

RECOMMANDATIONS IMPORTANTES A LIRE POUR ACTIVER LES REMBOURSEMENTS ET EVITER LES REJETS

Conditions générales :

- Le cadre réservé à l'adhérent doit être dûment renseigné.
- Le cadre réservé au médecin doit être renseigné par le praticien lui-même notamment la nature de la maladie.
- La validité de la feuille de soins est limitée à 3 mois à compter de la première consultation.
- L'entente préalable est exigée pour toute hospitalisation médicale, chirurgicale, soins dentaires spéciaux, extractions multiples, parodontie orthodontie, prothèses dentaires, prothèses auditives ou orthopédiques ainsi que pour tous les actes effectués en série.
- En cas d'accident, une déclaration précisant les causes et circonstances de l'accident est à joindre à la feuille de soins.

Pharmacie :

- Les vignettes des médicaments doivent être obligatoirement jointes aux ordonnances.
- Pour les médicaments sans vignettes une facture de la pharmacie doit être jointe.

Radiologie et Biologie :

- La facture ainsi qu'une copie des résultats des analyses ou du compte rendu (sous pli confidentiel) doivent être jointes à l'ordonnance médicale pour toute demande de remboursement.
- Un pli confidentiel du médecin prescripteur des analyses ou radios peut être demandé par le médecin conseil de la mutuelle.

Optique :

- L'ordonnance du médecin prescripteur et la facture de l'opticien sont à joindre à la feuille de soins.

Rééducation :

- L'entente préalable renseignée par le médecin prescripteur est exigée avant le début des séances de rééducations.
- Pour le remboursement, la facture et le calendrier des séances effectuées sont à joindre à la feuille de soins.

Dentaire :

- En cas de prothèses ou de traitement canalaires, l'accord préalable renseigné sur la feuille de soins est obligatoire avant le début de traitement.
- La facture doit être jointe à la feuille de soins pour toute demande de remboursement.
- La radio-après soins est obligatoire en cas de prothèses ou de traitement canalaires.

Maladie et Affection Longue Durée ALD et ALC :

- La déclaration de maladie chronique doit être renseignée par le médecin prescripteur et renouvelée tous les 6 mois.

Adresses Mails utiles

- | | |
|------------------------------------|-----------------------|
| 0 Réclamation | : contact@mupras.com |
| 0 Prise en charge | : pec@mupras.com |
| 0 Adhésion et changement de statut | : adhesion@mupras.com |

La MUPRAS garantit le respect de la loi n° 09-08 relative à la protection des personnes physiques à l'égard du traitement des données à caractère personnel.

N° W19-460722

ND: 53093

Maladie Dentaire Optique Autres

Cadre réservé à l'adhérent (e) 535

Matricule : 535

Société :

Actif Pensionné(e) Autre :

Nom & Prénom : BOUJELIL Sillali

Date de naissance :

Adresse : Lot N° 8 Rue 8 N° 8 Hay Hassani

CP. 20830 Casablanca

Tél. : 06 6109 5685 Total des frais payables

Cadre réservé au Médecin

Cachet du médecin : 

Date de consultation : 07/01/2019

Nom et prénom du malade : ABDELAFDIL Moudra

Lien de parenté : Lui-même Conjoint Enfant

Nature de la maladie : VC

En cas d'accident préciser les causes et circonstances

Dans le cas où la maladie aurait un caractère confidentiel communiquer les renseignements sous pli confidentiel à l'attention du médecin conseil de la Mutuelle.

J'atteste sur l'honneur l'exactitude des renseignements portés sur la présente déclaration. Je déclare avoir pris connaissance de la clause relative à la protection des données personnelles.

Fait à :

Signature de l'adhérent(e) :



Le : 08/01/2019

RELEVÉ DES FRAIS ET HONORAIRES

EXECUTION DES ORDONNANCES

Cachet du Pharmacien ou du Fournisseur	Date	Montant de la Facture
PHARMACIE BEL MOUAN D. N° 98 Hay TESSAL LAI N° 100 Casablanca	12/11/20	30,70 56,60

ANALYSES - RADIOGRAPHIES

Cachet et signature du Laboratoire et du Radiologue	Date	Désignation des Cœfficients	Montant des Honoraires
radiologie Chambéry Dr Ghandi - Casabianca 05 22 77 45 45	09/11/2022	184 (échog) 7241	3000,00

AUXILIAIRES MEDICAUX

Cachet et signature du Particien	Date des Soins	Nombre				Montant détaillé des Honoraires
		AM	PC	IM	IV	

RELEVÉ DES FRAIS ET HONORAIRES

Le praticien est prié de préciser la dent traitée, l'acte pratiqué en indiquant la nature des soins.

Important:

Veuillez joindre les radiographies en cas de prothèses ou de traitement canalaires, ainsi que le bilan de l'ODF

O.D.F
PROTHESES DENTAIRES

DETERMINATION DU COEFFICIENT MASTICATOIRE

H	
25533412	21433552
00000000	00000000
00000000	00000000
35533411	11433553

[Création, remont, adjonction]

VISÉ ET SACHET DU PRATICIEN ATTESTANT LE DEVIS

VISA ET CACHET DU PRATICIEN ATTESTANT L'EXECUTION

PHARMACIE ASMAA
Dr Asmaa EL ANOUAIE
Lot Nour Lot N° 94 Hay Hassar
Casablanca Tel: 05 22 93 00

Le 22/12/12
Facture N° 71
M. Boujelip

Quantité	Désignation	Prix	Montant
0.1	Motilium 1mg/ml	40,80	40,80
0.1	Motilium 1mg/ml	15,80	15,80
	Total :		56,60

*PHARMACIE ASMAA
Dr Asmaa EL ANOUAIE
Lot Nour Lot N° 94 Hay Hassar
Casablanca Tel: 05 22 93 00*

MOTILIUM 1MG/ML SUSP BUV FL 200 ML
LOT : 20E007 PER : 01/2023 P.P.V : 40DH80
119000 011040

PPV : 50 H80
PER : 10 / 22
LOT : 12212 15,80

Docteur Salwa OUMARI

NEUROLOGUE

Spécialiste des Maladies du Cerveau, de La Moelle Epinière,
du Nerf et du Muscle

- Epilepsie, Migraine, Accident Vasculaire Cérébral
- Maladie d'Alzheimer, Maladie de Parkinson
- Sclérose en Plaques, Myopathie, Neuropathie

Electroencéphalogramme (EEG/Video-EEG)

Electroneuromyogramme (EMG)



الدكتورة سلوى عماري

طبيبة اختصاصية في أمراض الدماغ والجهاز العصبي

- أمراض الصرع، ألم الرأس، الدوخة، جلطة الدماغ
- مرض الزهيمر، مرض باركنسون، مرض التصلب المتعدد
- أمراض الأعصاب والعضلات

التخطيط الكهربائي للدماغ : الشبكة

التخطيط الكهربائي للأعصاب والعضلات

Le 12/02/2016

Mr ABDELARAFI MM SM

SP 120
1 / Kardégi 75 mg



Sanofi-aventis Maroc
Route de Rabat-R.P.1,
Ain sebâ Casablanca
Kardégi 75 mg, sac b 30
P.P.V : 30,70 DH
Barcode: 3 118000 061847

12/02/2016

12/02/2016



الدكتورة سلوى عماري
Dr. Salwa OUMARI
193 Bd Oum Rabii Oulfa Casablanca - Tel: 0522 90 22 66 - Fax: 0522 90 33 03
E-mail: s.oumari@hotmail.com

193. شارع أم الريان، الطابق الأول، الرقم 3 - (قرب بيدك) - الألفة - الدار البيضاء - الهاتف: 0522 90 33 03 - الفاكس: 0522 90 22 66

193, Bd. Oum Rabii, 1er étage, N° 3 - (Près de Lydec) - Oulfa - Casablanca - Tél. : 0522 90 22 66 - Fax : 0522 90 33 03

E-mail : s.oumari@hotmail.com

Docteur Salwa OUMARI

NEUROLOGUE

Spécialiste des Maladies du Cerveau, de La Moelle Epinière,
du Nerf et du Muscle

- Epilepsie, Migraine, Accident Vasculaire Cérébral
- Maladie d'Alzheimer, Maladie de Parkinson
- Sclérose en Plaques, Myopathie, Neuropathie

Electroencéphalogramme (EEG/Vidéo EEG)

Electroneuromyogramme (EMG)



الدكتورة سلوى عماري

طبيبة اختصاصية في أمراض الدماغ والجهاز العصبي

- أمراض الصداع، ألم الرأس، الدوخة، جلطة الدماغ
- مرض الزهيمير، مرض باركينسون، مرض التصلب المتعدد
- أمراض الأعصاب والعضلات

التخطيط الكهربائي للدماغ: الشبكة

التخطيط الكهربائي للأعصاب والعضلات

Dr Salwa Oumari

DRM DNA

Mr ABDEL BESI

$M_0 = A^2 \rho$

$M_0 = \rho A + \rho \rho \rho$

catoc Nerve du VI

pres Nerve du VII

Radiologie Ghandi 282
282, Bd. Ghandi - Casablanca
Tél: 05 22 77 45 45

DRM Cérébral

area \rightarrow $1 = 10$ cm
Diffus, perifer \rightarrow Mg

شارع أم الربيع، الطاقي الأول، الرقم 3 - (قرب بيدوا) - الألفة - الدار البيضاء - الهاتف: 0522 90 22 66 - الفاكس: 0522 90 33 03

193, Bd. Oum Rabii, 1er étage, N° 3 - (Près de Lydec) - Oulfa - Casablanca - Tél.: 0522 90 22 66 - Fax : 0522 90 33 03

E-mail : s.oumari@hotmail.com

Dr. Yahia KETTANI

SPECIALISTE EN RADIOLOGIE
DIU IMAGERIE MAXILLO-FACIALE

Dr. Rokia BENBOUBKER

SPECIALISTE EN RADIOLOGIE

**IRM 1,5 T - Scanner 16 Barrettes - Echographie 3D/4D - Doppler Couleur - Radiologie Numérisée
Mammographie Numérisée - Radiologie Dentaire - Ostéo-Densitométrie - Radiologie Interventionnelle**

Facture

N° :4080/2020

Casablanca, le 02/12/2020

Nom patient : **ABDELAFDIL AMINA**

Examen(s) réalisé(s) :

IRM CEREBRALE

Montant : **trois mille (3000 DH)**

ARRETEE LA PRESENTE FACTURE A LA SOMME DE :
TROIS MILLE DH

REGLEMENT : ESPECES

*Radiologic Ghandi 282
282, Bd. Ghandi - Casablanca
Tél: 05 22 77 45 45*

Dr. Yahia KETTANI

SPECIALISTE EN RADIOLOGIE
DU IMAGERIE MAXILLO-FACIALE

Dr. Rokia BENBOUBKER

SPECIALISTE EN RADIOLOGIE

**IRM 1,5 T - Scanner 16 Barrettes - Echographie 3D/4D - Doppler Couleur - Radiologie Numérisée
Mammographie Numérisée - Radiologie Dentaire - Ostéo-Densitométrie - Radiologie Interventionnelle**

Casablanca, le 02/12/2020

Patient : ABDELAFDIL AMINA

Prescripteur : Dr OUMARI SALWA

IRM CEREBRALE

INDICATION : Névralgies du v1 droit, vertiges.

TECHNIQUE : Séquence sagittale T1 et coronale T2.

Séquences axiales T2, FLAIR, T2* et diffusion.

Séquence 3D Fiesta sur les APC.

Séquence angiographique veineuse et artérielle.

Injection de Gadolinium en T1 3D.

RESULTAT :

- Présence d'hypersignaux T2 et Flair punctiformes et nodulaires au niveau de la substance blanche sus tentorielle profonde et juxta ventriculaire avec présence d'un hypersignal T2 et Flair juxta cortical au niveau frontal gauche.
- Absence d'anomalie de prise de contraste.
- Absence de lésion ischémique sur la séquence de diffusion.
- Absence de stigmate de micro saignement sur la séquence T2*.
- A noter de fines calcifications du noyau lenticulaire gauche.
- Ligne médiane en place.
- Système ventriculaire d'aspect normal.
- Citernes de la base libres.
- Fosse cérébrale postérieure d'aspect normal.
- Absence d'anomalie des paquets acoustico-faciaux sur la séquence Fiesta.
- Structures des oreilles internes de morphologie et de signal normaux sans anomalie de prise de contraste.
- Nerfs trijumeaux et cavums de Meckel d'aspect normal.
- Présence d'une boucle artérielle de l'artère cérébelleuse supérieure droite croisant à angle aigu le nerf trijumeau droit en regard de son émergence du tronc cérébral avec discret effet de masse.
- Sur la séquence angiographique artérielle, on note la présence d'une sténose serrée de la portion distale de l'artère vertébrale gauche sur environ 7 mm.
- A noter la naissance de l'artère cérébrale postérieure gauche de l'artère carotide interne.
- Absence de signe de thrombose veineuse cérébrale.
- Aération normale des sinus de la face.

Dr. Yahia KETTANI

SPECIALISTE EN RADIOLOGIE
DU IMAGERIE MAXILLO-FACIALE

Dr. Rokia BENBOUBKER

SPECIALISTE EN RADIOLOGIE

IRM 1,5 T - Scanner 16 Barrettes - Echographie 3D/4D - Doppler Couleur - Radiologie Numérisée
Mammographie Numérisée - Radiologie Dentaire - Ostéo-Densitométrie - Radiologie Interventionnelle

CONCLUSION :

- Croisement vasculaire de l'artère cérébelleuse supérieure droite avec le nerf trijumeau homolatéral pouvant être à l'origine d'un conflit vasculo-nerveux.
- Absence d'anomalie des angles ponto-cérébelleux.
- Aspect de lésions démyélinisantes sus tentorielles dont l'origine vasculaire paraît la plus probable vu l'âge ; une atteinte primitive ne peut être éliminée.
- Sténose serrée de la portion distale de l'artère vertébrale gauche.





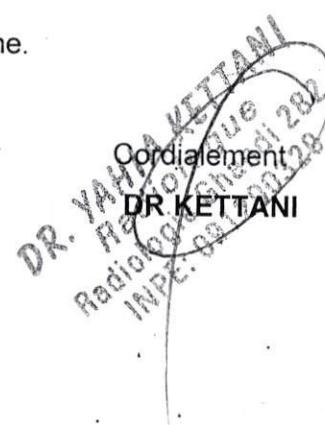

Dr. Yahia KETTANI

SPECIALISTE EN RADIOLOGIE
DIU IMAGERIE MAXILLO-FACIALE

Dr. Rokia BENBOUBKER

SPECIALISTE EN RADIOLOGIE

IRM 1,5 T - Scanner 16 Barrettes - Echographie 3D/4D - Doppler Couleur - Radiologie Numérisée
Mammographie Numérisée - Radiologie Dentaire - Ostéo-Densitométrie - Radiologie Interventionnelle

Facture

N° : 4080/2020

Casablanca, le 02/12/2020

Nom patient : ABDELAFDIL AMINA

Examen(s) réalisé(s) :

IRM CEREBRALE

Montant : trois mille (3000 DH)

ARRETEE LA PRESENTE FACTURE A LA SOMME DE :
TROIS MILLE DH

REGLEMENT : ESPECES

