

RECOMMANDATIONS IMPORTANTES A LIRE POUR ACTIVER LES REMBOURSEMENTS ET EVITER LES REJETS

Conditions générales :

- Le cadre réservé à l'adhérent doit être dûment renseigné.
- Le cadre réservé au médecin doit être renseigné par le praticien lui-même notamment la nature de la maladie.
- La validité de la feuille de soins est limitée à 3 mois à compter de la première consultation.
- L'entente préalable est exigée pour toute hospitalisation médicale, chirurgicale, soins dentaires spéciaux, extractions multiples, parodontie orthodontie, prothèses dentaires, prothèses auditives ou orthopédiques ainsi que pour tous les actes effectués en série.
- En cas d'accident, une déclaration précisant les causes et circonstances de l'accident est à joindre à la feuille de soins.

Pharmacie :

- Les vignettes des médicaments doivent être obligatoirement jointes aux ordonnances.
- Pour les médicaments sans vignettes une facture de la pharmacie doit être jointe.

Radiologie et Biologie :

- La facture ainsi qu'une copie des résultats des analyses ou du compte rendu (sous pli confidentiel) doivent être jointes à l'ordonnance médicale pour toute demande de remboursement.
- Un pli confidentiel du médecin prescripteur des analyses ou radios peut être demandé par le médecin conseil de la mutuelle.

Optique :

- L'ordonnance du médecin prescripteur et la facture de l'opticien sont à joindre à la feuille de soins.

Rééducation :

- L'entente préalable renseignée par le médecin prescripteur est exigée avant le début des séances de rééducations.
- Pour le remboursement, la facture et le calendrier des séances effectuées sont à joindre à la feuille de soins.

Dentaire :

- En cas de prothèses ou de traitement canaux, l'accord préalable renseigné sur la feuille de soins est obligatoire avant le début de traitement.
- La facture doit être jointe à la feuille de soins pour toute demande de remboursement.
- La radio-après soins est obligatoire en cas de prothèses ou de traitement canaux.

Maladie et Affection Longue Durée ALD et ALC :

- La déclaration de maladie chronique doit être renseignée par le médecin prescripteur et renouvelée tous les 6 mois.

Adresses Mails utiles

- Reclamation : contact@mupras.com
- Prise en charge : pec@mupras.com
- Adhésion et changement de statut : adhesion@mupras.com

La MUPRAS garantit le respect de la loi n° 09-08 relative à la protection des personnes physiques à l'égard du traitement des données à caractère personnel.

MUPRAS : Centre Alal Ben Abdellah - Bém. - Angle Rue Mohamed Fakir et Rue Alal Ben Abdellah - Quartier de l'Horloge - Casablanca 20000 - Tél : 05 22 20 45 45 (LG) - Fax : 05 22 72 78 18 - www.mupras.com



Déclaration de Maladie

N° W19-564472

53731

☒ Maladie ☐ Dentaire ☐ Optique ☐ Autres

Cadre réservé à l'adhérent (e)

Matricule : 01697 Société : RAM

☐ Actif ☒ Pensionné(e) ☐ Autre

Nom & Prénom : BELBEIDA MOHAMMED

Date de naissance : 01/01/1955

Adresse : BP 12 614 HAY HASSANI OASA

Tél : 0662 26473 Total des frais engagés : 2174,6 Dhs

Cadre réservé au Médecin

Docteur EL MANSOURI Aicha
Pr. Universitaire
203, Bd. Zerktouni Rés. Ben Hani
Casablanca - Tél : 091058008

Cachet du médecin :

Date de consultation : 08/12/2020

Nom et prénom du malade : H-ELHELLAL Aicha

Lien de parenté : ☐ Lui-même ☒ Conjoint ☐ Enfant

Nature de la maladie : gynécologique

En cas d'accident préciser les causes et circonstances :

Dans le cas où la maladie aurait un caractère confidentiel, communiquer les renseignements sous pli confidentiel à l'attention du médecin conseil de la Mutuelle.

J'atteste sur l'honneur l'exactitude des renseignements portés sur la présente déclaration. Je déclare avoir pris connaissance de la clause relative à la protection des données personnelles.

Fait à : CASA Le : 26/12/2020

Signature de l'adhérent(e) :

[Signature]

MUPRAS
ACCUEILLI
27 DEC 2020

RELEVÉ DES FRAIS ET HONORAIRES

Dates des Actes	Natures des Actes	Nombre et Coefficient	Montant détaillé des Honoraires	Cachet et signature du Médecin attestant le Paiement des Actes
08/12/2020	S		4000H	INT: [] [] [] [] [] [] [] [] [] []
24/12/2020	S		6	

EXECUTION DES ORDONNANCES

Cachet du Pharmacien ou du Fournisseur	Date	Montant de la Facture
	8/12/2020	15830

ANALYSES RADIOGRAPHIQUES

Cachet et signature du Laboratoire et du Radiologue	Date	Désignation des Coefficients	Montant des Honoraires
	24/12/2020		1200,00
	19/12/2020	79830	1200,00
	19/12/2020	P.80+K7	2500H

AUXILIAIRES MEDICAUX

Cachet et signature du Particien	Date des Soins	Nombre				Montant détaillé des Honoraires
		AM	PC	IM	IV	

RELEVÉ DES FRAIS ET HONORAIRES

Le praticien est prie de préciser la dent traitée, l'acte pratiqué en indiquant la nature des soins

Important :

Veuillez joindre les radiographies en cas de prothèses ou de traitement canaux, ainsi que le bilan de l'ODF.

SOINS DENTAIRES	Dents Traitées	Nature des Soins	Coefficient	INP : [] [] [] [] [] [] [] [] [] []
				COEFFICIENT DES TRAVAUX []
				MONTANTS DES SOINS []
				DEBUT D'EXECUTION []
				FIN D'EXECUTION []
O.D.F. PROTHESES DENTAIRES	DETERMINATION DU COEFFICIENT MASTICATOIRE H 25533412 21433552 00000000 00000000 D 00000000 00000000 G 35533411 11433553 B [Création, remont, adjonction] Fonctionnel. Thérapeutique. nécessaire à la profession			COEFFICIENT DES TRAVAUX []
				MONTANTS DES SOINS []
				DATE DU DEVIS []
				DATE DE L'EXECUTION []

VISA ET CACHET DU PRATICIEN ATTESTANT LE DEVIS

VISA ET CACHET DU PRATICIEN ATTESTANT L'EXECUTION

Docteur Aïcha EL MANSOURI

Professeur d'université
Professeur de Gynécologie
à la Faculté de Médecine de Casablanca
Gynécologue Obstétricienne
Spécialiste en Chirurgie Cancérologique
Gynécologique et Mammaire

Sur Rendez-vous

الدكتورة عائشة المنصوري

أستاذة جامعية
أستاذة أمراض النساء سابقا
بكلية الطب البيضاء
إختصاصية في أمراض النساء و التوليد
جراحة السرطان وأمراض الثدي

بالموعد

Casablanca, le : 08/12/2020

Mme Elhellouli Ep Belbeida Fatiha

86.90

Duplication 10



2e/4 p-10g re pos 10



a) m morozza PH2

67.40

3 / 152.30



1 pef



Docteur EL MANSOURI Aïcha
Pr. Universitaire
203, Bd. Zerkouni Râs. Ben Hami
Casablanca - TNP - 091050003

203, Résidence Ben Ham Bd. Zerkouni - Casablanca - Tél.: 0522 94 37 76 - 0522 94 37 47

E-mail : elmansouri-gyne@hotmail.fr

En cas d'urgence GSM : 06 76 68 70 47

Docteur Aïcha EL MANSOURI

Professeur d'université
Professeur de Gynécologie
à la Faculté de Médecine de Casablanca
Gynécologue Obstétricienne
Spécialiste en Chirurgie Cancérologique
Gynécologique et Mammaire

Sur Rendez-vous

الدكتورة عائشة المنصوري

أستاذة جامعية
أستاذة أمراض النساء سابقا
بكلية الطب البيضاء
إختصاصية في أمراض النساء و التوليد
جراحة السرطان وأمراض الثدي

بالموعد

Casablanca, le : 24/12/2020

Mme Elhellouli Ep Belbeida Fatiha

16.30
30.50

FUNGILYSE 6

FELDENE 5%

2 à 3 applications locales par jour

LIXIFOR

172.30

صيدلية صوفيا
Pharmacie SOPHIA
Mme. Belbeida Fatiha
214, Rue de la Liberté, Casablanca
Casablanca - Tél: 05 22 36 01 64

Docteur EL MANSOURI Aïcha
Pr. Universitaire
203, Bd. Zerkouni Rés. Ben Ham
Casablanca - INP : 091058008

Docteur EL MANSOURI Aïcha
Pr. Universitaire
203, Bd. Zerkouni Rés. Ben Ham
Casablanca - INP : 091058008

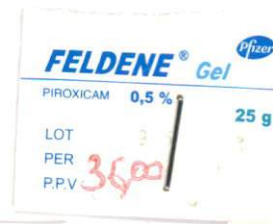

203, Résidence Ben Ham Bd. Zerkouni - Casablanca - Tél.: 0522 94 37 76 - Fax : 0522 94 37 17

E-mail : elmansouri-gyne@hotmail.fr

En cas d'urgence GSM : 06 76 68 70 47



مركز الفحص الطبي بالأشعة الروداني CENTRE DE RADIODIAGNOSTIC ROUDANI

Dr. Houriya AMRANI MIKOU
Dr. Naïma BENJELLOUN DEBBAGH
Dr. Wafae MSEFER FAROUQI
Dr. Yasmina TAHIRI ZIATI
Dr. Abderrahim ADIL

Mammographie Numérisée / Tomosynthèse - Sénologie Interventionnelle -
Echographie Obstétricale 3D 4D - Echographie / Doppler Couleur - Ostéodensitométrie
Radiologie Conventionnelle - Radiologie Interventionnelle - Rachis Entier - Gonométrie
I.R.M. 1.5 Tesla - Scanner Spirale - Dentascanner

Casablanca, le 19/12/2020

FACTURE N° : FA:00 11276/20
Nom : ELHELLOULI FATIHA

Arrêtée la présente facture à la somme de :

1 200,00 Dhs

MILLE DEUX CENTS DHS

Pour le(s) examen(s) suivant(e) :

ECHOGRAPHIE MAMMAIRE
MAMMO-TOMOSYNTHESE

300,00 Dhs

900,00 Dhs

Total de : 1 200,00 Dhs

Mode de règlement ESPECES

ATTIJARI WAFABANK /007780000357900000015342

INPE : 090000324

CENTRE DE RADIODIAGNOSTIC ROUDANI
400, Bd Brahim Roudani - Maârif
Tél: 0522 25 22 00 - Fax: 0522 25 22 04
05.22.25.13.02 / 05.22.25.13.07 / 05.22.25.13.04
e-mail: r.roudani@hotmail.fr

Docteur Aïcha EL MANSOURI

Professeur d'université
Professeur de Gynécologie
à la Faculté de Médecine de Casablanca
Gynécologue Obstétricienne
Spécialiste en Chirurgie Cancérologique
Gynécologue et Mammaire

Sur Rendez-vous

الدكتورة عائشة المنصوري

أستاذة جامعية
أستاذة أمراض النساء سابقا
بكلية الطب البيضاء
إختصاصية في أمراض النساء و التوليد
جراحة السرطان وأمراض الثدي

بالموعد

Casablanca, le : 08 12 2020

Mme ELHELLOULI EP BELBEIDA Fatiha

Ag 49 ans

-Mastodynie
-EX

CENTRE DE RADIOLOGIE
HOUDANI
400, Bd Branham Roudani - Maarif
20100 - Casablanca
Tél: 0522 52 72 96 / 05 21 25 12 02 / 05 21 25 12 03
05 21 25 12 04 / 05 21 25 12 05 / 05 21 25 12 06

-MAMMOGRAPHIE
-/+ECHOGRAPHIE MAMMAIRE

Docteur EL MANSOURI Aïcha
Prof. Universitaire
203, Bd Zerkouni Ras. Ben Ham
Casablanca - INP / 091358003

203, Résidence Ben Ham Bd. Zerkouni - Casablanca - Tél.: 0522 94 37 76 - Fax : 0522 94 37 17

E-mail : elmansouri-gyne@hotmail.fr

En cas d'urgence GSM : 06 76 68 70 47

Docteur Aïcha EL MANSOURI

Professeur d'université
Professeur de Gynécologie
à la Faculté de Médecine de Casablanca
Gynécologue Obstétricienne
Spécialiste en Chirurgie Cancérologique
Gynécologie et Mammaire

Sur Rendez-vous

الدكتورة عائشة المنصوري

أستاذة جامعية
أستاذة أمراض النساء سابقا
بكلية الطب البيضاء
إختصاصية في أمراض النساء و التوليد
جراحة السرطان وأمراض الثدي

بالموعد

Note d'honoraires

Casablanca, le :

Date	Numéro
08/12/2020	F29/18

ELHELLOULI EP BELBEIDA FATIHA

Date	Lieu	Acte	Montant
08/12/20	Cabinet	Consultation	400 00
Total			400 00

Arrêtée la présente Note à la somme de:

QUATRE CENTS DIRHAMS

Docteur EL MANSOURI Aïcha
Pr. Universitaire
203, Bd. Zerktouni Rés. Ben Hani
Casablanca - INP : C9/C58603

203, Résidence Ben Ham Bd. Zerktouni - Casablanca - Tél.: 0522 94 37 76 - Fax : 0522 94 37 17

E-mail : elmansouri-gyne@hotmail.fr

En cas d'urgence GSM : 06 76 68 70 47



مختبر التشريح المرضي شارع كلميمة

Cabinet de Pathologie Bd GOULMIMA



FACTURE N° C4521220

Nom et Prénom : EPH-Eloul Fatha

Montant : 2500H

Arrêtée la présente facture à la somme de : P1807K2

Casablanca, le 18/11/20

Cachet et Signature





مختبر التشريح المرضي شارع كلّميمة

Cabinet de Pathologie Bd GOULMIMA



Dr Fadoua El Mansouri

Professeur en Anatomie Pathologique

الدكتورة المنصوري فدوى

أستاذة في التشريح المرضي

20220524

DEMANDE D'EXAMEN ANATOMO ET CYTOPATHOLOGIQUE

Identité du patient(e) :

Médecin prescripteur : M-ELHOLLOULI FATIHA

Age : Date du prélèvement :

Renseignements cliniques et para cliniques :

Siège et nature du prélèvement :



Examen cytopathologique :

FCV ☐ Vagin ☐ Exocol ☐ Endocol ☐ Endomètre ☐

Date des derniers règles : Parité :

Traitement en cours :

FCV une coupe gauche

Signature et Cachet du Médecin

Docteur EL MANSOURI Aicha
Pr. Universitaire
203, Bd Zaidoun Rés. Ben Hani
Casablanca - INP : 094058908

Cytopathologie conventionnelle et monocouche - Histopathologie - Histochimie - Extemporane - Immunohistochimie - Biologie moléculaire

744, Résidence Hanane Jassim 1, Angle Bd Goulmima et rue Boukraa - 5ème Etage - Bourgogne - Casablanca
(au dessus de chawarma cham à 250 m de l'Hôpital My Youssef et 300 m de la Mosquée Hassan II)

Tél./ Fax : 05 22 26 35 35 - Urgences : 06 14 88 11 88 - E-mail : anapathgoulmima@yahoo.fr



مختبر التشريح المرضي شارع كللميمة

Cabinet de Pathologie Bd GOULMIMA



Dr Fadoua EL MANSOURI
Professeur en Anatomie Pathologique

الدكتورة المنصوري فدوى
أستاذة في التشريح المرضي

Réf .C4521220

Reçu le 18/12/2020 Répondu le 18/12/2020

Nom et prénom : El Hellouli Fatiha

Médecin : Pr A El Mansouri

Age : 49 ans

Adresse : Casablanca

Résumé des renseignements cliniques : FCV de dépistage.

- 1- Méthode de prélèvement : Frottis en milieu liquide.
- 2- Type de prélèvement : col et vagin.
- 3- Qualité du prélèvement : satisfaisant.
- 4- Fond : assez propre avec présence de rares polynucléaires neutrophiles et quelques histiocytes spumeux.
- 5- Profil hormonal : Bonne trophicité pour l'âge.
- 6- Cellules malpighiennes :
Cellules superficielles et intermédiaires sans anomalie.
Cellules parabasales de type métaplasique à cytoplasme cyanophile et éosinophile d'aspect régulier.
- 7-Cellules glandulaires : Rares cellules isolées d'allure dystrophique.
- 8-Flore vaginal : Flore de Doderlin de densité conservée.

CONCLUSION

- Frottis cervico-vaginal propre avec signes de remaniements dystrophique et métaplasique plus ou moins mature.
- Absence de signes cytologiques de malignité sur ce prélèvement.



Cytopathologie conventionnelle et monocouche - Histopathologie - Histochimie - Extemporane - Immunohistochimie - Biologie moléculaire

Le 633, Rue Goulmima - 1^{er} Etage - Appt N° 2 - Bourgogne - Casablanca
à 250 m de l'hôpital My Youssef et 300 m de la Mosquée Hassan II - entre Pharmacie Laayoune et Locamed
Tél./Fax : 05 22 26 35 35 - Urgences : 06 14 88 11 88 - E-mail : anapathgoulmima@yahoo.fr

Patient
Médecin traitant

ELHELLOULI FATIHA
DR EL MANSOURI AICHA

MAMMOGRAPHIE BILATERALE PLEIN CHAMP NUMERIQUE
TOMOSYNTHESE 3D
ECHOGRAPHIE MAMMAIRE ET AXILLAIRE BILATERALE

RC: 49 A / 2P / Sans antécédents sénologiques personnels ou familiaux.

Examen clinique : Inspection et palpation mammaires bilatérales, sans particularités.

Technique : Appareil Hologic numérique direct : Etude des seins, avec et sans tomosynthèse, 2 incidences par seins (face et oblique).

Résultats :

Mammographie :

- Seins de volume symétrique, sièges d'opacités fibro-glandulaires éparses.
- Présence de quelques nodules rétro-aréolaires bilatéraux infracentimétriques, dont les bords en tomosynthèse sont partiellement nets, partiellement noyés par le parenchyme environnant.
- Il n'est pas objectivé d'image de distorsion architecturale glandulaire, ni de regroupement suspect de microcalcifications.
- Microkyste calcifié rétro-aréolaire droit.
- Les revêtements cutanés sont fins.
- Ganglions axillaires droits d'aspect liposcléreux banal.

L'échographie complémentaire :

- Montre la présence de remaniements de mastopathie fibrokystique bilatérale, avec kystes à paroi fine et contenu transonore, notamment visibles au niveau de la région rétro-aréolaire gauche (4, 9 mm), au niveau de la région rétro-aréolaire droite (5 mm, 7 mm et 10 mm), à l'U.Q.S. du sein droit (6 mm), à l'U.Q.Int et au niveau du Q.S.Int droit (5 mm et 6 mm).
- On note également au niveau de la région rétro-aréolaire gauche, la présence d'un kyste remanié à contenu liquidien finement échogène, avasculaire.
- Pas de masse tissulaire, ni de zoned'atténuation du faisceau ultrasonore visible en projection des plages mammaires.
- Pas d'image ganglionnaire d'allure suspecte visible au niveau des creux axillaires.

Conclusion :

- Remaniements de mastopathie fibrokystique bilatérale.
- Absence d'anomalie radio-échographique d'allure suspecte décelable ce jour, dans l'un ou l'autre sein.

Examen classé **ACR 2** à droite et à gauche de la classification BI-RADS.

En vous remerciant de votre confiance

Signé : Dr. Naima. BENJELLOUN

