

RECOMMANDATIONS IMPORTANTES A LIRE POUR ACTIVER LES REMBOURSEMENTS ET EVITER LES REJETS

Conditions générales :

- Le cadre réservé à l'adhérent doit être dûment renseigné.
- Le cadre réservé au médecin doit être renseigné par le praticien lui-même notamment la nature de la maladie.
- La validité de la feuille de soins est limitée à 3 mois à compter de la première consultation.
- L'entente préalable est exigée pour toute hospitalisation médicale, chirurgicale, soins dentaires spéciaux, extractions multiples, parodontie orthodontie, prothèses dentaires, prothèses auditives ou orthopédiques ainsi que pour tous les actes effectués en série.
- En cas d'accident, une déclaration précisant les causes et circonstances de l'accident est à joindre à la feuille de soins.

Pharmacie :

- Les vignettes des médicaments doivent être obligatoirement jointes aux ordonnances.
- Pour les médicaments sans vignettes une facture de la pharmacie doit être jointe.

Radiologie et Biologie :

- La facture ainsi qu'une copie des résultats des analyses ou du compte rendu (sous pli confidentiel) doivent être jointes à l'ordonnance médicale pour toute demande de remboursement.
- Un pli confidentiel du médecin prescripteur des analyses ou radios peut être demandé par le médecin conseil de la mutuelle.

Optique :

- L'ordonnance du médecin prescripteur et la facture de l'opticien sont à joindre à la feuille de soins.

Rééducation :

- L'entente préalable renseignée par le médecin prescripteur est exigée avant le début des séances de rééducations.
- Pour le remboursement, la facture et le calendrier des séances effectuées sont à joindre à la feuille de soins.

Dentaire :

- En cas de prothèses ou de traitement canalaires, l'accord préalable renseigné sur la feuille de soins est obligatoire avant le début de traitement.
- La facture doit être jointe à la feuille de soins pour toute demande de remboursement.
- La radio-après soins est obligatoire en cas de prothèses ou de traitement canalaires.

Maladie et Affection Longue Durée ALD et ALC :

- La déclaration de maladie chronique doit être renseignée par le médecin prescripteur et renouvelée tous les 6 mois.

Adresses Mails utiles

- | | |
|------------------------------------|----------------------|
| O Réclamation | contact@mupras.com |
| O Prise en charge | pec@mupras.com |
| O Adhésion et changement de statut | adhession@mupras.com |

La MUPRAS garantit le respect de la loi n° 09-08 relative à la protection des personnes physiques à l'égard du traitement des données à caractère personnel.

N° W19-411252

21490

Maladie

Dentaire

Optique

Autres

Cadre réservé à l'adhérent (e)

Matricule :

5187

Société :

RAM

Actif

Pensionné(e)

Autre :

Nom & Prénom :

ABOUTAYEB NOUR SAID

Date de naissance :

21 - 04 - 60

Adresse :

81 Rue OURJAVANE HAY RAHA - Appt 8

Tél. :

0615472124

Total des frais engagés

999,00

Dhs

Cadre réservé au Médecin

Cachet du médecin :



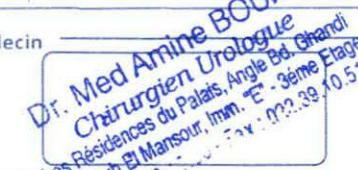

Date de consultation :

15 FEV. 2020

Nom et prénom du malade :

ABOUTAYEB NOUR SAID Age: 59

Lien de parenté :

Lui-même

Conjoint

Enfant

Nature de la maladie :

Pyelonephrite

En cas d'accident préciser les causes et circonstances :

Dans le cas où la maladie aurait un caractère confidentiel, communiquer les renseignements sous pli confidentiel à l'attention du médecin conseil de la Mutuelle.

J'atteste sur l'honneur l'exactitude des renseignements portés sur la présente déclaration. Je déclare avoir pris connaissance de la clause relative à la protection des données personnelles.

Fait à : CASABLANCA

Signature de l'adhérent(e) :



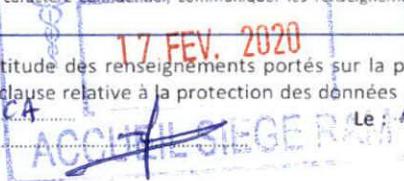

17 FEV. 2020

Le : 17/02/2020

RELEVE DES FRAIS ET HONORAIRES				
Dates des Actes	Natures des Actes	Nombre et Coefficient	Montant détaillé des Honoraires	Cachet et signature du Médecin attestant le Paiement des Actes
15 FEV. 2021	Urg Blayy D.V.		300f.00 4000f.00	INP : OS 10.2021 Dr. Med Amine BOUTAYY Chirurgien Urologue Résidences du Palais, Angle Bd Ghanté Souscr. 1 min. 3ème étage Fax : 03 20 50 51

EXECUTION DES ORDONNANCES		
Cachet du Pharmacien ou du Fournisseur	Date	Montant de la Facture
PHARMACIE Mme. Alain Soitin Samia Docteur A. Pharm 2012 13, rue Anne Is Baustaur blanca Tel : 05 22 31 09 70		
	15/02/03	299,03

ANALYSES - RADIOGRAPHIES			
Cachet et signature du Laboratoire et du Radiologue	Date	Désignation des Coefficients	Montant des Honoraires

AUXILIAIRES MEDICAUX						
Cachet et signature du Particien	Date des Soins	Nombre				Montant détaillé des Honoraires
		A M	P C	I M	I V	

VOLET ADHERENT

* Il est entendu que le règlement est conditionné par la fourniture de tous les justificatifs exigés par la Mutuelle.

RELEVE DES FAIS ET HONORAIRES							
Le praticien est prié de préciser la dent traitée, l'acte pratiqué en indiquant la nature des soins.							
Important : Veuillez joindre les radiographies en cas de prothèses ou de traitement canalaire, ainsi que le bilan de l'ODF							
	Dents Traitées	Nature des Soins	Coefficient	INP : <input type="text"/>			
				COEFFICIENT DES TRAVAUX <input type="text"/>			
				MONTANTS DES SOINS <input type="text"/>			
				DEBUT D'EXECUTION <input type="text"/>			
				FIN D'EXECUTION <input type="text"/>			
					O.D.F PROTHÈSES DENTAIRES	DETERMINATION DU COEFFICIENT MASTICATOIRE	
						H 25533412 21433553 00000000 00000000 D ————— G 00000000 00000000 35533411 11433553	
						B	
						[Création, remont, adjonction] Fonctionnel Thérapeutique nécessaire à la profession	
						<input type="text"/>	
						<input type="text"/>	
						<input type="text"/>	
						<input type="text"/>	
						<input type="text"/>	
						<input type="text"/>	
<input type="text"/>							
<input type="text"/>							
<input type="text"/>							
<input type="text"/>							
<input type="text"/>							
COEFFICIENT DES TRAVAUX <input type="text"/>							
MONTANTS DES SOINS <input type="text"/>							
DATE DU DEVIS <input type="text"/>							
DATE DE L'EXECUTION <input type="text"/>							

Docteur M. Amine BOUAB

CHIRURGIEN UROLOGUE

Diplômé de la faculté de médecine

Saint-Antoine (Paris VI)

Ancien interne des Hôpitaux de Paris

Echographie rénale et vésico-prostatique

Endoscopie diagnostique et interventionnelle

Lithotripsie extra-corporelle

الدكتور محمد أمين بواب

جراح اختصاصي في أمراض الكلى

والمسالك البولية والتناسلية

خريج كلية الطب بباريس (فرنسا)

طبيب داخلي سابق بمستشفيات باريس

الكشف بالصدى

الفحص والجراحة بالآلات البصرية للمسالك البولية

نفثت حمض الكلى

Casablanca, le : الدار البيضاء، في :

15/02/13

15/02/13

15/02/13

15/02/13

15/02/13

15/02/13

15/02/13

15/02/13

15/02/13

15/02/13

15/02/13

15/02/13

15/02/13

15/02/13

15/02/13

15/02/13

15/02/13

15/02/13

15/02/13

15/02/13

15/02/13

15/02/13

15/02/13

15/02/13

15/02/13

15/02/13

15/02/13

15/02/13

15/02/13

15/02/13

15/02/13

15/02/13

15/02/13

15/02/13

15/02/13

15/02/13

15/02/13

15/02/13

15/02/13

15/02/13

15/02/13

15/02/13

15/02/13

15/02/13

15/02/13

15/02/13

15/02/13

15/02/13

15/02/13

15/02/13

15/02/13

15/02/13

15/02/13

15/02/13

15/02/13

15/02/13

15/02/13

15/02/13

15/02/13

15/02/13

15/02/13

15/02/13

15/02/13

15/02/13

15/02/13

15/02/13

15/02/13

15/02/13

15/02/13

15/02/13

15/02/13

15/02/13

15/02/13

15/02/13

15/02/13

15/02/13

15/02/13

15/02/13

15/02/13

15/02/13

15/02/13

15/02/13

15/02/13

15/02/13

15/02/13

15/02/13

15/02/13

15/02/13

15/02/13

15/02/13

15/02/13

15/02/13

15/02/13

15/02/13

15/02/13

15/02/13

15/02/13

15/02/13

15/02/13

15/02/13

15/02/13

15/02/13

15/02/13

15/02/13

15/02/13

15/02/13

15/02/13

15/02/13

15/02/13

15/02/13

15/02/13

15/02/13

15/02/13

15/02/13

15/02/13

15/02/13

15/02/13

15/02/13

15/02/13

15/02/13

15/02/13

15/02/13

15/02/13

15/02/13

15/02/13

15/02/13

15/02/13

15/02/13

15/02/13

15/02/13

15/02/13

15/02/13

15/02/13

15/02/13

15/02/13

15/02/13

15/02/13

15/02/13

15/02/13

15/02/13

15/02/13

15/02/13

15/02/13

15/02/13

15/02/13

15/02/13

15/02/13

15/02/13

15/02/13

15/02/13

15/02/13

15/02/13

15/02/13

15/02/13

15/02/13

15/02/13

15/02/13

15/02/13

15/02/13

15/02/13

15/02/13

15/02/13

15/02/13

15/02/13

15/02/13

15/02/13

15/02/13

15/02/13

15/02/13

15/02/13

15/02/13

15/02/13

15/02/13

15/02/13

15/02/13

15/02/13

15/02/13

15/02/13

15/02/13

15/02/13

15/02/13

15/02/13

15/02/13

15/02/13

15/02/13

15/02/13

15/02/13

15/02/13

15/02/13

15/02/13

15/02/13

15/02/13

15/02/13

15/02/13

15/02/13

15/02/13

15/02/13

15/02/13

15/02/13

15/02/13

15/02/13

15/02/13

15/02/13

15/02/13

15/02/13

15/02/13

15/02/13

15/02/13

15/02/13

15/02/13

15/02/13

15/02/13

15/02/13

15/02/13

15/02/13

15/02/13

15/02/13

15/02/13

15/02/13

15/02/13

15/02/13

15/02/13

15/02/13

15/02/13

15/02/13

15/02/13

15/02/13

15/02/13

15/02/13

15/02/13

15/02/13

15/02/13

15/02/13

15/02/13

15/02/13

15/02/13

15/02/13

15/02/13

15/02/13

15/02/13

15/02/13

15/02/13

15/02/13

15/02/13

15/02/13

15/02/13

15/02/13

15/02/13

15/02/13

15/02/13

15/02/13

15/02/13

15/02/13

15/02/13

15/02/13

15/02/13

15/02/13

15/02/13

15/02/13

15/02/13

15/02/13

15/02/13

15/02/13

15/02/13

15/02/13

15/02/13

15/02/13

15/02/13

15/02/13

15/02/13

15/02/13

15/02/13

15/02/13

Docteur M. Amine BOUAB

CHIRURGIEN UROLOGUE

Diplômé de la faculté de médecine
Saint-Antoine (Paris VI)

Ancien interne des Hôpitaux de Paris

Echographie rénale et vésico-prostatique

Endoscopie diagnostique et interventionnelle

Lithotripsie extra-corporelle



الدكتور محمد أمين بواب

جراح اختصاصي في أمراض الكلى
والمسالك البولية والتناسلية

خريج كلية الطب بباريس (فرنسا)

طبيب داخلي سابقًا بمستشفيات باريس

الكشف بالصدى

الفحص والجراحة بالآليات البصرية للمسالك البولية

فتبيت حصى الكلى

Casablanca, le :

15 FEV. 2023

الدار البيضاء، في:

17^م ABOU TAYSS Nour Sain

Faire Echographie renale
et Vésicale

Dr. Med Amine BOUAB
Chirurgien Urologue
Les Résidences du Palais, Angle Bd. Ghandi
et Yacoub El Mansour, Imm. E, 3^{ème} étage
Tél : 052 239 10 50 • Fax : 052 239 10 51

Résidences du palais, angle Bd. Ghandi et Yacoub El Mansour

Entrée par rue Yasmine, Imm. E, 3^{ème} étage - Casablanca

Tél. : 05 22 39 10 50 • Fax : 05 22 39 10 51 • Mobile : 06 63 72 39 30 • E-mail : drbouab.uro@gmail.com

إقامة القصر، زاوية شارع غاندي. وشارع يعقوب المنصور.

الدخول زنقة ياسمين. عمارة E. الطابق الثالث. الدار البيضاء.

Tél. : 05 22 39 10 50 • Fax : 05 22 39 10 51

Docteur M. Amine BOUAB

الدكتور محمد أمين بواب

CHIRURGIEN UROLOGUE

Diplômé de la faculté de médecine Saint-Antoine (Paris VI)

Ancien interne des Hôpitaux de Paris

Echographie rénale et vésico-prostatique

Endoscopie diagnostique et interventionnelle

Lithotripsie extra-corporelle

جراح اختصاصي في أمراض الكلى
و المسالك البولية و التناسلية

خريج كلية الطب بباريس (فرنسا) ا
طبيب داخلي سابق بمستشفيات باريس

الكشف بالصدى

الفحص و الجراحة بالآليات البصرية للمسالك البولية

تفتيت حصى الكلى

Casablanca, Le 15.FEV.2000 الدار البيضاء، في

NOTE D'HONORAIRES

Le Docteur,

Dr. Med Amine BOUAB
Chirurgien Urologue
Les Résidences du Palais, Angle Bd. Ghandi
et Yacoub El Mansour, Imm. "E" - 3ème Etage
Tel : 022.39.10.50 - Fax : 022.39.10.51

Prie

Mr /Mme /Mlle

ABOUTAYEB NOUR Said

D'accepter l'expression de ses sentiments distingués et lui présente

Pour Une consultation = 300.00dhs

Echographie rénale et vésicale = 400.00dhs

S'élevant à la somme de 700.00dhs

SEPT CENT DIRHAMS

Dr. Med Amine BOUAB
Chirurgien Urologue
Les Résidences du Palais, Angle Bd. Ghandi
et Yacoub El Mansour, Imm. "E" - 3ème Etage
Tel : 022.39.10.50 - Fax : 022.39.10.51

Signature et cachet du médecin

Docteur M. Amine BOUAB

دكتور محمد أمين بواب

CHIRURGIEN UROLOGUE

Diplômé de la faculté de médecine Saint-Antoine (Paris VI)

Ancien interne des Hôpitaux de Paris

Echographie rénale et vésico-prostatique

Endoscopie diagnostique et interventionnelle

Lithotripsie extra-corporelle

راح اختصاصي في أمراض الكلى
المالك البولية والتناسلية

خريج كلية الطب بباريس (فرنسا) |
أبيب داخلي سابقًا بمستشفيات باريس

دكتور بالصدى

فخسم و الجراحة بالأليات البصرية للمسالك البولية
منتسب حصى الكلى

Casablanca, Le ١٥ FÉV. ٢٠٢٣ الدار البيضاء، في

COMPTE RENDU D'ECHOGRAPHIE RENALE ET VESICO-PROSTATIQUE SUS PUBLIENNE

NOM : ABOUTAYEB

PRENOM : Nour Said

RENSEIGNEMENTS CLINIQUES :

Prostatite aigue.

Absence d'épanchement intra-péritonéal et adénopathie abdominale.

Le rein droit est en situation lombaire, de taille et de morphologie normale avec une bonne différenciation cortico-médullaire ; il n'y a pas d'image de lithiase, ni hypotonie des calices, ni dilatation des cavités excrétrices. Il n'a pas été vu de masse focale.

Le rein gauche est en situation lombaire, de taille et de morphologie normale avec une bonne différenciation cortico-médullaire ; il n'y a pas d'image de lithiase, ni hypotonie des calices, ni dilatation des cavités excrétrices. Il n'a pas été vu de masse focale.

La rate est de situation, de taille et d'échostructure normales.

La vessie est vide.

L'exploration de la prostate par voie sus pubienne ne montre pas de lobe médian saillant. Par ailleurs, prostate augmentée de taille et d'échostructure hétérogène, pesant environ 50 g. Présence de multiples calcifications prostatiques crano-caudales.

Absence d'épanchement pelvien.

CONCLUSION: Echographie rénale et vésico-prostatique révélant à ce jour, une HBP sans retentissement sur le haut appareil urinaire. A compléter par un bilan infectieux et un ECBU.

