

RECOMMANDATIONS IMPORTANTES A LIRE POUR ACTIVER LES REMBOURSEMENTS ET EVITER LES REJETS

Conditions générales :

- Le cadre réservé à l'adhérent doit être dûment renseigné.
- Le cadre réservé au médecin doit être renseigné par le praticien lui-même notamment la nature de la maladie.
- La validité de la feuille de soins est limitée à 3 mois à compter de la première consultation.
- L'entente préalable est exigée pour toute hospitalisation médicale, chirurgicale, soins dentaires spéciaux, extractions multiples, parodontie orthodontie, prothèses dentaires, prothèses auditives ou orthopédiques ainsi que pour tous les actes effectués en série.
- En cas d'accident, une déclaration précisant les causes et circonstances de l'accident est à joindre à la feuille de soins.

Pharmacie :

- Les vignettes des médicaments doivent être obligatoirement jointes aux ordonnances.
- Pour les médicaments sans vignettes une facture de la pharmacie doit être jointe.

Radiologie et Biologie :

- La facture ainsi qu'une copie des résultats des analyses ou du compte rendu (sous pli confidentiel) doivent être jointes à l'ordonnance médicale pour toute demande de remboursement.
- Un pli confidentiel du médecin prescripteur des analyses ou radios peut être demandé par le médecin conseil de la mutuelle.

Optique :

- L'ordonnance du médecin prescripteur et la facture de l'opticien sont à joindre à la feuille de soins.

Rééducation :

- L'entente préalable renseignée par le médecin prescripteur est exigée avant le début des séances de rééducations.
- Pour le remboursement, la facture et le calendrier des séances effectuées sont à joindre à la feuille de soins.

Dentaire :

- En cas de prothèses ou de traitement canaux, l'accord préalable renseigné sur la feuille de soins est obligatoire avant le début de traitement.
- La facture doit être jointe à la feuille de soins pour toute demande de remboursement.
- La radio-après soins est obligatoire en cas de prothèses ou de traitement canaux.

Maladie et Affection Longue Durée ALD et ALC :

- La déclaration de maladie chronique doit être renseignée par le médecin prescripteur et renouvelée tous les 6 mois.

Adresses Mails utiles

Réclamation : contact@mupras.com
Prise en charge : pec@mupras.com
Adhésion et changement de statut : adhesion@mupras.com

La MUPRAS garantit le respect de la loi n° 09-08 relative à la protection des personnes physiques à l'égard du traitement des données à caractère personnel.

MUPRAS : Centre Allal Ben Abdellah - 6ème Etage Angle Rue Mohamed Fakir et Rue Allal Ben Abdellah - Quartier de l'Horloge
Casablanca 20000 - Tél. : 05 22 20 45 45 (LG) - Fax : 05 22 22 78 18 - www.mupras.com



21413 ~~24307~~
Déclaration de Maladie : N° P19- 0006715

☒ Maladie ☐ Dentaire ☐ Optique ☐ Autres

Cadre réservé à l'adhérent (e)

Matricule : 3253 Société : RAM
☐ Actif ☒ Pensionné(e) ☐ Autre :
Nom & Prénom : BOUDOUCH Nassan Date de naissance : 10-04-1955
Adresse : 85 lot Epinal Maarif Extension Casa
Tél. : 06 24 03 03 43 Total des frais engagés : Dhs

Cadre réservé au Médecin

Docteur Mohamed Slaoui
Spécialiste : Hépatologie - Gastro - Entérologue
Proctologie Médicale - Chirurgicale
ENDOSCOPIE - ECHOGAPHIE
02 Rue Youmans, Angle Rue Abdou Moumen
de Fogo, IMME. KENALUT - Casablanca, MARCC
Tél : 05 22 23 78 83 Fax : 05 22 25 99 87
Cachet du médecin
Date de consultation : 30 JAN 2020
Nom et prénom du malade : BOUDOUCH NASSAN Age :
Lien de parenté : ☒ Lui-même ☐ Conjoint ☐ Enfant
Nature de la maladie : Ebola / Nassan Motoc - Joint une photo
En cas d'accident préciser les causes et circonstances :

Dans le cas où la maladie aurait un caractère confidentiel, communiquer les renseignements sous pli confidentiel à l'attention du médecin conseil de la Mutuelle.

J'atteste sur l'honneur l'exactitude des renseignements portés sur la présente déclaration. Je déclare avoir pris connaissance de la clause relative à la protection des données personnelles.

Fait à : Casablanca

Le : 10/01/2020

Signature de l'adhérent(e) :

Docteur Mohamed Slaoui

Spécialiste
en Hépat - Gastro - Entérologie
et Proctologie Médico-Chirurgicale
ENDOSCOPIE DIAGNOSTIQUE ET
INTERVENTIONNELLE
ECHOGRAPHIE

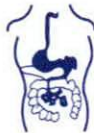

الدكتور محمد السلاوي

إختصاصي في أمراض المعدة و الأمعاء
و الكبد و البواسير
علاج و جراحة أمراض المخرج
التشخيص بالمنظار الباطني
الكشف بالموجات فوق الصوتية

Casablanca, Le 17/08/2012 في الدار البيضاء،

Boudouch

Time



SYNTHEMEDIC
22 rue zoubier boui al aouam roches
nours casablanca
INEXTUM
40 mg
Boite 14
64175DMP/21NRQ P.P.V: 142,10 DH
6 118001 020607

142,10

Madame BARTAL FATIMA
Pharmacie Acharat
Rue Soumaya - Maali
Casablanca - Tél: 0522 25 22 09

avant de prendre

148,40

Madame BARTAL FATIMA

carapace de caracal

214,212

Madame BARTAL FATIMA
Pharmacie Acharat
Rue Soumaya - Maali
Casablanca - Tél: 0522 25 22 09

Madame BARTAL FATIMA
Pharmacie Acharat
Rue Soumaya - Maali
Casablanca - Tél: 0522 25 22 09



Bien agiter avant usage.
Ne pas réfrigérer.
Tenir hors de portée des enfants.
Fabricant titulaire de licence au Royaume Uni:
Reckitt Benckiser Healthcare (UK) Ltd, Hull, HU8 7DS.
Gaviscon Advance, l'épée et le cercle sont des
marques de commerce.
Utiliser dans les 6 mois après ouverture.
AMM No 104/14 DMP/21
PPV: 48 DH 40

Docteur Mohamed Slaoui
Spécialiste Hépat - Gastro - Entérologie
et Proctologie Médico-Chirurgicale
ENDOSCOPIE DIAGNOSTIQUE ET
INTERVENTIONNELLE
ECHOGRAPHIE
Rue Soumaya - Maali
Casablanca - Tél: 0522 25 22 09

82, Rue Soumaya, Angle Bd. Abdelmoumen 2^{ème} Etage "Imm. Fiat - Jeep" Quartier des Palmiers - Casablanca - MAROC - Tél.: 05.22.23.78.83 - Tél.Fax : 05.22.25.99.87

E.mail : slaouimed.doc@gmail.com • Urgence : 06 98 97 17 18 • مستعجلات

M. BOUDOUCH HASSAN
Né le : 10/04/1955
CLC20805081542

Casablanca, le

17/2/2022

SYNTHEMEDIC
22 rue zoubair benou al aouam roches
noires Casablanca
INEXIUM

40 mg
Boîte 14 Cpr GR

641NSDMP 21A90 P.P.V.: 142,10 DH
6 118001 020607

SYNTHEMEDIC
22 rue zoubair benou al aouam roches
noires Casablanca
INEXIUM

40 mg
Boîte 14 Cpr GR

641NSDMP 21A90 P.P.V.: 142,10 DH
6 118001 020607

MADAME BARTAL FATIMA
Pharmacie Achraf
Rue Soorete - Maarif
Casablanca - Tél: 0522 25 22 09

Dr. Inxwin

28/12

28/12 2021

x Inx

MADAME BARTAL FATIMA
Pharmacie Achraf
Rue Soorete - Maarif
Casablanca - Tél: 0522 25 22 09

Dr. Inxwin

28/12 x 3/8

APRES le test

x 3

MADAME BARTAL FATIMA
Pharmacie Achraf
Rue Soorete - Maarif
Casablanca - Tél: 0522 25 22 09

Dr. Mohamed Slama
Dr. Gaston Entouché
Clinique Longchamps
Unité d'Endoscopie Digestive
Tél: 0522 25 07 07

Docteur Mohamed Slaoui

Spécialiste
en Hépatologie - Gastro - Entérologie
et Proctologie Médico-Chirurgicale
ENDOSCOPIE DIAGNOSTIQUE ET
INTERVENTIONNELLE
ECHOGRAPHIE

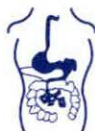

الدكتور محمد السلاوي

إختصاصي في أمراض المعدة والأمعاء
والكبد والبنكرياس
علاج وجراحة أمراض المعرج
التشخيص بالمنظار الباطني
الكشف بالموجات فوق الصوتية

Casablanca, Le 13 FEB. 2023 في الدار البيضاء،

A Bouabouh. Homan

92,60 x 5

7.5

INEXIUM 20mg

101 j

1 mois

Score for cur

x 3 mois

h63,30

Madame BARTAL FATIMA
Pharmacie Acharaf
Rue Socrate - Maarif
Casablanca - Tél : 0522 25 22 09

Docteur Mohamed Slaoui
Spécialiste Hépatologie - Gastro - Entérologie
et Proctologie Médico-Chirurgicale
ENDOSCOPIE DIAGNOSTIQUE ET
INTERVENTIONNELLE
ECHOGRAPHIE
83, Avenue Soumaya, Angle Bd. Abdelmoumen 2^{ème} Etage - Imm. Fiat - Jeep - Quartier des Palmiers - Casablanca - MAROC
Tél : 0522.23.78.83 - Fax : 0522.25.99.87

SYNTHEMEDIC
22 rue zoubair bnou al aouam roches
noires casablanca
INEXIUM

20 mg Cpr GR
Boîte 14
640NSMP/21NRQ P.P.V: 92,60 DH
6 118001 020591

SYNTHEMEDIC
22 rue zoubair bnou al aouam roches
noires casablanca
INEXIUM

20 mg Cpr GR
Boîte 14
640NSMP/21NRQ P.P.V: 92,60 DH
6 118001 020591

SYNTHEMEDIC
22 rue zoubair bnou al aouam roches
noires casablanca
INEXIUM

20 mg Cpr GR
Boîte 14
640NSMP/21NRQ P.P.V: 92,60 DH
6 118001 020591

SYNTHEMEDIC
22 rue zoubair bnou al aouam roches
noires casablanca
INEXIUM

20 mg Cpr GR
Boîte 14
640NSMP/21NRQ P.P.V: 92,60 DH
6 118001 020591

SYNTHEMEDIC
22 rue zoubair bnou al aouam roches
noires casablanca
INEXIUM

20 mg Cpr GR
Boîte 14
640NSMP/21NRQ P.P.V: 92,60 DH
6 118001 020591

Docteur Mohamed Slaoui

Spécialiste
en Hépatologie - Gastro - Entérologie
et Proctologie Médico-Chirurgicale
ENDOSCOPIE DIAGNOSTIQUE ET
INTERVENTIONNELLE
ECHOGRAPHIE

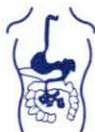

الدكتور محمد السلاوي

إختصاصي في أمراض المعدة و الأمعاء
و الكبد و البواسير
علاج و جراحة أمراض المخرج
التشخيص بالمنظار الباطني
الكشف بالموجات فوق الصوتية

Casablanca, Le 30/1/20 في الدار البيضاء،

M. Baudouet Hassen

NOT D'ABONNEMENT

1/2 ccs 1/6

300 DS

4

4

230

CSH
NSH

400 DS
400 DS

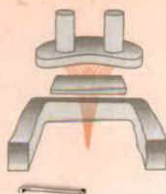

Laboratoire de Pathologie du Centre

Pr. Laïla Laraqui
Anatomo - Cytopathologiste

Dr. Nouhad Benkirane
Anatomo - Cytopathologiste

Demande d'examen

De la part du Dr.

Nom et Prénom du Patient

Age

Date du prélèvement ... 5/2/2020

Référence

Renseignements cliniques et paracliniques

- EBD connu: GJ de l'EBD (11)

Ante N° 22 N° 6 GJ (11)

Siège du prélèvement

Nature de l'acte réalisé

Thérapeutique préalablement instituée

Actes chirurgicaux antérieurs avec références

Biopsie antérieure :

Oui ☐

Non ☐

Si oui, rappeler la référence, SVP

Pour F.C.V. et biopsie endométriale à visée hormonale :

- Date des dernières règles

- Parité

- Thérapeutique antérieure ou en cours

- Durée du cycle

- Frottis monocouche :

Vagin ☐

Exocol ☐

Endocol ☐

- Frottis conventionnel :

CBE :

Endomètre ☐

Signature et Cachet

CLINIQUE MEDICO-CHIRURGICALE LONGCHAMPS



090063264

CASABLANCA Le : 04-02-2020

Facture N° 00431/20

A. Identification

N° Dossier : CLC20B04154822

N° Identifiant : 002112/20

Nom & Prénom : M. BOUDOUCH HASSAN

C.I.N : B99247

Adresse : 85 LOT EPINAL ETG 1 APPT 4 MAARIF

C. Débiteur

page 1/1

Organisme : Payant**D. Période d'Hospitalisation**

Date Entrée : 04-02-2020

Date Sortie : 04-02-2020

Médecin traitant : DR . KAIY BOUCHAIB

Traitement :

Qté	Prestations	Observation	Prix U.	L.C.	Coef	Total
PRESTATIONS						
1	CPA+ECG		400,00			400,00
Total Rubrique :						400,00
PARTIE CLINIQUE :						400,00
PARTIE HONORAIRES ET ACTES EXTERNES :						0,00
Arrêté la présente facture à la somme de : QUATRE CENTS DIRHAMS			TOTAL GENERAL		400,00	

Cachet et Signature

Clinique Longchamps
04, Boulevard Ghandi Longchamps
CASABLANCA
Tél: 0522 04 07 07 - Fax: 0522 94 89 36

CLOUDON

LABORATOIRE D'APPLICATIONS SCIENTIFIQUES

A.TOUIMI BENJELLOUN
Pharmacien Biologiste
Docteur d'Etat en Pharmacie
Professeur Agrégé de Biochimie
de la Faculté de Nancy

Docteur J. TAZI SIDQUI,
Anatomo-cytopathologiste
de la Faculté de Paris VI
Ancien Maître-Assistant
C.H.U de Rabat

Y.TOUIMI BENJELLOUN
Ep.TAHIRI
Pharmacien Biologiste
de l'Université Libre
de Bruxelles

Membres  International

FACTURE

Numéro e0131013
N° Matricule:0003253 A
Analyses du 31.01.2020
Prescrit par : Dr SLAOUI Mohamed

Monsieur BOUDOUCHE Hassan
85 LOT EPINAL APPT.4
CASABLANCA
RAM MUPRAS

Le 31 Janvier 2020

TGOP GGT G	HBA1 CTHL U	CRE BT	PDS1
------------	-------------	--------	------

TOTAL des B: 558 (Tarif RAM)
TOTAL Facture : 496,62 DH

Part à la charge du patient : 100% 496,62 DH

Net à payer : 496,62 DH

PAYE

LABORATOIRES D'APPLICATIONS
SCIENTIFIQUES
11-13, Rue Houcine Ben Ali
Casablanca - Tél: 05 22 27 64 84

CODON

LABORATOIRE D'APPLICATIONS SCIENTIFIQUES

A.TOUIMI BENJELLOUN
Pharmacien Biologiste
Docteur d'Etat en Pharmacie
Professeur Agrégé de Biochimie
de la Faculté de Nancy

Docteur J. TAZI SIDQUI
Anatomo-cytopathologiste
de la Faculté de Paris VI
Ancien Maître-Assistant
C.H.U de Rabat

Y.TOUIMI BENJELLOUN
Ep.TAHIRI
Pharmacien Biologiste
de l'Université Libre
de Bruxelles

Membres **uni**  **bio** International

FACTURE

Numéro e0131013
N° Matricule:0003253 A
Analyses du 31.01.2020
Prescrit par : Dr SLAOUI Mohamed

Monsieur BOUDOUCHE Hassan
85 LOT EPINAL APPT.4
CASABLANCA
RAM MUPRAS

Le 31 Janvier 2020

TGOP GGT G HBA1 CTHL U CRE BT PDS1

TOTAL des B	:	558	(Tarif RAM)
TOTAL Facture	:	496,62	DH
Part à la charge du patient : 100%		496,62	DH
Net à payer	:	496,62	DH

PAYE

LABORATOIRES D'APPLICATIONS
SCIENTIFIQUES
11-13, Rue Houcine Ben Ali
Casablanca - Tél: 05 22 27 64 84

CLINIQUE MEDICO- CHIRURGICALE LONGCHAMPS

NOM DU PATIENT : M.
BOUDOUCHE HASSAN
DATE DE NAISSANCE :
10/04/1955
CLC20B04154822



Reçu N°: 3256

Paiement du 04/02/2020 15h51

Actes	
Montant	400,00 Dh
Type de paiement	TPE

Docteur Mohamed Slaoui

Spécialiste
en Hépatologie - Gastro - Entérologie
et Proctologie Médico-Chirurgicale
ENDOSCOPIE DIAGNOSTIQUE ET
INTERVENTIONNELLE
ECHOGRAPHIE

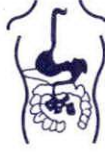

الدكتور محمد السلاوي

إختصاصي في أمراض المعدة و الأمعاء
و الكبد و البواسير
علاج و جراحة أمراض المخرج
التشخيص بالمنظار الباطني
الكشف بالموجات فوق الصوتية

Casablanca, Le 30/01/2020 في الدار البيضاء،

BOUDOUCH Hassan

ASAT ALAT

GGT

Glycémie à jeun

Hba1c

Cholesterol total/ HDL/LDL

Urée, Créatinine

Bilirubine l, t, c

Mr BOUDOUCH Hassan
Ddn 10.04.1955 / M
Nr dossier : e0131013 /



pour scan en flot ordonnance

LABORATOIRES D'APPLICATIONS
SCIENTIFIQUES
11-13, Rue Houcine Ben Ali
Casablanca - Tél: 05 22 27 64 84

Docteur Mohamed Slaoui
Spécialiste: Hépatologie - Gastro - Entérologie
Proctologie Médico-Chirurgicale
ENDOSCOPIE - ECHOGRAPHIE
82, Rue Soumaya, Angle Bd. Abdelmoumen
2ème Etage, IMM. RENAULT - Casablanca, MAROC
Tél: 05 22 23 78 83 - Tél. Fax: 05 22 25 99 87

Docteur Mohamed Slaoui

Spécialiste
en Hépatologie - Gastro - Entérologie
et Proctologie Médico-Chirurgicale
ENDOSCOPIE DIAGNOSTIQUE ET
INTERVENTIONNELLE
ECHOGRAPHIE

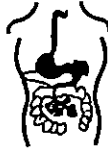

الطبيب محمد السلاوي

إختصاصي في أمراض المعدة و الأمعاء
و الكبد و البواسير
علاج وجراحة أمراض المخرج
التشخيص بالمنظار الباطني
الكشف بالموجات فوق الصوتية

الدار البيضاء، في 3-0 JAN 2021 Casablanca, Le

MERCI D'ADMETTRE Mr BOUDOUCH AHMED

POUR UNE FIBROSCOPIE

A L'UNITE D'ENDOSCOPIE DE LA CLINIQUE LONGCHAMPS

1-4 Bd GHANDI, CASABLANCA 20250 Tel 05222040707

MERCI DE VOUS PRESENTER A JEUN STRICT (SANS MANGER

NI BOIRE NI FUMER), ET ACCOMPAGNE (LA CONDUITE DE VEHICULES

EST INTERDITE APRES L'ANESTHESIE).

VOTRE SORTIE AURA LIEU LE JOUR MEME, SAUF COMPLICATIONS.

Docteur Mohamed Slaoui
Spécialiste: Hépatologie - Gastro - Entérologie
Proctologie Médico-Chirurgicale
ENDOSCOPIE - ECHOGRAPHIE
82, Rue Soumaya, Angle Bd. Abdelmoumen 2^{ème} Etage - Imm. Fiat - Jeep - Quartier des Palmiers - Casablanca - MAROC
Tél: 05.22.23.78.83 - Tél / Fax: 05.22.25.99.87

Docteur Mohamed Slaoui

Spécialiste
en Hépatologie - Gastro - Entérologie
et Proctologie Médico- Chirurgicale
ENDOSCOPIE DIAGNOSTIQUE ET
INTERVENTIONNELLE
ECHOGRAPHIE

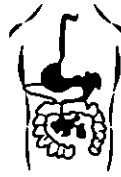

05/02/2020

الدكتور محمد السلاوي

تخصصي في أمراض المعدة و الأمعاء
و الكبد والبواسير
علاج و جراحة أمراض المخرج
التشخيص بالمنظار الباطني
الكشف بالموجات فوق الصوتية

Casablanca, Le في الدار البيضاء،

Compte-rendu de Fibroscopie Digestive Haute

BOUDOUCHE Hassan

Indication

RENSEIGNEMENTS CLINIQUES : HERNIE HIATALE/ EBO CONNU

PREMEDICATION : NARCO ANALGESIE A LA CLINIQUE LONGCHAMPS

Examen

CONDITIONS TECHNIQUES: Le matériel d'endoscopie a été nettoyé après double brossage par un détergeant alcalin pendant 10 minutes, puis décontaminé par un bain d'acide per acétique pendant 20 minutes. Le petit matériel (pincettes à biopsies, anses, ...) est à usage unique

Aucun dérivé sanguin n'a été administré pendant cet examen. L'examen est pratiqué par une vidéo-endoscopie OLYMPUS, diamètre 7,9mm

TOLERANCE : EXCELLENTE

CARDIA : CARDIA ANATOMIQUE à 40 cm des AD, se fermant mal lors des mouvements respiratoires, on retrouve la hernie hiatale par glissement, à collet large, compliquée d'un EBO circulaire d'aspect inchangé, biopsies faites

ŒSOPHAGE : La muqueuse œsophagienne est lisse sur toute sa hauteur, pas d'œsophagite

ESTOMAC : Lac muqueux clair, peu abondant;

FUNDUS : Les plis du fundus paraissent conservés, s'effaçant à l'insufflation, la muqueuse fundique est d'aspect normal, il n'y a ni bourgeons ni ulcérations;

ANTRE : L'ogive antrale est lisse, la muqueuse est normale, autour du pylore; sans ulcérations ni érosions, on pratique deux(2) BIOPSIES à deux centimètres du pylore, à la recherche d'HELICOBACTER PYLORI; l'angulus, les faces et les courbures gastriques sont normaux aussi bien en vision directe qu'en retrovision;

PYLORE : Régulier, centré, franchi;

BULBE : La muqueuse bulbaire est normale

DUODENUM : On progresse jusqu'à DII, les plis duodénaux paraissent normaux, la muqueuse duodénale est d'aspect normal, la papille explorée en vision axiale est d'aspect endoscopique normal, biopsies systématiques à la recherche de giardia intestinalis

Conclusion

1 **HERNIE HIATALE PAR GLISSEMENT A COLLET LARGE, COMPLIQUÉE D'UN EBO CIRCULAIRE D'ASPECT INCHANGE, BIOPSIES FAITES**

2 **ESTOMAC NORMAL ET DUODENUM NORMAUX, BIOPSIES FAITES**

05 22.25.99.87 BIOPSIES ANTRALES SET DUODENALES, SYSTEMATIQUES A LA RECHERCHE D'HELICOBACTER PYLORI

82, Rue Soumaya, Angle Bd. Abdelmoumen 2^e Etage "Imm. RENAULT" Quartier des Palmiers - Casablanca - MAROC - Tél.: 05 22.23.78.83 - Tél.Fax : 05 22.25.99.87

E.mail : slaouimed.doc@gmail.com • Urgence : 06 98 97 17 18 : مستعجلات

Docteur Mohamed Slaoui

Spécialiste
en Hépatologie - Gastro - Entérologie
et Proctologie Médico-Chirurgicale
ENDOSCOPIE DIAGNOSTIQUE ET
INTERVENTIONNELLE
ECHOGRAPHIE

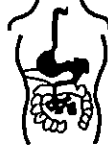

الدكتور محمد السلاوي

تخصص في أمراض المعدة والأمعاء
والكبد و البواسير
علاج وجراحة أمراض المخرج
التشخيص بالمنظار الباطني
الكشف بالموجات فوق الصوتية

Casablanca, Le30/01/2020..... في الدار البيضاء،

Echographie Abdominale

BOUDOUCHE Hassan

Indication

EBO ET HERNIE HIATALE CONNUS/ GOT AMER A LA BOUCHE

Examen

Foie d'échostructure homogène, de contours réguliers, non dysmorphique, de taille normale

Pas vu de lésion focale évidente.

Vésicule biliaire alithiasique, d'aspect normal

Voie biliaire principale fine, elle est apparemment libre.

Les voies biliaires intra-hépatiques ne sont pas dilatées, les veines sus-hépatiques sont de répartition et de morphologie normale ;

Le TP est mesuré à 12mm de calibre normal,

La rate est d'échostructure homogène, 89mm

Les reins sont de taille normale, avec une bonne différenciation cortico-médullaire

Le pancréas est bien exploré, pas de lésion focale évidente échographiquement, ni de dilatation du WIRSUNG .

Pas d'adénopathies profondes le long des grands axes vasculaires.

Il n'y a pas d'ascite dans le cul de sac de DOUGLAS, ni dans l'espace inter hépato rénale.

Conclusion

Echographie abdominale sans particularités

A compléter par un bilan et une fibroscopie

Docteur Mohamed Slaoui
Spécialiste: Hépatologie - Gastro - Entérologie
et Proctologie Médico-Chirurgicale
ENDOSCOPIE DIAGNOSTIQUE ET
INTERVENTIONNELLE
ECHOGRAPHIE
82, Rue Soumaya, Angle Bd. Abdelmoumen 2^{ème} Etage "Imm. Flat - Jeep" Quartier des Palmiers - Casablanca - MAROC
Tél: 05.22.23.78.83 - Tél.Fax: 05.22.25.99.87
E-mail: slaouimed.doc@gmail.com

PATIENT : boudouch hassan
CHIRURGIEN :SLAOUI
INTERVENTION : fibro
DATE :05 /02/2020

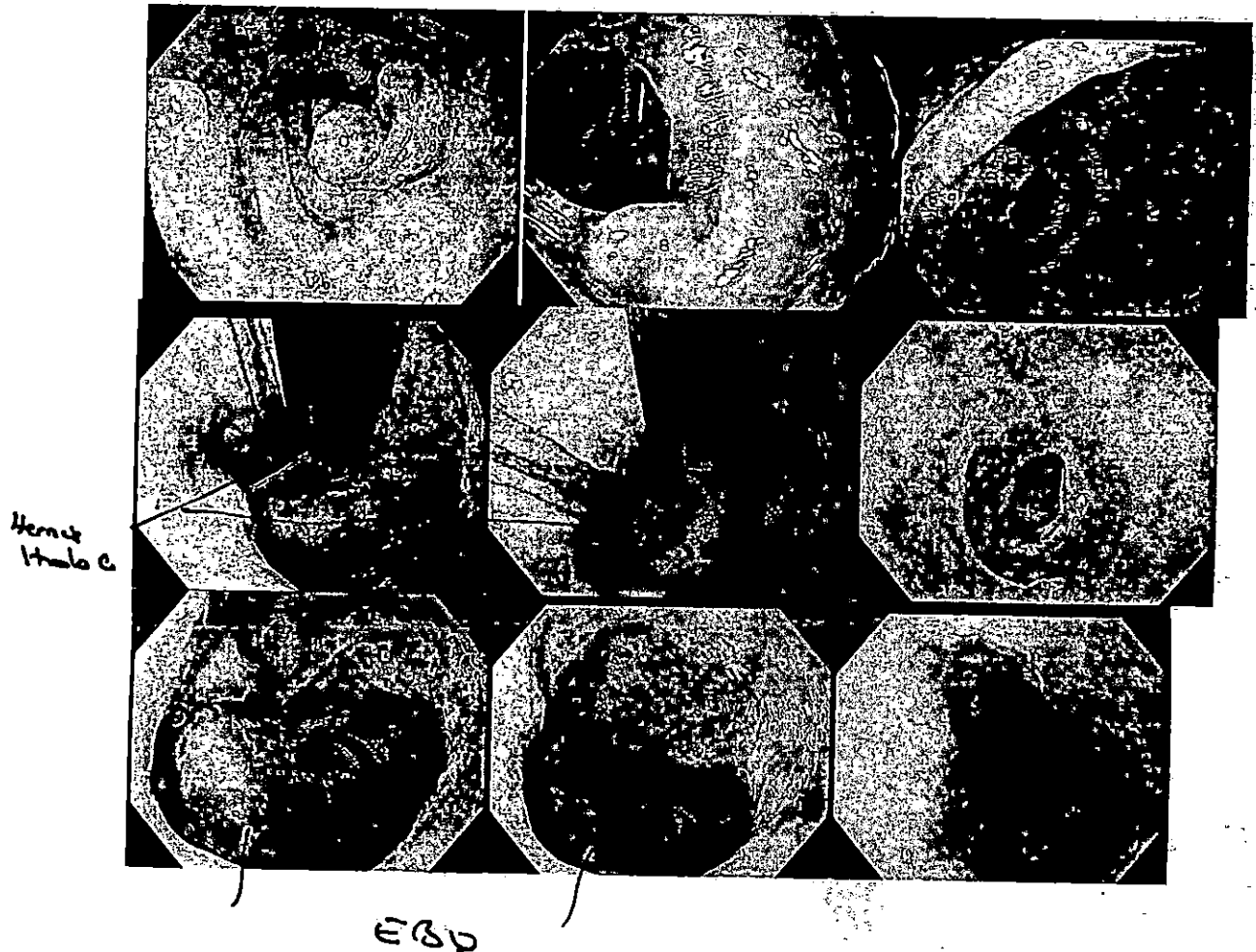

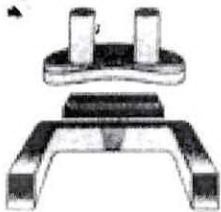

Laboratoire de Pathologie du Centre

Dr. Nouhad BENKIRANE

Pr. Laila LARAQUI

Casablanca, le 12/02/2020

FACTURE N° : 20/02345

Le laboratoire vous prie de croire à l'assurance de ses meilleurs sentiments et vous présente le relevé de ses honoraires s'élevant à la somme de :

600,00 Dhs

SIX CENTS DIRHAMS

Concernant les analyses exécutées le **05/02/2020**

Pour **BOUDOUCH HASSAN**

Sur ordonnance du : **Dr SLAOUI MOHAMED**

LABORATOIRE DE PATHOLOGIE
DU CENTRE
52, Boulevard Zerktouni
Tél: 0522 22 51 31 / Fax: 0522 22 50 90

