

RECOMMANDATIONS IMPORTANTES A LIRE POUR ACTIVER LES REMBOURSEMENTS ET EVITER LES REJETS

Conditions générales :

- Le cadre réservé à l'adhérent doit être dûment renseigné.
- Le cadre réservé au médecin doit être renseigné par le praticien lui-même notamment la nature de la maladie.
- La validité de la feuille de soins est limitée à 3 mois à compter de la première consultation.
- L'entente préalable est exigée pour toute hospitalisation médicale, chirurgicale, soins dentaires spéciaux, extractions multiples, parodontie orthodontie, prothèses dentaires, prothèses auditives ou orthopédiques ainsi que pour tous les actes effectués en série.
- En cas d'accident, une déclaration précisant les causes et circonstances de l'accident est à joindre à la feuille de soins.

Pharmacie :

- Les vignettes des médicaments doivent être obligatoirement jointes aux ordonnances.
- Pour les médicaments sans vignettes une facture de la pharmacie doit être jointe.

Radiologie et Biologie :

- La facture ainsi qu'une copie des résultats des analyses ou du compte rendu (sous pli confidentiel) doivent être jointes à l'ordonnance médicale pour toute demande de remboursement.
- Un pli confidentiel du médecin prescripteur des analyses ou radios peut être demandé par le médecin conseil de la mutuelle.

Optique :

- L'ordonnance du médecin prescripteur et la facture de l'opticien sont à joindre à la feuille de soins.

Rééducation :

- L'entente préalable renseignée par le médecin prescripteur est exigée avant le début des séances de rééducations.
- Pour le remboursement, la facture et le calendrier des séances effectuées sont à joindre à la feuille de soins.

Dentaire :

- En cas de prothèses ou de traitement canalaires, l'accord préalable renseigné sur la feuille de soins est obligatoire avant le début de traitement.
- La facture doit être jointe à la feuille de soins pour toute demande de remboursement.
- La radio-après soins est obligatoire en cas de prothèses ou de traitement canalaires.

Maladie et Affection Longue Durée ALD et ALC :

- La déclaration de maladie chronique doit être renseignée par le médecin prescripteur et renouvelée tous les 6 mois.

Adresses Mails utiles

- Réclamation : contact@mupras.com
 Prise en charge : pec@mupras.com
 Adhésion et changement de statut : adhesion@mupras.com

La MUPRAS garantit le respect de la loi n° 09-08 relative à la protection des personnes physiques à l'égard du traitement des données à caractère personnel.

Maladie

Dentaire

(22796)

Optique

Cadre réservé à l'adhérent (e)

Matricule :

3674

Société :

RAN

Actif

Pensionné(e)

Autre :

Nom & Prénom :

KELLAL

JOYAHID

Date de naissance :

6 - 9 - 61

Adresse :

DOUAL CHAGI - SAKHEL - BENNECH ID

Tél. :

0661161824

Total des frais engagés :

20613,73

Cadre réservé au Médecin

Cachet du médecin :

Dr. Mourad Benjedoun
Chirurgie Générale Viscérale
2, Rue Melouya, App.2, Agda-Rabat
Tél: 06 59 52 02 50 INP: 101 64044

3
61

Date de consultation :

20/01/2020

Age:

Nom et prénom du malade :

BouATAT Toufi

Age:

Lien de parenté :

Lui-même

Conjoint

Enfan

Nature de la maladie :

Goutte Hyperthyroïdien

En cas d'accident préciser les causes et circonstances :

Dans le cas où la maladie aurait un caractère confidentiel, communiquer les renseignements sous pli confidentiel à l'atlas

J'atteste sur l'honneur l'exactitude des renseignements portés sur la présente déclaration. Je
avoir pris connaissance de la clause relative à la protection des données personnelles.

Fait à :

28/01/2020

Le : 22/01/2020

Signature de l'adhérent(e) :

SIGERAM

RELEVE DES FRAIS ET HONORAIRES

Dates des Actes	Natures des Actes	Nombre et Coefficient	Montant détaillé des Honoraires	Cachet et Signature du Médecin
20/1/2020	K120		7500 Dhs	Dr. Mourad Benjelloun
20/1/2020	AB2 K60		1900 Dhs	Dr. Mourad Benjelloun
20/1/2020	V20		850 Dhs	Dr. Mourad Benjelloun
22/1/2020	Frais de l'agence		8575,50 Dhs	Dr. Mourad Benjelloun

EXECUTION DES ORDONNANCES

Cachet du Pharmacien ou du Fournisseur	Date	Montant de la Facture
ARMACIE MICH	20/01/2020	212,40 Dhs
Dr. HELZY Hicham	29/01/2020	116,80 Dhs

ANALYSES - RADIGRAPHIES

Cachet et signature du Laboratoire et du Radiologue	Date	Désignation des Coefficients	Montant des Honoraires
	21/01/2020	B: 100	171,80 Dhs
	21/01/2020	PC: 20	400,00 Dhs
	29/01/2020	P1182	1300,00 Dhs

INPE : 101211423

AUXILIAIRES MEDICAUX

Cachet et signature du Particulier	Date des Soins	Nombre				Montant détaillé des Honoraires
		AM	PC	IM	IV	

RELEVE DES FRAIS ET HONORAIRES

Le praticien est prié de préciser la dent traitée, l'acte pratiqué en indiquant la nature des soins.

Important :

Veuillez joindre les radiographies en cas de prothèses ou de traitement canalaires, ainsi que le bilan d

SOINS DENTAIRES	Dents Traitées	Nature des Soins	Coefficient
			INP : <input type="text"/>
			COEFFICIENT DES TRAVAUX <input type="text"/>
			MONTANTS DES SOINS <input type="text"/>
			DEBUT D'EXECUTION <input type="text"/>
			FIN D'EXECUTION <input type="text"/>
			COEFFICIENT DES TRAVAUX <input type="text"/>
			MONTANTS DES SOINS <input type="text"/>
			DATE DU DEVIS <input type="text"/>
			DATE DE L'EXECUTION <input type="text"/>

O.D.F
PROTHESES DENTAIRES

DETERMINATION DU COEFFICIENT MASTICATOIRE

H	25533412	21433552
D	00000000	00000000
B	35533411	11433553
G		

(Création, remont, adjonction)
Fonctionnel. Thérapeutique. nécessaire à la profession

VISA ET CACHET DU PRATICIEN ATTESTANT LE DEVIS

VISA ET CACHET DU PRATICIEN ATTESTANT L'EXE

الدكتورة حليمة حكم

اختصاصية السكري وأمراض الدرقية
قصر القامة - الاستكشاف الهرموني الديناميكي
عم الزوجين - ذريحة جامعة باريس بباريس
طبية داخلية سابقاً بمستشفيات بوردو
ملحقة سابقاً بمستشفى ابن سينا
العلاج بمضخة الانسولين

Solupred® 20mg 58,40 Solupred® 20mg



Rabat, le :

29 JAN. 2020

الرباط، في :

9th Bouajjaj - Tourya
58,40 x 2

Solupred - 20

1/2c la matin ap manger x 10

✓ 116,80

1's

PHARMACIE CHRAGUI
Dr. HELZY Hicham
Chragui Sahel Old Hriz - Berrechid
Tél : 0679 64 07 10

Dr. Halima Hakam
Pharmacie Chrabi
Rue Ould Oumeir Imm. 44, App. N° 7 Agdal - Rabat (au dessus de la Pharmacie Azhar)
INPE 101071181 / IF 34173141 / Patente 25772665 / ICE 001659224000014 / CNSS 269815
E-mail : hakamhalima@gmail.com

شارع فال ولد عمير عمارة 44 - شقة 7 طابق 3 أكدال - الرباط فوق صيدلية آزهار
الهاتف : +212 (0) 5 37 77 61 77

Av. Fal Ould Oumeir Imm. 44, App. N° 7 Agdal - Rabat (au dessus de la Pharmacie Azhar)
INPE 101071181 / IF 34173141 / Patente 25772665 / ICE 001659224000014 / CNSS 269815
E-mail : hakamhalima@gmail.com

مصحة أكدال للطب والجراحة



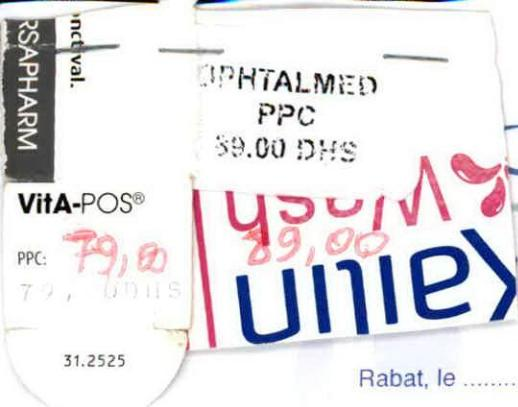

79,00 VIT A POS
application de la crème 15 minutes
8 jours

44,00 Couvise
CELLUVASC® 4mg/0.4ml
Collyre en récipient unidose
6118001 030095
PPV:44DH40
Distribué par les laboratoires AFRIC-PHAR

l goutte 4 à 6 fois jour
dans les yeux
& luis

88,00 XATIN WASH
lavage sensible net

219,00
PHARMACIEN MICHILEEN
2, AV. M. Michileen Agdal Rabat
Tél: 0537 67 554 / 0537 376 2687

6 ساحة طلحة، شارع ابن سينا، أكدال - الرباط
6, Place Talha, Avenue Ibn Sina, Quartier de l'Agdal
10100, Rabat-MAROC

05 37 67 77 77 - 05 37 77 77 77 - 05 37 67 77 11/12 et 13

cliniquerabatagdal@gmail.com

www.clinique-agdal.com

CLINIQUE AGDAL
MEDICO - CHIRURGICALE
6, Place Tahla Av. Ibn Sina Agdal
Rabat

Relevé des paiements

22/01/2020

Numéro admission	Nom du patient	
20A200804	BOUJAJAJ TOURYA	

Date	Mode paiement	Références du paiement	Montant Dhs
22/01/2020	Chèque	E BMCI N TAC 0923773	18 225.53
Total payé			18 225.53

Relevé établi par

[Handwritten signature]
CLINIQUE AGDAL. RABAT
6, Place Tahla Agdal. Rabat
Tél. : 05 37 77 77 77 / 05 37 87 77 77 (L.G.)
Fax : 05 37 67 77 77 / 05 37 87 77 77
TVA : 01. 25736031 / Ici fiscale 03330559
C.N.S.S 22000198 / I.C.E.BR1657073000067

ANNEXE PHARMACIE

Nom patient : BOUJAJAJ TOURYA	N° Facture	633		20A200804
Produit	Quantité	Prix Unitair	Montant	
APOTEL INJ PH INJECTA (10)	3	15.01	45.03	
ATROPINE 1MG INJ INJECTA (100)	1	1.72	1.72	
BETADINE BLEU 12 UEX (01)	2	15.60	31.20	
CALCIUM GLUCONAT INJECTA (50)	1	3.63	3.63	
DIPRIVAN 10MG PH INJECTA (05)	1	46.40	46.40	
EPHEDRINE 30MG I INJECTA (10)	1	8.50	8.50	
FENTANYL 0.5MG 10ML/10 INJECTA (10)	1	19.21	19.21	
FLUOTHANE 1h INJECTA (01)	4	80.00	320.00	
KEFZOL 1G INJ INJECTA (01)	3	18.70	56.10	
LIDOCAINE 2% INJECTA (01)	1	10.30	10.30	
METHYLPREDNISOLO MYLAN 40M INJECTA (20)	1	14.00	14.00	
PROFENID 100MG P INJECTA (50)	1	4.90	4.90	
ROCURONIUM 10MG/ML B/10 INJECTA (10)	1	24.40	24.40	
SERUM GLUCOSE 5% 500M SERUM (01)	2	14.00	28.00	
SERUM SALE 0.09% 500M SERUM (01)	3	12.80	38.40	
Sous-Total médicaments			651.79	
BROSSE CHLOREXIDINE (C (001)	2	13.00	26.00	
CANULE DE GUEDEL N° 3 JAUNE (001)	1	15.00	15.00	
CASAQUE RENFORCEE XL R ROUGE (001)	1	60.00	60.00	
CHAMP VERT PETIT (001)	1	25.00	25.00	
COMPRESSE STERILE10X10 (05) (001)	13	8.50	110.50	
ELECTRODE (001)	3	2.50	7.50	
FLACON DE REDON VERT CH12 (001)	1	85.50	85.50	
GANT STERILE N°7(H-S) (001)	2	12.00	24.00	
GANT STERILE N°8(H-S)/ (001)	3	12.00	36.00	
INTRANULE G18 VERTE BD (001)	1	20.00	20.00	
LAME DE BISTOURI N°15/ (100)	1	3.50	3.50	
LAME DE BISTOURI N°24 SIVAN/ (100)	1	3.50	3.50	
MONOCRYL 4/0 T 19MM C422 (001)	1	92.04	92.04	
OXYGENE OXY (001)	5	70.00	350.00	
PERFUSEUR (001)	1	7.50	7.50	
PLAQUE DE BISTOURI (001)	1	31.20	31.20	
PORTE ELECTRODE ICC NUMELE (001)	1	70.00	70.00	
PROLONGATEUR 3120 (001)	1	13.00	13.00	
PROTOXYDE D'AZOTE 1H (001)	4	120.00	480.00	
PYJAMA DU BLOC L (001)	1	39.00	39.00	
SERINGUE 10 CC (001)	6	7.00	42.00	
SERINGUE 20 CC (001)	5	4.00	20.00	
SERINGUE 5 CC (001)	4	2.50	10.00	
SONDE D'ASPIRATION CH1 4* (001)	1	15.00	15.00	
SONDE D'INTUBATION B.P 7 (001)	1	26.20	26.20	
STERI STRIP (BLEU) / 5 PPH (001)	1	13.00	13.00	
SURGICEL 5X35 1901*	1	387.00	387.00	
THERMOMETRE ELECTRONIQ (001)	1	52.50	52.50	
TROUSSE UNIV+2CASAQUES GRD CH (001)	1	354.00	354.00	
VICRYL 2/0 R 26MM JV317 (001)	1	79.56	79.56	
VICRYL 3/0 R 26 MM JV 316 (001)	1	79.56	79.56	
VICRYL 4/0 R 26MM JV315 (001)	1	79.60	79.60	
VICRYL BOBINE N° 2/0 J V1206 (001)	2	91.00	182.00	
VICRYL BOBINE N° 3/0 JV1205 (001)	2	92.04	184.08	
Sous-Total consommable médical			3 023.74	
<i>Clémentine AÏCHA Chahlaoui</i>		Total pharmacie	3 675.53	
<i>6, Place Tahar</i>				
<i>Tél. : 05 37 77 77 77 (L.G.) / 05 37 67 77 77 (L.G.)</i>				
<i>Fax: 05 37 67 77 11/12/13</i>				
<i>Taxe prof. 033305091 / tel. fiscale 033305091</i>				
<i>www.s-2.com</i>				

Clémentine AÏCHA Chahlaoui
6, Place Tahar
Tél. : 05 37 77 77 77 (L.G.) / 05 37 67 77 77 (L.G.)
Fax: 05 37 67 77 11/12/13
Taxe prof. 033305091 / tel. fiscale 033305091
www.s-2.com

CLINIQUE AGDAL

MEDICO - CHIRURGICALE
6, Place Tahla Av. Ibn Sina Agdal

F A C T U R E

N° Admission : 20A200804

N° 633 / 2020 du 22/01/2020

Nom patient	BOUJAJAJ TOURYA	Entrée	Sortie
Prise en charge	PAYANT	20/01/2020	22/01/2020

	Nombre	Lettre Clé	Prix Unitaire	Montant
<i>PRESTATIONS INTERNES</i>				
SEJOUR PATIENT	2.00	SE	750.00	1 500.00
BLOC OPERATOIRE	120.00	K120	25.00	3 000.00
AIDE OPERATOIRE	1.00		400.00	400.00
			Sous-Total	4 900.00
PHARMACIE MEDICALE	1.00		3 675.53	3 675.53
			Sous-Total	3 675.53
Total Frais Clinique				8 575.53
<i>PRESTATIONS EXTERNES</i>				
DR. BENJELLOUN MOURAD (chirurgie genera)	1.00	K120	7 500.00	7 500.00
PR. BENJELLOUN JAOUAD (anesthesie rea)	1.00	AREK60	1 800.00	1 800.00
DR. BENABELLAH NADIA (ophtalmologue)	1.00	V2	350.00	350.00
DR. HAKAM HALIMA (endocrinologue)	1.00	GRATUIT	0.00	0.00
			Sous-Total	9 650.00
Total prestations externes				9 650.00

Total général 18 225.53

Arrêtée la présente facture à la somme de :
DIX-HUIT MILLE DEUX CENT VINGT-CINQ DIRHAMS CINQUANTE-TROIS CENTIMES

	Chèque		Total encaissé	Solde
Encaissements		18 225.53	18 225.53	0.00

Ref Chq : BMCI N TAC 0923773/



Tel : 05 37 77 77 77-05 37 67 77 77- FAX: 05 37 67 77 11/12/13

E-mail: cliniquerabatagdal@gmail.com - TP: 257 36 001- IF:03330509-CNSS:2209098-ICE:001657979000067

CENTRE D'ANATOMIE PATHOLOGIQUE
NATIONS UNIES

F A C T U R E

Numéro : 920000364 du 30/01/2020

Date demande 20/01/2020

Nom patient : BOUAJAJ TOURYA

Médecin : DR. BENJELLOUN MOURAD

20A20-047-01

PAYANT

EXERESE

Cotation : P0636

Montant facture

700,00

Arrêtée la présente à la somme de :
SEPT CENTS DIRHAMS

TEL : 0537-67-28-96 Fax : 0537-67-05-44 Angle Av. des Nations Unies / Rue Ibn Hanbel Agdal
anapath.nation.unies@gmail.com Patente : 25740511 CNSS : 73937631F : 3335312 ICE : 001699123

*Centre d'Anatomie Pathologique
Nations Unies
Rue Ibn Hanbel Agdal
Av. des Nations Unies
Tel : 0537 67 28 96-0537 67 39 38*



E200120718



BOUAJAJ TOURYA

20 / 01 / 2020

Rabat, le

20/01/2020

Mr BOUAJAJ TOURYA

Demande d'examen
anapath

Rgt: GAM avec Hyperthyroïdie

Dr [1 nodule lobaire inf dt : Tirads 4 (3f)]
[1 — lobaire sup dt : Tirads 4]
6 [1 nodule — inf Gch : Tirads 3]
[1 — — sup Gch : Tirads 3]

Tissus Prélevés

Pièce de Thyroïdectomie +

Dr. Mourad Benjelloun
Chirurgie Générale Viscérale
Agdal, Appart. 2, Agdal-Rabat
Tél: 05 37 77 77 77 77 77
fax: 05 37 77 77 77 77 77
05 37 67 77 11/12 et 13
cliniquerabatagdal@gmail.com



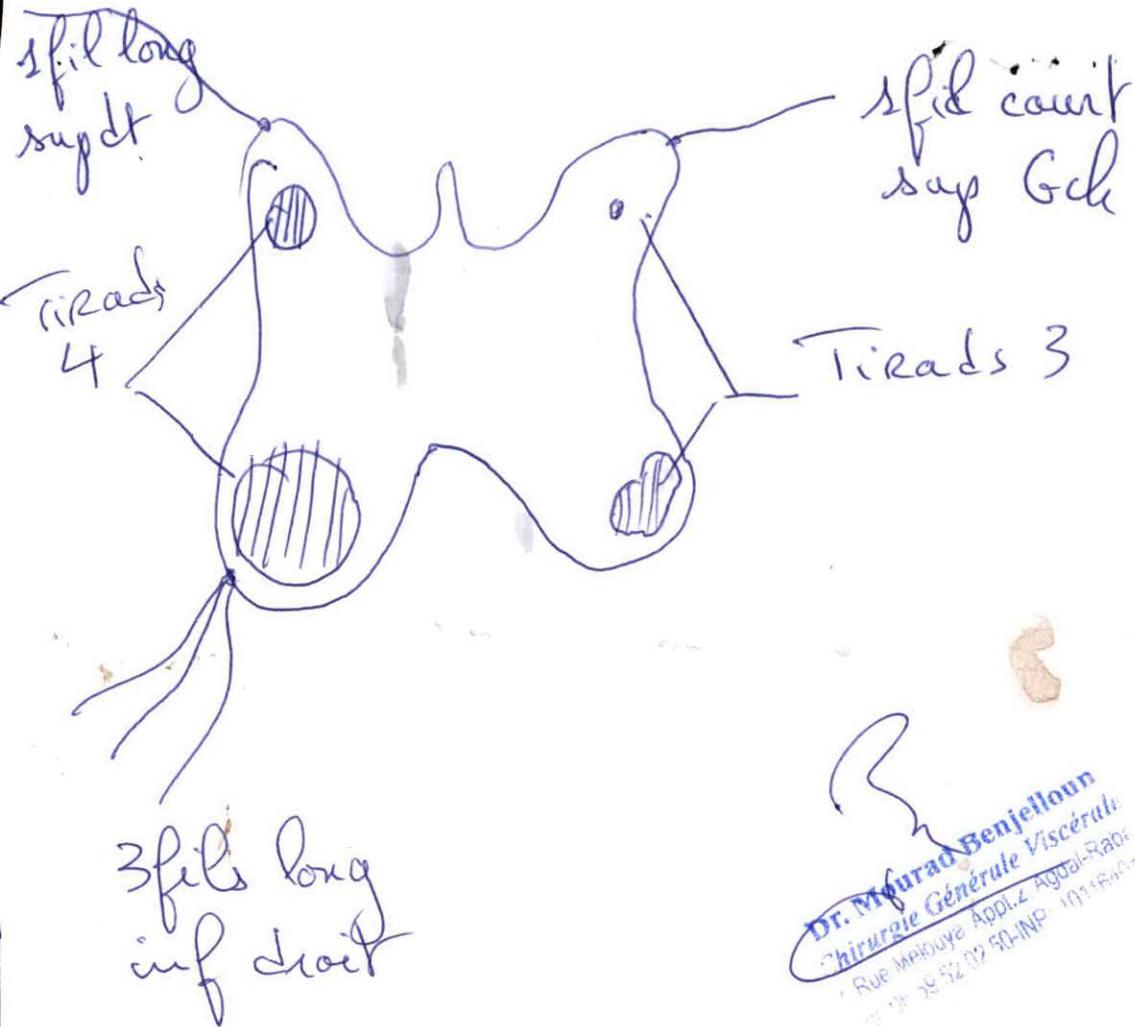

B

Dr. Mourad Benjelloun
Chirurgie Générale Viscérale
Rue Melouya Appl. 2 Agual Raa
BP 52 02 50-INP 101160



25/1/2020

Mme Boujaj Taïf

-CA

LAM IBN SINA
Laboratoires d'Analyses Médicales
39 AV. Ibn Sina, Agdal - Rabat
Tél : 0537 65 15 3333 - Fax : 0537 68 18 37

Rabat le: 22/01/2020

CLINIQUE AGDAL

FACTURE N° 501CA 0

Du: 20/01/2020 Au: 22/01/2020

DATE	NOM ET PRENOM	CODE PAT.	MATRICULE	Mt. NET	Mt. RESTE
21/01/2020	BOUJAJAJ TOURYA	07N7710	20A200804	175.80	175.80
<i>Total à Payer</i>					175.80

LAM IBN SINA
Laboratoire d'Analyses Médicales
Av. Ibn Sina, Agdal. Rabat
Tél: 05 37 68 18 38/39 - Fax : 05 37 68 18 37

INPE LABORATOIRE
 10 3000 550
INPE DIRECTEUR
 10 7160 335

Facture 542257

RABAT LE : 22/01/2020 Référence: 50121CA5855

Analyses effectuées le: 21/01/2020 Matricule: 20A200804

Pour.....: **Mme BOUJAJAJ TOURYA**

Sur prescription du: Dr BENJELLOUN MOURAD

Code.....: 07N7710



Organisme.....: **CLINIQUE AGDAL**

Bilan:

CA+=B120

Cotation : (B 120) Soit : 160.80 **Dhs**

prélèvement : 15.00 **Dhs**

Montant Net : 175.80 **Dhs**

ARRETEE LA PRESENTE FACTURE A LA SOMME DE :

CENT SOIXANTE QUINZE Dhs 80 Cts

LAM IBN SINA
 Laboratoire d'Analyses Médicales
 39, Av. Ibn Sina, Agdal, Rabat
 Tél : 68-18-3839 - Fax : 68-18-77

INPE DIRECTEUR
10 7160 335

INPE LABORATOIRE
10 3000 550

Facture 542257

RABAT LE : 14/02/2020

Référence: 0A21585

Analyses effectuées le: 21/01/2020

Matricule: 20A200804

Pour.....: **Mme BOUJAJAJ TOURYA**

Sur prescription du: Dr BENJELLOUN MOURAD

Code.....: 07N7710



Organisme.....: **CLINIQUE AGDAL**

Bilan:

CA+=B120

Cotation : (B 120)

Montant Net : 175.80 **Dh**

ARRETEE LA PRESENTE FACTURE A LA SOMME DE :

CENT SOIXANTE QUINZE Dhs 80 Cts

LAM IBN SINA
Laboratoires d'Analyses Médicales
36 Avenue Hassan II - 10000 Rabat - Maroc
Tél. +212 37 68 18 38/39 - Fax : 05 37 68 18 37 - CNSS : 6429204 - I.F. : 03332478 - Patente : 25737412 - ICE : 000016535000046
Site-web : www.clinique-agdal.com - E-mail : lam.ibnsina@yahoo.fr - URGENCES : 05 37 77 77 77



استقبال المستعجلات وحالات الإنعاش (الكبار والأطفال) والفحوص بالأشعة والمخبر على مدار الساعة
Urgences, Réanimation (adultes, nourrissons), Radiologie, Laboratoire 24 h/24, 7j/7

Rabat, le 20 / 01 / 2020

Mme Bouajaj Tawya

Demande d'examen Anapath

Rgt : Nodèle cutané sanguineux cervical

Tissus prélevés : exérèse nodale cutané
cervical

Centre d'Anatomie Pathologique
Nations Unies
Angle Avenue des Nations Unies
et Rue Ibn Talha, Agdal - Rabat
Tél.: 0627 67 78 47/537 67 39 98

Dr. Mourad Benjelloun
Chirurgie Générale et Viscérale
2, Rue Mouloud Mammeri, Agdal-Rabat
Tél: 06 52 52 02 50 INR: 101164044

Prélèvement du : 21/01/2020 Heure : 09:07
 Édition du : 21/01/2020
 Référence : 50121CA5855
 Matricule : 20A200804 
  CLINIQUE AGDAL

Code Patient	07N7710	du :	21/01/2020
Mme BOUJAJAJ TOURYA			
Médecin: Dr. BENJELLOOUN MOURAD			

B I O C H I M I E

(Automate Architect - Abbott et/ou Cobas 6000, Cobas 311 Roche)

Analyses

Résultats

Normes

Antécédents

Calcium ionisé..... :	42.8	mg/l	(1.10 à 1.30)
Soit.:	1.07	mmol/l	

Dr. Saïd
 Médecin Spécialiste en Biologie Médicale
 LAM IBN SINA
 INPE : 07160335
 39, Av. Ibn Sina Agdal Rabat
 Tel.: 0537 68 18 38/39 Fax: 0537 68 18 37

C . A . P . A

CENTRE D'ANATOMIE PATHOLOGIQUE DE L'AGDAL.

FACTURE

REF : FA20000628

RABAT, le 29/01/2020

Date de facturation 29 / 01 / 2020
Médecin traitant BENJELLOUN M.
Patient BOUAJAJ TOURYA - 031280
Demande 200120718 - 20/01/2020

Liste des examens

THYR THYROIDE
EXTL EXTEMPORANEE AU LABORATOIRE

	A Payer	Dhs
Coef-P	1 300,00	
	1182	

Arrêtée la présente facture à la somme de : MILLE TROIS CENTS DIRHAMS

Centre d'Anatomie
Pathologique de l'Agdal
C.A.P.A
79, Avenue Ibn Sina, App 2, 12,
Agdal-Rabat-Tel : 0537 67 74 75/10



Dr. Fouad KETTANI

Pr. agrégé en anatomie pathologique
E-mail : fouadket2@gmail.com

Dr. Asmae BENZEKRI

Diplômée en anatomie et cytologie pathologiques de l'université libre de Bruxelles et de l'université René Descartes - Paris 5
Diplômée en cytogénétique moléculaire de l'université René Descartes - Paris 5
Ancienne assistante hospitalo-universitaire de l'hôpital Beaujon à Paris (Ap-Hp)
Ancienne attachée de l'Institut Gustave Roussy
Diplômée de colposcopie
E-mail : asmaebenzekri@hotmail.com

Dr. Merieme GHAOUTI

Diplômée en anatomie et cytologie pathologiques de l'université de Fès
Ancienne interne des CHU de Rouen et de Bordeaux
Diplômée en pathologie moléculaire de l'université de Nice-Sophia Antipolis
E-mail : merighaouti@gmail.com

NOM & PRÉNOM	: BOUAJAJ TOURYA
DOCTEUR	: BENJELLOUN MOURAD
CODE PATIENT	: 20A20-047
DATE	: 22/01/2020
AGE	: 62 ans
N/REF	: 200120196

RENSEIGNEMENTS CLINIQUES

Nodule cutané verruqueux cervical.

COMPTE RENDU ANATOMOPATHOLOGIQUE

EXERESE D'UN NODULE CERVICAL

Il a été communiqué une pièce opératoire d'aspect nodulaire grisâtre mesurant 0,7x0,6x0,3cm comportant une base mesurant 0,4x0,4cm. Inclusion en totalité après encrage de la limite chirurgicale.

Les différents prélèvements intéressent un revêtement épidermique d'aspect papillomateux ne présentant pas d'atypies nucléo-cytoplasmiques, reposant sur un derme comportant des thèques naeviques qui fusionnent en profondeur formant des nappes d'aspect neuroïde. Les cellules sont cubiques en surface et fusiformes en profondeur et ne présentent pas d'atypies nucléo-cytoplasmiques ni de mitoses.

Des cellules multinucléées sont également observées.

Les thèques superficielles comportent des pigments de mélanine.

La lésion arrive au contact de la limite d'exérèse chirurgicale.

/CONCLUSION/

Nævus dermique.

Absence de signes histologiques de malignité.

Dr. A. BENZEKRI
Centre d'Anatomie Pathologique
Nations Unies
Angle Avenue des Nations Unies
et Rue Ibn Hanbal Agdal - Rabat
Tél.: 0537 67 28 96 / 0537 67 39 98



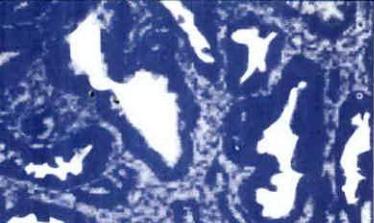

C.A.P.A

مركز التشريح المرضي أكادال

Centre d'Anatomie Pathologique Agdal

Contrôle qualité en immuno-histochimie

AFAQAP participant n° KPB4 XXHc 93 depuis 2005

Dr. Asmaâ REGRAGUI
Pr. Agrégée d'Anatomie Pathologique
Diplômée de Coloscopie
anapat.regragui@gmail.com

Dr. Sanae SEFIANI
Professeur en Anatomie Pathologique
Ex. Chef de Service à l'Hôpital
des Spécialités CHU Ibn Sina de Rabat
Diplômée de Coloscopie
anapat.sefiani@gmail.com

Dr. Meryem KAMOUNI
Anatomo- Pathologiste
Ancien Médecin Attaché à l'Institut
National d' Oncologie de Rabat
anapat.kamouni@gmail.com

NOM & PRENOM	BOUAJAJ TOURYA
DOCTEUR	BENJELLOUN M.
DATE DEMANDE	20/01/2020
SIEGE DU PRELEVEMENT	Thyroïdectomie totale
REF. DEMANDE	E200120718
CODE PATIENT	031280

RENSEIGNEMENTS CLINIQUES :

- Goitre multi-hétéro-nodulaire avec hyperthyroïdie :
 - Nodule lobaire inférieur droit classé TIRADS 4.
 - Nodule lobaire supérieur droit classé TIRADS 4.
 - Nodule lobaire inférieur gauche classé TIRADS 3.
 - Nodule lobaire supérieur gauche classé TIRADS 3.

COMPTE RENDU ANATOMO - PATHOLOGIQUE :

EXAMEN EXTEMPORANÉ :

La pièce de thyroïdectomie totale sur laquelle a porté l'examen extemporané puis l'examen définitif est parvenue orientée par un fil long sur le nodule supérieur droit, 3 fils longs inférieurs droits et un fil court supérieur gauche.

Elle est composée de 2 lobes mesurant à droite 5.5x3.5x3cm et à gauche 5x3.5x2.5cm avec un isthme de 2.5cm de long.

A la coupe, on note une juxtaposition de nodules de 0.5 à 2.8cm de grand axe dont le plus volumineux est lobaire inférieur droit.

Ces nodules sont tantôt denses de couleur brun grisâtre comportant quelques foyers de calcifications et quelques foyers de remaniements hémorragiques et tantôt d'aspect colloïde.

Conclusion : Aspect bénin.

Examen après inclusion en paraffine : Confirme le diagnostic extemporané.

EXAMEN MICROSCOPIQUE :

A l'histologie, les multiples prélèvements effectués au niveau des différents nodules retrouvés montrent des proliférations de vésicules de taille variable tantôt micro tantôt macro vésiculaire bordées par un revêtement épithelial cubique simple régulier disposé autour d'une substance colloïde plus ou moins avec de nombreuses vésicules de résorption.



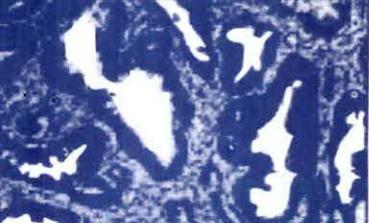

C.A.P.A

مركز التشريح المرضي أڭادال

Centre d'Anatomie Pathologique Agdal

*Contrôle qualité en immuno-histochimie
AFAQAP participant n° KPb4 XXHc 93 depuis 2005*

Dr. Asmaâ REGRAGUI

Pr. Agrégée d'Anatomie Pathologique
Diplômée de Colposcopie
anapat.reragui@gmail.com

Dr. Sanae SEFIANI

Professeur en Anatomie Pathologique
Ex. Chef de Service à l'Hôpital
des Spécialités CHU Ibn Sina de Rabat
Diplômée de Colposcopie
anapat.sefiani@gmail.com

Dr. Meryem KAMOUNI

Anatomo- Pathologiste
Ancien Médecin Attaché à l'Institut
National d' Oncologie de Rabat
anapat.kamouni@gmail.com

Ces vésicules sont adossées les unes aux autres ou dissociées dans une imbibition œdémateuse et hémorragique avec des histiocytes.

On note également la présence de remaniements fibreux.

Certains nodules sont limités par une capsule fibreuse épaisse.

Absence d'effraction capsulaire ou d'embole vasculaire.

CONCLUSION :

- Hyperplasie thyroïdienne multi-hétéro-nodulaire remaniée avec signe d'hyperactivité.
- Absence de signe de malignité.

Signé : Dr. Meryem KAMOUNI

Dr. Meryem KAMOUNI
Anatomopathologiste

79, Av. Ibn Sina Appt. N° 2 - 12 - Agdal - Rabat
Tél.: 0537 67 16 74 / 75 / 10 - Fax: 0537 67 12 50

- Histopathologie

- Cytopathologie conventionnelle
et en milieu liquide.

- Examen extemporané en clinique
et au laboratoire.

- Colposcopie avec biopsie dirigée.

- Cytoponction d'organes.

- Immuno-histochimie automatisée.

- Immuno-cytochimie automatisée.

- Biologie moléculaire.

CLINIQUE AGDAL
MEDICO - CHIRURGICALE
6, Place Tahla Av. Ibn Sina Agdal

COMPTE-RENDU OPERATOIRE

Patient Mme BOUAJAJ TOURYA

Chirurgien Dr Mourad BEN JELLOUN

Anesthésiste Dr Jaouad BEN JELLOUN

Nature de l'intervention Thyroïdectomie Totale

Date intervention 20/01/2020

Type d'anesthésie Générale

Incision cervicale transverse dans un pli du cou

Incision paucier et Décollement

Incision ligne blanche cervicale

A Gauche

Ligature Section pedicule Thyroïdien supérieur, inférieur et moyens

Ligature Section ligaments de Gruberg median et lateral

Recurrent et parathyroïde sus et respectés

A Droite

Même temps qu'à gauche

Examen Extemporané : BENIN

Toilette - Vérification Hemostase - Redon

FPPP en menageant un losange de sécurité inférieur

Dr. Mourad Benjelloun
Chirurgie Générale Viscérale
2, Rue Melouya, App. 2 Agdal-Rabat
Tel: 06 59 52 02 50 N°: 10116472

CLINIQUE AGDAL

NOTE D'HONORAIRES

Le : 20/01/2020

Références

0 / 200122120041048060
PAYANT

Entrée / Sortie : 20/01/2020 - 22/01/2020

Le Dr. HAKAM HALIMA

présente à Mme BOUJAJAJ TOURYA

sa note d'honoraire s'élevant à la somme de
0,00 Dhs

et le - la prie d'agréer l'expression de ses sentiments distingués

Cachet et signature

CLINIQUE AGDAL

NOTE D'HONORAIRES

Le : 20/01/2020

Références

0 / 200122110104048040
PAYANT

Entrée / Sortie : 20/01/2020 - 22/01/2020

Le Dr. BENJELLOUN MOURAD

présente à Mme BOUJAJAJ TOURYA

sa note d'honoraire s'élevant à la somme de
7 500,00 Dhs

et le - la prie d'agrérer l'expression de ses sentiments distingués

Cachet et signature

*Dr. Mourad Benjelloun
Chirurgie Générale Viscérale
2, Rue Melouya, Appt.2, Agdal-Rabat
Tél: 06 59 52 82 20-INP: 101164044*



CLINIQUE AGDAL

NOTE D'HONORAIRES

Le : 20/01/2020

Références

0 / 200122110126048041
PAYANT

Entrée / Sortie : 20/01/2020 - 22/01/2020

Le Pr. BENJELLOUN JAOUAD

présente à Mme BOUJAJAJ TOURYA

sa note d'honoraire s'élevant à la somme de
1 800,00 Dhs

et le - la prie d'agrérer l'expression de ses sentiments distingués

Cachet et signature

*Dr Benjelloun Jaouad
Professeur Agrégé
Anesthésie Réanimation - Clinique Agdal
6, Place Talha Av. Ibra Sina Agdal Rabat
INP : 1010222945
ICE : 00173587700000*



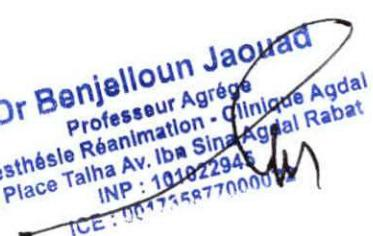

CLINIQUE AGDAL

NOTE D'HONORAIRES

Le : 20/01/2020

Références

0 / 200122120029048059
PAYANT

Entrée / Sortie : 20/01/2020 - 22/01/2020

Le Dr. BENABDELLAH NADIA

présente à Mme BOUJAJAJ TOURYA

sa note d'honoraire s'élevant à la somme de
350,00 Dhs

et le - la prie d'agrérer l'expression de ses sentiments distingués

Cachet et signature

*Dr. BENABDELLAH NADIA
OPHTALMOLOGISTE
22, Rue Youssef Ben Iachfine - RABAT
Tél : 037 76 06 50 - 037 76 95 58*



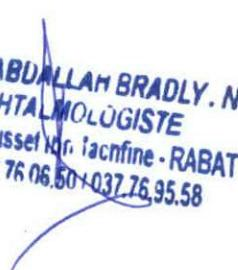

**CLINIQUE AGDAL
MEDICO - CHIRURGICALE
6, Place Tahla Av. Ibn Sina Agdal**

Tel 05 37 77 77 77 - 05 37 67 77 77
Rabat

BILLET DE SORTIE

Nom du patient : BOUJAJAJ TOURYA

Chambre : 341

Médecin traitant BENJELLOUN MOURAD

Prise en charge PAYANT

Date entrée **20/01/2020**

Date sortie 22/01/2020 10:59

Le caissier

Le major

Billet de sortie établi par HAKIMA2 22/01/2020 12:27 20A200804