

RECOMMANDATIONS IMPORTANTES A LIRE POUR ACTIVER LES REMBOURSEMENTS ET EVITER LES REJETS

Conditions générales :

- Le cadre réservé à l'adhérent doit être dûment renseigné.
- Le cadre réservé au médecin doit être renseigné par le praticien lui-même notamment la nature de la maladie.
- La validité de la feuille de soins est limitée à 3 mois à compter de la première consultation.
- L'entente préalable est exigée pour toute hospitalisation médicale, chirurgicale, soins dentaires spéciaux, extractions multiples, parodontie orthodontie, prothèses dentaires, prothèses auditives ou orthopédiques ainsi que pour tous les actes effectués en série.
- En cas d'accident, une déclaration précisant les causes et circonstances de l'accident est à joindre à la feuille de soins.

Pharmacie :

- Les vignettes des médicaments doivent être obligatoirement jointes aux ordonnances.
- Pour les médicaments sans vignettes une facture de la pharmacie doit être jointe.

Radiologie et Biologie :

- La facture ainsi qu'une copie des résultats des analyses ou du compte rendu (sous pli confidentiel) doivent être jointes à l'ordonnance médicale pour toute demande de remboursement.
- Un pli confidentiel du médecin prescripteur des analyses ou radios peut être demandé par le médecin conseil de la mutuelle.

Optique :

- L'ordonnance du médecin prescripteur et la facture de l'opticien sont à joindre à la feuille de soins.

Rééducation :

- L'entente préalable renseignée par le médecin prescripteur est exigée avant le début des séances de rééducations.
- Pour le remboursement, la facture et le calendrier des séances effectuées sont à joindre à la feuille de soins.

Dentaire :

- En cas de prothèses ou de traitement canalaires, l'accord préalable renseigné sur la feuille de soins est obligatoire avant le début de traitement.
- La facture doit être jointe à la feuille de soins pour toute demande de remboursement.
- La radio-après soins est obligatoire en cas de prothèses ou de traitement canalaires.

Maladie et Affection Longue Durée ALD et ALC :

- La déclaration de maladie chronique doit être renseignée par le médecin prescripteur et renouvelée tous les 6 mois.

Adresses Mails utiles

- 0 Réclamation : contact@mupras.com
- 0 Prise en charge : pec@mupras.com
- 0 Adhésion et changement de statut : adhesion@mupras.com

La MUPRAS garantit le respect de la loi n° 09-08 relative à la protection des personnes physiques à l'égard du traitement des données à caractère personnel.

MUPRAS : Centre Allal Ben Abdellah - 6ème Etage Angle Rue Mohamed Fakir et Rue Allal Ben Abdellah - Quartier de l'Horloge Casablanca 20000 - Tél. : 05 22 20 45 45 (LG) - Fax : 05 22 22 78 18 - www.mupras.com



Déclaration de Maladie

N° W19-500358

2356

☒ Maladie ☐ Dentaire ☐ Optique ☐ Autres

Cadre réservé à l'adhérent (e)

Matricule : 8662 Société : RAM
☒ Actif ☐ Pensionné(e) ☐ Autre :
 Nom & Prénom : SAHRAOUI KHALID
 Date de naissance : 27/06/1969
 Adresse : Hay Chifa, Rue 13, Res Elbaraka N°16, CASABLANCA
 Tél. : 06 61 57 16 45 Total des frais engagés : 5353,80 Dhs

Cadre réservé au Médecin

Cachet du médecin :
 Date de consultation :
 Nom et prénom du malade : SAHRAOUI KHALID
 Lien de parenté : ☒ Lui-même ☐ Conjoint ☐ Enfant
 Nature de la maladie :
 En cas d'accident préciser les causes et circonstances :
 Dans le cas où la maladie aurait un caractère confidentiel, communiquer les renseignements sous pli confidentiel à l'attention du médecin conseil de la Mutuelle.

J'atteste sur l'honneur l'exactitude des renseignements portés sur la présente déclaration. Je déclare avoir pris connaissance de la clause relative à la protection des données personnelles.

Fait à : Casablanca Le : 27/02/20

Signature de l'adhérent(e) :

VOLET ADHERENT

Déclaration de maladie N° W19-500358

Remplissez ce volet, découpez le et conservez le.
 Il sera nécessaire de le présenter pour toute réclamation ultérieure.

Coupon à conserver par l'adhérent(e).

Matricule : 8662
 Nom de l'adhérent(e) : SAHRAOUI
 Total des frais engagés : 5353,80
 Date de dépôt :

RELEVÉ DES FRAIS ET HONORAIRES				
Dates des Actes	Natures des Actes	Nombre et Coefficient	Montant détaillé des Honoraires	Cachet et signature du Médecin attestant le Paiement des Actes

21/02/2020 r.a.r facture 3809,00 dh
N° 809/20
INP: 25000225 U
CLINIQUE AL MASSI
5 Rue Ahmed MOUKRI N°4 - Casabl
Tél: 05 22 39 40 41
Fax: 05 22 39 40 15

EXECUTION DES ORDONNANCES			
Gachet du Pharmacien ou du Fournisseur	Date	Montant de la facture	Remarque

05/25/20
 02/20/20
 561.60 + 192.9
 754.50

ANALYSES - RADIOGRAPHIES			
Cachet et Signature du Laboratoire et du Radiologue	Date	Désignation des Coefficients	Montant des Honoraires

LABORATOIRE DE PATHOLOGIE IBN KHALDOUN
H.S. Angle Bd Abdalmonem et Rue Chénoua
Dr. F. S. SYKAT
Dr. A. BRITEL

[illegible]

* Il est entendu que le règlement est conditionné par la fourniture de tous les justificatifs exigés par la Mutuelle.

RELEVÉ DES FRAIS ET HONORAIRES

Le praticien est prié de préciser la dent traitée, l'acte pratiqué en indiquant la nature des soins.

Veillez joindre les radiographies en cas de prothèses ou de traitement canalaire, ainsi que le bilan de l'ODF.

[illegible]

O.D.F PROTHESES DENTAIRES	DETERMINATION DU COEFFICIENT MASTICATOIRE H	COEFFICIENT	
------------------------------	---	-------------	--

	H	
	25533412	21433552
	00000000	00000000
D	00000000	00000000
	35533411	11433553
	B	

	<p>25533412 21433552</p> <p>00000000 00000000</p> <p>D G</p> <hr style="width: 100%;"/> <p>00000000 00000000</p> <p>35533411 11433553</p> <p>B</p>	DES TRAVAUX
		MONTANTS DES SOINS
		DATE DU DEVIS
		DATE DE L'EXECUTION

VISA ET CACHET DU PRATICIEN ATTESTANT L'EXECUTION

Docteur BENNIS Khalid

Spécialiste en Hépatogastroentérologie
Proctologie Médicale et Chirurgicale

Diplômé de la Faculté de Médecine d'ANGERS et de PARIS

Diplôme d'Echographie Abdominale - Paris

Diplôme de Proctologie Médico-Chirurgicale - Paris (Saint Louis)

Membre de la Société Française de Colo-Proctologie

Membre de la Société Française d'Endoscopie Digestive

الدكتور بنيس خالد

اختصاصي في أمراض الجهاز الهضمي والبواسير

خريج كلية الطب بأنجي وباريس

شهادة التشخيص بالمنظار الباطني (باريس)

شهادة التشخيص في أمراض وجراحة المخرج (باريس)

عضو الجمعية الفرنسية في أمراض المخرج والمصارين

عضو الجمعية الفرنسية في الكشف بالموجات فوق الصوتية

Casablanca, le

27/02/2020

Sahraoui Kheloua

Euzol

216,00

103,60

49,80

Amoxicil

Flagyl

Zerlan

Dr. BENNIS Khalid
Spécialiste Hépatogastroentérologie
Proctologie Médico-Chirurgicale

Rés. Mawlid IV Bc s/n Abdelmoumen A24
Casablanca - Tél. 05.22.98.41.16

216,00

PPV: 103,60 DH
LOT: 614190
PER: 05/21

FLAGYL 500 mg
CP PEL B20
P.P.V.: 490,80
LOT: 19E002
PER: 05/2024
6 118000 060062

192,20

192,20

753,80

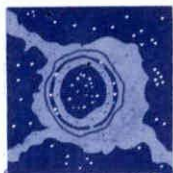

LABORATOIRE D'ANATOMIE ET DE CYTOLOGIE PATHOLOGIQUES IBN KHALDOUN

Dr. SEKKAT F. Dr. BRITEL A.

DEMANDE D'EXAMEN HISTO - CYTOPATHOLOGIQUE

Ordonnance du docteur : L. Benm

Nom et prénom : Saharoui Khalid MR ☐ MME ☐ MLLE ☐ ENF ☐

Age :

Référence :

Siège et nature du prélèvement :

Cytologie :

- Frottis de dépistage : - Vagin ☐ Exocol ☐ Endocol ☐ Endometre ☐

- Date des dernières règles :

- Traitements éventuels :

Renseignements cliniques et paracliniques : après d'asthme,

de chronicité - constipation,

fibrose - forte asthme - constipation

néphrologie / biopsie

colite

néphrologie / biopsie

Radiographies : colite

néphrologie / biopsie

néphrologie / biopsie

néphrologie / biopsie

néphrologie / biopsie

Date : 21/02/2020 Signature : [Signature]



LABORATOIRE D'ANATOMIE ET DE CYTOLOGIE PATHOLOGIQUES IBN KHALDOUN

Dr. SEKKAT F. Dr. BRITEL A.

FACTURE

FACTURE : 1313

CASABLANCA LE : 21/02/2020

Analyses effectuées le: 21/02/2020

Pour.....: **Mr. SAHRAOUI KHALID**

Sur prescription du: Dr BENNIS KHALID

Code.....: 03V7411



Organisme.....:

Montant Net : 800.00

Dhs

Arrêtée la présente facture à la somme de :

HUIT CENTS Dhs 00 Cts

LABORATOIRE DE PATHOLOGIE
IBN KHALDOUN
104 bis, Angle Bd Abdelmoumen et Rue Chatila
Dr. F. SEKKAT
Dr. A. BRITEL

104 مكرر، زاوية عبد المومن - 1، زنقة شاتلا - الدار البيضاء - الهاتف : 0522.99.37.20/21 - الفاكس : 0522.99.37.86
104 bis, Angle Bd Abdelmoumen - 1, Rue Chatila - Casablanca - Tél.: 0522.99.37.20/21 - Fax : 0522.99.37.86

Email : laboratoire.ibnkaldoun@gmail.com

I.F : 01085932 - Patente : 34772143 - ICE : 001676411000013

CLINIQUE AL MASSIRA.

F A C T U R E

N° : 809 / 2020 du 21/02/2020

Nom patient **SAHRAOUI KHALID**

Entrée 21/02/2020

PAYANT

Sortie 21/02/2020

Désignation des prestations	Nombre	Lettre Clé	Prix Unitaire	Montant
FIBRO+COLONO	1,00	FORFAIT	3 800,00	3 800,00
			<i>Sous-Total</i>	3 800,00
Total Clinique				3 800,00

<i>Arrêtée la présente facture à la somme de :</i>	
TROIS MILLE HUIT CENTS DIRHAMS	Total 3 800,00



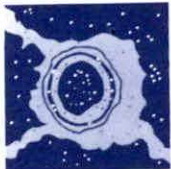

LABORATOIRE D'ANATOMIE ET DE CYTOLOGIE PATHOLOGIQUES IBN KHALDOUN

Dr. SEKKAT F. Dr. BRITEL A.
ANATOMOCYTOPATHOLOGISTES

Nom : SAHRAOUI KHALID

Docteur : BENNIS KHALID

Age : 50 ans

Date de réception : 21/02/2020

Organisme :

Code Patient : 03V7411

Organe : Flac1= Antre.
Flac 2= Colon étagé.

RENSEIGNEMENTS CLINIQUES : Crampes d'estomac.
Alternance diarrhée. Constipation.
Fibro.G= Gastrite antrale congestive pétéchiale (biopsie).
Colo. Totale : normale. → Coecum (biopsies étagées).

I/- Estomac :

L'examen histologique concerne sept fragments biopsiques, dont cinq de bonne taille, d'une muqueuse gastrique de type antro-fundique, de hauteur respectée et dont le revêtement est très largement décollé, inexistant, sans exsudat fibrino-leucocytaire, ailleurs conservé, régulier ou quelquefois dédifférencié en foyers sans métaplasie intestinale et sans dysplasie.

Le chorion est modérément congestif en surface, dense par ailleurs et largement infiltré d'éléments inflammatoires polymorphes.

Les structures glandulaires cryptiques sont de taille conservée, parfois dédifférenciées, dissociées par les éléments inflammatoires sus décrits qui s'étendent partiellement à la couche des glandes profondes.

La muscularis muqueuse est généralement fine.

L'examen des coupes colorées au Giemsa met en évidence la présence de nombreuses colonies d'*Helicobacter pylori*.

II/- Colon :

L'examen histologique concerne six fragments biopsiques, dont cinq de bonne taille, d'une muqueuse colique, d'architecture conservée, peu remaniée.

Le revêtement de surface est généralement conservé, régulier et bien différencié.

Le chorion est essentiellement oedémateux, modérément congestif et renferme quelques éléments inflammatoires, polymorphes, sans granulome épithélio-gigantocellulaire. On note sur l'un des fragments, un manchon lymphoïde, quelque peu hyperplasique, refoulant tout autour les structures glandulaires et sans exulcération en regard.

La muscularis muqueuse est fine.

Il n'est pas individualisé de signe histologique de spécificité sur ces prélèvements.

L'examen des coupes colorées au PAS est négatif.

Nom : SAHRAOUI KHALID
Code Patient : 03V7411

CON CLUSION : I/ - Gastrite antro-fundique chronique interstitielle modérée, modérément congestive et modérément évolutive avec présence de nombreux *Helicobacter pylori* (++).

- Absence de métaplasie intestinale ou de dysplasie sur ces prélèvements.

II/- Discrète colite subaigue et oedémato-congestive, sans signe histologique de spécificité sur ces prélèvements.

- Absence de malignité sur le matériel examiné.

Signé : Dr. A. BRITEL

LABORATOIRE HISTOLOGIQUES
IBN KHALLEL
104 BIS, Angule de Agou, 10000, Rue Choula
Dr. A. BRITEL

DOCTEUR BENNIS KHALID

SPECIALISTE en Hépatogastroentérologie

Proctologie Médicale et Chirurgicale

Diplômé de la Faculté de Médecine d'ANGERS et de PARIS

Diplômé d'Echographie Abdominale Paris

Diplôme de Proctologie Médico-Chirurgicale Paris (St Louis)

Membre de la Société Française de Colo-Proctologie

Membre de la Société Française d'Endoscopie Digestive

FIBROSCOPIE OESOGASTRODUODÉNALE

SAHRAOUI Khalid

22/02/2020

Opérateur : DR K BENNIS

Appareil : VIDEO-ENDOSCOPIE

DR BENKIRANE

Lieu : CLINIQUE AL MASSIRA

Clinique

CRAMPES D'ESTOMAC RECIDIVANTES AVEC DYSPEPSIE. EX FAIT LE 21/02/2020.

Examen

Oesophage

Muqueuse œsophagienne normale.

Cardia muqueux en place (à 44 cm des arcades dentaires) d'aspect non béant.

Estomac

Lac muqueux clair.

Grosse tubérosité en rétrovision normale.

Muqueuse fundique et son plissement normaux.

Muqueuse antrale congestive pétéchiale (biopsies).

Pylore facilement franchi.

Bulbe et deuxième duodénum normaux.

Conclusion

ASPECT DE GASTRITE ANTRALE CONGESTIVE PETECHIALE (biopsies).

ABSENCE D'ANOMALIE CARDIALE ANATOMIQUE.

Dr. BENNIS Khalid
Spécialiste Hépatogastro-Entérologie
Proctologie Médicale - Chirurgicale
Ras. Rés. IV Bd. Abdelmoumen A24
Casablanca - Tél. 022.98.41.16

DOCTEUR BENNIS KHALID

SPECIALISTE en Hépatogastroentérologie

Proctologie Médicale et Chirurgicale

Diplômé de la Faculté de Médecine d'ANGERS et de PARIS

Diplômé d'Echographie Abdominale Paris

Diplôme de Proctologie Médico-Chirurgicale Paris (St Louis)

Membre de la Société Française de Colo-Proctologie

Membre de la Société Française d'Endoscopie Digestive

COLOSCOPIE

SAHRAOUI Khalid

22/02/2020

Opérateur : DR K BENNIS

Appareil : VIDEO-COLOSCOPIE

Anesthésie colo : DR BENKIRANE

Lieu : CLINIQUE AL MASSIRA

Clinique

ALTERNANCE DIARRHÉE-CONSTIPATION AVEC BALLONNEMENT ABDOMINAL. ECHEC TTT SYMPTOMATIQUES. EX FAIT LE 21/02/2020.

Examen

Préparation colique par Fortrans (4 litres), de qualité médiocre car présence de matières fécales au niveau des différents segments coliques ayant nécessité lavage-aspiration.

Progression du coloscope difficile (à cause de la mauvaise préparation) jusqu'au bas fond coecal, valvule iléo-coecale normale.

Les différents segments coliques, examinés essentiellement au retrait de l'appareil, présentent une muqueuse d'aspect normal, sans tumeur, ni polype, ni autre lésion. Biopsies étagées.

En rétrovision existence d'hémorroïdes internes stade 2.

Conclusion

COLOSCOPIE TOTALE NORMALE. BIOPSIES ETAGÉES.

SOUS RESERVE D'UNE PRÉPARATION MÉDIOCRE. HÉMORROÏDES INTERNES STADE 2 EN RV.

DR. BENNIS KHALID
Spécialiste Hépatogastro-entérologie
Proctologie Médicale - Chirurgicale
Rd. Mawlid IV Bd. Abdelmoumen A24
Casablanca - Tél. 022 98 41 16