

# RECOMMANDATIONS IMPORTANTES A LIRE POUR ACTIVER LES REMBOURSEMENTS ET EVITER LES REJETS

## Conditions générales :

- Le cadre réservé à l'adhérent doit être dûment renseigné.
- Le cadre réservé au médecin doit être renseigné par le praticien lui-même notamment la nature de la maladie.
- La validité de la feuille de soins est limitée à 3 mois à compter de la première consultation.
- L'entente préalable est exigée pour toute hospitalisation médicale, chirurgicale, soins dentaires spéciaux, extractions multiples, parodontie orthodontie, prothèses dentaires, prothèses auditives ou orthopédiques ainsi que pour tous les actes effectués en série.
- En cas d'accident, une déclaration précisant les causes et circonstances de l'accident est à joindre à la feuille de soins.

## Pharmacie :

- Les vignettes des médicaments doivent être obligatoirement jointes aux ordonnances.
- Pour les médicaments sans vignettes une facture de la pharmacie doit être jointe.

## Radiologie et Biologie :

- La facture ainsi qu'une copie des résultats des analyses ou du compte rendu (sous pli confidentiel) doivent être jointes à l'ordonnance médicale pour toute demande de remboursement.
- Un pli confidentiel du médecin prescripteur des analyses ou radios peut être demandé par le médecin conseil de la mutuelle.

## Optique :

- L'ordonnance du médecin prescripteur et la facture de l'opticien sont à joindre à la feuille de soins.

## Rééducation :

- L'entente préalable renseignée par le médecin prescripteur est exigée avant le début des séances de rééducations.
- Pour le remboursement, la facture et le calendrier des séances effectuées sont à joindre à la feuille de soins.

## Dentaire :

- En cas de prothèses ou de traitement canaux, l'accord préalable renseigné sur la feuille de soins est obligatoire avant le début de traitement.
- La facture doit être jointe à la feuille de soins pour toute demande de remboursement.
- La radio-après soins est obligatoire en cas de prothèses ou de traitement canaux.

## Maladie et Affection Longue Durée ALD et ALC :

- La déclaration de maladie chronique doit être renseignée par le médecin prescripteur et renouvelée tous les 6 mois.

## Adresses Mails utiles

- Réclamation : contact@mupras.com
- Prise en charge : pec@mupras.com
- Adhésion et changement de statut : adhesion@mupras.com

La MUPRAS garantit le respect de la loi n° 09-08 relative à la protection des personnes physiques à l'égard du traitement des données à caractère personnel.

**MUPRAS** : Centre Allal Ben Abdellah - 6ème Etage Angle Rue Mohamed Fakir et Rue Allal Ben Abdellah - Quartier de l'Horloge Casablanca 20000 - Tél. : 05 22 20 45 45 (LG) - Fax : 05 22 22 78 18 - www.mupras.com



**MUPRAS**  
Mutuelle de Prévoyance  
& d'Actions Sociales  
de Royal Air Maroc

LABO BENJELLOUN  
M GHERRAS ABDELMJID  
DDN 11-05-1951  
2002292006

**Déclaration de Maladie : N° P19- 0001250**

☒ **Maladie**

☐ **Dentaire**

☐ **Optique**

☐ **Autres**

Cadre réservé à l'adhérent (e)

Matricule : 0851 Société : RAM

☐ Actif

☒ Pensionné(e)

☐ Autre :

Nom & Prénom : GHERRAS Abdelmjid Date de naissance : 11/5/51

Adresse :

Tél. : 0615804322 Total des frais engagés : 1436 DH Dhs

Cadre réservé au Médecin

Cachet du médecin :

Date de consultation : 29/02/2020

Nom et prénom du malade : Mr Gherras Abdelmjid Age :

Lien de parenté :

☐ Lui-même

☐ Conjoint

☐ Enfant

Nature de la maladie : Nodule thyroïdien

En cas d'accident préciser les causes et circonstances :

Dans le cas où la maladie aurait un caractère confidentiel, communiquer les renseignements sous pli confidentiel à l'attention du médecin conseil de la Mutuelle.

J'atteste sur l'honneur l'exactitude des renseignements portés sur la présente déclaration. Je déclare avoir pris connaissance de la clause relative à la protection des données personnelles.

Fait à : Casablanca

Le : 15/02/2020

Signature de l'adhérent(e) :



# RELEVÉ DES FRAIS ET HONORAIRES

Dates des Actes	Natures des Actes	Nombre et Coefficient	Montant détaillé des Honoraires	Cachet et signature du Médecin attestant le Paiement des Actes
29/02/2020			250 DH	

## EXECUTION DES ORDONNANCES

Cachet du Pharmacien ou du Fournisseur	Date	Montant de la Facture

## ANALYSES - RADIOGRAPHIES

Cachet et signature du Laboratoire et du Radiologue	Date	Désignation des Coefficients	Montant des Honoraires
LABORATOIRE PENJELLAH 09, Bd. Omar el Mokhtar, Casablanca Tél : 06000-80048 - 02239328455 RADIOLOGIE - Madi 27, Rue de la Liberté, Casablanca Tél : 0522 783457 / 0522 401458 Fax : 0522 471459	29/02/20	B: 418	586,12
	03/03/20	260	6000P

## AUXILIAIRES MEDICAUX

Cachet et signature du Praticien	Date des Soins	Nombre				Montant détaillé des Honoraires
		AM	PC	IM	IV	

# RELEVÉ DES FRAIS ET HONORAIRES

Le praticien est prié de préciser la dent traitée, l'acte pratiqué en indiquant la nature des soins.

Important :

Veuillez joindre les radiographies en cas de prothèses ou de traitement canalaires, ainsi que le bilan de l'O

SOINS DENTAIRES	Dents Traitées	Nature des Soins	Coefficient															
				COEFFICIENT DES TRAVAUX <input type="text"/>														
				MONTANTS DES SOINS <input type="text"/>														
				DEBUT D'EXECUTION <input type="text"/>														
				FIN D'EXECUTION <input type="text"/>														
O.D.F PROTHESES DENTAIRES	DETERMINATION DU COEFFICIENT MASTICATOIRE																	
	<table border="1"> <tr> <td colspan="2">H</td> </tr> <tr> <td>25533412</td> <td>21433552</td> </tr> <tr> <td>00000000</td> <td>00000000</td> </tr> <tr> <td>D</td> <td>G</td> </tr> <tr> <td>00000000</td> <td>00000000</td> </tr> <tr> <td>35533411</td> <td>11433553</td> </tr> <tr> <td colspan="2">B</td> </tr> </table>			H		25533412	21433552	00000000	00000000	D	G	00000000	00000000	35533411	11433553	B		COEFFICIENT DES TRAVAUX <input type="text"/>
	H																	
	25533412	21433552																
	00000000	00000000																
	D	G																
	00000000	00000000																
	35533411	11433553																
	B																	
	[Création, remont, adjonction] Fonctionnel, Thérapeutique, nécessaire à la profession			MONTANTS DES SOINS <input type="text"/>														
				DATE DU DEVIS <input type="text"/>														
			DATE DE L'EXECUTION <input type="text"/>															

VISA ET CACHET DU PRATICIEN ATTESTANT LE DEVIS

VISA ET CACHET DU PRATICIEN ATTESTANT L'EXECUTION

# Dr Zhor BENCHEKROUN

Spécialiste en Endocrinologie, Diabétologie  
Nutrition et Maladies Métaboliques

Diabète - Thyroïde - Cholestérol - Obésité  
Troubles de Croissance et de Puberté  
Pied Diabétique - Infertilité - Troubles Hormonaux

Diplômée de la Faculté de Médecine de Rabat CHU AVICENNE  
Diplôme du Pied Diabétique Université de Paris Descartes  
Diplôme de Nutrition de l'obésité Université de Montpellier  
Ancienne Résidente à l'Hôpital Militaire de Rabat



## الدكتورة زهور بنشقرن

إختصاصية في داء السكري  
أمراض الغدد - التغذية وأمراض الأيض

علاج داء السكري - الغدة الدرقية - الكوليسترول  
السمنة - اضطرابات وتأخر النمو والبلوغ  
أمراض القدم السكري - العقم - الاضطرابات الهرمونية

خريجة كلية الطب بالرباط، مستشفى ابن سينا  
دبلوم القدم السكري بكلية الطب بباريس ديكرات  
دبلوم التغذية والسمنة بكلية الطب بمونبليي  
مقيمة سابقة بالمستشفى العسكري بالرباط

الدار البيضاء، في : 29/02/2020 Casablanca, le :

M<sup>re</sup> Ghennos  
A hedejidi

1) TSH u.  
2) Ac anti TPO



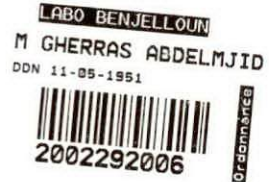

مختبر بنجلون للتحاليل الطبية  
LABORATOIRE BENJELLOUN  
109, Bd. Omar Al Khayam Beauséjour  
Casablanca  
Tél : 06000.503.40 - 0622.39.32.84/83  
Fax : 0622.39.33.65



# Dr Zhor BENCHEKROUN

Spécialiste en Endocrinologie, Diabétologie  
Nutrition et Maladies Métaboliques

Diabète - Thyroïde - Cholestérol - Obésité  
Troubles de Croissance et de Puberté  
Pied Diabétique - Infertilité - Troubles Hormonaux

Diplômée de la Faculté de Médecine de Rabat CHU AVICENNE  
Diplôme du Pied Diabétique Université de Paris Descartes  
Diplôme de Nutrition de l'obésité Université de Montpellier  
Ancienne Résidente à l'Hôpital Militaire de Rabat



## الدكتورة زهور بنشقرن

إختصاصية في داء السكري  
أمراض الغدد - التغذية و أمراض الأيض

علاج داء السكري - الغدة الدرقية - الكوليسترول  
السمنة - اضطرابات وتأخر النمو والبلوغ  
أمراض القدم السكري - العقم - الاضطرابات الهرمونية

خريجة كلية الطب بالرباط، مستشفى ابن سينا  
دبلوم القدم السكري بكلية الطب بباريس ديكارت  
دبلوم التغذية والسمنة بكلية الطب بمونبلييه  
مقيمة سابقة بالمستشفى العسكري بالرباط

Casablanca, le : 29/02/2019 في : الدار البيضاء،

M<sup>re</sup> Ghennos  
Ahdelmjid

2 chagnophie venuele =

Age = 69 an

Module Thyroïdien  
et thyroïdienne

Scanned  
Le 29/02/2019



Nom & prénom : GHERRAS ABDELMJID

FACTURE N° : 20/004827

Date : 03/03/2020

<u>Examen</u>	<u>Montant</u>
ECHOGRAPHIE THYROIDIENNE	600,00
<hr/>	
<b><u>Total Montant</u></b>	
600,00	

RADIOLOGIE Abou Madi  
27, Rue Ilya Abou Madi  
Appt N°3 - Gauthier - Casablanca  
Té : 0522 20 34 57 / 0522 20 34 58  
Fax : 0522 47 40 00

Arrêtée la présente Facture à la somme de:  
SIX CENT DIRHAMS

REGLEMENT : ESPECES Le 03/03/2020

Relevé d'identité bancaire  
Banque Centrale Populaire  
Agence Massira  
88, bd massira el khadra Casablanca  
Compte n°: 190 780 21211 9307191 000 7 73

# LABORATOIRE BENJELLOUN D'ANALYSES MEDICALES


109, Boulevard Omar Al Khyam Beauséjour 20200 CASABLANCA  
Tel: 05 22 39 32 84/53 Fax: 05 22 39 33 65 Web: www.labobenjelloun.ma

CNSS: 644 1 662 IF: 5110 2718 PATENTE: 3482 3087

**Dr Najib BENJELLOUN**

—Médecin Biologiste—  
Ancien interne des Hôpitaux de Lyon

**FACTURE N° : 2002292006**

**Date : 29-02-2020** 

**M ABDELMJID GHERRAS**

## Récapitulatif des analyses

CN	Analyse	Val	Clefs
9105	Forfait traitement échantillon sanguin	B5	B
9005	Forfait de prise en charge pré-analytique du patient	B13	B
PS	Prélèvement Sanguin	E25	E
	Anticorps Anti-Thyropéroxydase (AcTPO)	B150	B
0163	TSH	B250	B

**Total des B : 418**

Montant total : : 586.12 DH

**Arrêtée la présente facture à la somme de : cinq cent quatre-vingt-six dirhams douze centimes.**

مختبر بنجلون للتحاليل الطبية  
LABORATOIRE BENJELLOUN  
109, Bd. Omar Al Khyam Beauséjour  
Casablanca  
Tél : 06000.503.40 - 0522.39.32.84/53  
Fax : 0522.39.33.65



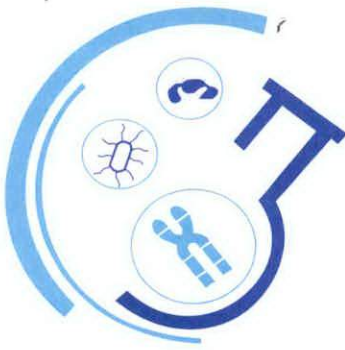

مختبر بنجلون للتحاليل الطبية  
Laboratoire Benjelloun d'Analyses Médicales  
Beauséjour

BIOCHIMIE - HEMATOLOGIE - IMMUNOLOGIE - BACTERIOLOGIE - VIROLOGIE - PARASITOLOGIE - MYCOLOGIE

**Dr. Najib BENJELLOUN**

Médecin Biologiste  
Ancien Interne des Hôpitaux - Lyon  
Maîtrise en Cytogénétique - Grenoble

**M GHERRAS ABDELMJID**

Date de naissance: 11-05-1951

Dossier N° : 2002292006



**DR ZHOR BENCHEKROUN**

Date de l'examen: 29-02-2020

**BILAN ENDOCRINIEN** Cobas E411(ROCHE)-AIA 360(TOSOH)

**Thyréostimuline ultrasensible (TSHus)**

(Electrochimiluminescence Cobas Roche)

2,430  $\mu$ UI/mL

2,430 mU/l

(0,270-4,200)

(0,270-4,200)

La TSH est l'indicateur le plus sensible pour évaluer un dysfonctionnement thyroïdien.

Une variation minime de la T4L provoque une réponse très amplifiée de la TSH.

Cependant, la TSH répond aux variations de la T4L avec un temps de latence important, au moins 8 semaines pour une réponse complète.

Conclusion

Bilan thyroïdien normal.

**AUTO-IMMUNITE** Alegria(ORGENTEC)- Cobas E411 (ROCHE)

**Anticorps Anti-Thyroperoxydase (TPO)**

**Résultat**

(Technique Elisa sur Alegria)

7,80 UI/mL

(0,00-50,00)

**Commentaire**

Recherche négative

مختبر بنجلون للتحاليل الطبية  
LABORATOIRE BENJELLOUN  
109, Bd. Omar Al Khayam Beauséjour  
Casablanca  
Tél : 06000 503 40 - 0522 39 32 53/84  
Fax : 0522 39 33 65

Prélèvement à domicile sur rendez-vous : 06 63 45 60 50

109, Bd. Omar Al Khayam - Beauséjour - 20200 Casablanca (en face du CAFC) - Tél.: 05 22 39 32 53/84 - 06000 503 40 - Fax : 05 22 39 33 65

benjelloun@labobenjelloun.ma - www.labobenjelloun.ma - Tramway : Ligne 2 (Arrêt Beauséjour)

CNSS : 6441662 IF : 51102718 PATENTE : 34823087 ICE : 001686316000007 INP : 93001360

1/1







PATIENT  
MEDECIN TRAITANT  
F

Casablanca le 03/03/2020  
: GHERRAS ABDELMJID  
: DR. BENCHEKROUN ZHOR

## ECHOGRAPHIE THYROIDIENNE

**Dr. Mustapha AKIKI**  
Spécialiste en Radiologie  
Lauréat de la Faculté de  
Médecine de Nancy  
Ex Enseignant à la Faculté de  
Médecine

**Dr. M. AZ EL-Arab BERRADA**  
Spécialiste en Radiologie  
Ex Enseignant à la Faculté de  
Médecine

**Dr. Hakima BENKIRANE**  
Ep. Benjelloun  
Spécialiste en Radiologie  
Lauréate de la Faculté de  
Médecine de Nancy  
Ex attachée au CHU Ibnou Rochd  
Diplômée de Paris  
en Imagerie de la femme

**Dr. Imad HANAFI**  
Spécialiste en Radiologie  
Lauréat de la Faculté  
de Médecine de Bruxelles  
Ex. Praticien hospitalier  
des hôpitaux de Paris  
Radiologie Conventionnelle  
et Interventionnelle

Cet examen met en évidence un goitre diffus bilobaire multihétéronodulaire avec un nodule dominant occupant la région isthmique, responsable d'une déformation antérieure du plan cutané. Ce nodule isthmique est d'aspect allongé avec un axe vertical mesurant 39mm et une épaisseur maximale à 20mm. Il s'agit d'un nodule totalement kystisé avec persistance d'un bourgeon tissulaire sur sa face latérale droite.

Le reste de la thyroïde présente des nodules de taille et d'aspect variables.

Le lobe droit est porteur de plusieurs nodules. Il s'agit d'un nodule médio-lobaire antérieur de 7.7mm de diamètre, échogène homogène bien limité, classé EuTirads2 et un nodule du pôle inférieur bien limité ovalaire mesurant 12x7.5mm. A classer EuTirads3.

Deux nodules principaux du lobe gauche, un polaire supérieur d'aspect tissulaire mal limité mesurant 14x10mm hypervasculaire, classé EuTirads4. Le deuxième nodule principal du lobe gauche occupe le pôle inférieur mesure 13.5x8.5mm. Nodule bien limité hyperéchogène avec un halo périphérique hypoéchogène, comportant une couronne vasculaire continue, classé EuTirads3.

Absence d'adénopathies latéro-cervicales significatives.

Axes vasculaires jugulo-carotidiens sans particularité.

### En conclusion :

Discret goitre diffus bilobaire multihétéronodulaire avec un nodule principal isthmique totalement kystisé responsable de déformation antérieure du cou.

Absence de composante thyroïdienne intrathoracique.

### Classification Eu-Tirads 2017

#### Eu-Tirads

- |   |                                  |
|---|----------------------------------|
| 1 | : Examen normal                  |
| 2 | : Bénin, (risque 0)              |
| 3 | : Risque faible (2 à 4%)         |
| 4 | : Risque intermédiaire (6 à 17%) |
| 5 | : Risque élevé (26 à 87%)        |

- IRM Haut champ
- Scanner Spirale Multi-barettes
- Radiologie Générale Numérique
- Mammographie Numérique
- Echographie-Doppler Couleur
- Echo-Doppler 3D, 4D
- Echographie Morphologique
- Cone Beam
- Panoramique Dentaire Numérique
- Denta-scanner
- Téléradiologie 4 mètres Numérique
- Ostéo-densitométrie Biphotonique
- Radiologie Interventionnelle

Confraternellement  
DR AKIKI  
INPE : 094004234

RADIOLOGIE ABOMADI  
27, Rue Ilya Abou Madi - Quartier Gauthier - 20 060 Casablanca - MAROC  
Appt N°3 - 3552 3553 3554 3555 3556 3557 3558 3559 3560 3561 3562 3563 3564 3565 3566 3567 3568 3569 3570 3571 3572 3573 3574 3575 3576 3577 3578 3579 3580 3581 3582 3583 3584 3585 3586 3587 3588 3589 3590 3591 3592 3593 3594 3595 3596 3597 3598 3599 3600 3601 3602 3603 3604 3605 3606 3607 3608 3609 3610 3611 3612 3613 3614 3615 3616 3617 3618 3619 3620 3621 3622 3623 3624 3625 3626 3627 3628 3629 3630 3631 3632 3633 3634 3635 3636 3637 3638 3639 3640 3641 3642 3643 3644 3645 3646 3647 3648 3649 3650 3651 3652 3653 3654 3655 3656 3657 3658 3659 3660 3661 3662 3663 3664 3665 3666 3667 3668 3669 3670 3671 3672 3673 3674 3675 3676 3677 3678 3679 3680 3681 3682 3683 3684 3685 3686 3687 3688 3689 3690 3691 3692 3693 3694 3695 3696 3697 3698 3699 3700 3701 3702 3703 3704 3705 3706 3707 3708 3709 3710 3711 3712 3713 3714 3715 3716 3717 3718 3719 3720 3721 3722 3723 3724 3725 3726 3727 3728 3729 3730 3731 3732 3733 3734 3735 3736 3737 3738 3739 3740 3741 3742 3743 3744 3745 3746 3747 3748 3749 3750 3751 3752 3753 3754 3755 3756 3757 3758 3759 3760 3761 3762 3763 3764 3765 3766 3767 3768 3769 3770 3771 3772 3773 3774 3775 3776 3777 3778 3779 3780 3781 3782 3783 3784 3785 3786 3787 3788 3789 3790 3791 3792 3793 3794 3795 3796 3797 3798 3799 3800 3801 3802 3803 3804 3805 3806 3807 3808 3809 3810 3811 3812 3813 3814 3815 3816 3817 3818 3819 3820 3821 3822 3823 3824 3825 3826 3827 3828 3829 3830 3831 3832 3833 3834 3835 3836 3837 3838 3839 3840 3841 3842 3843 3844 3845 3846 3847 3848 3849 3850 3851 3852 3853 3854 3855 3856 3857 3858 3859 3860 3861 3862 3863 3864 3865 3866 3867 3868 3869 3870 3871 3872 3873 3874 3875 3876 3877 3878 3879 3880 3881 3882 3883 3884 3885 3886 3887 3888 3889 3890 3891 3892 3893 3894 3895 3896 3897 3898 3899 3900 3901 3902 3903 3904 3905 3906 3907 3908 3909 3910 3911 3912 3913 3914 3915 3916 3917 3918 3919 3920 3921 3922 3923 3924 3925 3926 3927 3928 3929 3930 3931 3932 3933 3934 3935 3936 3937 3938 3939 3940 3941 3942 3943 3944 3945 3946 3947 3948 3949 3950 3951 3952 3953 3954 3955 3956 3957 3958 3959 3960 3961 3962 3963 3964 3965 3966 3967 3968 3969 3970 3971 3972 3973 3974 3975 3976 3977 3978 3979 3980 3981 3982 3983 3984 3985 3986 3987 3988 3989 3990 3991 3992 3993 3994 3995 3996 3997 3998 3999 4000 4001 4002 4003 4004 4005 4006 4007 4008 4009 4010 4011 4012 4013 4014 4015 4016 4017 4018 4019 4020 4021 4022 4023 4024 4025 4026 4027 4028 4029 4030 4031 4032 4033 4034 4035 4036 4037 4038 4039 4040 4041 4042 4043 4044 4045 4046 4047 4048 4049 4050 4051 4052 4053 4054 4055 4056 4057 4058 4059 4060 4061 4062 4063 4064 4065 4066 4067 4068 4069 4070 4071 4072 4073 4074 4075 4076 4077 4078 4079 4080 4081 4082 4083 4084 4085 4086 4087 4088 4089 4090 4091 4092 4093 4094 4095 4096 4097 4098 4099 4100 4101 4102 4103 4104 4105 4106 4107 4108 4109 4110 4111 4112 4113 4114 4115 4116 4117 4118 4119 4120 4121 4122 4123 4124 4125 4126 4127 4128 4129 4130 4131 4132 4133 4134 4135 4136 4137 4138 4139 4140 4141 4142 4143 4144 4145 4146 4147 4148 4149 4150 4151 4152 4153 4154 4155 4156 4157 4158 4159 4160 4161 4162 4163 4164 4165 4166 4167 4168 4169 4170 4171 4172 4173 4174 4175 4176 4177 4178 4179 4180 4181 4182 4183 4184 4185 4186 4187 4188 4189 4190 4191 4192 4193 4194 4195 4196 4197 4198 4199 4200 4201 4202 4203 4204 4205 4206 4207 4208 4209 4210 4211 4212 4213 4214 4215 4216 4217 4218 4219 4220 4221 4222 4223 4224 4225 4226 4227 4228 4229 4230 4231 4232 4233 4234 4235 4236 4237 4238 4239 4240 4241 4242 4243 4244 4245 4246 4247 4248 4249 4250 4251 4252 4253 4254 4255 4256 4257 4258 4259 4260 4261 4262 4263 4264 4265 4266 4267 4268 4269 4270 4271 4272 4273 4274 4275 4276 4277 4278 4279 4280 4281 4282 4283 4284 4285 4286 4287 4288 4289 4290 4291 4292 4293 4294 4295 4296 4297 4298 4299 4300 4301 4302 4303 4304 4305 4306 4307 4308 4309 4310 4311 4312 4313 4314 4315 4316 4317 4318 4319 4320 4321 4322 4323 4324 4325 4326 4327 4328 4329 4330 4331 4332 4333 4334 4335 4336 4337 4338 4339 4340 4341 4342 4343 4344 4345 4346 4347 4348 4349 4350 4351 4352 4353 4354 4355 4356 4357 4358 4359 4360 4361 4362 4363 4364 4365 4366 4367 4368 4369 4370 4371 4372 4373 4374 4375 4376 4377 4378 4379 4380 4381 4382 4383 4384 4385 4386 4387 4388 4389 4390 4391 4392 4393 4394 4395 4396 4397 4398 4399 4400 4401 4402 4403 4404 4405 4406 4407 4408 4409 4410 4411 4412 4413 4414 4415 4416 4417 4418 4419 4420 4421 4422 4423 4424 4425 4426 4427 4428 4429 4430 4431 4432 4433 4434 4435 4436 4437 4438 4439 4440 4441 4442 4443 4444 4445 4446 4447 4448 4449 4450 4451 4452 4453 4454 4455 4456 4457 4458 4459 4460 4461 4462 4463 4464 4465 4466 4467 4468 4469 4470 4471 4472 4473 4474 4475 4476 4477 4478 4479 4480 4481 4482 4483 4484 4485 4486 4487 4488 4489 4490 4491 4492 4493 4494 4495 4496 4497 4498 4499 4500 4501 4502 4503 4504 4505 4506 4507 4508 4509 4510 4511 4512 4513 4514 4515 4516 4517 4518 4519 4520 4521 4522 4523 4524 4525 4526 4527 4528 4529 4530 4531 4532 4533 4534 4535 4536 4537 4538 4539 4540 4541 4542 4543 4544 4545 4546 4547 4548 4549 4550 4551 4552 4553 4554 4555 4556 4557 4558 4559 4560 4561 4562 4563 4564 4565 4566 4567 4568 4569 4570 4571 4572 4573 4574 4575 4576 4577 4578 4579 4580 4581 4582 4583 4584 4585 4586 4587 4588 4589 4590 4591 4592 4593 4594 4595 4596 4597 4598 4599 4600 4601 4602 4603 4604 4605 4606 4607 4608 4609 4610 4611 4612 4613 4614 4615 4616 4617 4618 4619 4620 4621 4622 4623 4624 4625 4626 4627 4628 4629 4630 4631 4632 4633 4634 4635 4636 4637 4638 4639 4640 4641 4642 4643 4644 4645 4646 4647 4648 4649 4650 4651 4652 4653 4654 4655 4656 4657 4658 4659 4660 4661 4662 4663 4664 4665 4666 4667 4668 4669 4670 4671 4672 4673 4674 4675 4676 4677 4678 4679 4680 4681 4682 4683 4684 4685 4686 4687 4688 4689 4690 4691 4692 4693 4694 4695 4696 4697 4698 4699 4700 4701 4702 4703 4704 4705 4706 4707 4708 4709 4710 4711 4712 4713 4714 4715 4716 4717 4718 4719 4720 4721 4722 4723 4724 4725 4726 4727 4728 4729 4730 4731 4732 4733 4734 4735 4736 4737 4738 4739 4740 4741 4742 4743 4744 4745 4746 4747 4748 4749 4750 4751 4752 4753 4754 4755 4756 4757 4758 4759 4760 4761 4762 4763 4764 4765 4766 4767 4768 4769 4770 4771 4772 4773 4774 4775 4776 4777 4778 4779 4780 4781 4782 4783 4784 4785 4786 4787 4788 4789 4790 4791 4792 4793 4794 4795 4796 4797 4798 4799 4800 4801 4802 4803 4804 4805 4806 4807 4808 4809 4810 4811 4812 4813 4814 4815 4816 4817 4818 4819 4820 4821 4822 4823 4824 4825 4826 4827 4828 4829 4830 4831 4832 4833 4834 4835 4836 4837 4838 4839 4840 4841 4842 4843 4844 4845 4846 4847 4848 4849 4850 4851 4852 4853 4854 4855 4856 4857 4858 4859 4860 4861 4862 4863 4864 4865 4866 4867 4868 4869 4870 4871 4872 4873 4874 4875 4876 4877 4878 4879 4880 4881 4882 4883 4884 4885 4886 4887 4888 4889 4890 4891 4892 4893 4894 4895 4896 4897 4898 4899 4900 4901 4902 4903 4904 4905 4906 4907 4908 4909 4910 4911 4912 4913 4914 4915 4916 4917 4918 4919 4920 4921 4922 4923 4924 4925 4926 4927 4928 4929 4930 4931 4932 4933 4934 4935 4936 4937 4938 4939 4940 4941 4942 4943 4944 4945 4946 4947 4948 4949 4950 4951 4952 4953 4954 4955 4956 4957 4958 4959 4960 4961 4962 4963 4964 4965 4966 4967 4968 4969 4970 4971 4972 4973 4974 4975 4976 4977 4978 4979 4980 4981 4982 4983 4984 4985 4986 4987 4988 4989 4990 4991 4992 4993 4994 4995 4996 4997 4998 4999 5000 5001 5002 5003 5004 5005 5006 5007 5008 5009 5010 5011 5012 5013 5014 5015 5016 5017 5018 5019 5020 5021 5022 5023 5024 5025 5026 5027 5028 5029 5030 5031 5032 5033 5034 5035 5036 5037 5038 5039 5040 5041 5042 5043 5044 5045 5046 5047 5048 5049 5050 5051 5052 5053 5054 5055 5056 5057 5058 5059 5060 5061 5062 5063 5064 5065 5066 5067 5068 5069 5070 5071 5072 5073 5074 5075 5076 5077 5078 5079 5080 5081 5082 5083 5084 5085 5086 5087 5088 5089 5090 5091 5092 5093 5094 5095 5096 5097 5098 5099 5100 5101 5102 5103 5104 5105 5106 5107 5108 5109 5110 5111 5112 5113 5114 5115 5116 5117 5118 5119 5120 5121 5122 5123 5124 5125 5126 5127 5128 5129 5130 5131 5132 5133 5134 5135 5136 5137 5138 5139 5140 5141 5142 5143 5144 5145 5146 5147 5148 5149 5150 5151 5152 5153 5154 5155 5156 5157 5158 5159 5160 5161 5162 5163 5164 5165 5166 5167 5168 5169 5170 5171 5172 5173 5174 5175 5176 5177 5178 5179 5180 5181 5182 5183 5184 5185 5186 5187 5188 5189 5190 5191 5192 5193 5194 5195 5196 5197 5198 5199 5200 5201 5202 5203 5204 5205 5206 5207 5208 5209 5210 5211 5212 5213 5214 5215 5216 5217 5218 5219 5220 5221 5222 5223 5224 5225 5226 5227 5228 5229 5230 5231 5232 5233 5234 5235 5236 5237 5238 5239 5240 5241 5242 5243 5244 5245 5246 5247 5248 5249 5250 5251 5252 5253 5254 5255 5256 5257 5258 5259 5260 5261 5262 5263 5264 5265 5266 5267 5268 5269 5270 5271 5272 5273 5274 5275 5276 5277 5278 5279 5280 5281 5282 5283 5284 5285 5286 5287 5288 5289 5290 5291 5292 5293 5294 5295 5296 5297 5298 5299 5300 5301 5302 5303 5304 5305 5306 5307 5308 5309 5310 5311 5312 5313 5314 5315 5316 5317 5318 5319 5320 5321 5322 5323 5324 5325 5326 5327 5328 5329 5330 5331 5332 5333 5334 5335 5336 5337 5338 5339 5340 5341 5342 5343 5344 5345 5346 5347 5348 5349 5350 5351 5352 5353 5354 5355 5356 5357 5358 5359 5360 5361 5362 5363 5364 5365 5366 5367 5368 5369 5370 5371 5372 5373 5374 5375 5376 5377 5378 5379 5380 5381 5382 5383 5384 5385 5386 5387 5388 5389 5390 5391 5392 5393 5394 5395 5396 5397 5398 5399 5400 5401 5402 5403 5404 5405 5406 5407 5408 5409 5410 5411 5412 5413 5414 5415 5416 5417 5418 5419 5420 5421 5422 5423 5424 5425 5426 5427 5428 5429 5430 5431 5432 5433 5434 5435 5436 5437 5438 5439 5440 5441 5442 5443 5444 5445 5446 5447 5448 5449 5450 5451 5452 5453 5454 5455 5456 5457 5458 5459 5460 5461 5462 5463 5464 5465 5466 5467 5468 5469 5470 5471 5472 5473 5474 5475 5476 5477 5478 5479 5480 5481 5482 5483 5484 5485 5486 5487 5488 5489 5490 5491 5492 5493 5494 5495 5496 5497 5498 5499 5500 5501 5502 5503 5504 5505 5506 5507 5508 5509 5510 5511 5512 5513 5514 5515 5516 5517 5518 5519 5520 5521 5522 5523 5524 5525 5526 5527 5528 5529 5530 5531 5532 5533 5534 5535 5536 5537 5538 5539 5540 5541 5542 5543 5544 5545 5546 5547 5548 5549 5550 5551 5552 5553 5554 5555 5556 5557 5558 5559 5560 5561 5562 5563 5564 5565 5566 5567 5568 5569 5570 5571 5572 5573 5574 5575 5576 5577 5578 5579 5580 5581 5582 5583 5584 5585 5586 5587 5588 5589 5590 5591 5592 5593 5594 5595 5596 5597 5598 5599 5600 5601 5602 5603 5604 5605 5606 5607 5608 5609 5610 5611 5612 5613 5614



