

RECOMMANDATIONS IMPORTANTES A LIRE POUR ACTIVER LES REMBOURSEMENTS ET EVITER LES REJETS

Conditions générales :

Le cadre réservé à l'adhérent doit être dûment renseigné.
Le cadre réservé au médecin doit être renseigné par le praticien lui-même notamment la nature de la maladie.
La validité de la feuille de soins est limitée à 3 mois à compter de la première consultation.
L'entente préalable est exigée pour toute hospitalisation médicale, chirurgicale, soins dentaires spéciaux, extractions multiples, parodontie orthodontie, prothèses dentaires, prothèses auditives ou orthopédiques ainsi que pour tous les actes effectués en série.
En cas d'accident, une déclaration précisant les causes et circonstances de l'accident est à joindre à la feuille de soins.

Pharmacie :

Les vignettes des médicaments doivent être obligatoirement jointes aux ordonnances.
Pour les médicaments sans vignettes une facture de la pharmacie doit être jointe.

Radiologie et Biologie :

La facture ainsi qu'une copie des résultats des analyses ou du compte rendu (sous pli confidentiel) doivent être jointes à l'ordonnance médicale pour toute demande de remboursement.
Un pli confidentiel du médecin prescripteur des analyses ou radios peut être demandé par le médecin conseil de la mutuelle.

Optique :

L'ordonnance du médecin prescripteur et la facture de l'opticien sont à joindre à la feuille de soins.

Rééducation :

L'entente préalable renseignée par le médecin prescripteur est exigée avant le début des séances de rééducations.
Pour le remboursement, la facture et le calendrier des séances effectuées sont à joindre à la feuille de soins.

Dentaire :

En cas de prothèses ou de traitement canalaires, l'accord préalable renseigné sur la feuille de soins est obligatoire avant le début de traitement.

La facture doit être jointe à la feuille de soins pour toute demande de remboursement.

La radio-après soins est obligatoire en cas de prothèses ou de traitement canalaires.

Maladie et Affection Longue Durée ALD et ALC :

La déclaration de maladie chronique doit être renseignée par le médecin prescripteur et renouvelée tous les 6 mois.

Adresses Mails utiles

Réclamation : contact@mupras.com
Prise en charge : pec@mupras.com
Adhésion et changement de statut : adhesion@mupras.com

MUPRAS garantit le respect de la loi n° 09-08 relative à la protection des personnes physiques à l'égard du traitement des données à caractère personnel.

MUPRAS : Centre Allal Ben Abdellah - 6ème Etage Angle Rue Mohamed Fakir et Rue Allal Ben Abdellah - Quartier de l'Horloge Casablanca 20000 - Tél. : 05 22 20 45 45 (LG) - Fax : 05 22 22 78 18 - www.mupras.com



Déclaration de Maladie

N° P19- 0045508

NO: 28363

☐ Maladie ☐ Dentaire ☐ Optique ☐ Autres

Cadre réservé à l'adhérent (e)

Matricule : 1033 Société :
☐ Actif ☐ Pensionné(e) ☐ Autre :
Nom & Prénom : MOUSTATI ALI
Date de naissance : 02-02-1938
Adresse : AB Moulay Bouclab Rue 8 N 16
C.D. CASABLANCA
Tél. 0677604308 Total des frais engagés : 1200 Dhs

Cadre réservé au Médecin

Cachet du médecin :
Dr. KADIRI Mohamed EL FATMI
Professeur
ORL - Chirurgie Maxillo-Faciale
Chirurgie Plastique et Réconstructive de la Face
Angle Bd. Abdelmoumen et Bd. Moulay Rés. Marjane IV
Tél : 05 22 23 30 27 / 05 22 23 63 93
Date de consultation : 18/03/2020
Nom et prénom du malade : Nazih Lakhira Age :
Lien de parenté : ☐ Lui-même ☐ Conjoint ☐ Enfant
Nature de la maladie : Affection ORL
En cas d'accident préciser les causes et circonstances :
Dans le cas où la maladie aurait un caractère confidentiel, communiquer les renseignements sous pli confidentiel à l'attention du médecin conseil de la Mutuelle.

J'atteste sur l'honneur l'exactitude des renseignements portés sur la présente déclaration. Je déclare avoir pris connaissance de la clause relative à la protection des données personnelles.

Fait à : Le : 30/04/2020
Signature de l'adhérent(e) :

RELEVÉ DES FRAIS ET HONORAIRES

Dates des Actes	Natures des Actes	Nombre et Coefficient	Montant détaillé des Honoraires	Cachet et signature du Médecin attestant le Paiement des Actes
18/03/2020	C3			Dr. KADIRI Mohamed EL FATMI Professeur ORL - Chirurgie Maxillo-Faciale Chirurgie Plastocervicofaciale et reconstructive de la Face Angle Bd. Abdelmajid Ben Ali, Rés. Majid IV Tél: 05 22 23 80 27 / 05 22 23 63 93

EXECUTION DES ORDONNANCES

Cachet du Pharmacien ou du Fournisseur	Date	Montant de la Facture

ANALYSES - RADIOGRAPHIES

Cachet et signature du Laboratoire et du Radiologue	Date	Désignation des Coefficients	Montant des Honoraires
Dr. Abdelmajid Ben Ali 11, Rue Licuterani, Casablanca Tél: 05 22 20 23 02 / 05 22 20 23 03	18.04.2020	P1090	1200,00 DH INPE 09120584

AUXILIAIRES MEDICAUX

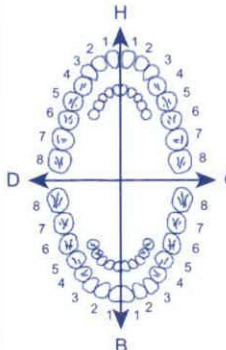
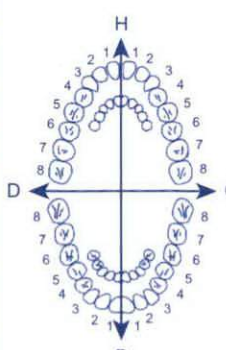
Cachet et signature du Praticien	Date des Soins	Nombre				Montant détaillé des Honoraires
		AM	PC	IM	IV	

RELEVÉ DES FRAIS ET HONORAIRES

Le praticien est prié de préciser la dent traitée, l'acte pratiqué en indiquant la nature des soins.

Important :

Veillez joindre les radiographies en cas de prothèses ou de traitement canaux, ainsi que le bilan de l'

SOINS DENTAIRES	Dents Traitées	Nature des Soins	Coefficient		
				Coefficient DES TRAVAUX	
					MONTANTS DES SOINS
					DEBUT D'EXECUTION
					FIN D'EXECUTION
O.D.F PROTHESES DENTAIRES	DETERMINATION DU COEFFICIENT MASTICATOIRE H 25533412 21433552 00000000 00000000 D 00000000 00000000 G 35533411 11433553 B [Création, remont, adjonction] Fonctionnel, Thérapeutique, nécessaire à la profession			Coefficient DES TRAVAUX	
					
					MONTANTS DES SOINS
					DATE DU DEVIS
					DATE DE L'EXECUTION

VISA ET CACHET DU PRATICIEN ATTESTANT LE DEVIS

VISA ET CACHET DU PRATICIEN ATTESTANT L'EXECUTION

Dr. Abdelmajid RIFKI

Anatomo-cytopathologiste
Diplômé de l'Académie de Lyon
Ex. enseignant à la Faculté
de Médecine de Casablanca



Pr. Soumaya ZAMIATI

Anatomo-cytopathologiste
Ex. enseignante à la Faculté
de Médecine de Casablanca

مختبر التشريح الدقيق ابن النفيس

CENTRE DE PATHOLOGIE IBN ENNAFIS

201 AK1382

DEMANDE D'EXAMEN ANATOMOPATHOLOGIQUE

De la part du Docteur : Dr. KADIRI

Nom et prénom : NACH H. LAKBERA Age : 67 ANS

Date du prélèvement : 18/03/2020 Réf. antérieure :

Siège et nature du prélèvement :

Renseignements cliniques : 1/ ADÉNOME PARATHYROIDIEN

Glu

2/ THYROÏDE

Résection totale



Glu

Adénome

Module
TIPOPS 5

Cytologie :

- Frottis : Vagin ☐ Exocol ☐ Endocol ☐ Endometre ☐ -

- Date des dernières règles :

- Autres : Ponction ☐ Liquide ☐

- Traitements éventuels :

Date : 18/03/2020

Dr. KADIRI Mohamed EL FATMI
Signature :

ORL - Chirurgie Maxillo-Faciale
Chirurgie Plastique et Reconstructive de la Face
Angle Bd Abdelmoumen et Bd. André G. Vaudry
Tél : 05 22 23 30 27 / 05 22 23 63 93

Dr. Abdelmajid RIFKI

Anatomo-cytopathologiste
Diplômé de l'Académie de Lyon
Ex. enseignant à la Faculté
de Médecine de Casablanca



Pr. Soumaya ZAMIATI

Anatomo-cytopathologiste
Ex. enseignante à la Faculté
de Médecine de Casablanca

مختبر التشريح الدقيق ابن النفيس

CENTRE DE PATHOLOGIE IBN ENNAFIS

Casablanca le 18/03/2020

FACTURE : 2020/1098

Patient(e) : Mme Lakbira NAZIH

Code patient : 201/1025

Référence : 201AR1382

Reçu le : 18/03/2020

Cotation : P 1090

Montant : 1200 DHS

Facture arrêtée à la somme **MILLE DEUX CENTS DIRHAMS.**

ICE : 001808260000087

INPE : 91120584

INPE du Laboratoire : 093002954

Dr. A. RIFKI

CENTRE DE PATHOLOGIE
IBN ENNAFIS
Dr. Abdelmajid RIFKI
11, Rue lieutenant BERGE
Tél: 0522 2023 02 - Casablanca



Reçu le : **18/03/2020**

Edité le : **23/03/2020**

Notre réf : **201AR1382**

Prescripteur : **Pr. F. KADIRI**

Patient(e) : **Mme Lakbira NAZIH**

Organe : **Thyroïde + Parathyroïde**

(Adénome parathyroïdien G + GMHN)

COMPTE RENDU ANATOMOPATHOLOGIQUE

I – Adénome parathyroïdien G

Pièce d'exérèse de 1,90gr parvenue en trois fragments mesurant 0,4x0,2x0,2cm ; 0,8x0,5x0,3cm et 1,5x1,5x1,2cm provenant d'une formation nodulaire d'aspect jaune chamois et brunâtre avec remaniements hémorragiques.

L'examen microscopique montre une prolifération tumorale d'architecture endocrinoïde faite de travées, de nids, de cordons, d'acini et de quelques vésicules. Les cellules épithéliales ont un cytoplasme abondant éosinophile ou souvent clarifié et un noyau arrondi régulier muni d'une chromatine peu dense avec présence de quelques dystrophies cytonucléaires de nature réactionnelle. La vascularisation est abondante, elle est assurée par un réseau capillaire sinusoïde. En périphérie, on observe une capsule conjonctive fine entourée d'un liseré de parenchyme parathyroïdien.

II – Thyroïde

Pièce de thyroïdectomie totale pesant 24gr et mesurant 6x2,2x2cm pour le lobe droit, 4,5x2,5x2cm pour le lobe gauche et 2x1,5x1cm pour l'isthme.

A la coupe, le lobe droit renferme un nodule colloïde encapsulé de 1cm et le lobe gauche renferme un nodule calcifié en commun avec l'isthme de 1,1cm.

L'examen microscopique montre que les nodules sont constitués de vésicules petites et grandes centrées par une colloïde abondante et tapissées par un épithélium cubo-cylindrique ou aplati. Les cellules épithéliales ont un cytoplasme éosinophile ou clarifié et un noyau arrondi muni d'une chromatine peu dense et d'un petit nucléole. Certaines vésicules sont dilatées et kystiques, tapissées par un épithélium aplati. On retrouve des foyers denses microvésiculaires sans atypies majeures.

Le tissu interstitiel est fibro-congestif richement vascularisé, infiltré de lympho-histiocytes avec présence des suffusions hématiques, de foyers fibreux calcifiés et de sidérophages.

Conclusion

- Adénome parathyroïdiens gauche ;
- Dystrophie thyroïdienne nodulaire avec strumite ;
- Absence de malignité.

Dr A. RIFKI

CENTRE DE PATHOLOGIE
IBN ENNAFIS
Dr. Abdelmajid RIFKI
11, Rue Lieutenant BERGE
Tél: 05 22 20 23 02 - Casablanca