

RECOMMANDATIONS IMPORTANTES A LIRE POUR ACTIVER LES REMBOURSEMENTS ET EVITER LES REJETS

Conditions générales :

- Le cadre réservé à l'adhérent doit être dûment renseigné.
- Le cadre réservé au médecin doit être renseigné par le praticien lui-même notamment la nature de la maladie.
- La validité de la feuille de soins est limitée à 3 mois à compter de la première consultation.
- L'entente préalable est exigée pour toute hospitalisation médicale, chirurgicale, soins dentaires spéciaux, extractions multiples, parodontie orthodontie, prothèses dentaires, prothèses auditives ou orthopédiques ainsi que pour tous les actes effectués en série.
- En cas d'accident, une déclaration précisant les causes et circonstances de l'accident est à joindre à la feuille de soins.

Pharmacie :

- Les vignettes des médicaments doivent être obligatoirement jointes aux ordonnances.
- Pour les médicaments sans vignettes une facture de la pharmacie doit être jointe.

Radiologie et Biologie :

- La facture ainsi qu'une copie des résultats des analyses ou du compte rendu [sous pli confidentiel] doivent être jointes à l'ordonnance médicale pour toute demande de remboursement.
- Un pli confidentiel du médecin prescripteur des analyses ou radios peut être demandé par le médecin conseil de la mutuelle.

Optique :

- L'ordonnance du médecin prescripteur et la facture de l'opticien sont à joindre à la feuille de soins.

Rééducation :

- L'entente préalable renseignée par le médecin prescripteur est exigée avant le début des séances de rééducations.
- Pour le remboursement, la facture et le calendrier des séances effectuées sont à joindre à la feuille de soins.

Dentaire :

- En cas de prothèses ou de traitement canalaire, l'accord préalable renseigné sur la feuille de soins est obligatoire avant le début de traitement.
- La facture doit être jointe à la feuille de soins pour toute demande de remboursement.
- La radio-après soins est obligatoire en cas de prothèses ou de traitement canalaire.

Maladie et Affection Longue Durée ALD et ALC :

- La déclaration de maladie chronique doit être renseignée par le médecin prescripteur et renouvelée tous les 6 mois.

Adresses Mails utiles

- | | |
|------------------------------------|-----------------------|
| 0 Réclamation | : contact@mupras.com |
| 0 Prise en charge | : pec@mupras.com |
| 0 Adhésion et changement de statut | : adhesion@mupras.com |

La MUPRAS garantit le respect de la loi n° 09-08 relative à la protection des personnes physiques à l'égard du traitement des données à caractère personnel.



RELEVE DES FRAIS ET HONORAIRES

Dates des Actes	Natures des Actes	Nombre et Coefficient	Montant détaillé des Honoraires	Cachet et signature du Médecin attestant le Paiement des Actes
20.06.2020	C	3	GX	Dr. LACROIX Professeur en Radiologie Spécialisé à la Radiologie et à la Radiotomographie à la clinique Koutoubia à Casablanca - Tél/Fax: 0522 861115

EXECUTION DES ORDONNANCES

Cachet du Pharmacien ou du Fournisseur	Date	Montant de la Facture
PHARMACIE ANOUAÏ Place Kadija du Lion Casablanca - Tél/Fax: 0522 861115	5.6.22	Quatre Cent DHs

ANALYSES - RADIGRAPHIES

Cachet et signature du Laboratoire et du Radiologue	Date	Désignation des Cœfficients	Montant des Honoraires

AUXILIAIRES MEDICAUX

Cachet et signature du Praticien	Date des Soins	Nombre				Montant détaillé des Honoraires
		A M	P C	I M	I V	

RELEVE DES FRAIS ET HONORAIRES

Le praticien est prié de préciser la dent traitée, l'acte pratiqué en indiquant la nature des soins.

Important :

Veuillez joindre les radiographies en cas de prothèses ou de traitement canalaire, ainsi que le bilan de l'ODF.

SOINS DENTAIRES	Dents Traitées	Nature des Soins	Coefficient	Coefficient des Travaux
<img alt="Diagram of a dental arch with numbered teeth from 1 to 8 on each side, with H at the top and B at the bottom. A cross indicates the center. Arrows point from D to the left and				

RADIOLOGIE ANOUAL 111



الفحص بالدشنجة
انوال 111

Radiologie Numérisée Echo Doppler Echographie Obstétricale 3D - 4D Mammographie Numérisée Sénologie interventionnelle
Scanner multibarrettes Ponctions guidées (Scanner, Echo) Ostéodensitométrie IRM Haut Champ 1.5T

Dr Chakib Bennani-Smirès / Dr Fatiha Dadi-Benmoussa / Dr Mohamed Hamdouch / Dr Hassan Zeghari
Dr Abdelaziz Zouaoui / Dr Nazha Lahlou

Le :



NOM :

fidiaoui Bachir

Produit :

PPV

DOTAREM 10 ml.



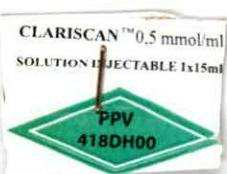

Professeur N. LAOUISSI

• Spécialiste en Ophtalmologie
Maladies et Chirurgie des Yeux
Ex Professeur à la Faculté de Médecine
et de Pharmacie de CASABLANCA
EX Attachée au CHU de Nantes (France)
Microchirurgie de l'Oeil
Strabisme - Phacoemulsification
Angiographie - Laser - Lentilles de contact
Chirurgie Réfractive
Agrée en Médecine Aero spatiale

Casablanca, le :

الأستاذة لعويسى . ن

إختصاصي في أمراض وجراحة العيون

أستاذة جامعية بكلية الطب والصيدلة بالدار البيضاء

ملحقة سابقا بالمستشفى الجامعي بنانت (فرنسا)

جراحة الساد (الجلالة) بالأمواج فوق الصوتية

تخطيط الشبكية الوعائي - جراحة تصحيح البصر بالليزر

جراحة الحول

12-6-00

RIDAoui Nadia

IRF1 oculs -
optique

Dr. LAOUISSI Nadia
Professeur en Ophtalmologie
Sise à 76 Boulevard Abdelmoumen
Résidence Koutoubia
Casablanca - Tel/Fax: 0522.99.46.00

Dr Chakib BENNANI-SMIRES | Dr Hassan ZEGHARI | Dr Mohamed HAMDOUCH
 Dr Abdelaziz ZOUAOUI | Dr Fatiha DADI-BENMOUSSA | Dr Nazha LAHLOU

Casablanca, le 05 Juin 2020

PR. N. LAOUISSI

MME. RIDAOUI RACHIDA

COMPTE RENDU

I.R.M. OCULO ORBITAIRE ET CEREBRALE

Technique :

- Exploration dans les trois plans en séquences T1, T2, flair, diffusion.
- Coupes axiales et coronales T2 et T1 après injection de gadolinium sur les régions orbitaires.
- Séquences angio I.R.M. artérielle.

Résultat :

- Absence d'anomalie notable I.R.M. des globes oculaires.
- Liberté de la graisse intraconique et des nerfs optiques des deux côtés.
- Absence d'anomalie notable des muscles oculomoteurs.
- Au niveau cérébral, il n'y a pas d'anomalie de signal parenchymateux aussi bien à l'étage sus que sous tentoriel.
- Système cisterno-ventriculaire libre.
- Ligne médiane en place.
- Fosse cérébrale postérieure sans anomalie.

Conclusion :

I.R.M. cérébrale et oculo-orbitaire sans anomalie.

