

RECOMMANDATIONS IMPORTANTES A LIRE POUR ACTIVER LES REMBOURSEMENTS ET EVITER LES REJETS

Conditions générales :

- Le cadre réservé à l'adhérent doit être dûment renseigné.
- Le cadre réservé au médecin doit être renseigné par le praticien lui-même notamment la nature de la maladie.
- La validité de la feuille de soins est limitée à 3 mois à compter de la première consultation.
- L'entente préalable est exigée pour toute hospitalisation médicale, chirurgicale, soins dentaires spéciaux, extractions multiples, parodontie orthodontie, prothèses dentaires, prothèses auditives ou orthopédiques ainsi que pour tous les actes effectués en série.
- En cas d'accident, une déclaration précisant les causes et circonstances de l'accident est à joindre à la feuille de soins.

Pharmacie :

- Les vignettes des médicaments doivent être obligatoirement jointes aux ordonnances.
- Pour les médicaments sans vignettes une facture de la pharmacie doit être jointe.

Radiologie et Biologie :

- La facture ainsi qu'une copie des résultats des analyses ou du compte rendu (sous pli confidentiel) doivent être jointes à l'ordonnance médicale pour toute demande de remboursement.
- Un pli confidentiel du médecin prescripteur des analyses ou radios peut être demandé par le médecin conseil de la mutuelle.

Optique :

- L'ordonnance du médecin prescripteur et la facture de l'opticien sont à joindre à la feuille de soins.

Rééducation :

- L'entente préalable renseignée par le médecin prescripteur est exigée avant le début des séances de rééducations.
- Pour le remboursement, la facture et le calendrier des séances effectuées sont à joindre à la feuille de soins.

Dentaire :

- En cas de prothèses ou de traitement canalaires, l'accord préalable renseigné sur la feuille de soins est obligatoire avant le début de traitement.
- La facture doit être jointe à la feuille de soins pour toute demande de remboursement.
- La radio-après soins est obligatoire en cas de prothèses ou de traitement canalaires.

Maladie et Affection Longue Durée ALD et ALC :

- La déclaration de maladie chronique doit être renseignée par le médecin prescripteur et renouvelée tous les 6 mois.

Adresses Mails utiles

- Reclamation : contact@mupras.com
- Prise en charge : pec@mupras.com
- Adhésion et changement de statut : adhesion@mupras.com

La MUPRAS garantit le respect de la loi n° 09-08 relative à la protection des personnes physiques à l'égard du traitement des données à caractère personnel.

MUPRAS : Centre Alal Ben Abdellah - 6ème Etage Angle Rue Mohamed Fakir et Rue Alla Ben Abdellah - Quartier de l'Unité - Casablanca 20000 - Tél : 05 22 20 45 45 (LG) - Fax : 05 22 22 78 18 - www.mupras.com

N° W19-597508

54254

☒ Maladie ☐ Dentaire ☐ Optique ☐ Autres

Cadre réservé à l'adhérent (e)

Matricule : 12865 Société : Royal Air Maroc

☒ Actif ☐ Pensionné(e) ☐ Autre

Nom & Prénom : HABIB SKIRE DJ

Date de naissance : 07/12/1989

Adresse : 94 Rue 12 Netres ANG Rue Sultan
AB Le HAMID Bourgogne Casablanca

Tél. : 002465477777 Total des frais engagés : 1050,00 Dhs

Cadre réservé au Médecin

Cachet du médecin

Date de consultation : 04/01/2021

Nom et prénom du malade : BILALI SARA

Lien de parenté : ☐ Lui-même ☒ Conjoint

Nature de la maladie : Lumbalgies

En cas d'accident, préciser les causes et circonstances :

Dans le cas où la maladie aurait un caractère confidentiel, communiquer les renseignements sous pli confidentiel à l'attention du médecin conseil de la Mutuelle.

ACCUEIL

MUPRAS

J'atteste sur l'honneur l'exactitude des renseignements portés sur la présente déclaration et déclare avoir pris connaissance de la clause relative à la protection des données personnelles.

Fait à : Casablanca

Le : 04/01/2021

Signature de l'adhérent(e) :

Mr. [Signature]

RELEVÉ DES FRAIS ET HONORAIRES

Dates des Actes	Natures des Actes	Nombre et Coefficient	Montant détaillé des Honoraires	Cachet et signature du Médecin attestant le Paiement des Actes
18/12/90		C	G	N° INPE: 1012324

Le Médecin Constatant
Mohamed EL AL
Spécialiste en Médecine de la Traumatologie
Médecin Chef B.S. 17/1/91

EXECUTION DES ORDONNANCES

Cachet du Pharmacien ou du Fournisseur Date Montant de la Facture

ANALYSES - RADIOGRAPHIES

Cachet et signature du Laboratoire et du Radiologue Date Désignation des Coefficients Montant des Honoraires

Dr. Mohamed A. EL AL
Spécialiste du Vainqueur assistant du C.H.U. de Radiologie 1° C.M.C.
Chirurgie

AUXILIAIRES MEDICAUX

Cachet et signature du Particien Date des Soins Nombre des Honoraires AM PC IM IV

VOLET ADHERENT

* Il est entendu que le règlement est conditionné par la fourniture de tous les justificatifs exigés par la Mutuelle.

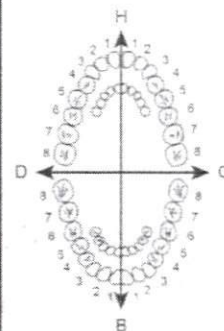

O.D.F. PROTHESES DENTAIRES

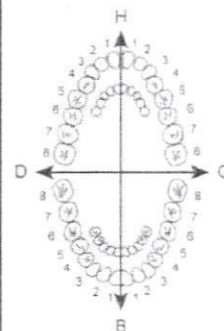

DETERMINATION DU COEFFICIENT MASTICATOIRE

H
25533412 21433552
00000000 00000000
D 00000000 00000000 G
35533411 11433553
B

[Création, remont, adjonction]
Fonctionnel, Thérapeutique, nécessaire à la profession

DES TRAVAUX

MONTANTS DES SOINS

DEBUT D'EXECUTION

FIN D'EXECUTION

COEFFICIENT DES TRAVAUX

MONTANTS DES SOINS

DATE DU DEVIS

DATE DE L'EXECUTION

VISA ET CACHET DU PRATICIEN ATTESTANT LE DEVIS

VISA ET CACHET DU PRATICIEN ATTESTANT L'EXECUTION

HOPITAL : A.M.C.

SERVICE : Rx.

PRENOM : SARA

GRADE : MLE

ROYAUME DU MAROC
FORCES ARMEES ROYALES
E.R.G.A.R



NOM : Ri. Au.

UNITE :

EXAMENS DEMANDES

REPONSE DU SPECIALISTE

FSMR TDM lombaire

(lumbalgies H+
Algiques
Rebelle aux ita Médic.)

Le Médecin Colonel
Mohamed KAMAL
spécialiste en Médecine de Travail
Médecin Chef B.S.TH / F.A.R.



A AGADIR, LE 17 DEC 2020

Agadir le 18/12/2020



TDM du rachis lombaire

Nom : BIALI

Prénom : SARA

- ♣ Renseignement clinique : lombalgies hyperalgiques rebelles au traitement médical.
- ♣ Technique : acquisition volumique en coupes axiales de 1,2mm d'épaisseur en contraste spontanée.
- ♣ Résultat:
 - Respect de la hauteur des disques lombaires, sans saillie discale notable.
 - Morphologie normale du sac dural et des racines nerveuses.
 - Canal lombaire de calibre normal.
 - Calibre normal des foramens de conjugaison.
 - Absence de lésion osseuse suspecte.
 - Absence d'anomalie des muscles péri vertébraux.
 - Aspect normal des articulations sacro-iliaques.
- ♣ Conclusion :
 - Scanner normal du rachis lombaire.

Médecin Colonel A. EL HADDAD
Radiologue spécialiste du Val de Grâce-Paris
Professeur assistant du C.H.U. - Rabat
Sce Radiologie 1° C.M.C