

RECOMMANDATIONS IMPORTANTES A LIRE POUR OBTENIR LES REMBOURSEMENTS ET EVITER LES REJETS

Informations générales :

Le cadre réservé à l'adhérent doit être dûment renseigné.

Le cadre réservé au médecin doit être renseigné par le praticien lui-même notamment la nature de la maladie.

La validité de la feuille de soins est limitée à 3 mois à compter de la première consultation.

L'entente préalable est exigée pour toute hospitalisation médicale, chirurgicale, soins dentaires spéciaux, extractions multiples, parodontie orthodontie, prothèses dentaires, prothèses auditives ou orthopédiques ainsi que pour tous les actes effectués en série.

En cas d'accident, une déclaration précisant les causes et circonstances de l'accident est à joindre à la feuille de soins.

Pharmacie :

Les vignettes des médicaments doivent être obligatoirement jointes aux ordonnances.

Pour les médicaments sans vignettes une facture de la pharmacie doit être jointe.

Biologie et Biologie :

La facture ainsi qu'une copie des résultats des analyses ou du compte rendu (sous pli confidentiel) doivent être jointes à l'ordonnance médicale pour toute demande de remboursement.

Un pli confidentiel du médecin prescripteur des analyses ou radios peut être demandé par le médecin conseil de la mutuelle.

Optique :

L'ordonnance du médecin prescripteur et la facture de l'opticien sont à joindre à la feuille de soins.

Éducation :

L'entente préalable renseignée par le médecin prescripteur est exigée avant le début des séances de rééducations.

Pour le remboursement, la facture et le calendrier des séances effectuées sont à joindre à la feuille de soins.

Prothétique :

En cas de prothèses ou de traitement canalaires, l'accord préalable renseigné sur la feuille de soins est obligatoire avant le début de traitement.

La facture doit être jointe à la feuille de soins pour toute demande de remboursement.

La radio-après soins est obligatoire en cas de prothèses ou de traitement canalaires.

Maladie et Affection Longue Durée ALD et ALC :

La déclaration de maladie chronique doit être renseignée par le médecin prescripteur et renouvelée tous les 6 mois.

Adresses Mails utiles

- Réclamation : contact@mupras.com
- Prise en charge : pec@mupras.com
- Adhésion et changement de statut : adhesion@mupras.com

La MUPRAS garantit le respect de la loi n° 09-08 relative à la protection des personnes physiques à l'égard du traitement des données à caractère personnel.

Maladie

Dentaire

Optique

Cadre réservé à l'adhérent (e)

Matricule : 1761

Société : RMM (57673)

Actif

Pensionné(e)

Autre :

Nom & Prénom :

BOU MEDIANE MOHAMMED

Date de naissance : 28.03.83

Adresse :

LOT 115 ALAYOUN - C'ISSASAF

CAASBLANC

Tél. : 06 71 63 30 50

Total des frais engagés : Dhs

Cadre réservé au Médecin

Cachet du médecin :

Docteur Mustapha TOUHAMI
ORL et Chirurgie cervico-faciale
Chirurgie maxillo-faciale
76 Bd Abdelmoumen - Casablanca
Tél: 0522 98 82 02

Date de consultation : 19/10/2001

Nom et prénom du malade : BOU MEDIANE MOHAMMED

Age : 69 ans

Lien de parenté :

Lui-même

Conjoint

Enfant

Nature de la maladie :

En cas d'accident préciser les causes et circonstances :

Dans le cas où la maladie aurait un caractère confidentiel, communiquer les renseignements sous pli confidentiel à l'attention du médecin conseil de la Mutuelle.

J'atteste sur l'honneur l'exactitude des renseignements portés sur la présente déclaration. Je déclare avoir pris connaissance de la clause relative à la protection des données personnelles.

Fait à :

Signature de l'adhérent(e) :

Le : 02/11/2001

RELEVE DES FRAIS ET HONORAIRES

Dates des Actes	Natures des Actes	Nombre et Coefficient	Montant détaillé des Honoraires	Cachet et signature du Médecin
15.01.2021	C	3	Coûts # 250 Dhs	Docteur MUSTAPHA TUJHAMI ORL et Chirurgie cervico-faciale Chirurgie maxillo-faciale 76 Bd Abdelloumen - Casablanca Tél: 0522 98 82 02
25.01.2021	C	3		
25.01.2021	Opération (Chir.)	1		

EXECUTION DES ORDONNANCES

Cachet du Pharmacien ou du Fournisseur Date Montant de la Facture :
Docteur Moustapha TOUNSI
ORL et Chirurgie cervico-faciale
Chirurgie maxillo-faciale
75 Bd Abdelmoumen - Casablanca
Tél: 0522 98 82 02

ANALYSES - RADIOPHARMACIES

Cachet et signature du Laboratoire et du Radiologue	Date	Désignation des Coefficients	Montant des Honoraires
  LABORATOIRE ET DU RADILOGUE 109006548. Omar A. Tel: 06000.503.401/22.33.23.43 Fax: 22.33.23.43.45 E-mail: eloua@live.com Date: 19/01/2021	19/01/2021	B: 268	384,12 DH

AUXILIAIRES MEDICAUX

Cachet et signature du Praticien	Date des Soins	Nombre				Montant détaillé des Honoraires
		A M	P C	I M	I V	

RELEVE DES FRAIS ET HONORAIRES

Le praticien est prié de préciser la dent traitée, l'acte pratiqué en indiquant la nature des soins.

Important :

Veuillez joindre les radiographies en cas de prothèses ou de traitement canalaires, ainsi que le bilan

SOINS DENTAIRES	Dents Traitées	Nature des Soins	Coefficient													
				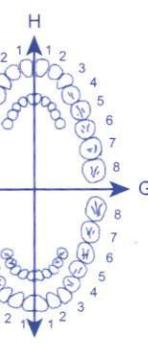 COEFFICIENT DES TRAVAUX												
				MONTANTS DES SOINS												
				DEBUT D'EXECUTION												
				FIN D'EXECUTION												
O.D.F PROTHESES DENTAIRES	DETERMINATION DU COEFFICIENT MASTICATOIRE															
	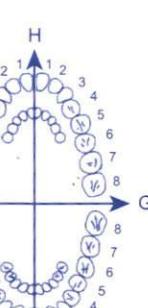 <table border="1" style="margin-left: auto; margin-right: auto;"> <tr> <td style="text-align: center;">H</td> <td style="text-align: center;">25533412</td> <td style="text-align: center;">21433552</td> </tr> <tr> <td style="text-align: center;">D</td> <td style="text-align: center;">00000000</td> <td style="text-align: center;">00000000</td> </tr> <tr> <td style="text-align: center;">B</td> <td style="text-align: center;">35533411</td> <td style="text-align: center;">11433553</td> </tr> <tr> <td style="text-align: center;">G</td> <td style="text-align: center;">00000000</td> <td style="text-align: center;">00000000</td> </tr> </table> <p>[Création, remont, adjonction] Fonctionnel, Thérapeutique, nécessaire à la profession</p>			H	25533412	21433552	D	00000000	00000000	B	35533411	11433553	G	00000000	00000000	COEFFICIENT DES TRAVAUX
H	25533412	21433552														
D	00000000	00000000														
B	35533411	11433553														
G	00000000	00000000														
				MONTANTS DES SOINS												
				DATE DU DEVIS												
				DATE DE L'EXECUTION												

VISA ET CACHET DU PRATICIEN ATTESTANT LE DEVIS

VISA ET CACHET DU PRATICIEN ATTESTANT L'EXECUTION

Docteur Mustapha TOUHAMI

Professeur titulaire

ORL et Chirurgie cervico-faciale

Chirurgie maxillo-faciale

Diplômé de la faculté de médecine de Bordeaux

Ancien Médecin Chef de l'hôpital d'enfants

Ex. Chef du service de chirurgie maxillo-faciale

au CHU de Casablanca

الدكتور مصطفى التهامي

أستاذ

أمراض وجراحة الأنف والأنف والحنجرة

وجراحة العنق والوجه

خريج كلية الطب بيروت (لبنان)

رئيس سابق لمستشفى الأطفال ورئيس قسم طب الجامعة الشيكولية

للقفل والوجه بالمركز الإستشفائي والجامعي بادار البيضاء

Casablanca le : 19/01/2021

BOUMEDIANE MOHAMMED

Thyroïdectomie subtotale gauche sous LT4

TSH

Docteur Mustapha TOUHAMI
ORL et Chirurgie cervico-faciale
Chirurgie maxillo-faciale
76, Bd Abdelmoumen Casablanca
Tél: 0522 98 82 02

Résidence Koutoubia - 76, Bd. Abdelmoumen - 4ème Etage - Casablanca

إقامة الكتبية - 76 شارع عبد المؤمن - الطاطق الرابع - الدار البيضاء

Tél: 0522 98 82 02 / 0522 99 49 24 - E.mail : mo.touhami@gmail.com

Patente : 34775406 - Identifiant Fiscale : 42500044 - ICE : 001697905000026

Docteur Mustapha TOUHAMI

Professeur titulaire

ORL et Chirurgie cervico-faciale

Chirurgie maxillo-faciale

Diplômé de la faculté de médecine de Bordeaux

Ancien Médecin Chef de l'hôpital d'enfants

Ex. Chef du service de chirurgie maxillo-faciale
au CHU de Casablanca

الدكتور مصطفى التهامي

أستاذ

أمراض وجراحة الأذن والأنف والحنجرة

وجراحة العنق والوجه

خريج كلية الطب بيروت (لبنان)

رئيس سابق لمستشفى الأطفال ورئيس قسم الجراحة التشكيلية

للقلك والوجه بالمركز الإستشفائي والجامعي بادار البيضاء

Casablanca le : 19/01/2021

BOUMEDIANE MOHAMMED

Thyroïdectomie subtotale gauche sous LT4

Echographie cervicale

*Docteur Mustapha TOUHAMI
ORL & Chirurgie cervico-faciale
Chirurgie maxillo-faciale
76 Bd Abdellmoumen - Casablanca
Tél: 0522 98 82 02*

Résidence Koutoubia - 76, Bd. Abdellmoumen - 4ème Etage - Casablanca

إقامة الكتبية - 76 شارع عبد المؤمن - الطابق الرابع - الدار البيضاء

Tél.: 0522 98 82 02 / 0522 99 49 24 - E.mail : mo.touhami@gmail.com

Patente : 34775406 - Identifiant Fiscale : 42500044 - ICE : 001697905000026

CENTRE DE RADIOLOGIE EL OULFA

Docteur Fatiha LASRI

Médecin Radiologue

Diplôme National de Spécialité.

Diplôme Inter-Universitaire spcialisé-Nancy II.

Ex médecin attaché des Hôpitaux de Londres & Amsterdam.

Docteur Bouchaib ELMDARI

Médecin Radiologue

Diplôme National de Spécialité.

Diplôme Inter-Universitaire spcialisé-Nancy II

Ex médecin attaché au CHU Ibn Rochd

Casablanca, le 19/01/2021

FACTURE N°00479/2021

NOM & PRENOM: BOUMEDIANE MOHAMMED

EXAMEN	MONTANT
ECHOGRAPHIE CERVICALE	500 DH
TOTAL	500 DH

Arrêtée la présente facture à la somme de :CINQ CENTS DH TTC

Centre de Radiologie El Oulfa
Bd. Oued Oum Rabii - Rue 50 N°2
Casablanca - 20220
Tél. 0522 93 04 93 / 05 22 93 05 93 / 05 22 93 32 99 - Fax 0522 93 563
Capital: 100 000, 00
Dhs - RC: SCP - TP: 37989156 - IF: 4049398 - ICE: 001581917000057
E-mail: radiologie-oulfa@.com

Bd. Oued Oum Rabii – Rue 50, N°2- Oulfa – 20220 Casablanca

Tél. : 0522 93 04 93 / 05 22 93 05 93 / 05 22 93 32 99 – Fax 0522 93 563 Capital: 100 000, 00

Dhs - RC: SCP - TP: 37989156 - IF: 4049398 - ICE: 001581917000057

E-mail: radiologie-oulfa@.com

Docteur Mustapha TOUHAMI

Professeur titulaire
ORL et Chirurgie cervico-faciale
Chirurgie maxillo-faciale

Diplôme de la faculté de médecine de Bordeaux
Ancien Médecin Chef de l'hôpital d'enfants
Ex. Chef du service de chirurgie maxillo-faciale
au CHU de Casablanca

الدكتور مصطفى التهامي

أستاذ
أمراض و جراحة الأذن والأنف والحنجرة
و جراحة العنق والوجه
جراح كلية أطباء بيروت (فرنسا)
رئيس سابق لمستشفي الأطفال و رئيس قسم الجراحة المركبة
للمك و الوجه بالمركز الاستشفائي الجامعي الدار المحمدي

Prénom MOHAMMED
Nom BOUMEDIANE

Date de naissance... 28/03/1953

TYMPANOMETRIE

25/01/2021



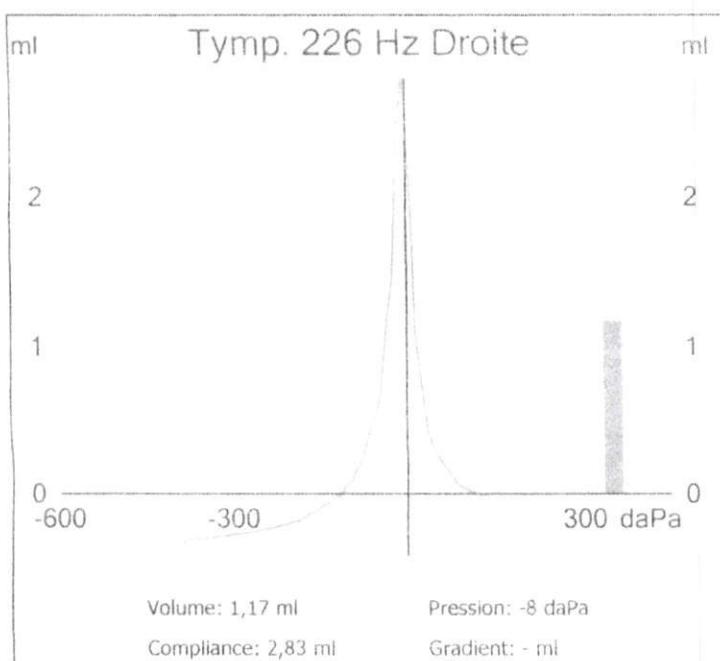

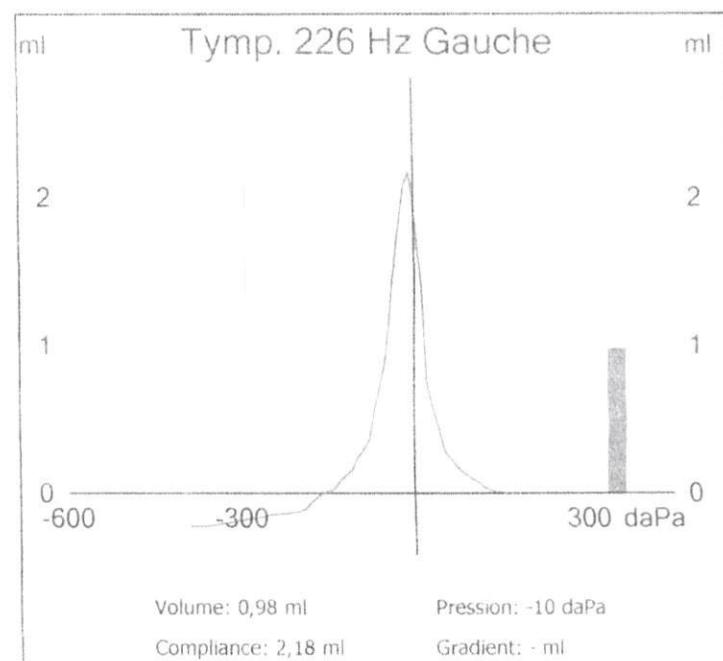

Very bien Tymo.
Entièrement normalisé.
Prédictif. → dans 4 mois (semaine).

Docteur Mustapha TOUHAMI
ORL et Chirurgie cervico-faciale
Chirurgie maxillo-faciale

Résidence Koutoubia - 76, Bd. Abdelmoumen - 4ème Etage - Casablanca
76 شارع عبد المؤمن - الطابق الرابع - الدار البيضاء

Tél : 0522 98 82 02 / 0522 99 49 24 - Email : mo.touhami@gmail.com

Patente N° : 94775106

LABORATOIRE BENJELLOUN D'ANALYSES MEDICALES

109, Boulevard Omar Al Khyam Beauséjour 20200 CASABLANCA

Tel: 05 22 39 32 84/53 – 06000 503 40 – Whatsapp Accueil 06 63 790 723

Fax: 05 22 39 33 65 www.labobenjelloun.ma

IF 51102718 – CNSS 6441662 – PATENTE 34823087 – INP 093001360 – ICE 001686316000007

FACTURE N°: 2101192026

M MOHAMMED BOUMEDIANE

Date: 19-01-2021



Récapitulatif des analyses

CN	Analyse	Val	Clefs
9105	Forfait traitement échantillon sanguin	B5	B
9005	Forfait de prise en charge pré-analytique du patient	B13	B
PS	Prélèvement Sanguin	E25	E
0163	TSH	B250	B

Total des B : 268

Montant total de la facture 384.12 DH

Arrêtée la présente facture à la somme de trois cent quatre-vingt-quatre dirhams douze centimes.

مختبر بنجلون للتحاليل الطبية
LABORATOIRE BENJELLOUN
109, Bd. Omar Al Khyam Beauséjour
Casablanca
Tél : 06000.503.40 - 0522.39.32.84/53
Fax : 0522.39.33.65



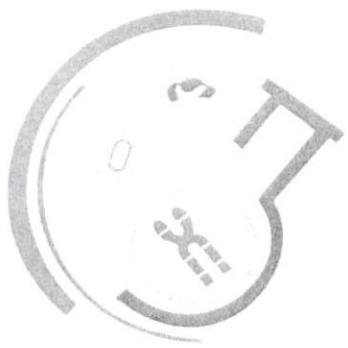

ختبر بنجلون للتحاليل الطبية
Laboratoire Benjelloun d'Analyses Médicales
Beauséjour

BIOCHIMIE - HEMATOLOGIE - IMMUNOLOGIE - BACTERIOLOGIE - VIROLOGIE - PARASITOLOGIE - MYCOLOGIE

Dr. Najib BENJELLOUN

Médecin Biologiste

Ancien Interne des Hôpitaux - Lyon
Maîtrise en Cytogénétique - Grenoble

PR MUSTAPHA TOUHAMI

Date de l'examen: 19-01-2021

M BOUMEDIANE MOHAMMED

Date de naissance: 28-03-1953

Dossier N° : 2101192026



BILAN THYROÏDIEN

Cobas E411(ROCHE) - AIA 360(TOSOH) - Alegria (ORGENTEC)

Thyréostimuline ultrasensible (TSHus)
(Electro-Chimi-Luminescence Cobas E411)

1,640 μ U/L
1,640 mU/L

(0,270-4,200)
(0,270-4,200)

Conclusion: Bilan thyroïdien normal.

La TSH est l'indicateur le plus sensible pour évaluer un dysfonctionnement thyroïdien.

Une variation minimale de la T4L provoque une réponse très amplifiée de la TSH.

Cependant, la TSH répond aux variations de la T4L avec un temps de latence important, au moins 8 semaines pour une réponse complète.

Prélèvement à domicile sur rendez-vous : 06 63 45 60 50

109, Boulevard Omar Al Khayam - Beauséjour - 20200 Casablanca (en face de CAFC) - Tél.: 05 22 39 32 53/84 - 06000 503 40 - Fax : 05 22 39 3

WhatsApp : 06 63 790 723 - benjelloun@labobenjelloun.ma - www.labobenjelloun.ma - Tramway : Ligne 2 (Arrêt Beauséjour)

**CENTRE DE RADILOGIE
EL OULFA**



**مركز الفدص بالأشعة
العلفة**

Docteur Fatiha LASRI
Médecin Radiologue

- Diplôme National de Spécialité
- Diplôme Inter-Universitaire de Spécialité - Nancy II
- Ex Médecin attaché des Hôpitaux de Londres & Amsterdam

- Scanner Spirale Corps Entier
- Dentascanner - Panoramique Dentaire
- Echographie Générale

Dr Bouchaïb EL MDARI
Médecin Radiologue

- Diplôme National de Spécialité
- Diplôme Inter-Universitaire de Spécialité - Nancy II
- Ex-Médecin attaché au CHU Ibn Rochd

- Echographie-Doppler Couleur
- Echographie Ostéo Articulaire
- Radiologie Numérisée

- Ostéodensitométrie
- Mammographie Numérisée
- Radiographie Rachis Entier
- Radio - Photo

Casablanca, le 19/01/2021

PATIENT : BOUMEDIANE MOHAMMED
MEDECIN TRAITANT : DR. TOUHAMI Mustapha
EXAMEN(S) REALISE(S) : ECHOGRAPHIE CERVICALE

- Lobo-isthmectomie gauche
- Absence de résidu glandulaire au niveau de la loge de thyroïdectomie gauche
- lobe thyroïdien droit de taille normale, d'échostructure homogène et de contours réguliers.
- Absence de nodule thyroïdien droit.

Lobe droit = 6 cc (normal = 4 à 10cc).
Isthme = 3mm (normal < à 5).

- Glandes salivaires sub mandibulaires et parotides sont de taille normale, d'échostructure homogène.
- Petit ganglion jugulo-carotidien gauche d'échostructure et de taille conservées de 8.5x3.6 mm d'allure inflammatoire
- Absence d'adénopathie cervicale de taille significative.
- Axes vasculaires jugulo carotidiens libres.

Conclusion :

- Lobo-isthmectomie gauche
- Absence de résidu glandulaire au niveau de la loge de thyroïdectomie gauche
- Lobe thyroïdien droit eutrophique sans nodule circonscrit notable.

Confraternellement
DR. SANDI SALMA

I.S

Docteur Salma SANDI
Médecin Radiologue

Centre de Radiologie EL OULFA
Centre de Radiologie EL OULFA
Centre de Radiologie EL OULFA
Centre de Radiologie EL OULFA