

RECOMMANDATIONS IMPORTANTES A LIRE POUR OBTENIR LES REMBOURSEMENTS ET EVITER LES REJETS

Conditions générales :

Le cadre réservé à l'adhérent doit être dûment renseigné.

Le cadre réservé au médecin doit être renseigné par le praticien lui-même notamment la nature de la maladie.

La validité de la feuille de soins est limitée à 3 mois à compter de la première consultation.

L'entente préalable est exigée pour toute hospitalisation médicale, chirurgicale, soins dentaires spéciaux, extractions multiples, parodontie orthodontie, prothèses dentaires, prothèses auditives ou orthopédiques ainsi que pour tous les actes effectués en série.

En cas d'accident, une déclaration précisant les causes et circonstances de l'accident est à joindre à la feuille de soins.

Pharmacie :

Les vignettes des médicaments doivent être obligatoirement jointes aux ordonnances.

Pour les médicaments sans vignettes une facture de la pharmacie doit être jointe.

Pathologie et Biologie :

La facture ainsi qu'une copie des résultats des analyses ou du compte rendu (sous pli confidentiel) doivent être jointes à l'ordonnance médicale pour toute demande de remboursement.

Un pli confidentiel du médecin prescripteur des analyses ou radios peut être demandé par le médecin conseil de la mutuelle.

Optique :

L'ordonnance du médecin prescripteur et la facture de l'opticien sont à joindre à la feuille de soins.

Rééducation :

L'entente préalable renseignée par le médecin prescripteur est exigée avant le début des séances de rééducations.

Pour le remboursement, la facture et le calendrier des séances effectuées sont à joindre à la feuille de soins.

Dentaire :

En cas de prothèses ou de traitement canalaire, l'accord préalable renseigné sur la feuille de soins est obligatoire avant le début de traitement.

La facture doit être jointe à la feuille de soins pour toute demande de remboursement.

La radio-après soins est obligatoire en cas de prothèses ou de traitement canalaire.

Maladie et Affection Longue Durée ALD et ALC :

La déclaration de maladie chronique doit être renseignée par le médecin prescripteur et renouvelée tous les 6 mois.

Adresses Mails utiles

- Réclamation : contact@mupras.com
- Prise en charge : pec@mupras.com
- Adhésion et changement de statut : adhesion@mupras.com

La MUPRAS garantit le respect de la loi n° 09-08 relative à la protection des personnes physiques à l'égard du traitement des données à caractère personnel.

MUPRAS : Centre Allal Ben Abdellah - 6ème Etage Angle Rue Mohamed Fakir et Rue Allal Ben Abdellah - Quartier de l'Horloge Casablanca 20000 - Tél. : 05 22 20 45 45 (LG) - Fax : 05 22 22 78 18 - www.mupras.com



MUPRAS
Mutuelle de Prévoyance
& d'Actions Sociales
de Royal Air Maroc

Déclaration de Maladie

N° P19- 056273

☐ Maladie

☐ Dentaire

☐ Optique

☐ Autres

Cadre réservé à l'adhérent (e)

Matricule : 9159 Société : 60456

☒ Actif ☐ Pensionné(e) ☐ Autre :

Nom & Prénom : BRAHIMI Abdelmalham

Date de naissance : 16/05/1966

Adresse : Bt. Chakour, Rue 14, Ville 1° 1

Casablanca

Tél. : 2520 Total des frais engagés : 1057,20 Dhs

Cadre réservé au Médecin

Cachet du médecin :

Dr. BENKIRANE MEDJAIL
HEPATO GASTRO ENTEROLOGUE
13, BD. AIN TAOUJATE - CASA

Date de consultation : 09/02/2021

Nom et prénom du malade : MR BRAHIMI Abdelmalham Age :

Lien de parenté : ☒ Lui-même ☐ Conjoint ☐ Enfant

Nature de la maladie : ballonnement Ab. Int. Pesanteur

En cas d'accident préciser les causes et circonstances :

Dans le cas où la maladie aurait un caractère confidentiel, communiquer les renseignements sous pli confidentiel à l'attention du médecin conseil de la Mutuelle.

J'atteste sur l'honneur l'exactitude des renseignements portés sur la présente déclaration. Je déclare avoir pris connaissance de la clause relative à la protection des données personnelles.

Fait à : Signature de l'adhérent(e) : Le : 09/02/2021

RELEVÉ DES FRAIS ET HONORAIRES

Dates des Actes	Natures des Actes	Nombre et Coefficient	Montant détaillé des Honoraires	Cachet et signature du Médecin attestant le Paiement des Actes
05.02.21	S		300,0	Dr. BENKIRANE MED JALIL HEPATO GASTRO ENTEROLOGUE 158D. AIN TAQOUTATE - CASA
09.02.21	cho		400,0	

EXECUTION DES ORDONNANCES

Cachet du Pharmacien ou du Fournisseur	Date	Montant de la Facture
PHARMACIE EL HILAL LAABOUDI Selwa Chir Laälaj 7ca PROBIOTICSLIDER 14 SACHETS LOT : S001 PER : 08/2023 PRIX : 158.60 DH	05-02-21	351,20

ANALYSES - RADIOGRAPHIES

Cachet et signature du Laboratoire et du Radiologue	Date	Désignation des Coefficients	Montant des Honoraires

AUXILIAIRES MEDICAUX

Cachet et signature du Praticien	Date des Soins	Nombre				Montant détaillé des Honoraires
		A M	P C	I M	I V	

RELEVÉ DES FRAIS ET HONORAIRES

Le praticien est prié de préciser la dent traitée, l'acte pratiqué en indiquant la nature des soins.

Important :

Veillez joindre les radiographies en cas de prothèses ou de traitement canalaire, ainsi que le bilan d

SOINS DENTAIRES	Dents Traitées	Nature des Soins	Coefficient															
				Coefficient DES TRAVAUX														
				MONTANTS DES SOINS														
				DEBUT D'EXECUTION														
				FIN D'EXECUTION														
O.D.F PROTHESES DENTAIRES	DETERMINATION DU COEFFICIENT MASTICATOIRE																	
	<table border="1"> <tr> <td colspan="2">H</td> </tr> <tr> <td>25533412</td> <td>21433552</td> </tr> <tr> <td>00000000</td> <td>00000000</td> </tr> <tr> <td>D</td> <td>G</td> </tr> <tr> <td>00000000</td> <td>00000000</td> </tr> <tr> <td>35533411</td> <td>11433553</td> </tr> <tr> <td colspan="2">B</td> </tr> </table>		H		25533412	21433552	00000000	00000000	D	G	00000000	00000000	35533411	11433553	B		Coefficient DES TRAVAUX	
	H																	
	25533412	21433552																
	00000000	00000000																
	D	G																
	00000000	00000000																
	35533411	11433553																
	B																	
	(Création, remont, adjonction) Fonctionnel, Thérapeutique, nécessaire à la profession		MONTANTS DES SOINS															
			DATE DU DEVIS															
		DATE DE L'EXECUTION																

VISA ET CACHET DU PRATICIEN ATTESTANT LE DEVIS

VISA ET CACHET DU PRATICIEN ATTESTANT L'EXECUTION

Docteur M.J BENKIRANE

Spécialiste en Hépatogastroentérologie

Diplôme de la faculté de médecine de Paris

Ancien attaché au CHU Bicha (Paris) et à l'hôpital de Poissy

Diplôme en endoscopie digestive et interventionnelle

Diplôme en échographie digestive

Diplôme en nutrition

Membre de la société Française d'hépatogastroentérologie

الدكتور محمد جليل بنكيران

اختصاصي في أمراض الكبد والجهاز الهضمي والبواسير

مجاز بكلية الطب بباريس

ملحق سابق بمستشفيات باريس

مجاز الكشف بالمنظار

مجاز الكشف بالتلفزة

مجاز في وقاية وعلاج أمراض التغذية

عضو الجمعية الفرنسية للجهاز الهضمي والتهاب الكبد

09/02/2021

MR BRAHIMI ABDERRAHMAN, le :

• Anti Gas

1 sachet, deux fois par jour après repas à prendre sans eau si ballonnement ou indigestion en dehors des autres médicaments

• PROBIOTICSLIDER

1 sachet, matin, en dehors des repas pendant 15 jours

• Extramag 300 mg

1 Comprimé matin après repas pendant 1 mois

37,64
PHARMACIE EL HILAL
LAABOUDI Selwa
77, Rue Al Bachir Laälaj
Cité Plateaux - Casablanca
Tél: 05 22 27 03 53 - 05 22 27 03 54
351,21

PHARMACIE EL HILAL
LAABOUDI Selwa
77, Rue Al Bachir Laälaj
Cité Plateaux - Casablanca
Tél: 05 22 27 03 53 - 05 22 27 03 54

Dr. BENKIRANE MED JALIL
HEPATO GASTROENTEROLOGUE
13, BD. AIN TAOUJTATE - CASA

13, Bd Ain Taoujtate (en face clinique Badr) Rés Iliass Appt N°3, 2^{ème} Étage - Quartier Bourgogne

Casablanca - Anfa - Tél : 05 22 27 03 53

13 شارع عين ثوجطات مقابل مصحة بدر إقامة إلياس، شقة رقم 3 الطابق الثاني - حي بوركون

الدار البيضاء - أنفا - الهاتف 05 22 27 03 53

Date de fabrication :
A consommer de
préférence avant fin :
N° de lot :

06/2020
06/2023
0520094

V001 - 01/19
ETEXMAC030CP





LOT

20-024

07-2023

20024

LOT

0723

UT.AV

NEWPHARMA

P.P.C

97 60

DR. MOHAMMED JALIL BENKIRANE

Spécialiste en Hépatogastro-entérologie

Diplômé de la Faculté de Médecine de Paris

Ancien Attaché au CHU Bichat de Paris et à l'Hôpital de Poissy

Diplômé en Endoscopie Digestive : Fibroscopie - Coloscopie - CPRE

Diplômé en Echographie Digestive

Diplômé en Nutrition

Membre de la Société Française de Gastro-entérologie



الدكتور محمد جليل بنكيران

إختصاصي في امراض الكبد، الجهاز الهضمي و البواسير

خريج كلية الطب بباريس

ملحق سابق بمستشفيات باريس

مجاز في الكشف بالمنظار

مجاز الكشف بالتلفزة

مجاز في وقاية وعلاج أمراض التغذية

عضو الجمعية الفرنسية للجهاز الهضمي

Casablanca, le :

09/02/2021

Note d'honoraires

J'ai l'honneur de présenter mes meilleures salutation à

Mr BRAHIMI ABDERRAHMAN

Et vous adresse selon l'usage, ma note d'honoraires

Echographie : 400,00 DH

Arrêtée la présente facture à la somme de quatre cent dirhams (400,00 DH)

SIGNATURE
Dr. BENKIRANE MOHAMMED JALIL
HEPATO GASTRO ENTEROLOGUE
13, BD. AIN TAOUJTATE - CASA

13, زقة عين توجطات - إقامة إلياس - الطابق الثاني (قرب مصحة بدر) - الدار البيضاء

13, Rue Aïin Taoujtate - Résidence ILIAS - 2ème Etage (en Face de la Clinique Badr) - Casablanca

الهاتف / فاكس : 0522 270 353

ECHOGRAPHIE ABDOMINALE

Casablanca le : 09/02/2021

Nom et Prénom : **Mr BRAHIMI ABDERRAHMAN**

Appareil : **Mindray DC-N3**

Motif de l'examen : **ballonnement abdominale, pesanteur**

Les différents plans de coupes échographiques montrent un foie de dimensions normales et de contours réguliers. Le parenchyme hépatique est d'écho structure légèrement hyperéchogène, homogène.

Il n'y a pas d'anomalie de trajet ni des vaisseaux sous et sus hépatiques

La vésicule biliaire est en position banale, paroi est fine son contenu est anéchogène sans image lithiasique.

Les voies biliaires intra-hépatiques ne sont pas dilatées. La voie biliaire principale est de calibre normal.

L'exploration du pancréas est normale.

La rate est sans particularité. Le Péritoine est sec

Les reins droit et gauche sont en position anatomique, de dimensions normales, de contours réguliers et d'organisation écho-structurale sans particularité,

Il n'y a pas de dilatation pyélo - calicelle ou urétérale. Le parenchyme est d'épaisseur normale. La différenciation parenchymo - centrale est bien visible

CONCLUSION

Aérocolie importante.

L'examen échographique de ce jour ne visualise aucune anomalie bilio-splénique ni rénale.

Stéatose hépatique modérée

Echographie Abdominale



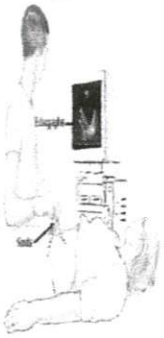

Docteur

M. J BENKIRANE

Spécialiste en Hépatogastroentérologie

Diplômé de la faculté de médecine de Paris

Ancien attaché au CHU Bichat (Paris) et à
L'hôpital de Poissy

Diplômé en endoscopie digestive et
interventionnelle

Diplômé en échographie digestive

Diplômé en nutrition

Membre de la société française de Gastro
Entérologie

13, Bd Ain Taoujtate
(en face clinique Badr)
Rés Iliass Appt N° 3, 2^{ème} Etage - Quartier
Bourgogne
Casablanca - Anfa ☎ 05 22 27 03 53
13 شارع عين توجطات (مقابل مصحة بدر)
إقامة إيلياس شقة رقم 3 الطابق الثاني -
الدار البيضاء-أنفا ☎ 05 22 27 03 53

E-mail : benkiranemedjalil@yahoo.fr

Dr. BENKIRANE MED JALIL
HEPATO GASTRO-ENTEROLOGUE
13, Bd. AIN TAOUJTATE - CASA