

## RECOMMANDATIONS IMPORTANTES A LIRE POUR ACTIVER LES REMBOURSEMENTS ET EVITER LES REJETS

### Conditions générales :

- Le cadre réservé à l'adhérent doit être dûment renseigné.
- Le cadre réservé au médecin doit être renseigné par le praticien lui-même notamment la nature de la maladie.
- La validité de la feuille de soins est limitée à 3 mois à compter de la première consultation.
- L'entente préalable est exigée pour toute hospitalisation médicale, chirurgicale, soins dentaires spéciaux, extractions multiples, parodontie orthodontie, prothèses dentaires, prothèses auditives ou orthopédiques ainsi que pour tous les actes effectués en série.
- En cas d'accident, une déclaration précisant les causes et circonstances de l'accident est à joindre à la feuille de soins.

### Pharmacie :

- Les vignettes des médicaments doivent être obligatoirement jointes aux ordonnances.
- Pour les médicaments sans vignettes une facture de la pharmacie doit être jointe.

### Radiologie et Biologie :

- La facture ainsi qu'une copie des résultats des analyses ou du compte rendu (sous pli confidentiel) doivent être jointes à l'ordonnance médicale pour toute demande de remboursement.
- Un pli confidentiel du médecin prescripteur des analyses ou radios peut être demandé par le médecin conseil de la mutuelle.

### Optique :

- L'ordonnance du médecin prescripteur et la facture de l'opticien sont à joindre à la feuille de soins.

### Rééducation :

- L'entente préalable renseignée par le médecin prescripteur est exigée avant le début des séances de rééducations.
- Pour le remboursement, la facture et le calendrier des séances effectuées sont à joindre à la feuille de soins.

### Dentaire :

- En cas de prothèses ou de traitement canalaires, l'accord préalable renseigné sur la feuille de soins est obligatoire avant le début de traitement.
- La facture doit être jointe à la feuille de soins pour toute demande de remboursement.
- La radio-après soins est obligatoire en cas de prothèses ou de traitement canalaires.

### Maladie et Affection Longue Durée ALD et ALC :

- La déclaration de maladie chronique doit être renseignée par le médecin prescripteur et renouvelée tous les 6 mois.

### Adresses Mails utiles

- |                                    |                       |
|------------------------------------|-----------------------|
| 0 Réclamation                      | : contact@mupras.com  |
| 0 Prise en charge                  | : pec@mupras.com      |
| 0 Adhésion et changement de statut | : adhesion@mupras.com |

La MUPRAS garantit le respect de la loi n° 09-08 relative à la protection des personnes physiques à l'égard du traitement des données à caractère personnel.

## Déclaration de Maladie

N° W19-416972

61757



Maladie

Dentaire

Optique

Autres

Cadre réservé à l'adhérent (e)

Matricule : 00356

Société :

Actif

Pensionné(e)

Autre :

Nom & Prénom :

TAOUZER Mohamed

Date de naissance :

27-02-1982

Adresse :

TAMARIS D'ANFA 1 VILLE 138

DAR BOUDZARA

Tél. : 0651 9281 49 Total des frais engagés : 4432,70

### Cadre réservé au Médecin

Cachet du médecin :



Date de consultation :

25/02/2020

Nom et prénom du malade :

TAOUZER Mohamed

Age :

Lien de parenté :

Lui-même

Conjoint

Enfant

Nature de la maladie :

maladie

En cas d'accident préciser les causes et circonstances :

Dans le cas où la maladie aurait un caractère confidentiel, communiquer les renseignements sous pli confidentiel à l'attention du médecin conseil de la Mutuelle.

J'atteste sur l'honneur l'exactitude des renseignements portés sur la présente déclaration. Je déclare avoir pris connaissance de la clause relative à la protection des données personnelles.

Fait à :

Signature de l'adhérent(e) :

Le : 07/03/2021



#### **RELEVÉ DES FRAIS ET HONORAIRES**

Dates des Actes	Natures des Actes	Nombre et Coefficient	Montant détaillé des Honoraires	Cachet et signature du Médecin attestant le Paiement des Actes
20/12/2021	C	-	30000	INP : 1234567890 CHIRURGIE DENTAIRE DR. GUTHIER SOCIETE HODUDI EXCELENTE
21/12/2021	éduquer	-	10000	CHIRURGIE DENTAIRE DR. GUTHIER SOCIETE HODUDI EXCELENTE

## **EXECUTION DES ORDONNANCES**

Cachet du Pharmacien ou du Fournisseur	Date	Montant de la Facture
<p><i>Pharmacie Ocean Bay Dr. FILALI AOUAL Fouad 127, Ocean Bay Dar Bouazza</i></p> 	 <i>15/09/2011</i>	<i>162,00</i>

#### **ANALYSES - RADIOGRAPHIES**

Cachet et signature du Laboratoire et du Radiologue	Date	Désignation des Coefficients	Montant des Honoraires
	 21.10.2022	M Pollard R.R.M Prostata	5000

#### AUXILIAIRES MEDICAUX

Cachet et signature du Particien	Date des Soins	Nombre				Montant détaillé des Honoraires
		A M	P C	I M	I V	
	15/10/21					540,-

#### **RELEVÉ DES FRAIS ET HONORAIRES**

Le praticien est prié de préciser la dent traitée, l'acte pratiqué en indiquant la nature des soins.

#### **Important :**

Veuillez joindre les radiographies en cas de prothèses ou de traitement canalaires, ainsi que le bilan de l'ODF.

SOINS DENTAIRES	Dents Traitées	Nature des Soins	Coefficient	INP : <input type="text"/>																			
				COEFFICIENT DES TRAVAUX <input type="text"/>																			
				MONTANTS DES SOINS <input type="text"/>																			
				DEBUT D'EXECUTION <input type="text"/>																			
				FIN D'EXECUTION <input type="text"/>																			
	<b>O.D.F PROTHESES DENTAIRES</b>	<b>DETERMINATION DU COEFFICIENT MASTICATOIRE</b>			<b>COEFFICIENT DES TRAVAUX</b> <input type="text"/>																		
		<table border="1" style="margin-left: auto; margin-right: auto;"> <tr> <td style="text-align: center;">H</td> <td style="text-align: center;">G</td> </tr> <tr> <td style="text-align: center;">25533412</td> <td style="text-align: center;">21433552</td> </tr> <tr> <td style="text-align: center;">00000000</td> <td style="text-align: center;">00000000</td> </tr> <tr> <td colspan="2" style="text-align: center;"><hr/></td> </tr> <tr> <td style="text-align: center;">D</td> <td style="text-align: center;">G</td> </tr> <tr> <td style="text-align: center;">00000000</td> <td style="text-align: center;">00000000</td> </tr> <tr> <td style="text-align: center;">35533411</td> <td style="text-align: center;">11433553</td> </tr> <tr> <td colspan="2" style="text-align: center;"><hr/></td> </tr> <tr> <td style="text-align: center;">B</td> <td></td> </tr> </table>			H	G	25533412	21433552	00000000	00000000	<hr/>		D	G	00000000	00000000	35533411	11433553	<hr/>		B		<b>MONTANTS DES SOINS</b> <input type="text"/>
		H	G																				
		25533412	21433552																				
		00000000	00000000																				
		<hr/>																					
D		G																					
00000000		00000000																					
35533411		11433553																					
<hr/>																							
B																							
				<b>DATE DU DEVIS</b> <input type="text"/>																			
				<b>DATE DE L'EXECUTION</b> <input type="text"/>																			
<b>VISA ET CACHET DU PRATICIEN ATTESTANT LE DEVIS</b>	<b>VISA ET CACHET DU PRATICIEN ATTESTANT L'EXECUTION</b>																						

**Docteur Jafar ZEMRAG**  
· Chirurgien Urologue

Ancien Interne des Hôpitaux de Nancy  
Ancien Assistant - Chef de Clinique  
Membre de l'Association Française d'Urologie

Maladie, Endoscopie et Chirurgie des Reins  
et des Voies Génito Urinaires  
Lithotriptie Extracorporelle - Greffes Rénale  
Echographie - Circoncision - Andrologie  
Montages Vasculaires pour Hémodialyse

**الدكتور جعفر زمرادك**  
جراحة المسالك البولية و التناسلية

خريج كلية نيس (فرنسا)  
رئيس سابق لمصلحة جراحة الكلية  
والمسالك البولية بالمستشفى الجامعي بنسى  
عضو الجمعية الفرنسية لجراحة المسالك البولية

أمراض جراحة و الفحص الداخلي للمسالك البولية و التناسلية  
عمق عند الرجال. زرع الكلية. طهارة الأطفال

Casablanca, le 16/02/2021



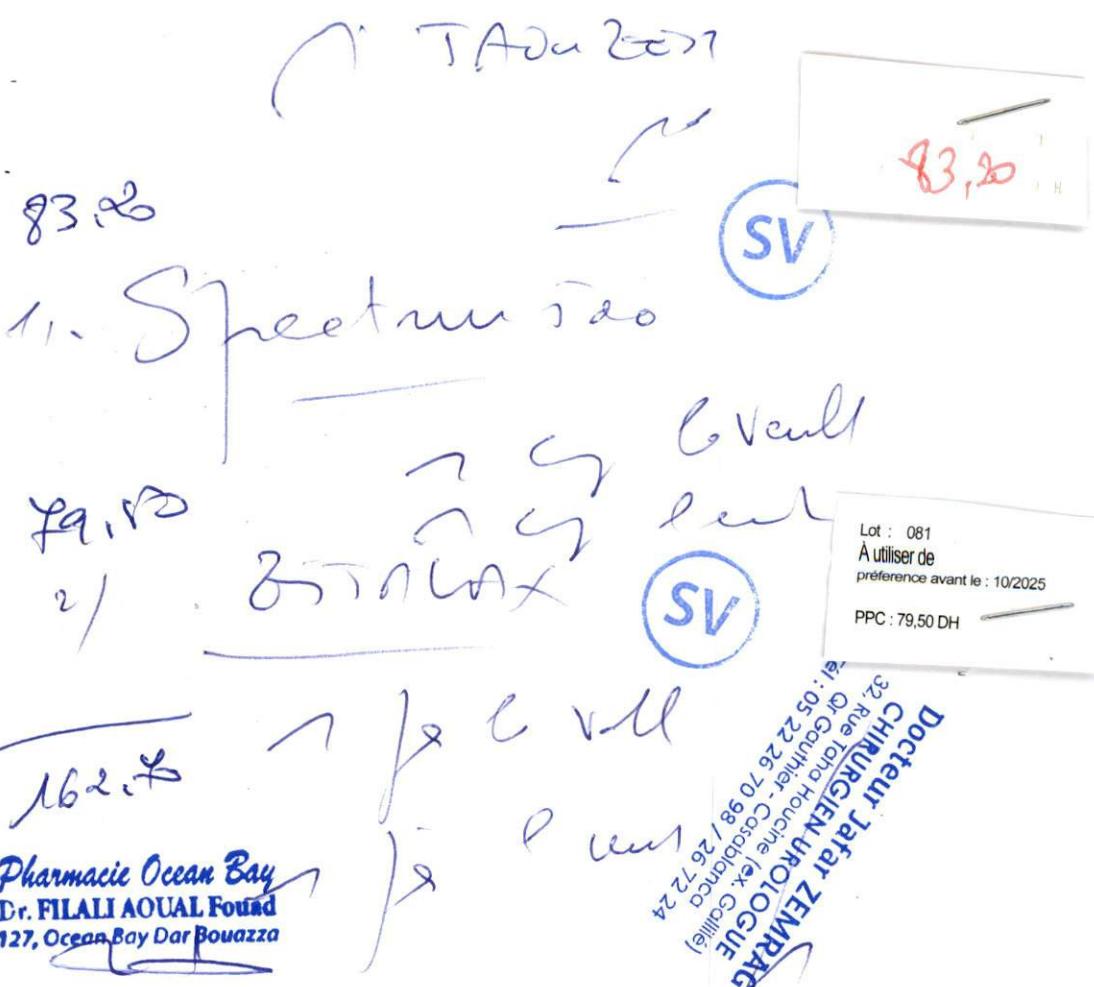

**Docteur Jafar ZEMRAG**  
**Chirurgien Urologue**

Ancien Interne des Hôpitaux de Nancy  
Ancien Assistant - Chef de Clinique  
Membre de l'Association Française d'Urologie

Maladie, Endoscopie et Chirurgie des Reins  
et des Voies Génito Urinaires  
Lithotripte Extracorporelle - Greffes Rénales  
Echographie - Circoncision - Andrologie  
Montages Vasculaires pour Hémodialyse

**الدكتور جعفر زمراغ**  
جراحة المسالك البولية والتناسلية

خريج كلية ننسى (فرنسا)  
رئيس سابقًا لمصلحة جراحة الكلية  
والمسالك البولية بالمستشفى الجامعي بنسى  
عضو الجمعية الفرنسية لجراحة المسالك البولية

أمراض جراحة وشخص الداخلي للمسالك البولية والتناسلية  
عقم عند الرجال. زرع الكلية. طهارة الأطفال

Casablanca, le

15/02/2021

✓ ٢٠٢١  
٥٧٠,٠٠

Price : ٦٧٠٠  
Date : ٢٠٢١/٠٢/١٨  
(B.M.C) / ٣٢٠\*

DIPRAMEDIC SARL  
43, BIS Rue des Hôpitaux  
(en Face des Urgences du C.H.U)  
Tél : 0522 20 6564 - Fax : 0522 29 80 93  
Casablanca  
43, BIS Rue des Hôpitaux  
(en Face des Urgences du C.H.U)

Doctor JAFAR ZEMRAG  
CHIRURGIEN UROLOGUE  
32, Rue Taha Houcine (ex. Gallié)  
Tél : 05 22 26 70 98 / 05 22 26 72 24  
Casablanca  
32, Rue Taha Houcine (ex. Gallié)

**Docteur Jafar ZEMRAG**  
Chirurgien Urologue

Ancien Interne des Hôpitaux de Nancy  
Ancien Assistant - Chef de Clinique  
Membre de l'Association Française d'Urologie

Maladie, Endoscopie et Chirurgie des Reins  
et des Voies Génito Urinaires  
Lithotritope Extracorporelle - Greffes Rénales  
Echographie - Circoncision - Andrologie  
Montages Vasculaires pour Hémodialyse

الدكتور جهفر زمالة  
جراحة المسالك البولية و التناسلية

رئيس سابق لمصلحة جراحة الكلية

والمالك البولية بالمستشفى الجامعى بنى فضو الجمعية الفرنسية لجراحة المساںك

**أمراض جراحة و الفحص الداخلي للمسالك البولية و التناسلية**  
**عقم عند الرجال . زرع الكلية . طهارة الأطفال**

## Casablanca

2025/12/2020

C TRüber ✓

Two postlign

$$PSA = 55$$

Tr: *Fungicidae* bok B

bos gade.

**Docteur Jafar ZEMRAG**  
**CHIRURGIEN UROLOGUE**  
52, Rue Tahia Houcine (Ex. Gaïdée) Dt. Gauthier  
Casablanca  
Tél. 0522 26 70 98 26 72 24

**Docteur Jafar ZEMRAG**  
**Chirurgien Urologue**

Ancien Interne des Hôpitaux de Nancy  
Ancien Assistant - Chef de Clinique  
Membre de l'Association Française d'Urologie

Maladie, Endoscopie et Chirurgie des Reins  
et des Voies Génito Urinaires  
Lithotriptie Extracorporelle - Greffes Rénale  
Echographie - Circconcision - Andrologie  
Montages Vasculaires pour Hémodialyse

**الدكتور جهفر زمراء**  
جراحة المسالك البولية والتناسلية

خريج كلية ننسى (فرنسا)

رئيس سابق لصلاحية جراحة الكلية

والمسالك البولية بالمستشفى الجامعي بننسى  
عضو الجمعية الفرنسية لجراحة المسالك البولية

أمراض جراحة و الفحص الداخلي للمسالك البولية و التناسلية  
عقم عند الرجال. زرع الكلية. طهارة الأطفال

Casablanca, le ٢٥/١٢/٢٠٢٣

091141309  
INPE

### ATTESTATION DE PERCEPTION D'HONORAIRES

Je soussigne Dr JAFAR ZEMRAG certifie avoir examiné ce jour  
MR TAOZER MOHAMED et avoir perçu comme honoraire  
pour sa consultation plus echographie la somme de sept cents dhs  
(700 DHS).

Délivrée à la demande de l'intéressée pour servir et faire valoir ce  
que de droit.

*Docteur Jafar ZEMRAG*  
*CHIRURGIEN UROLOGUE*  
*52, R<sup>e</sup> Taha Houcine (Ex Gallié)  
Qt. Gauthier Casablanca*  
*Tel: 0522 26 70 98 / 0522 26 72 24*

nom : TAOUZER Opérateur : Dr.J.ZEMRAG  
prénom : MOHAMED  
date de naissance : 27/02/1942 date d'examen : 25/12/2020

TYPE: COMPTE RENDU D'ECHOGRAPHIE

INDICATION : PSA élevés

<u>HAUT APPARIEL URINAIRE :</u>	Rein droit	Rein gauche
Dimension :	10.43/6.04	9.96/5.20
Différenciation corticomédullaire :	Bonne	Bonne
Syndrome tumoral :	Non	Non
Dilatation pyélocalicielle :	Non	Non
Lithiase :	Non	Non

VESSIE :

Epaisseur : Normale  
Diverticule : Non  
TV : Non  
Résidu : Non  
Calcul : Non

ECHOGRAPHIE PROSTATE

Taille : Augmentee 58.54 G  
Echostructure : Homogene

CONCLUSION : Reins normaux. Kystes rénaux  
Vessie normale  
Prostate de taille augmentée et homogène

Dr. J. ZEMRAG  
CHIRURGIEN UROLOGUE  
Spécialiste en Prostatalogie  
Tél : 0522 26 70 98/26 72 24  
Fax : 0522 26 70 98/26 72 24  
Généraliste de Garde



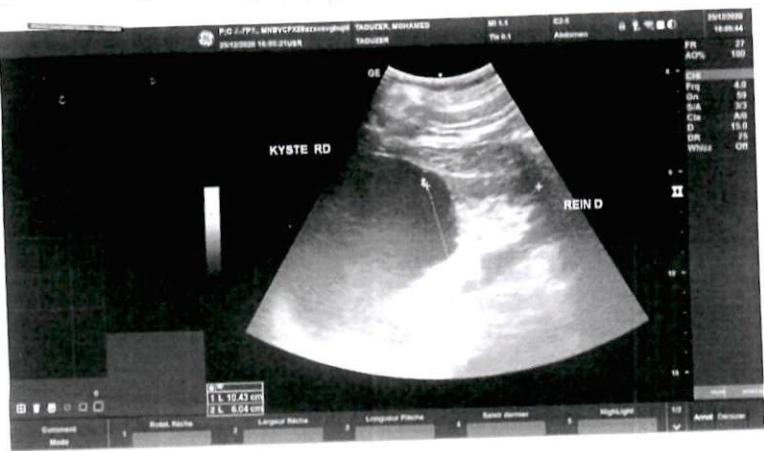

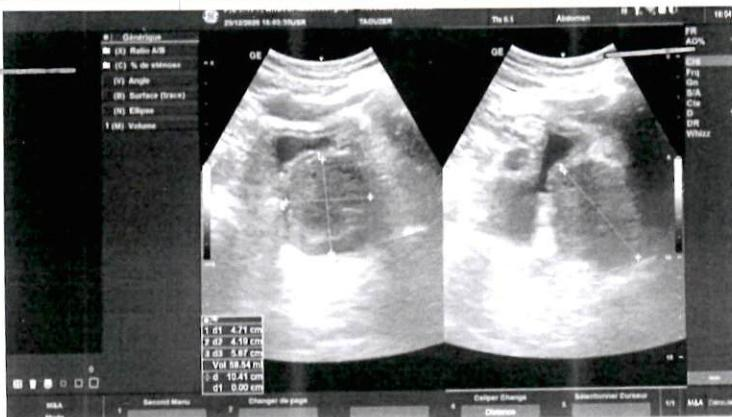

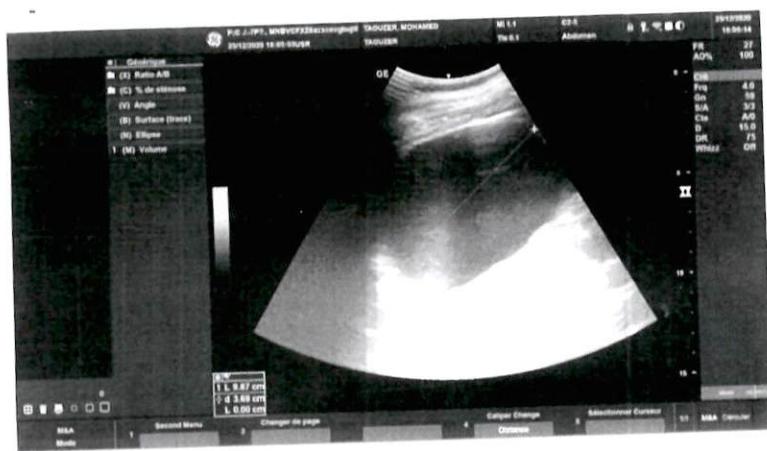

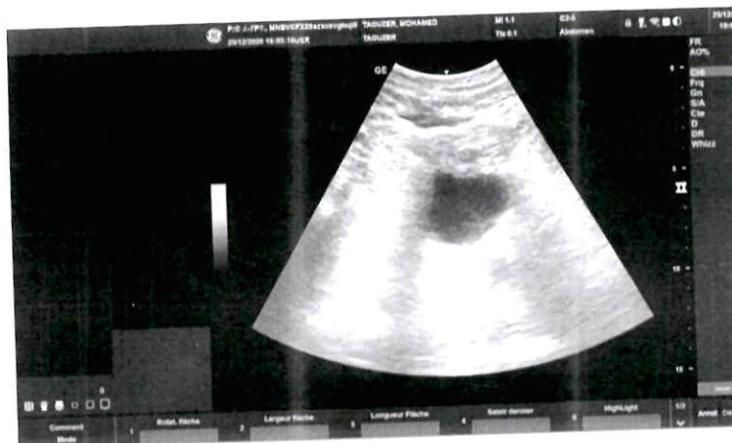

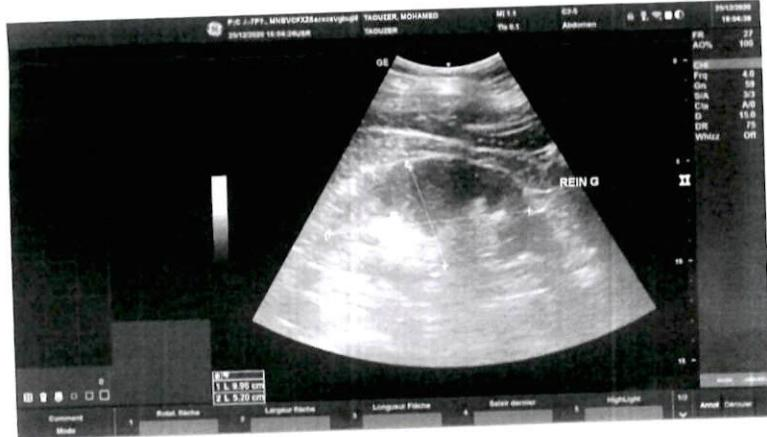

# الفحص بالأشعة في المستشفيات

## RADIOLOGIE QUARTIER DES HÔPITAUX

إقامة باستور

### RÉSIDENCE PASTEUR

SCANNER SPIRALE 64B : CORO-SCANNER, COLOSCOPIE VIRTUELLE, DENTA SCANNER  
 ECHOGRAPHIE 3D, 4D DOPPLER COULEUR - RADIOLOGIE CONVENTIONNELLE NUMERISÉE  
 MAMMOGRAPHIE - OSTEODENSITOMÉRIE - PANORAMIQUE DENTAIRE  
 RADIOLOGIE INTERVENTIONNELLE ET VASCULAIRE - IRM

**FACTURE: N°631/2021**

11/02/2021

NOM&PRENOM: TAOUZER MOHAMED

	DESIGNATION	MONTANT
Dr. N. BENNANI	IRM PROSTATIQUE	3000,00DHS
Dr. Y. BOUZIDI		
Dr. M.Z. CHAOUI		
Dr. T. TAIFOUR		
	TOTAL	3000,00DH

RESIDENCE PASTEUR QUARTIER DES HOPITAUX  
 21 Place Charles Nicolle, Bd. Abdelmoumen ( face à l'Institut Pasteur ), 1<sup>er</sup> étage, App 4 et 5 - Casablanca  
 Tél. : 0522 27 83 83 - 0522 27 81 77 - 0522 22 44 91 \* Fax : 0522 27 34 01 - I.F.: 1085940 - I.C.E.: 001650119000051

### RÉSIDENCE PASTEUR

SCANNER SPIRALE 64B : CORO-SCANNER, COLOSCOPIE VIRTUELLE, DENTA SCANNER  
 ECHOGRAPHIE 3D, 4D DOPPLER COULEUR - RADIOLOGIE CONVENTIONNELLE NUMERISÉE  
 MAMMOGRAPHIE - OSTEODENSITOMÉRIE - PANORAMIQUE DENTAIRE  
 RADIOLOGIE INTERVENTIONNELLE ET VASCULAIRE - IRM

Nom du patient : TAOUZER MOHAMED  
 Médecin traitant : Dr ZEMRAG

Le 11/02/2021

### IRM PROSTATIQUE MULTI-PARAMETRIQUE

#### Indication :

PSA à 55ng/ml.  
 Forme nodulaire.

Dr. N. BENNANI

#### Technique :

Antenne 16 canaux sur machine signa explorer 1.5 TESLA.  
 Coupes axiales, coronales et sagittales pondérées en T2 en coupes fines centrées sur le pelvis.  
 Séquence axiale de diffusion multi b, b50, b1000 et b2000.  
 Séquence focus diffusion centrée sur la prostate b50 et b1500.  
 Séquence LAVA multiphasique sans puis après injection en mode dynamique de gadolinium.  
 Séquences axiales T2 et en diffusion à l'étage abdominal.

Dr. Y. BOUZIDI

#### Résultats :

- Prostate évaluée à un poids de 75g environ avec remaniements de type hyperplasique de la prostate transitionnelle.
- Présence d'une large plage en franc hypo signal T2 présentant une franche restriction en diffusion avec baisse du coefficient ADC à 500 et présentant un rehaussement intense précoce sur la séquence de perfusion.
- Cette lésion paraît mal limitée intéressant la prostate périphérique de façon diffuse de la base jusqu'au niveau de l'apex au niveau des deux lobes prostatiques à cheval sur la ligne médiane et présentant des signes d'extension vers la région transitionnelle postérieure ainsi qu'un bourgeonnement extra-prostataque avec notamment un gros bourgeon en regard de la base gauche évalué jusqu'à 17mm venant au contact de la paroi rectale antérieure.
- Cette lésion pouvant être évaluée pratiquement à 50mm de hauteur, 45mm de grand axe transversal et 22mm de diamètre antéropostérieur environ avec large extension extra-capsulaire et extension également vers la vésicule séminale gauche.

Dr. M.Z. CHAOUI

Dr. T. TAIFOUR

### RÉSIDENCE PASTEUR

SCANNER SPIRALE 64B : CORO-SCANNER, COLOSCOPIE VIRTUELLE, DENTA SCANNER  
 ECHOGRAPHIE 3D, 4D DOPPLER COULEUR - RADIOLOGIE CONVENTIONNELLE NUMERISÉE  
 MAMMOGRAPHIE - OSTEODENSITOMÉRIE - PANORAMIQUE DENTAIRE  
 RADIOLOGIE INTERVENTIONNELLE ET VASCULAIRE - IRM

Dr. N. BENNANI

- Par ailleurs, on met en évidence la présence d'adénopathie présentant une franche restriction en diffusion notamment de la chaîne iliaque externe gauche avec un magma ganglionnaire de 28mm de grand axe environ obstruant l'uretère pelvien et responsable d'une urétero-hydronephrose gauche d'amont.
- Adénopathies des chaînes obturatrices internes bilatérales jusqu'à 11mm dans le petit axe à droite et 13mm dans le petit axe à gauche.
- Pas d'anomalie vésicale ou sphinctérienne.
- Pas d'adénopathie lombo-aortique de volume significatif visible.
- Pas d'atteinte osseuse focale suspecte dans la limite du champ exploré.

Dr. Y. BOUZIDI

#### Au total :

- Volumineuse lésion classée PI-RADS 5 de 50x45x22mm environ intéressant la prostate périphérique étendue des bases jusqu'au niveau de l'apex à cheval sur les deux lobes prostatiques, présentant des signes d'extension extra-capsulaire francs avec un bourgeonnement venant jusqu'au contact de la paroi rectale antérieure, extension également vers la vésicule séminale gauche.
- Multiples adénopathies des chaînes iliaques externes du côté gauche avec un magma ganglionnaire de 28mm obstruant l'uretère pelvien avec urétero-hydronephrose gauche d'amont.
- Pas d'adénopathie retro-péritonéale ni d'atteinte osseuse visible sur les coupes pratiquées.
- Confrontation aux données de biopsies échoguidées.

Dr. T. TAIFOUR

Dr CHAOUI M.Z

