

RECOMMANDATIONS IMPORTANTES A LIRE POUR OBTENIR LES REMBOURSEMENTS ET EVITER LES REJETS

Conditions générales :

Le cadre réservé à l'adhérent doit être dûment renseigné.
Le cadre réservé au médecin doit être renseigné par le praticien lui-même notamment la nature de la maladie.
La validité de la feuille de soins est limitée à 3 mois à compter de la première consultation.
L'entente préalable est exigée pour toute hospitalisation médicale, chirurgicale, soins dentaires spéciaux, extractions multiples, parodontie orthodontie, prothèses dentaires, prothèses auditives ou orthopédiques ainsi que pour tous les actes effectués en série.
En cas d'accident, une déclaration précisant les causes et circonstances de l'accident est à joindre à la feuille de soins.

Pharmacie :

Les vignettes des médicaments doivent être obligatoirement jointes aux ordonnances.
Pour les médicaments sans vignettes une facture de la pharmacie doit être jointe.

Biologie et Biologie :

La facture ainsi qu'une copie des résultats des analyses ou du compte rendu (sous pli confidentiel) doivent être jointes à l'ordonnance médicale pour toute demande de remboursement.
Un pli confidentiel du médecin prescripteur des analyses ou radios peut être demandé par le médecin conseil de la mutuelle.

Optique :

L'ordonnance du médecin prescripteur et la facture de l'opticien sont à joindre à la feuille de soins.

Educations :

L'entente préalable renseignée par le médecin prescripteur est exigée avant le début des séances de rééducations.

Pour le remboursement, la facture et le calendrier des séances effectuées sont à joindre à la feuille de soins.

Maladie chronique :

En cas de prothèses ou de traitement canalaires, l'accord préalable renseigné sur la feuille de soins est obligatoire avant le début de traitement.

La facture doit être jointe à la feuille de soins pour toute demande de remboursement.

La radio-après soins est obligatoire en cas de prothèses ou de traitement canalaires.

Maladie et Affection Longue Durée ALD et ALC :

La déclaration de maladie chronique doit être renseignée par le médecin prescripteur et renouvelée tous les 6 mois.

Adresses Mails utiles

Réclamation : contact@mupras.com
Prise en charge : pec@mupras.com
Adhésion et changement de statut : adhesion@mupras.com

MUPRAS garantit le respect de la loi n° 09-08 relative à la protection des personnes physiques à l'égard du traitement des données à caractère personnel.

MUPRAS : Centre Allal Ben Abdellah - 6ème Etage Angle Rue Mohamed Fakir et Rue Allal Ben Abdellah - Quartier de l'Horloge Casablanca 20000 - Tél. : 05 22 20 45 45 (LG) - Fax : 05 22 22 78 18 - www.mupras.com



Déclaration de Maladie

N° P19- 0041415

☒ Maladie

☐ Dentaire

☐ Optique

☐ Autres

Cadre réservé à l'adhérent (e)

Matricule : 0856 Société : RAM
☐ Actif ☒ Pensionné(e) ☐ Autre :
Nom & Prénom : ZIDANI Abdellah
Date de naissance : 04-08-1949 à CASABLANCA
Adresse : Rue 2 Villa 37 groupe W EL OULEFA CASABLANCA
Tél. : 0661101385 Total des frais engagés : 890,00 Dhs

Cadre réservé au Médecin

Cachet du médecin :
Date de consultation : 24/02/2021
Nom et prénom du malade : Mme ARRAO: MIFA
Lien de parenté : ☐ Lui-même ☒ Conjoint
Nature de la maladie : Affection ostéoporotique
En cas d'accident préciser les causes et circonstances :

Dans le cas où la maladie aurait un caractère confidentiel, communiquer les renseignements sous pli confidentiel à l'attention du médecin conseil de la Mutuelle.

J'atteste sur l'honneur l'exactitude des renseignements portés sur la présente déclaration. Je déclare avoir pris connaissance de la clause relative à la protection des données personnelles.

Fait à : CASABLANCA
Signature de l'adhérent(e) : [Signature]

MUPRAS
5 MARS 2021
ACCUEIL

RELEVÉ DES FRAIS ET HONORAIRES

| Dates des Actes | Natures des Actes | Nombre et Coefficient | Montant détaillé des Honoraires | Cachet et signature du Médecin attestant le paiement des Actes |
|-----------------|-------------------|-----------------------|---------------------------------|--|
| 24/02/2021 | CB | | 300,00 | DR. LAHRI AHMED |

EXECUTION DES ORDONNANCES

| Cachet du Pharmacien ou du Fournisseur | Date | Montant de la Facture |
|--|------|-----------------------|
|--|------|-----------------------|

HARMACIE DU NIL
451, Bd. Oum-Rabii
Casablanca

26/02/2021 90,00

ANALYSES - RADIOGRAPHIES

| Cachet et signature du Laboratoire et du Radiologue | Date | Désignation des Coefficients | Montant des Honoraires |
|---|------|------------------------------|------------------------|
|---|------|------------------------------|------------------------|

26/02/2021 250 500,00

AUXILIAIRES MEDICAUX

| Cachet et signature du Praticien | Date des Soins | Nombre | | | | Montant détaillé des Honoraires |
|----------------------------------|----------------|--------|-----|-----|-----|---------------------------------|
| | | A M | P C | I M | I V | |

RELEVÉ DES FRAIS ET HONORAIRES

Le praticien est prié de préciser la dent traitée, l'acte pratiqué en indiquant la nature des soins.

Important :

Veuillez joindre les radiographies en cas de prothèses ou de traitement canalaires, ainsi que le bilan d

| SOINS DENTAIRES | Dents Traitées | Nature des Soins | Coefficient | | | | | | | | | | | | | | | | |
|--|---------------------------|------------------|---------------------|--|-------------------------|--|----------|----------|----------|----------|---|---|----------|----------|----------|----------|---|--|--------------------|
| | | | | COEFFICIENT DES TRAVAUX | | | | | | | | | | | | | | | |
| | | | | MONTANTS DES SOINS | | | | | | | | | | | | | | | |
| | | | | DEBUT D'EXECUTION | | | | | | | | | | | | | | | |
| | | | | FIN D'EXECUTION | | | | | | | | | | | | | | | |
| | O.D.F PROTHESES DENTAIRES | | | DETERMINATION DU COEFFICIENT MASTICATOIRE | COEFFICIENT DES TRAVAUX | | | | | | | | | | | | | | |
| | | | | <table border="1"> <tr> <td colspan="2">H</td> </tr> <tr> <td>25533412</td> <td>21433552</td> </tr> <tr> <td>00000000</td> <td>00000000</td> </tr> <tr> <td>D</td> <td>G</td> </tr> <tr> <td>00000000</td> <td>00000000</td> </tr> <tr> <td>35533411</td> <td>11433553</td> </tr> <tr> <td colspan="2">B</td> </tr> </table> | H | | 25533412 | 21433552 | 00000000 | 00000000 | D | G | 00000000 | 00000000 | 35533411 | 11433553 | B | | MONTANTS DES SOINS |
| | H | | | | | | | | | | | | | | | | | | |
| | 25533412 | 21433552 | | | | | | | | | | | | | | | | | |
| | 00000000 | 00000000 | | | | | | | | | | | | | | | | | |
| | D | G | | | | | | | | | | | | | | | | | |
| 00000000 | 00000000 | | | | | | | | | | | | | | | | | | |
| 35533411 | 11433553 | | | | | | | | | | | | | | | | | | |
| B | | | | | | | | | | | | | | | | | | | |
| (Création, remont, adjonction) Fonctionnel, Thérapeutique, nécessaire à la profession | | | DATE DU DEVIS | | | | | | | | | | | | | | | | |
| | | | DATE DE L'EXECUTION | | | | | | | | | | | | | | | | |

VISA ET CACHET DU PRATICIEN ATTESTANT LE DEVIS

VISA ET CACHET DU PRATICIEN ATTESTANT L'EXEC

Dr. Ahmed JABRI

Spécialiste O.R.L

Maladie et Chirurgie

Nez - Gorge - Oreille - Face et Cou

Exploration de l'audition - Endoscopie

Ancien praticien à l'hôpital 20 Août

Casablanca

الدكتور أحمد جابري

إختصاصي في أمراض وجراحة الأنف،

الأذن - الحنجرة - جراحة الوجه والعنق

تشخيص السمع - الفحص بالمنظار

طبيب سابق بمستشفى 20 غشت

الدار البيضاء

Casablanca, في: 24/2/2024

M. Am RAOUM (ath En)



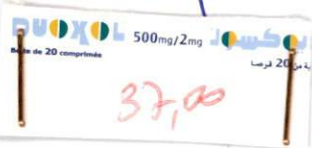

HARMACIE DU NIL
451, Bd. Sidi Abderrahmane
Duffer - Casablanca

1) - DUOXOL 4p
19 x 31 / 08r
AM up

2) - DI-INDO 4-50

3) - 4 x 21 / 07r
AS up
901

DR. AHMED JABRI
Otorhino - Laryngologie &
Chirurgie Cervico - Faciale
N° 76, 1er Etage Derb El Houria
Bd. Sidi Abderrahmane - Hay Hassani
Tél.: 0522 93 14 99



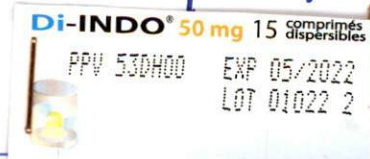

76, شارع سيدي عبد الرحمان - درب الحرية، الطابق الأول (أمام مصحة ياسمين) الحي الحسني - الدار البيضاء
76, Bd. Sidi Abderrahmane - Derb El Houria, 1er étage (En face Clinique Yasmine) Hay Hassani
Casablanca - Tél.: 0522 93 14 99 - Email : ahmedjabri@hotmail.com - INPE : 091079491

GRUPE RADIOLOGIQUE DE CASABLANCA

SCANNER - IRM

CENTRE D'IMAGERIE MEDICALE

Dr. K.BELYAMANI

Dr. Z.TAZI CHAOUI

Dr. H.BENGELLOUN

CASABLANCA LE, 26/02/2021

Reçu N° 210226003

M ou Mme : **AMRAOUI LATIFA**

Examen(s) demandé(s) :

RACHIS CERVICAL F/P 3/4

Soit un montant total de : **500.00** DHS

Arretée le présent reçu à la somme de :

CINQ CENTS DIRHAMS

Dr. Z.TAZI CHAOUI
Spécialiste en Imagerie Médicale
4, Rue Socrate, Casablanca
Tel: 05 22 39 07 07

4 Rue socrate, (Rond point Romandie) Casablanca Tel : 022 39 07 07
Fax 022 39 03 03 Patente 35806746-I.F: 01031212- W.B :0460101149923

Dr. Ahmed JABRI

Spécialiste O.R.L

Maladie et Chirurgie

Nez - Gorge - Oreille - Face et Cou

Exploration de l'audition - Endoscopie

Ancien praticien à l'hôpital 20 Août

Casablanca

الدكتور أحمد جابري

إختصاصي في أمراض و جراحة الأنف،

الأذن - الحنجرة - جراحة الوجه والعنق

تشخيص السمع - الفحص بالمنظار

طبيب سابق بمستشفى 20 غشت

الدار البيضاء

Casablanca, le : 24.2.2024 : الدار البيضاء، في :

M. Amrham (Nif)

Pne - m - Cou

Rx du R+chis

Carniel F / P / 3/4.

Dr. Zakia CHAOUI TAZI
Spécialiste en Imagerie Médicale
4, Rue Socrate - Casablanca
Tél : 05 22 39 07 07

Dr. JABRI AHMED
Oto-rhino-laryngologie &
Chirurgie Cervico-Faciale
N° 76, 1^{er} étage, Derb El Houria
Bd. Sidi Abderrahmane - Hay Hassani
Tél : 0522 93 14 99

GROUPE RADIOLOGIQUE DE CASABLANCA

SCANNER - IRM

- ECHOGRAPHIE
- DOPPLER - DOPPLER ENERGIE
- RADIOLOGIE DENTAIRE



- SENOLOGIE
- STEREOTAXIE MAMMAIRE
- RADIODIAGNOSTIC

Centre d'imagerie médicale

Dr. K. Belyamani
Dr. H. Bengelloun
Dr. Z. Tazi chaoui

26/02/2021

PATIENT AMRAOUI LATIFA
MEDECIN TRAITANT JABRI AHMED

RX RACHIS CERVICAL DE FACE ET DE PROFIL +3/4 DROIT ET GAUCHE :

Rectitude du rachis cervical, avec perte de la lordose physiologique.
Pincement discal C5-C6 global avec ostéophytose marginale et uncarthrose bilatérale prédominant à droite rétrécissant très discrètement le trou de conjugaison droit et gauche en C5-C6.

Absence d'anomalie de hauteur des vertèbres.

Absence d'anomalie de l'architecture osseuse.

Petite ostéophytose marginale antérieure en C3-C4.

Absence d'anomalie péri vertébrale

PR. Z. TAZI CHAOUI