

RECOMMANDATIONS IMPORTANTES A LIRE POUR OBTENIR LES REMBOURSEMENTS ET EVITER LES REJETS

Conditions générales :

Le cadre réservé à l'adhérent doit être dûment renseigné.

Le cadre réservé au médecin doit être renseigné par le praticien lui-même notamment la nature de la maladie.

La validité de la feuille de soins est limitée à 3 mois à compter de la première consultation.

L'entente préalable est exigée pour toute hospitalisation médicale, chirurgicale, soins dentaires spéciaux, extractions multiples, parodontie orthodontie, prothèses dentaires, prothèses auditives ou orthopédiques ainsi que pour tous les actes effectués en série.

En cas d'accident, une déclaration précisant les causes et circonstances de l'accident est à joindre à la feuille de soins.

Pharmacie :

Les vignettes des médicaments doivent être obligatoirement jointes aux ordonnances.

Pour les médicaments sans vignettes une facture de la pharmacie doit être jointe.

Biologie et Biologie :

La facture ainsi qu'une copie des résultats des analyses ou du compte rendu (sous pli confidentiel) doivent être jointes à l'ordonnance médicale pour toute demande de remboursement.

Un pli confidentiel du médecin prescripteur des analyses ou radios peut être demandé par le médecin conseil de la mutuelle.

Optique :

L'ordonnance du médecin prescripteur et la facture de l'opticien sont à joindre à la feuille de soins.

Rééducation :

L'entente préalable renseignée par le médecin prescripteur est exigée avant le début des séances de rééducations.

Pour le remboursement, la facture et le calendrier des séances effectuées sont à joindre à la feuille de soins.

Dentaire :

En cas de prothèses ou de traitement canalaires, l'accord préalable renseigné sur la feuille de soins est obligatoire avant le début de traitement.

La facture doit être jointe à la feuille de soins pour toute demande de remboursement.

La radio-après soins est obligatoire en cas de prothèses ou de traitement canalaires.

Maladie et Affection Longue Durée ALD et ALC :

La déclaration de maladie chronique doit être renseignée par le médecin prescripteur et renouvelée tous les 6 mois.

Adresses Mails utiles

Réclamation : contact@mupras.com
Prise en charge : pec@mupras.com
Adhésion et changement de statut : adhesion@mupras.com



Déclaration de Maladie

N° P19- 0037777

☒ Maladie

☐ Dentaire

☐ Optique

☐ Autres

Cadre réservé à l'adhérent (e)

Matricule : 1208

Société : RAN 62 202

☐ Actif

☐ Pensionné(e)

☒ Autre : Retraité

Nom & Prénom : AL NOUZANI BOUCHAIB

Date de naissance : 19/06

Adresse : habituelle

Tél : 0604 95 13 71

Total des frais engagés : #215 MUPRAS

Cadre réservé au Médecin

Cachet du médecin :

Dr. ELARABI Redouane
Médecine Générale
141, Lot. Hadj Faïch R.D.
N°2 El Oulfa - Casablanca
Tél : 022 93 03 09

5 MARS 2021

ACCUEIL

Date de consultation : 02/01/2021

Nom et prénom du malade : AL NOUZANI BOUCHAIB

Age :

Lien de parenté :

☒ Lui-même

☐ Conjoint

☐ Enfant

Nature de la maladie : Doux + fièvre

En cas d'accident préciser les causes et circonstances :

Dans le cas où la maladie aurait un caractère confidentiel, communiquer les renseignements sous pli confidentiel à l'attention du médecin conseil de la Mutuelle.

J'atteste sur l'honneur l'exactitude des renseignements portés sur la présente déclaration. Je déclare avoir pris connaissance de la clause relative à la protection des données personnelles.

Fait à : Casablanca

Le : 02/01/2021

Signature de l'adhérent(e) :

MUPRAS garantit le respect de la loi n° 09-08 relative à la protection des personnes physiques à l'égard du traitement des données à caractère personnel.

MUPRAS : Centre Allal Ben Abdellah - 6ème Etage Angle Rue Mohamed Fakir et Rue Allal Ben Abdellah - Quartier de l'Horloge
Casablanca 20000 - Tél. : 05 22 20 45 45 [LG] - Fax : 05 22 22 78 18 - www.mupras.com

Dr Redouane EL ARABI

Médecine Générale

Echographie

Electrocardiogramme

Petite Chirurgie - Circoncision

الدكتور رضوان العربي

الطب العام

الفحص بالصدى

تخطيط القلب

الجراحة الصغيرة - الختان

Casablanca, le: 02.01.2021. الدار البيضاء, في

Handwritten notes and signatures in blue ink, including names like "Dacivon", "Ranciphex", "Sulpiride", and various numbers and dates.

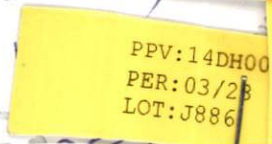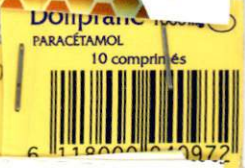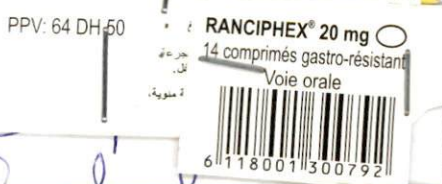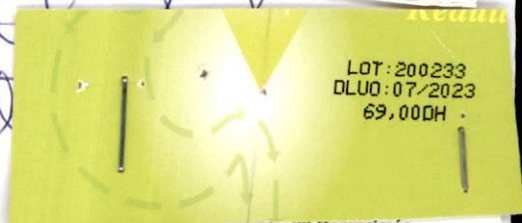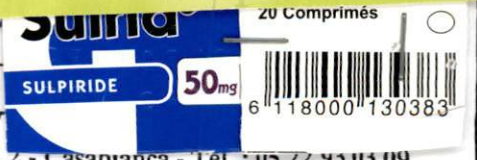

05 22 93 03 09 : الهاتف - الدار البيضاء - 2 - الشقة رقم 26,00

Lotissement Hadj Fateh - Lot 141 - R.D.C - Appt. 2 - Casablanca - Tel.: 05 22 93 03 09

0660 05 02 9

PPV:79DH70
PER:11/23
LOT:J3103



PPV:79DH70
PER:11/23
LOT:J3103



PPV:79DH70
PER:11/23
LOT:J3103



GRUPE RADIOLOGIQUE DE CASABLANCA

SCANNER - IRM

CENTRE D'IMAGERIE MEDICALE

Dr. K.BELYAMANI

Dr. Z.TAZI CHAOUI

Dr. H.BENGELLO

CASABLANCA LE, 04/01/2021

Reçu N° 210104023

M ou Mme : **AL MOUZANI BOUCHAIB**

Examen(s) demandé(s) :

TDM THORACIQUE

Soit un montant total de : **1500.00** DHS

Arretée le présent reçu à la somme de :

MILLE CINQ CENTS DIRHAMS

Dr. BELYAMANI Khalid
Spécialiste en Imagerie Médicale
4, Rue Socrate - Casablanca
Tel : 022-39.07.07

4 Rue socrate, (Rond point Romandie) Casablanca Tel : 022 39 07 07

Fax 022 39 03 03 Patente 35806746-I.F: 01031212- W.B :0460101149923

Dr Redouane EL ARABI

Médecine Générale

Echographie

Electrocardiogramme

Petite Chirurgie - Circoncision

الدكتور رضوان العربي

الطب العام

الفحص بالصدى

تخطيط القلب

الجراحة الصغيرة - الختان

Casablanca, le : 04.01.2021 : الدار البيضاء, في :

Dr Aminou, Boutaleb

TDM

thoracique

Dr. BELYAMANI Khalid
Spécialiste en Imagerie Médicale
4 Rue Socrate - Casablanca
Tél : 022 93 03 07

Dr. EL ARABI Redouane
Médecine Générale
141 - Lot. Hadj Fateh R.D.C.
N°2 El Ouffa - Casablanca
Tél : 022 93 03 09

تجزئة الحاج فاتح - الرقم 141 - الطابق السفلي - الشقة رقم 2 - الدار البيضاء - الهاتف : 05 22 93 03 09

Lotissement Hadj Fateh - Lot 141 - R.D.C - Appt. 2 - Casablanca - Tél. : 05 22 93 03 09

GROUPE RADIOLOGIQUE DE CASABLANCA

SCANNER - IRM

- ECHOGRAPHIE
- DOPPLER - DOPPLER ENERGIE
- RADIOLOGIE DENTAIRE



- SENOLOGIE
- STEREOTAXIE MAMMAIRE
- RADIODIAGNOSTIC

Centre d'imagerie médicale

Dr. K. Belyamani
Dr. H. Bengelloun
Dr. Z. Tazi chaoui

04/01/2021

PATIENT

AL MOUZANI BOUCHAIB

MEDECIN TRAITANT

TDM THORACIQUE:

TECHNIQUE :

Examen TDM pratiqué en coupes spiralées sans contraste.

RESULTATS :

Mise en évidence de quelques plages en verre dépoli bilatérales, de siège sous-pleural intéressant 50% du parenchyme pulmonaire.

Pas de foyer de condensation réticulé.

Pas d'épanchement pleural.

Pas d'adénomégalie médiastinale.

CONCLUSION :

Aspect de pneumonie COVID 19 intéressant 50% du parenchyme pulmonaire.

Dr. BELYAMANI Khalid
Spécialiste en Imagerie Médicale
Rue Socrate - Casablanca
Tél : 022 39 07 07