

RECOMMANDATIONS IMPORTANTES A LIRE POUR ACTIVER LES REMBOURSEMENTS ET EVITER LES REJETS

Conditions générales :

- Le cadre réservé à l'adhérent doit être dûment renseigné.
- Le cadre réservé au médecin doit être renseigné par le praticien lui-même notamment la nature de la maladie.
- La validité de la feuille de soins est limitée à 3 mois à compter de la première consultation.
- L'entente préalable est exigée pour toute hospitalisation médicale, chirurgicale, soins dentaires spéciaux, extractions multiples, parodontie orthodontie, prothèses dentaires, prothèses auditives ou orthopédiques ainsi que pour tous les actes effectués en série.
- En cas d'accident, une déclaration précisant les causes et circonstances de l'accident est à joindre à la feuille de soins.

Pharmacie :

- Les vignettes des médicaments doivent être obligatoirement jointes aux ordonnances.
- Pour les médicaments sans vignettes une facture de la pharmacie doit être jointe.

Radiologie et Biologie :

- La facture ainsi qu'une copie des résultats des analyses ou du compte rendu (sous pli confidentiel) doivent être jointes à l'ordonnance médicale pour toute demande de remboursement.
- Un pli confidentiel du médecin prescripteur des analyses ou radios peut être demandé par le médecin conseil de la mutuelle.

Optique :

- L'ordonnance du médecin prescripteur et la facture de l'opticien sont à joindre à la feuille de soins.

Rééducation :

- L'entente préalable renseignée par le médecin prescripteur est exigée avant le début des séances de rééducations.
- Pour le remboursement, la facture et le calendrier des séances effectuées sont à joindre à la feuille de soins.

Dentaire :

- En cas de prothèses ou de traitement canalaires, l'accord préalable renseigné sur la feuille de soins est obligatoire avant le début de traitement.
- La facture doit être jointe à la feuille de soins pour toute demande de remboursement.
- La radio-après soins est obligatoire en cas de prothèses ou de traitement canalaires.

Maladie et Affection Longue Durée ALD et ALC :

- La déclaration de maladie chronique doit être renseignée par le médecin prescripteur et renouvelée tous les 6 mois.

Adresses Mails utiles

0 Réclamation	contact@mupras.com
0 Prise en charge	pec@mupras.com
0 Adhésion et changement de statut	adhession@mupras.com

La MUPRAS garantit le respect de la loi n°09-08 relative à la protection des personnes physiques à l'égard du traitement des données à caractère personnel.



Déclaration de Maladie

N° W21-611026

63530

Maladie

Dentaire

Optique

Autres

7800

RAM

Actif

Pensionné(e)

Autre

Nom & Prénom :

BENMOUSSA YASSIR

Date de naissance :

03 / 01 / 81

Adresse :

19 Rue Jules Gras 00020

Tél. :

2661210466

Total des frais engagés :

Dhs

Authorisation CNDP N° : AA-215/2019

Cadre réservé au Médecin

A. BOUCHTA
Spécialiste en Chirurgie
Plastique et Esthétique
Assaad Ben Zarara Maârif
Tél : 05 22 25 74 35

Cachet du médecin :

Date de consultation :

02 - 10 - 2020

Nom et prénom du malade :

MR BENMOUSSA Yassir

Lien de parenté :

Lui-même

Conjoint

Nature de la maladie :

lipsos du bras

En cas d'accident préciser les causes et circonstances :

Dans le cas où la maladie aurait un caractère confidentiel, communiquer les renseignements sous le caractère confidentiel au praticien et au médecin conseil de la Mutuelle

J'atteste sur l'honneur l'exactitude des renseignements portés sur la présente déclaration. Je déclare avoir pris connaissance de la clause relative à la protection des données personnelles

Fait à :

CRESCIANA

Le : 10/02/2021

Signature de l'adhérent(e) :

VOLET ADHÉRENT

Déclaration de maladie

N° W21-611026

Remplissez ce volet, découpez-le et conservez-le.

Il sera nécessaire de le présenter pour toute réclamation ultérieure.

Matricule :

Nom de l'adhérent(e) :

Total des frais engagés :

Date de dépôt :

Coupon à conserver par l'adhérent(e).

RELEVE DES FRAIS ET HONORAIRES

RELEVE DES FRAIS ET HONORAIRES				
Dates des Actes	Natures des Actes	Nombre et Coefficient	Montant détaillé des Honoraires	Cachet et signature du Médecin attestant le paiement des Actes
10.2.21		K 30	2 300.- HT	<p style="text-align: center;">   Dr. Hassan Bouzara Spécialiste en Chirurgie et Esthétique INF. Tel: 05 22 25 14 22 </p>

EXECUTION DES ORDONNANCES

EXECUTION DES ORDONNANCES		
Cachet du Pharmacien ou du Fournisseur	Date	Montant de la Facture
<i>Pharmacie des Papillons</i> 1er 02225821 2 Rue Jules César 25000 Besançon	10/09/2021	T = 408,40 Dk T = 175,00 Dk

~~ANALYSIS - RADIOGRAPHIES~~

ANALYSES - RADIOPHARIES			
Caractéristiques du Laboratoire	Date	Désignation des Coefficients	Montant des Honoraires
38 Rue Jules Guesde	10/10/1955	100% p 545	600,00 F

AUXILIAIRES MEDICAUX

AUXILIAIRES MEDICAUX						
Cachet et signature du Particulier	Date des Soins	Nombre				Montant détaillé des Honoraires
		A M	P C	I M	I V	

VIOLET ADHERENT

* Il est entendu que le règlement est conditionné par la fourniture de tous les justificatifs exigés par la Mutuelle.

RELEVE DES FRAIS ET HONORAIRES

Le praticien est tenu de préciser la dent traitée, l'acte pratiqué en indiquant la nature des soins.

Important:

Veuillez joindre les radiographies en cas de prothèses ou de traitement canalaire, ainsi que le bilan de l'OF.

O.D.F
PROTHESES DENTAIRE

DETERMINATION DU COEFFICIENT MASTICATOIRE

H	
25533412	21433552
00000000	00000000
0	
30000000	00000000
25533411	11433553

[Création, remont, adjonction]

Fonctionnel Thérapeutique nécessaire à la profession

	H 25533412 21433552 00000000 00000000 D ————— G 00000000 00000000 25533411 11433553 B	COEFFICIENT DES TRAVAUX MONTANTS DES SOINS DATE DU DEVIS DATE DE L'EXECUTION
<p>[Création, remont, adjonction]</p> <p>Fonctionnel Thérapeutique nécessaire à la profession</p>		
<hr/> <hr/> <hr/> <hr/> <hr/> <hr/> <hr/> <hr/>		

VISA ET CACHET DU PRATICIEN ATTESTANT LE REVIS

VISA ET CADHET DU PRATICIEN ATTESTANT L'EXECUTION

Spécialiste en Chirurgie Plastique & Esthétique .

Diplôme du Collège Français de Chirurgie Plastique

Esthétique & Reconstructrice (PARIS) .

Diplôme Interuniversitaire Européen des Lazers (PARIS) .

Ex. Chirurgien Plasticien au C. H. U Ibn Rochd .

اختصاصي في الجراحة التقويمية والتجميلية

دبلوم في الجراحة التقويمية والتجميلية (باريس)

الدبلوم الجامعي الأوروبي للايزر (باريس)

جراح تقويمي تجميلي سابق بالمستشفى الجامعي ابن رشد

Casablanca, le : 10.FEV.2021

Mr BENMOUSSA Yaesir

~~126,30 x 2
252,60~~

- Augmentin sachet 1g =
1S x 2/j pendant 8 jours avant les repas



~~1410~~ Doliprane 1000 comprimé =
1 Comprimé x3/j pendant 8 jours après le



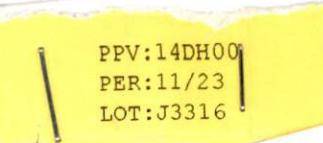

~~52,80~~ - Oedes gel =
1gel/j pendant 8 au cours du repas



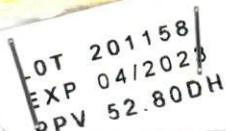

~~22,00~~ * Stéri-strip 12mm (N° 4)



Dr. A. BOUCHTA
Spécialiste en Chirurgie
Plastique et Esthétique
7 Rue Assaad Bnou Zarara Maârif
Tél: 05 22 25 74 35



اقامة طارق 7(أ). زنقة أسعد ابن زراوة (قرب مقهى فنيزيا و لاسانزا) المعاريف ، الدار البيضاء

Res.Tarik, 7A, Rue Assaad Bnou Zarara, Maârif - Casablanca (près Café Vénizia et La Senza)

Tél.: 022 25 74 35 - Fax : 022 25 74 35 - GSM: 064 90 67 53 - E-mail : drabouchta@yahoo.fr

Spécialiste en Chirurgie Plastique & Esthétique .

Diplôme du Collège Français de Chirurgie Plastique

Esthétique & Reconstructrice (PARIS) .

Diplôme Interuniversitaire Européen des Lasers (PARIS) .

Ex. Chirurgien Plasticien au C. H. U Ibn Rochd .

اختصاصي في الجراحة التقويمية والجمالية

دبلوم في الجراحة التقويمية والجمالية (باريس)

الدبلوم الجامعي الأوروبي للليزر (باريس)

جراح تقويمي تجميلي سابق بالمستشفى الجامعي ابن رشد

Casablanca, le : 02 MAR 2021

M^r BENMANSOUR Yassir

- ACTINICA écran total =

1 application - Pharmacie des Peintures Natr. Nidi x 6 mois
 Tel 022.25.10.83. Casab. 16 H
 N° 38 Rue Jules Ferry ADDA α =

- Emulsion réparatrice ADDA α =
 S.P. Application lesinir - 19 H
 pendant 2 mois

$T = 17500$

Dr. A. BOUCHTA
 Spécialiste en Chirurgie
 Plastique et Esthétique
 Tél: 05 22 25 74 35
 Rue Assaad Benou Zarafa Maârif

البيضا
 Res. 1
 Tél.: 02



Dr. A. BOUCHTA

Spécialiste en Chirurgie Plastique & Esthétique

Diplôme du Collège Français de Chirurgie Plastique

Reconstructrice & Esthétique CFCPRE (Paris)

Membre du CFCPRE

Diplôme Interuniversitaire Européen des Lazers (PARIS)

Ex. Chirurgien Plasticien au C.H.U Ibn Rochd

الدكتور عبد الله بوشة

اختصاصي في الجراحة التقويمية والجمالية

دبلوم في الجراحة التقويمية والجمالية (باريس)

عضو الأكاديمية الفرنسية للجراحة التقويمية والجمالية

الدبلوم الجامعي الأوروبي للليزر (باريس)

جراح تقويمي جميلي سابقًا بالمستشفى الجامعي ابن رشد

Casablanca, le:

10 FEV. 2021

Compte - Rendu Opératoire

Patient (e) : M^r BEFIRMOUSSA Yassir

Dr. A. BOUCHTA
Spécialiste en Chirurgie
Plastique et Esthétique
Assaad Bnou Zorara Maârif
1 Rue Tarik 7A 0522 25 74 35

Diagnostic : Angome Bras Gauche

Compte Rendu Opératoire :

Sous anesthésie locale. Incision. Dissection de l'aujhone avec Hémostase par à pas et ligatures. Suture en 3 plans = profond sur 100% 5/0, Demi-jet sur 100% 5/0 et superficiel sur 100% 7/0 - Tancement.

Dr. A. BOUCHTA
Spécialiste en Chirurgie
Plastique et Esthétique
Assaad Bnou Zorara Maârif
Tel 0522 25 74 35

اقامة طارق بن زياد بشارع ابن زاده (قرب مقهى فنيزيا وأويشوا) المعاريف - الدار البيضاء

Res.Tarik, 7A, Rue Asâad Bnou Zorara, Maârif - Casablanca (près Cafe Enezia et Oysho)

Tél.: 0522 25 74 35 - GSM : 0664 90 67 53 - E-mail : drbouchta@yahoo.fr

Dr. Abdelmajid RIFKI

Anatomo-cytopathologiste
Diplômé de l'Académie de Lyon
Ex. enseignant à la Faculté
de Médecine de Casablanca



Pr. Soumaya ZAMIATI

Anatomo-cytopathologiste
Ex. enseignante à la Faculté
de Médecine de Casablanca

مختبر التشريح الدقيق ابن النفيس
CENTRE DE PATHOLOGIE IBN ENNAFIS

211 AR 680

DEMANDE D'EXAMEN ANATOMOPATHOLOGIQUE

De la part du Docteur : A. BOUCHTA

Nom et prénom : M. BENMIMSSA Yassir Age : 51 ans

Date du prélèvement : 10 FEV. 2021 Réf. antérieure :

Siège et nature du prélèvement :

Renseignements cliniques : An giorno du Bras Gauche

.....
.....
.....
.....
.....

Cytologie :

- Frottis : Vagin Exocol Endocol Endometre

- Date des dernières règles :

- Autres : Ponction Liquide

- Traitements éventuels :

Date :

10.FEV. 2021

Dr A. BOUCHTA
Spécialiste en Chirurgie
Plastique et Esthétique
Assaad Ben Zarara Maârif
Tél : 05 22 25 74 35
Signature

Dr. Abdelmajid RIFKI

Anatomo-cytopathologiste

Diplômé de l'Académie de Lyon

Ex. enseignant à la Faculté

de Médecine de Casablanca



Pr. Soumaya ZAMIATI

Anatomo-cytopathologiste

Ex. enseignante à la Faculté

de Médecine de Casablanca

مختبر التشريح الدقيق ابن النفيس

CENTRE DE PATHOLOGIE IBN ENNAFIS

FACTURE

REF : FA21000448

CASABLANCA, le 15/02/2021

Date de facturation 15 / 02 / 2021

Médecin traitant Dr. BOUCHTA

Patient Mr Yassir BENMOUSSA - 000683

Demande référence H211AR0680

Demande reçu le 10/02/2021

A Payer	600,00	Dhs
coefficient-P	545	
Mode de règlement		

Arrêtée la présente facture à la somme de : SIX CENTS DIRHAMS

Dr. A. RIFKI

CENTRE DE PATHOLOGIE
 IBN ENNAFIS
 Dr. Abdelmajid RIFKI
 11, Rue Lieutenant Bergé
 Tel: 0522.20.23.02 - Casablanca

ICE : 001808260000087 INPE : 91120584 INPE du Laboratoire : 093002954

Dr Abdellah BOUCHTA
Chirurgie Plastique, Reconstructrice et Esthétique

Casablanca, le: 10/02/2021

FACTURE N°1092/2021

ICE: 001940131000052
Identifiant Fiscal: 40706056

Nom du(de la) patient(e): Mr BENMOUSSA Yassir
DIAGNOSTIC: Angiome Bras Gauche

DESIGNATIONS	MONTANT (DH)
Chirurgien K30	900,00
Salle d'opération K30/2	450,00
Anesthésie K10	300,00
PHARMACIE	
Mercryl Laurylée	20,00
Sérum salé	20,00
Xylocaïne adrénalinée	10,00
Compresses	270,00
Seringue jetable	05,00
Gants Stériles	10,00
Lame de bistouri n° 15	05,00
PDS 5/0	80,00
Monocryl 5/0	80,00
Prolène 7/0	80,00
Steri-strip	20,00
Tensoplast	20,00
Champs jetables	30,00
Total Pharmacie	650,00
Total	2300,00

Arrêtée la présente facture à la somme de :
DEUX MILLE TROIS CENT DIRHAMS.

Signé :
Dr Abdellah BOUCHTA

DR A. BOUCHTA
Spécialiste en Chirurgie
Plastique et Esthétique
Rue Asaad Bnou Zarara Maârif
Tel : 05 22 25 74 35

7A, Rés. Tarik, Rue Asaad Bnou Zarara, Maârif, Casablanca
Tél : 05 22 25 74 35 / GSM : 06 64 90 67 53

Dr. Abdelmajid RIFKI

Anatomo-cytopathologiste
Diplômé de l'Académie de Lyon
Ex. enseignant à la Faculté
de Médecine de Casablanca



Pr. Soumaya ZAMIATI

Anatomo-cytopathologiste
Ex. enseignante à la Faculté
de Médecine de Casablanca

مختبر التشريح الدقيق ابن النفيس
CENTRE DE PATHOLOGIE IBN ENNAFIS

Reçu le : **10/02/2021**

Notre réf. : **H211AR0680**

Édité le : **13/02/2021**

Prescripteur : **Dr. BOUCHTA**

Âge : **51 ans**

Patient(e) : **Mr Yassir BENMOUSSA**

Organe : **Parties molles**

(Angiome du bras gauche)

COMPTE RENDU ANATOMOPATHOLOGIQUE

Pièce d'exérèse de 2,40gr correspondant à une formation nodulaire bosselée noirâtre mesurant 2x2x1cm partiellement entourée de tissu graisseux incluse en totalité.

L'examen microscopique montre une prolifération tumorale vasculaire faite de cavités vasculaires de type veinulaire, de taille grande à moyenne. Ces cavités vasculaires renferment des hématies dans leurs lumières, elles sont tapissées par un endothélium aplati parfois turgescent et sont entourées d'un tissu conjonctif dense et abondant. Il existe une thrombose en cours de reperméabilisation.

En périphérie du nodule, il existe par places un tissu fibro-adipeux.

Conclusion

- Aspect d'hémangiome caverneux ;
- Absence de malignité.

Dr A. RIFKI

[Handwritten signature of Dr. A. Rifki]
CENTRE DE PATHOLOGIE IBN ENNAFIS
Dr. A. RIFKI
Tél: 0522 20 23 02 - Fax: 05 22 20 22 83