

# RECOMMANDATIONS IMPORTANTES A LIRE POUR ACTIVER LES REMBOURSEMENTS ET EVITER LES REJETS

## Conditions générales :

- Le cadre réservé à l'adhérent doit être dûment renseigné.
- Le cadre réservé au médecin doit être renseigné par le praticien lui-même notamment la nature de la maladie.
- La validité de la feuille de soins est limitée à 3 mois à compter de la première consultation.
- L'entente préalable est exigée pour toute hospitalisation médicale, chirurgicale, soins dentaires spéciaux, extractions multiples, parodontie orthodontie, prothèses dentaires, prothèses auditives ou orthopédiques ainsi que pour tous les actes effectués en série.
- En cas d'accident, une déclaration précisant les causes et circonstances de l'accident est à joindre à la feuille de soins.

## Pharmacie :

- Les vignettes des médicaments doivent être obligatoirement jointes aux ordonnances.
- Pour les médicaments sans vignettes une facture de la pharmacie doit être jointe.

## Diagnostique et Biologie :

- La facture ainsi qu'une copie des résultats des analyses ou du compte rendu (sous pli confidentiel) doivent être jointes à l'ordonnance médicale pour toute demande de remboursement.
- Un pli confidentiel du médecin prescripteur des analyses ou radios peut être demandé par le médecin conseil de la mutuelle.

## Optique :

- L'ordonnance du médecin prescripteur et la facture de l'opticien sont à joindre à la feuille de soins.

## Rééducation :

- L'entente préalable renseignée par le médecin prescripteur est exigée avant le début des séances de rééducations.
- Pour le remboursement, la facture et le calendrier des séances effectuées sont à joindre à la feuille de soins.

## Maladie chronique :

- En cas de prothèses ou de traitement canalaires, l'accord préalable renseigné sur la feuille de soins est obligatoire avant le début de traitement.
- La facture doit être jointe à la feuille de soins pour toute demande de remboursement.
- La radio-après soins est obligatoire en cas de prothèses ou de traitement canalaires.

## Maladie et Affection Longue Durée ALD et ALC :

- La déclaration de maladie chronique doit être renseignée par le médecin prescripteur et renouvelée tous les 6 mois.



Bekkali  
64504

## Déclaration de Maladie : N° P19- 0011699

☐ Maladie ☐ Dentaire ☒ Optique ☐ Autres

### Cadre réservé à l'adhérent [e]

Matricule : 5213 Société : ROYAL AIR MAROC  
☒ Actif ☐ Pensionné(e) ☐ Autre :  
Nom & Prénom : BEKKALI NABIL Date de naissance : 08.12.1964  
Adresse : 11, rue Michelange quartier laune 2050 Casablanca  
Tél : 06 64 000 751 Total des frais engagés : 20 292,00 Dhs

### Cadre réservé au Médecin

Cachet du médecin :

Date de consultation : 12.01.2021  
Nom et prénom du malade : BEKKALI NABIL Age :  
Lien de parenté : ☒ Lui-même ☐ Conjoint ☐ Enfant  
Nature de la maladie : Presbytie  
En cas d'accident préciser les causes et circonstances :



Dans le cas où la maladie aurait un caractère confidentiel, communiquer les renseignements sous pli confidentiel à l'attention du médecin conseil de la Mutuelle.

J'atteste sur l'honneur l'exactitude des renseignements portés sur la présente déclaration. Je déclare avoir pris connaissance de la clause relative à la protection des données personnelles.

Fait à : Casablanca Le : 20/01/2021  
Signature de l'adhérent(e) :

[illegible][illegible]

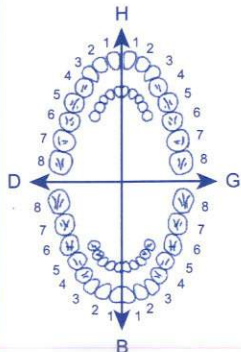
ANALYSES - RADIOGRAPHIES			
Cachet et signature du Laboratoire et du Radiologue	Date	Désignation des Coefficients	Montant des Honoraires
 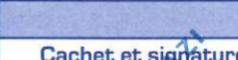 Cachet et signature du Laboratoire et du Radiologue	23.01.2021	5. Mon. R	306, 10 <sup>10</sup>
Laboratoire Fazi Mohamed Biologes 17 28 36 - 0522 29 64 86 Algérie - Casablanca 22 26 34 58	29/01/21	Z 300	3000,00 DH

Cachet et signature du Praticien	Date des Soins	Nombre				Montant détaillé des Honoraires
		AM	PC	IM	IV	
	23.01.21	Belouoph + leucost				400 DHS
	11/02/21	ALAIN AFFLELOU ALAMOPTIC SARL A.U. 11, Rue Kaoulyan Kasaril CASABLANCA				Maintenance Vente progre

RELEVÉ DES FRAIS ET HONORAIRES													
Le praticien est prié de préciser la dent traitée, l'acte pratiqué en indiquant la nature des soins.													
<b>Important :</b> Veuillez joindre les radiographies en cas de prothèses ou de traitement canaux, ainsi que le bilan de													
SOINS DENTAIRES	Dents Traitées	Nature des Soins	Coefficient										
				COEFFICIENT DES TRAVAUX									
					MONTANTS DES SOINS								
				DEBUT D'EXECUTION									
				FIN D'EXECUTION									
O.D.F PROTHESES DENTAIRES	DETERMINATION DU COEFFICIENT MASTICATOIRE												
	<div style="text-align: center;">H</div> <table border="0" style="margin-left: auto; margin-right: auto;"> <tr> <td style="padding: 0 10px;">25533412</td> <td style="padding: 0 10px;">21433552</td> </tr> <tr> <td style="padding: 0 10px;">00000000</td> <td style="padding: 0 10px;">00000000</td> </tr> </table> <div style="display: flex; justify-content: space-between; width: 100%;"> <span>D</span> <span>G</span> </div> <table border="0" style="margin-left: auto; margin-right: auto;"> <tr> <td style="padding: 0 10px;">00000000</td> <td style="padding: 0 10px;">00000000</td> </tr> <tr> <td style="padding: 0 10px;">35533411</td> <td style="padding: 0 10px;">11433553</td> </tr> </table> <div style="text-align: center;">B</div>			25533412	21433552	00000000	00000000	00000000	00000000	35533411	11433553	COEFFICIENT DES TRAVAUX	
	25533412	21433552											
	00000000	00000000											
	00000000	00000000											
	35533411	11433553											
	(Création, remont, adjonction) Fonctionnel, Thérapeutique, nécessaire à la profession			MONTANTS DES SOINS									
				DATE DU DEVIS									

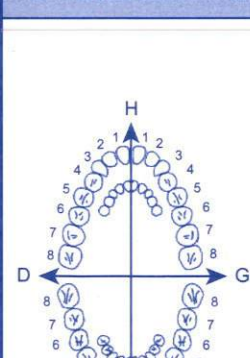
Important :

Veuillez joindre les radiographies en cas de prothèses ou de traitement canalaire, ainsi que le bilan de

SOINS DENTAIRES	Dents Traitées		Nature des Soins	Coefficient			
					COEFFICIENT DES TRAVAUX		
						MONTANTS DES SOINS	
						DEBUT D'EXECUTION	
					FIN D'EXECUTION		

**O.D.F**  
**PROTHESES DENTAIRES**

### DETERMINATION DU COEFFICIENT MASTICATOIRE

	<div>H</div> <div><div>25533412</div><div>00000000</div></div> <div>D</div> <div><div>00000000</div><div>35533411</div></div>		<div>21433552</div> <div>00000000</div> <div>G</div> <div><div>00000000</div><div>11433553</div></div> <div>B</div>	<div>COEFFICIENT</div> <div>DES TRAVAUX</div> <div></div>
	<div>(Création, remont, adjonction)</div> <div>Fonctionnel, Thérapeutique, nécessaire à la profession</div>			<div>MONTANTS</div> <div>DES SOINS</div> <div></div>
				<div>DATE DU</div> <div>DEVIS</div> <div></div>

CENTRE DE RADIOLOGIE  
ABOUMADI



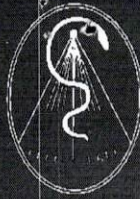

مركز الطب الإشعاعي  
أبو ماضي

CASABLANCA

29/01/2024

**DR. AKIKI Mustapha**

Spécialiste en Radiologie

Lauréat de la Faculté de  
Médecine de Nancy

Ex. Enseignant à la Faculté de  
Médecine

**DR. BERRADA M. AZ El-Arab**

Spécialiste en Radiologie

Ex Enseignant à la Faculté de  
Médecine

**Dr. BENKIRANE Hakima**

Spécialiste en Radiologie

Lauréate de la Faculté de  
Médecine de Nancy.

Ex attachée au CHU Ibnou Rochd

**Dr. HANAFI Imad**

Spécialiste en Radiologie

de la Faculté de

de médecine de bruxelles

BENKALI NABIL

CLARISCAN 0,5 mmol / ml flacon 10 ml

285,000 DH

PHARMACIE DERB EL KHEIR  
Docteur Adil ABOUTIKHA  
Rue 23 N° 63 - 65 - 67  
Derb El Khair Ain Chock  
Casablanca Tél: 05-22 21 34 23

RADIOLOGIE Abou Madi  
27, Rue Ilyia Abou Madi  
Appt N° 3 Gauthier - Casablanca  
Tél: 0522 20 34 57 / 0522 20 34 58  
Fax: 0522 47 40 00

- IRM Haut champ (1 Tesla)
- Scanner Spirale Multi-barettes
- Radiologie Générale Numérique
- Mammographie Numérique
- Echographie-Doppler Couleur
- Echo-Doppler 3D, 4D
- Panoramique Dentaire Numérique
- Denta-scanner
- Téléradiologie 4 mètres Numérique
- Ostéo-densitométrie Biphotonique
- Radiologie Interventionnelle

27, Rue Ilyia Abou Madi - Quartier Gauthier  
Casablanca 20000 MAROC  
Tél : 05 22 50 34 57 / 58 / 06 61 43 74 28 / 06 69 77 65 14  
Fax : 05 22 47 20 09 - Email : contact@c-radiologie.ma  
Patente : 35509523 - I.F : 01086163 - CNSS : 2623884

GE Healthcare



**Clariscan™**  
acide gadotérique

**0.5**

mmol/ml

**Solution injectable  
1 x 10 ml**

**Produit de contraste  
pour l'IRM  
Administration  
par voie intraveineuse**

Titulaire/Explorant:  
GE Healthcare AS  
Nycoveien 1  
0485 Oslo, Norvège

**Clariscan™ 0.5 mmol/mL**  
acide gadotérique

Chaque mL contient 279,3 mg  
d'acide gadotérique,  
équivalent à 0,5 mmol.

10 mL contiennent 2793,2 mg  
d'acide gadotérique (sous forme  
de sel de méglumine), équivalent  
à 5 mmol.

Excipients : Méglumine,  
tetroxetan (DOTA), eau P.P.I.

EXP: **09-2022**

Lot n°: **15217435**

**1196797 MAR**

**CLARISCAN™ 0,5 mmol/ml**  
**SOLUTION INJECTABLE 1x10ml**

**PPV  
285DH00**

**Docteur Nacer TAZI**

**Ophtalmologiste**



**الدكتور ناصر التازي**

**طب و جراحة العيون**

Casablanca, le jeudi 21 janvier 2021

**Nom/ Prénom : Monsieur Nabil BEKKALI**

**Examens demandés :**

Test de Lancaster (Diplopie binoculaire)

**CABINET D'ORTHOPTIE**

Fettouma JOUAHRI

Houda LAHLOU

19, Rue Hadj Omar Riffi - Casablanca

Tél.: 05 22 30 63 10/05 22 54 11 49





Casablanca, le jeudi 21 janvier 2021

Nom/ Prénom : Monsieur Nabil BEKKALI

Examens demandés :

IRM + Angio-IRM (Diplopie binoculaire)

**RADIOLOGIE Abou Madi**  
27, Rue Ily Abou Madi  
Appt N° 3 Gauthier - Casablanca  
Tél: 0522 20 34 57 / 0522 20 34 59  
Fax: 0522 47 40 09



**Docteur Nacer TAZI**

**Ophtalmologiste**



**الدكتور نصر التازي**

**طب و جراحة العيون**

Casablanca, le jeudi 21 janvier 2021

**Nom/ Prénom : Monsieur Nabil BEKKALI**

**Examens demandés:**

**NFS, VS, CRP**

**LABORATOIRE TAZI**  
**TAZI MOHAMED**  
**Biologiste**  
78, Rue d'Alger - Casablanca  
Tél: 0522 27 28 08 - 0522 29 64 86

**Docteur Nacer TAZI**  
**OPHTALMOLOGISTE**  
26, Bd d'Anfa N°31 - Casablanca  
Tél: 0522 22 22 18



Casablanca, le lundi 01 février 2021

Monsieur Nabil BEKKALI

Verres et monture :

Progressifs

Œil droit : (89° -2.00) +0.50, Addition +2.50 **Incorporer un prisme de 3 D base supérieure**

Œil gauche : (68° -1.00) +0.25, Addition +2.50

ALAIN AFFLELOU  
ALAMOPTIC S.A.R.L.A.U.  
11, Rue Kadi, 19333 Madinet  
CASABLANCA  
Tél: 05 22 98 17 91 Fax: 05 22 98 19 72

Docteur TAZI Nacer  
OPHTALMOLOGISTE  
16, Bd d'Anfa, 3e Etage N°3  
CASABLANCA

## CABINET D'ORTHOPTIE

**HOUDA LAHLOU**  
Diplômée de la faculté  
de médecine de Montpellier

**FETTOUMA JOUAHRI**  
Diplômée de la faculté  
de médecine de Bordeaux

Casablanca, le 23.01.2021

### FACTURE

Je soussignée certifie avoir reçu de la part de

Mme-Mr : **BEKKALI. NABIL**

La somme de **400** DHS

( **Quatre cents** dirhams )

pour l'examen suivant:

\* **Silicon orthoptique + lunettes**

examen prescrit par son médecin traitant.

**CABINET D'ORTHOPTIE**  
~~Fettouma JOUAHRI~~  
~~Houda LAHLOU~~  
19, Rue Hadj Omar Riffi - Casablanca  
Tél.: 05 22 30 63 10 / 05 22 54 11 49

19 Rue Hadj Omar Riffi-casablanca Tél :0522-30-63-10  
Patentes N° :34307078/34307079  
ICE : 001930840000067/ 001986132000013.

M<sup>u</sup> Jannah Fethurme

05.22.30.63.10

19.2me Omar MFF:

11 Rue Kadi Iyass  
20500 CASABLANCA  
Tél: 05 22 98 17 91  
Fax: 05 22 98 19 72

**ALAIN AFFLELOU**  
— OPTICIEN —

FACTURE N° : F125454

Date : 11/02/2021

Désignation	Qté	Prix unit.	Valeur
VERRE CORRECTEUR PROGRESSIF	1	6000.00	6000.00
VERRE CORRECTEUR PROGRESSIF	1	6000.00	6000.00
MONTURE OPTIQUE	1	4000.00	4000.00
Total TTC	3		16000.00
Dont TVA 2666.67			

ALAIN AFFLELOU  
ALAIN AFFLELOU  
11, Rue Kadi Iyass Maarif  
CASABLANCA  
22 98 17 91 54 22 98 19 72



Nom & prénom : BEKKALI NABIL

**FACTURE N° : 21/001878**

**Date : 29/01/2021**

<u>Examen</u>	<u>Montant</u>
ANGIO-IRM CEREBRALE	3 000,00
<b><u>Total Montant</u></b>	
3 000,00	

Arrêtée la présente Facture à la somme de:  
TROIS MILLE DIRHAMS

REGLEMENT :TPE Le 29/01/2021

Relevé d'identité bancaire  
Banque Centrale Populaire  
Agence Massira  
88, bd massira el khadra Casablanca  
Compte n°:190 780 21211 9307191 000 7 73

**RADIOLOGIE Abou Madi**  
27, Rue Ilya Abou Madi  
Appt N° 3 Gauthier - Casablanca  
Tél: 0522 20 34 57 / 0522 20 34 58  
Fax: 0522 47 40 09



Casablanca le 29/01/2021

PATIENT : BEKKALI NABIL  
MEDECIN TRAITANT : DR. TAZI NACER  
EXAMEN(S) REALISE(S) : ANGIO-IRM CEREBRALE  
H.

**Technique :**

T1 sagittal.  
T2 coronale  
T2 flair axiales.  
Diffusion.  
T2 écho de gradient axial.  
Angio-I.R.M de flux artériel et veineuse.  
T2 Coronal et axial Fat-Sat  
T1 avec injection du produit de contraste dans les trois plans.

**Résultat :**

On retrouve les petites lésions de démyélinisation de la substance blanche intéressant essentiellement la substance blanche péri ventriculaire profonde notamment au niveau des centres semi-ovales ; il s'agit de petites lésions de taille infra centimétrique sans traduction sur les séquences de diffusion et sans prise anormale de produit de contraste.

L'étude comparative par rapport à l'examen précédent du 17/10/2018 montre un aspect sensiblement identique sans modification significative sur le plan morphologique et topographique.

Structures médianes en place.

Système ventriculaire de volume normal.

Fosse postérieure et tronc cérébral ne montrant pas de particularité.

Absence d'anomalie de la charnière cervico-occipitale.

Absence d'anomalie au niveau du chiasma et des nerfs optiques.

Citerne opto-chiasmatique libre.

Absence d'anomalie au niveau des orbites et des globes oculaires.

Dispositif artériel du polygone de Willis ne présentant pas d'anomalie.

Les différents sinus veineux d'aspect IRM normal.

**Au total :**

**Petites lésions de démyélinisation de la substance blanche profonde à l'étage sus tentorial sans modification par rapport à l'examen précédent et notamment sans prise de contraste.**

**Dr. Mustapha AKIKI**  
Spécialiste en Radiologie  
Lauréat de la Faculté de  
Médecine de Nancy  
Ex Enseignant à la Faculté de  
Médecine

**Dr. M. AZ El-Arab BERRADA**  
Spécialiste en Radiologie  
Ex Enseignant à la Faculté de  
Médecine

**Dr. Hakima BENKIRANE**  
**Ep. Benjelloun**  
Spécialiste en Radiologie  
Lauréate de la Faculté de  
Médecine de Nancy  
Ex attachée au CHU Ibnou Rochd  
Diplômée de Paris  
en Imagerie de la femme

**Dr. Imad HANAFI**  
Spécialiste en Radiologie  
Lauréat de la Faculté  
de Médecine de Bruxelles  
Ex. Praticien hospitalier  
des hôpitaux de Paris  
Radiologie Conventiennelle  
et Interventionnelle

- IRM Haut champ
- Scanner Spirale Multi-barettes
- Imagerie Cardio-Vasculaire
- Radiologie Générale Numérique
- Mammographie/Tomosynthèse
- Echographie-Doppler Couleur
- Echo-Doppler 3D, 4D
- Echographie Morphologique
- Cone Beam
- Panoramique Dentaire Numérique
- Denta-scanner
- Téléradiologie 4 mètres Numérique
- Ostéo-densitométrie Biphotonique
- Radiologie Interventionnelle

Confraternellement  
DR. BERRADA AZ EL ARAB  
INPE : 091032870

## CABINET D'ORTHOPTIE

**Fettouma JOUAHRI**

*Diplômée de la faculté de  
Médecine de Bordeaux.*

**Houda LAHLOU**

*Diplômée de la faculté de  
Médecine de Montpellier.*

Casablanca, le 23 - 01 - 2021

Docteur,  
Le bilan orthoptique de **Mr BEKKALI Nabil** montre une lég hypertropie gauche associée à une légère exophorie, en rapport avec une parésie du droit supérieur droit.

Le test du Lancaster et l'examen au verre rouge confirment la limitation du droit supérieur droit.

L'examen de sa motilité est normal.

Après un essai de prisme, on obtient une fusion de loin et de près avec un prisme vertical de 3D, base supérieure, placé devant l'œil droit.

### CONCLUSION :

**Mr BEKKALI** présente une légère paralysie du droit supérieur droit en trainant une diplopie intermittente, et un léger torticolis oculaire.  
Il serait souhaitable de prismer cette hauteur afin de favoriser la fusion binoculaire, et d'éviter les hyperactions secondaires.

Avec tous mes remerciements.

~~CABINET D'ORTHOPTIE  
Fettouma JOUAHRI  
Houda LAHLOU  
19, Rue Hadj Omar Riffi - Casablanca  
Tél.: 05 22 30 63 10 / 05 22 54 11 49~~

# LABORATOIRE TAZI D'ANALYSES MEDICALES

78, Rue d'Alger - CASABLANCA

Tél. : 0522 27 28 08 - 27 53 88 - 27 52 39 . Fax : 0522 29 64 86

I.F 40 30 32 50

ICE 001656516000089 INPE: 093001246



T P : 35 504 101 - CNSS : 1121946 - R.C. : 187112 01

Casablanca le samedi 23 janvier 2021 Monsieur BEKKALI NABIL

FACTURE N°	322006
------------	--------

## Analyses :

Hémato : Numération formule plaquettes -----	B	80	
Hémato : Vitesse de sédimentation -----	B	30	
Chimie : Protéine C réactive -----	B	100	Total : B 210

## Prélèvements :

Sang-----	Pc	1,5	
-----------	----	-----	--

TOTAL DOSSIER

306,40 DH

Arrêtée la présente facture à la somme de :

Trois Cent Six Dirhams et Quarante Centimes

**LABORATOIRE TAZI**  
**TAZI MOHAMED**  
**Biologiste**  
78, Rue d'Alger - Casablanca  
Tél: 0522 27 28 08 - 0522 29 64 86



TAZI MOHAMED

مختبر التازي للتحليلات الطبية

LABORATOIRE TAZI D'ANALYSES MEDICALES

NF EN ISO 9001:2008

ASCI

CERTIFICAT MA-2015-XIV

QUALITEM

www.ascii-qualitem.fr

TAZI KARIM

PHARMACIENS BIOLOGISTES - DIPLOMES D'ETUDES SPECIALES DE BIOCHIMIE, IMMUNOLOGIE,  
HEMATOLOGIE, RHEUMATOLOGIE ET VIROLOGIE

Monsieur BEKKALI NABIL

Réf. : 21A973

Examen du 23/01/21 - Edité le 23/01/21

Page : 1/1

ANALYSES

RESULTATS

UNITES

NORMALES ANTECEDENTS

## NUMERATION SANGUINE (AUTOMATE SYSMEX XT-4000i)

08/01/19

HEMATIES -----	4,20	10 <sup>6</sup> /mm <sup>3</sup>	4,4 - 5,55	4,57
HEMOGLOBINE -----	13,5	g/100 ml	13 - 17	14,6
HEMATOCRITE -----	41,9	%	40 - 50	43,8
- VGM -----	100	μ <sup>3</sup>	80 - 95	96
- TGMH -----	32	pg	27 - 33	32
- CGMH -----	32	g/100 ml	30 - 35	33
LEUCOCYTES -----	7 100	/mm <sup>3</sup>	4000 - 10000	8200
<b>FORMULE</b>				
POLYNUCLEAIRES NEUTROPHILES -----	60	%	50 - 70	59
ou		4 260 /mm <sup>3</sup>	2000 - 7500	4838
POLYNUCLEAIRES EOSINOPHILES -----	10	%	1 - 3	6
ou		710 /mm <sup>3</sup>		492
POLYNUCLEAIRES BASOPHILES -----	0	%	< 1	1
ou		0 /mm <sup>3</sup>		82
LYMPHOCYTES -----	22	%	20 - 40	26
ou		1 562 /mm <sup>3</sup>	800 - 4000	2132
MONOCYTES -----	8	%	2 - 10	8
ou		568 /mm <sup>3</sup>		656
PLAQUETTES -----	271 000	/mm <sup>3</sup>	150000 - 400000	297000

## VITESSE DE SEDIMENTATION BD SEDI-15

1 <sup>ère</sup> HEURE -----	11	mm	8
2 <sup>ème</sup> HEURE -----	29	mm	20

## BIOCHIMIE (AUTOMATE ROCHE COBAS 6000)

PROTEINE C REACTIVE -----	1,0	mg/l	2,0
---------------------------	-----	------	-----

25/12/13

LABORATOIRE TAZI  
TAZI KARIM  
BIOLOGISTE  
78, Rue d'Alger - Casablanca  
Tél: 05 22 29 84 86 & 6



TAZI MOHAMED

مختبر التازي للتحليلات الطبية

LABORATOIRE TAZI D'ANALYSES MEDICALES

NF EN ISO 9001:2008

ASCI II

CERTIFICAT MA-2015-XIV

QUALITEM

www.ascii-qualitem.fr

TAZI KARIM

PHARMACIENS BIOLOGISTES - DIPLOMES D'ETUDES SPECIALES DE BIOCHIMIE, IMMUNOLOGIE,  
HEMATOLOGIE, BACTERIOLOGIE ET VIROLOGIE

Docteur NACER TAZI

96, Boulevard d'Anfa

3ème étage, N°31

CASABLANCA

Examen du 23/01/21 - Edité le 23/01/21

Monsieur BEKKALI NABIL

Réf. : 21A973

Page : 1/1

ANALYSES

RESULTATS

UNITES

NORMALES ANTECEDENTS

## NUMERATION SANGUINE (AUTOMATE SYSMEX XT-4000i)

08/01/2019

HEMATIES -----	4,20	106/mm <sup>3</sup>	4,4 - 5,55	4,57
HEMOGLOBINE -----	13,5	g/100 ml	13 - 17	14,6
HEMATOCRITE -----	41,9	%	40 - 50	43,8
- VGM -----	100	μ <sup>3</sup>	80 - 95	96
- TGMH -----	32	pg	27 - 33	32
- CGMH -----	32	g/100 ml	30 - 35	33
LEUCOCYTES -----	7 100	/mm <sup>3</sup>	4000 - 10000	8200
<b>FORMULE</b>				
POLYNUCLEAIRES NEUTROPHILES -----	60	%	50 - 70	59
ou		4 260 /mm <sup>3</sup>	2000 - 7500	4838
POLYNUCLEAIRES EOSINOPHILES -----	10	%	1 - 3	6
ou		710 /mm <sup>3</sup>		492
POLYNUCLEAIRES BASOPHILES -----	0	%	< 1	1
ou		0 /mm <sup>3</sup>		82
LYMPHOCYTES -----	22	%	20 - 40	26
ou		1 562 /mm <sup>3</sup>	800 - 4000	2132
MONOCYTES -----	8	%	2 - 10	8
ou		568 /mm <sup>3</sup>		656
PLAQUETTES -----	271 000	/mm <sup>3</sup>	150000 - 400000	297000

## VITESSE DE SEDIMENTATION BD SEDI-15

1ère HEURE -----	11	mm	8
2ème HEURE -----	29	mm	20

## BIOCHIMIE (AUTOMATE ROCHE COBAS 6000)

25/12/2013

PROTEINE C REACTIVE -----	1,0	mg/l	< 6	2,0
---------------------------	-----	------	-----	-----

LABORATOIRE TAZI  
TAZI KARIM  
BIOLOGISTE  
78, Rue d'Alger - Casablanca  
Tel: 05 22 27 26 08 - Fax: 05 22 43 64 86