

# RECOMMANDATIONS IMPORTANTES A LIRE POUR OBTENIR LES REMBOURSEMENTS ET EVITER LES REJETS

## Conditions générales :

Le cadre réservé à l'adhérent doit être dûment renseigné.

Le cadre réservé au médecin doit être renseigné par le praticien lui-même notamment la nature de la maladie.

La validité de la feuille de soins est limitée à 3 mois à compter de la première consultation.

L'entente préalable est exigée pour toute hospitalisation médicale, chirurgicale, soins dentaires spéciaux, extractions multiples, parodontie orthodontie, prothèses dentaires, prothèses auditives ou orthopédiques ainsi que pour tous les actes effectués en série.

En cas d'accident, une déclaration précisant les causes et circonstances de l'accident est à joindre à la feuille de soins.

## Pharmacie :

Les vignettes des médicaments doivent être obligatoirement jointes aux ordonnances.

Pour les médicaments sans vignettes une facture de la pharmacie doit être jointe.

## Biologie et Biologie :

La facture ainsi qu'une copie des résultats des analyses ou du compte rendu (sous pli confidentiel) doivent être jointes à l'ordonnance médicale pour toute demande de remboursement.

Un pli confidentiel du médecin prescripteur des analyses ou radios peut être demandé par le médecin conseil de la mutuelle.

## Optique :

L'ordonnance du médecin prescripteur et la facture de l'opticien sont à joindre à la feuille de soins.

## Education :

L'entente préalable renseignée par le médecin prescripteur est exigée avant le début des séances de rééducations.

Pour le remboursement, la facture et le calendrier des séances effectuées sont à joindre à la feuille de soins.

## Dentaire :

En cas de prothèses ou de traitement canalaire, l'accord préalable renseigné sur la feuille de soins est obligatoire avant le début de traitement.

La facture doit être jointe à la feuille de soins pour toute demande de remboursement.

La radio-après soins est obligatoire en cas de prothèses ou de traitement canalaire.

## Maladie et Affection Longue Durée ALD et ALC :

La déclaration de maladie chronique doit être renseignée par le médecin prescripteur et renouvelée tous les 6 mois.

## Adresses Mails utiles

Réclamation : contact@mupras.com

Prise en charge : pec@mupras.com

Adhésion et changement de statut : adhesion@mupras.com

MUPRAS garantit le respect de la loi n° 09-08 relative à la protection des personnes physiques à l'égard du traitement des données à caractère personnel.

**MUPRAS** : Centre Allal Ben Abdellah - 6ème Etage Angle Rue Mohamed Fakir et Rue Allal Ben Abdellah - Quartier de l'Horloge Casablanca 20000 - Tél. : 05 22 20 45 45 [LG] - Fax : 05 22 22 78 18 - [www.mupras.com](http://www.mupras.com)

*64578*

### Cadre réservé à l'adhérent (e)

Matricule : 08.666 Société : R.A.M

Actif  Pensionné(e)  Autre :

Nom & Prénom : TABICH ABDELLAH

Date de naissance : 11.11.1971

Adresse : 4 LT OULFA EXTENSION ETC 2

.....APPT 12 OULFA

Tél. : 0673722401 Total des frais engagés : ..... Dhs

### Cadre réservé au Docteur Mohamed Sioui

Spécialiste: Hépato - Gastro - Entérologue  
Proctologie Médico - Chirurgicale  
ENDOSCOPIE - ECHOGRAPHIE  
82, Rue Bourguiba, Angle 6a Abdelmoumen  
Tunis Ega, 1000, IMMO. RENAULT - Casablanca, MAROC  
Tél: 05 22 23 78 83 - Tel / fix: 05 22 23 79 87

Cachet du médecin : Date de consultation : 08.FEV.2021

Nom et prénom du malade : TABICH OMAR Age: .....

Lien de parenté :  Lui-même  Conjoint  Enfant

Nature de la maladie : CRUIN

En cas d'accident préciser les causes et circonstances : .....

Dans le cas où la maladie aurait un caractère confidentiel, communiquer les renseignements sous pli confidentiel à l'attention du médecin conseil de la Mutuelle.

J'atteste sur l'honneur l'exactitude des renseignements portés sur la présente déclaration. Je déclare avoir pris connaissance de la clause relative à la protection des données personnelles.

Fait à : 08.02 Le : 22/02/2021

Signature de l'adhérent(e) : ACCUEIL

## RELEVE DES FRAIS ET HONORAIRES

Dates des Actes	Natures des Actes	Nombre et Coefficient	Montant détaillé des Honoraires	Document et signature du Médecin
08 FEV. 2021	2 ECHO	2	20000	Dr. Mohamed S. Specialiste de la Proctologie Médico-Chirurgicale et de l'Endoscopie. Endoscopie - ECHOGRAPHIE
08 FEV. 2021	30 ABLO	1	40000	Dr. Mohamed S. Specialiste de la Proctologie Médico-Chirurgicale et de l'Endoscopie. Endoscopie - ECHOGRAPHIE
08 FEV. 2021	1 k Rehoscop	1	20000	Dr. Mohamed S. Specialiste de la Proctologie Médico-Chirurgicale et de l'Endoscopie. Endoscopie - ECHOGRAPHIE



## EXECUTION DES ORDONNANCES

Date	Montant de la Facture
08.02.2011	140.-

## ANALYSES - RADIOGRAPHIES

## AUXILIAIRES MEDICAUX

Dossier et signature du Praticien	Date des Soins	Nombre				Montant détaillé des Honoraires
		AM	PC	IM	IV	
CLINIQUE DE MEDICO Boulevard Grand-Cassibile Té : 06.22.00.07.57 + 33.69.45.22.22	13/09/2017		Von c	Fo j	Si j	857,68

## RELEVE DES FRAIS ET HONORAIRES

Le praticien est prié de préciser la dent traitée, l'acte pratiqué en indiquant la nature des soins.

### Important :

Veuillez joindre les radiographies en cas de prothèses ou de traitement canalaires, ainsi que le bilan de l'

VISA ET CACHET DU PRATICIEN ATTESTANT LE DEVIS

VISA ET CACHET DU PRATICIEN ATTESTANT L'EXÉCUTION



Casablanca, le

08 FEV. 2021

الدار البيضاء، في

1 = مصايت امرأة

م.و.ر

نابد نعنة 1 applice le noir sur couleurx 1 moreM. O. R

SLAOUI  
Mohamed Entérologue  
docteur Hépato-Gastro-Entérologie  
Spécialiste: Médecine Chirurgie  
Endoscopie Echographie  
Endoscopie, Anesthésie, Cas 05.22.25.99.87  
02. Rue Soumaya, Casablanca, Maroc  
Tél: 05 22 23 78 83 | 06 98 97 17 18 | Tél. Fax: 05 22 25 99 87 | Urgence: slaouimed.doc@gmail.com | Clinique Longchamps

Docteur Mohamed Slaoui

Spécialiste  
en Hépato - Gastro - Entérologie  
et Proctologie Médico-Chirurgicale  
ENDOSCOPIE DIAGNOSTIQUE ET  
INTERVENTIONNELLE  
ECHOGRAPHIE



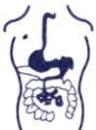

الدكتور محمد السلاوي

اختصاصي في أمراض المعدة والامعاء  
والكبد والبواسير  
علاج وجراحة أمراض المخرج  
التشخيص بالمنظار الباطني  
الكشف بالموجات فوق الصوتية

Casablanca, Le

08.02.2004

الدار البيضاء، في

N° TABI CHU OMAR

NOTE PULMONAIRE

V<sub>2</sub> consultation spécialisée ⇒ 300dh

⇒ Echographie abdominale ⇒ 400dh

K<sub>20</sub> Rectoscopie ⇒ 200dh

⇒ 100dh

TOTAL

⇒ 100dh

for meuf ceut dis R

Docteur Mohamed Slaoui  
Spécialiste: Hépato - Gastro - Entérologie  
Proctologie Médico - Chirurgicale  
ENDOSCOPIE DIAGNOSTIQUE ET INTERVENTIONNELLE

CLINIQUE MEDICO-CHIRURGICALE LONGCHAMPS



090063264

CASABLANCA Le : 13-02-2021

Facture N° 00918/21

### *A. Identification*

N° Dossier : CLC21B13090618

N° Identifiant : 005068/20

**Nom & Prénom : M. TABICH OMAR**

C.I.N : BK717714

Adresse : CASA

### B. Assuré

#### Lien avec l'assuré : Lui même

Nom prénom : TABICH OMAR

Médecin traitant : DR . SLAOUI MOHAMED

### **C. Débiteur**

page 1/1

### Organisme : Payant

N° d'affiliation :

N° d'immatriculation :

N° Prise en charge :

#### D. Période d'Hospitalisation

Date Entrée : 13-02-2021

Date Sortie : 13-02-2021

### Traitements : PERfusion

Qté	Prestations	Observation	Prix U.	L.C.	Coef	Total
<b>HOSPITALISATION</b>						
1	HOPITAL DU JOUR		300,00			300,00
					Total Rubrique :	300,00
<b>PHARMACIE INTERNE</b>						
1	PHARMACIE		57,68			57,68
					Total Rubrique :	57,68
<b>PRESTATIONS</b>						
1	PERFUSION		200,00			200,00
					Total Rubrique :	200,00
						557,68
<b>PARTIE CLINIQUE :</b>						
<b>HONORAIRES MEDICAUX</b>						
1	DR. SLAOUI MOHAMED (GASTROLOGUE)		300,00			300,00
					Total Rubrique :	300,00
<b>PARTIE HONORAIRES ET ACTES EXTERNES :</b>						
Arrêté la présente facture à la somme de :				<b>TOTAL GENERAL</b>		857,68

HUIT CENT CINQUANTE-SEPT DIRHAMS SOIXANTE-HUIT CENTIMES

## Cachet et Signature

Modalité de paiement	Ref Cheque	Montant	Solde
ESPECE		857,68 Dh	0,00 Dh

**CLINIQUE MEDICO  
CHIRURGICALE LONGCHAMPS**  
4<sup>e</sup> Boulevard Ghédi - Casablanca  
Tél: 05 22 04 07 07 - fax: 05 22 04 07 07



Casablanca, le 08 FEV. 2021 الدار البيضاء, في

avis d'admission de Mme Slaoui  
Prise au de 37°C + Reset  
à l'Hôpital de la... pour...  
ce sera...  
frais... Longchamp

Dr. **Mohamed Slaoui**  
Spécialiste: Hépato - Gastro - Gastro-entérologie  
Proctologie Médico - Chirurgicale  
ENDOSCOPIE - ECHOGRAPHIE  
82, Rue Soumaya, angle Bd Abdelmoumen  
2<sup>me</sup> Etage, "Imm. KENAUFT" - Casablanca, MAROC  
Tél: 05 22 23 78 83 - Tél / Fax: 05 22 25 99 87  
Urgence: [slaouimed.doc@gmail.com](mailto:slaouimed.doc@gmail.com) | Clinique Longchamps

رقة سومية، زاوية شارع عبد المؤمن - الطاقي الثاني، عمارة « فiate - جب »، في التحيل - الدار البيضاء، المغرب  
82, rue Soumaya, angle boulevard Abdelmoumen - 2<sup>me</sup> étage, imm. « Fiat - Jeep », quartier Palmiers - Casablanca, Maroc  
Tél.: 05 22 23 78 83 | 06 98 97 17 18 - Tél. Fax : 05 22 25 99 87 - Urgence : [slaouimed.doc@gmail.com](mailto:slaouimed.doc@gmail.com) | Clinique Longchamps



Casablanca, le ..... الدار البيضاء, في .....  
08/02/2021

## échographie abdominale

**TABICH Omar**

### Indication

CROHN SOUS TRAITEMENT/ SURVEILLANCE

### Examen

Foie d'echostructure homogène, de contours réguliers, de taille normale ; on ne retrouve pas d'image focale en son sein ; il n'y a pas de dysmorphie ;

Vésicule biliaire à paroi fine

Voie biliaire principale fine, elle est apparemment libre ;

Les voies biliaires intra-hépatiques ne sont pas dilatées, les veines sus-hépatiques sont de répartition et de morphologie normale ;

Le TP est mesuré à 10 mm, de calibre normal, libre,

La rate est d'echostructure homogène, de taille normale, mesurée à 118mm dans son grand axe ;

Les reins sont de taille normale, avec une bonne différentiation cortico-medullaire, il n'y a pas d'image de lithiase ni d'hypotonie des calices ;

Le pancréas est bien exploré, paraît échographiquement normal, pas de dilatation du WIRSUNG

Il n'est pas détecté d'adénopathies profondes,

Il n'y a pas d'ascite dans le cul de sac de DOUGLAS, ni dans l'espace inter-hépato-rénal de MORISSON

Pas d'épaississement notable des parois digestives en hypogastrique

### Conclusion

Echographie abdominale normale

Pas de signes échographiques d'évolutivité du crohn

A compléter par un examen procto

Dr. Mohamed Slaoui  
Spécialiste Hépato · Gastro · Endocrinog.  
82, Rue Soumaya, 10<sup>th</sup> floor - Endocrinology - Gastroenterology -  
Endoscopy - Hepatology - Chirurgie digestive  
Tél: 05 22 23 78 83 - Tel / Fax: 05 22 25 99 87  
Casablanca, Maroc



Casablanca, le ..... الدار البيضاء, في .....  
08/02/2021

## Examen Protologique

**TABICH Omar**

### Indication

MALADIE DE CROHN PERINEALE SOUS REMSIMA

RECTORRAGIES

EXAMEN PRATIQUE AVEC DU MATERIEL A USAGE UNIQUE

### Examen

INSPECTION: Cicatrisation de la fissuration postérieure

On retrouve sur la fissuration antérieure, un ectropion muqueux qui la recouvre

TOUCHER ANO-RECTAL: Le TR n'est pas dououreux, il est pratiqué avec un gel de xylocaine,

ANUSCOPIE: Ectropion muqueux sur la fissuration antérieure, qui est en voie de cicatrisation

RECTOSCOPIE: On progresse jusqu'à 15cm, la muqueuse rectale est d'aspect normal, en fond d'oeil.

### Conclusion

REGRESSION QUASI COMPLETE DES LESIONS PERINEALES DECrites AU PREALABLE  
ECTROPION MUQUEUX SUR LA FISSURATION ANTERIEURE QUI SUITE DE SANG ROUGE  
RECTUM NORMAL

Dr. MOHAMED SLAOUI  
Spécialiste: Hépato · Gastro · Chirurgie Bariatrique  
82, Rue Soumaya, angle boulevard Abdelloumene  
Télé: 05 22 23 78 83 · 06 98 97 17 18 · Casablanca, Maroc  
Fax: 05 22 35 99 87