

RECOMMANDATIONS IMPORTANTES A LIRE POUR ACTIVER LES REMBOURSEMENTS ET EVITER LES REJETS

Conditions générales :

- Le cadre réservé à l'adhérent doit être dûment renseigné.
- Le cadre réservé au médecin doit être renseigné par le praticien lui-même notamment la nature de la maladie.
- La validité de la feuille de soins est limitée à 3 mois à compter de la première consultation.
- L'entente préalable est exigée pour toute hospitalisation médicale, chirurgicale, soins dentaires spéciaux, extractions multiples, parodontie orthodontie, prothèses dentaires, prothèses auditives ou orthopédiques ainsi que pour tous les actes effectués en série.
- En cas d'accident, une déclaration précisant les causes et circonstances de l'accident est à joindre à la feuille de soins.

Pharmacie :

- Les vignettes des médicaments doivent être obligatoirement jointes aux ordonnances.
- Pour les médicaments sans vignettes une facture de la pharmacie doit être jointe.

Radiologie et Biologie :

- La facture ainsi qu'une copie des résultats des analyses ou du compte rendu (sous pli confidentiel) doivent être jointes à l'ordonnance médicale pour toute demande de remboursement.
- Un pli confidentiel du médecin prescripteur des analyses ou radios peut être demandé par le médecin conseil de la mutuelle.

Optique :

- L'ordonnance du médecin prescripteur et la facture de l'opticien sont à joindre à la feuille de soins.

Rééducation :

- L'entente préalable renseignée par le médecin prescripteur est exigée avant le début des séances de rééducations.
- Pour le remboursement, la facture et le calendrier des séances effectuées sont à joindre à la feuille de soins.

Dentaire :

- En cas de prothèses ou de traitement canalaire, l'accord préalable renseigné sur la feuille de soins est obligatoire avant le début de traitement.
- La facture doit être jointe à la feuille de soins pour toute demande de remboursement.
- La radio-après soins est obligatoire en cas de prothèses ou de traitement canalaire.

Maladie et Affection Longue Durée ALD et ALC :

- La déclaration de maladie chronique doit être renseignée par le médecin prescripteur et renouvelée tous les 6 mois.

Adresses Mails utiles

- Réclamation : contact@mupras.com
 Prise en charge : pec@mupras.com
 Adhésion et changement de statut : adhesion@mupras.com

La MUPRAS garantit le respect de la loi n° 09-08 relative à la protection des personnes physiques à l'égard du traitement des données à caractère personnel.

Maladie

Dentaire

Optique

Autres

Cadre réservé à l'adhérent(e)

Matricule :

6419

Société :

RAM

Actif

Pensionné(e)

Autre :

Nom & Prénom :

FASSID SAID

Date de naissance :

16/08/1965

Adresse :

rig Del Maj Fath assaslas a

Tél. :

066166363

Total des frais engagés :

704,80

Dhs

Cadre réservé au Médecin

Cachet du médecin :

Date de consultation :

10/03/21

Nom et prénom du malade :

ABOUS AED IMANE

Age :

Lien de parenté :

Lui-même

Nature de la maladie :



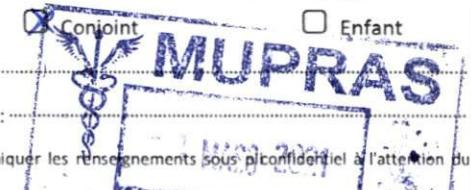

En cas d'accident préciser les causes et circonstances :

Dans le cas où la maladie aurait un caractère confidentiel, communiquer les renseignements sous pli confidentiel à l'attention du médecin conseil de la Mutuelle.

J'atteste sur l'honneur l'exactitude des renseignements portés sur la présente déclaration. Je déclare avoir pris connaissance de la clause relative à la protection des données personnelles.

Fait à :

10/03/21

Le :

10/03/21

Signature de l'adhérent(e) :



RELEVE DES FRAIS ET HONORAIRES

Dates des Actes	Natures des Actes	Nombre et Coefficient	Montant détaillé des Honoraires	Cachet et signature du Médecin attestant le Paiement des Actes
14/04/2021	C	150/03		INP : 09109209

<p style="text-align: center;">Cachet du Pharmacien et du Fournisseur</p>	
<p style="text-align: center;">Cachet et signature du Laboratoire et du Radiologue</p>	

EXECUTION DES ORDONNANCES

ANALYSES - RADIOGRAPHIES

Cachet et signature du Laboratoire et du Radiologue	Date	Désignation des Coefficients	Montant des Honoraires
Docteur Ahmed BEN AYOUB Médecin diplômé en Radiologie et Chirurgie de l'Appareil Digestif Avenue Aya - Tel : 05 22 28 19 21 CPA - Tél : 05 22 28 19 21 E-mail : ayoob@chouaibdoukkali.ac.ma	2012-01-18	230	30000

AUXII JAIBES MEDICAUX

Cachet et signature du Particien	Date des Soins	Nombre				Montant détaillé des Honoraires
		A M	P C	I M	I V	

RELEVE DES FRAIS ET HONORAIRES

Le praticien est prié de préciser la dent traitée, l'acte pratiqué en indiquant la nature des soins.

Important :

Veuillez joindre les radiographies en cas de prothèses ou de traitement canalaires, ainsi que le bilan de l'ODF.

SOINS DENTAIRES	Dents Traitées	Nature des Soins	Coefficient	INP : <input type="text"/>
				<input type="text"/> COEFFICIENT DES TRAVAUX <input type="text"/>
				<input type="text"/> MONTANTS DES SOINS <input type="text"/>
				<input type="text"/> DEBUT D'EXECUTION <input type="text"/>
				<input type="text"/> FIN D'EXECUTION <input type="text"/>
O.D.F PROTHESES DENTAIRES	DETERMINATION DU COEFFICIENT MASTICATOIRE			
	H	25533412 00000000 35533411	G	<input type="text"/> COEFFICIENT DES TRAVAUX <input type="text"/>
		21433552 00000000 11433553		<input type="text"/> MONTANTS DES SOINS <input type="text"/>
				<input type="text"/> DATE DU DEVIS <input type="text"/>
				<input type="text"/> DATE DE L'EXECUTION <input type="text"/>

VISA ET CACHET DU PRATICIEN ATTESTANT LE DEVIS

VISA ET CACHET DU PRATICIEN ATTESTANT L'EXECUTION

Docteur Ahmed Benboujida

Médecin diplômé en Echographie Doppler

De l'université René Descartes de Paris
Hôpital Cochin Port Royal
Ancien interne des hôpitaux

Echographie Doppler 3D Couleur
Pulsé Continu et énergie

Echographie Abdominale Rénale Prostatique
Gynéco Obstétrique Thyroïde et autres
Echo Doppler Cardiaque et Vasculaire



الدكتور أحمد بنبوجيدة

طبيب معالج حاصل على شهادة
الفحص بالصدى (الايكوغرافيا) الدوبلير

خريج كلية الطب روني ديكارت بباريس
طبيب سابقاً بالمستشفيات

الايكوغرافيا دوبلير الرقمية ثلاثية الأبعاد بالألوان
الجهاز الهضمي، الكلى

أمراض النساء والنساء الحوامل
القلب والشرايين

Casablanca le : 10 MARS 2021

الدارالبيضاء في :

Assasaid Dabir

36.40 - Hibat - 50 S.

THIOBACTIN 500MG
CP B24
PER : 05/2023
LOT : 200093
P.P.V : 86DH40

6 118000 061526

25.00 - Dabir - 100 S.V

LOT : M0465
PER : 01/2023
PPU : 75,00 DH

34.40 - Dabir - 100 S.V

LOT 200515
EXP 05/2023
PPV 34.40DH

30.80 - Tizi - 50 S.N

PHAR.
n. YOUN
Bd. Tizi
LOT : 2663
UT. AV : 08-25
P.P.V : 30 DH 80

28.70 - Sidi Maârouf - 50 S.V

LOT
PER
PPV
LOT
PER

254.80

28.20

شارع أبي شعب الدكالي - سيدى معروف (5) - عمالقة الفداء ، درب السلطان - الدارالبيضاء - الهاتف : 05 22 28 19 52 / 82 28 80 - 139

139, Boulevard Aba Chouib Doukali - Sidi Maârouf (5) - Face Souk Koréa - Préfecture El Fida Derb Soltane - Casablanca - Tél. : 05 22 28 19 52 / 82 28 80

الدكتور أحمد بنوجيدة

Docteur Ahmed BENBOUJIDA

Diplômé en ECHOGRAPHIE GENERALE

de l'Université Rene Descartes de Paris

Ancien interne des hopitaux

139, Boulevard Aba Chouaïb Doukali
Sidi Maârouf (5) - Face Souk Koréa
Préfecture El Fida Derb Soltane
Casablanca - Tél : 05 22 28 19 52 / 28 92 92



حاصل على شهادة الفحص بالصدى
(الايكوغرافيا)

خريج كلية الطب روني ديكارت بباريس
طبيب سابق بالمستشفيات

139 شارع أبي شعيب الدكالي
سيدي معروف (5) - أمام سوق القرعية
عمالة الفداء درب السلطان
الدار البيضاء - الهاتف : 05 22 28 19 52 / 28 92 92

Casablanca le : 11 MARS 2021 الدار البيضاء في :

NOM : *Aboussad*

Dr. Benboujida

HONORAIRES

Reçu la somme de *700* Dirhams

Pour une échographie *Médical*

Dr. Ahmed BENBOUJIDA
Médecin diplômé en Echographie Générale
139, Avenue Aba Chouaïb Doukkali El Fida
CASABLANCA Tel.: 05 22 28 19 52 / 28 92 92

*Médecin diplômé en Echographie Doppler
De L'université René Descartes De Paris Hôpital Cochin Port Royal.*

*Echographie Doppler Couleur 3D Echo Doppler Pulsé Continu et Energie
Echographie Abdominale Gynéco Obstétrique Rénale Thyroïde Parties Molles
Echo Doppler Cardiaque, Vasculaire et autres*

NOM : ABOUSAID IMANE. Casablanca le : 10 MARS 2021.

**ECHOGRAPHIE
ABDOMINO PELVIENNE**

Foie exploré en totalité, de taille et d'échostructure normale, mesure 13,2 cm sur la ligne medio claviculaire, ses contours sont réguliers.

Vésicule biliaire inexistante.

VBP bien visible en avant de la veine porte paraît perméable.

VSH non dilatée, tronc porte de calibre normal, perméable.

Pas d'épanchement pleural ni péritonéal visible.

Pas d'adénopathie visible au niveau de l'étage sus méso colique.

Pancréas exploré en totalité, tête pancréatique mesure 2,8 cm de diamètre, paraît hyper échogène homogène et régulier.

Reins droit et gauche présentent une bonne différenciation cortico médullaire, pas de dilatation des cavités excrétrices, pas de calcul visible.

Rate de taille normale, mesure 12 cm sur son grand axe, son échostructure est homogène.

FID libre, pas de collection appendiculaire décelée.

Utérus en place, mesure 7 cm en longitudinal, 4, 5 cm en transversale, ligne de vacuité centrale hyper échogène, ovaires droit et gauche ne présentent pas d'anomalie pathologique.

CONCLUSION : Echographie abdomino pelvienne sans particularité, utérus et annexes normaux.

FID libre pas de collection appendiculaire décelée.

*Doktor Amine DE NEUJOUR
Médecin diplômé en Echographie
139, Avenue Aba Chouaib Doukkali Casablanca
CASABLANCA - Tel: 05 22 28 19 2 / 05 28 72*

139 Boulevard-Aba Chouaib Doukkali-Sidi Maarouf (5) –Face Souk Koréa-
Préfecture EL fida Mers Sultan-Casablanca-Tel 022 28 19 52/82 28 80.