

RECOMMANDATIONS IMPORTANTES A LIRE POUR ACTIVER LES REMBOURSEMENTS ET EVITER LES REJETS

Conditions générales :

- Le cadre réservé à l'adhérent doit être dûment renseigné.
- Le cadre réservé au médecin doit être renseigné par le praticien lui-même notamment la nature de la maladie.
- La validité de la feuille de soins est limitée à 3 mois à compter de la première consultation.
- L'entente préalable est exigée pour toute hospitalisation médicale, chirurgicale, soins dentaires spéciaux, extractions multiples, parodontie orthodontie, prothèses dentaires, prothèses auditives ou orthopédiques ainsi que pour tous les actes effectués en série.
- En cas d'accident, une déclaration précisant les causes et circonstances de l'accident est à joindre à la feuille de soins.

Pharmacie :

- Les vignettes des médicaments doivent être obligatoirement jointes aux ordonnances.
- Pour les médicaments sans vignettes une facture de la pharmacie doit être jointe.

Radiologie et Biologie :

- La facture ainsi qu'une copie des résultats des analyses ou du compte rendu (sous pli confidentiel) doivent être jointes à l'ordonnance médicale pour toute demande de remboursement.
- Un pli confidentiel du médecin prescripteur des analyses ou radios peut être demandé par le médecin conseil de la mutuelle.

Optique :

- L'ordonnance du médecin prescripteur et la facture de l'opticien sont à joindre à la feuille de soins.

Rééducation :

- L'entente préalable renseignée par le médecin prescripteur est exigée avant le début des séances de rééducations.
- Pour le remboursement, la facture et le calendrier des séances effectuées sont à joindre à la feuille de soins.

Dentaire :

- En cas de prothèses ou de traitement canalaires, l'accord préalable renseigné sur la feuille de soins est obligatoire avant le début de traitement.
- La facture doit être jointe à la feuille de soins pour toute demande de remboursement.
- La radio-après soins est obligatoire en cas de prothèses ou de traitement canalaires.

Maladie et Affection Longue Durée ALD et ALC :

- La déclaration de maladie chronique doit être renseignée par le médecin prescripteur et renouvelée tous les 6 mois.

Adresses Mails utiles

- O Réclamation : contact@mupras.com
- O Prise en charge : pec@mupras.com
- O Adhésion et changement de statut : adhesion@mupras.com

La MUPRAS garantit le respect de la loi n° 09-08 relative à la protection des personnes physiques à l'égard du traitement des données à caractère personnel.

MUPRAS : Centre: Allal Ben Abdellah - 6ème Etage Anglé Rue Mohamed Fakir et Rue Allal Ben Abdellah - Quartier de l'Horloge
Casablanca 20000 - Tél : 05 22 20 45 45 (LG) - Fax : 05 22 22 78 18 - www.mupras.com



MUPRAS
Mutuelle de Prévoyance
& d'Actions Sociales
de Royal Air Maroc

Déclaration de Maladie

N° W19-580963

65969

☐ Maladie ☐ Dentaire ☐ Optique ☐ Autres

Cadre réservé à l'adhérent (e)

Matricule : 5468 Société : Retraite
☐ Actif ☐ Pensionné(e) ☐ Autre
Nom & Prénom : BEL FKIH Abdumhaman
Date de naissance : 01-01-54
Adresse : Ighli FN 88 Lamhamid Massakech
Tél : 0668054997 Total des frais engagés : Dhs

Cadre réservé au Médecin

Docteur Tarik ZIAD
Spécialiste en Oto-Rhino-Laryngologie
et Chirurgie Cervico-Faciale
Rd. Zerkouni Imm. Koutoubia Centre 18 Apt. 3 Guéliz
Marrakech - Tél : 05 24 03 02 22 / GSM : 06 61 17 08 13
Date de consultation : 12 MAR 2021
Nom et prénom du malade : EL amiri Lalla Habiba Age :
Lien de parenté : ☐ Lui-même ☒ Conjoint ☐ Enfant
Nature de la maladie : Affection Docteur Tarik ZIAD
Spécialiste en Oto-Rhino-Laryngologie
et Chirurgie Cervico-Faciale
En cas d'accident préciser les causes et circonstances :
Dans le cas où la maladie aurait un caractère confidentiel, communiquer les renseignements à l'attention du médecin conseil de la Mutuelle.

J'atteste sur l'honneur l'exactitude des renseignements portés sur la présente déclaration. Je déclare avoir pris connaissance de la clause relative à la protection des données personnelles.
Fait à : Marrakech Le : 05 / 04 / 2021
Signature de l'adhérent(e) :

RELEVÉ DES FRAIS ET HONORAIRES				
Dates des Actes	Natures des Actes	Nombre et Coefficient	Montant détaillé des Honoraires	Cachet et signature du Médecin attestant le Paiement des Actes
12 MAR 2021	Consultation	1	250DH.	  <p>Dr. Tarik ZIAD Spécialiste en Oto-Rhino-Laryngologie et Chirurgie Cervico-Faciale Bd. Zerkoun, Im. Keutubia Centre 12</p>

INP 071182265
الدكتور طارق زيات
Docteur Tarik ZIAD
Spécialiste en Oto-Rhino-Laryngologie
et Chirurgie Service-Faciale
Ed-Zerktaouj Imm. Koutoubia Centre 18 Appl. 3 Gueliz
Marrakech - Tel: 45 24 43 02 22 / GSM: 06 81 17 00 13

[illegible]

ANALYSES - RADIOGRAPHIES			
Cachet et signature du Laboratoire et du Radiologue	Date	Désignation des Coefficients	Montant des Honoraires
التشخيص بالأشعة المسير RADIOLOGIE AL MASSIRA LABORATOIRE AL MASSIRA Route d'Essaouira Marrakech - 34000	13/03/21	ECRographie serv. code	4000 dh
	13/03/21		370 DH

التشخيص بالأشعة المسير
RADIOLOGIE AL MASSARA
LABORATOIRE ALFARABI
Analyses Médicales

Dr. KACHACHACH El Moustafa 101 Metellah N° 1263 Mhamid Marrakech - Tel: 06 24 37 36 25		AUXILIAIRES MEDICAUX				Montant détaillé des Honoraires
Cachet et signature du Particulier	Date des Soins	Nombre				
		AM	PC	IM	IV	

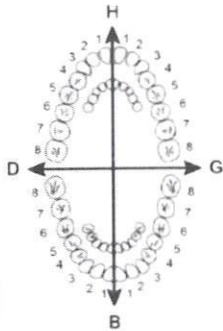
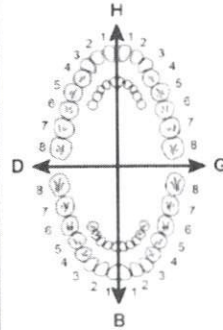
Cachet et signature
du Particien

RELEVÉ DES FRAIS ET HONORAIRES

Le praticien est prié de préciser la dent traitée, l'acte pratiqué en indiquant la nature des soins.

Important :

Veuillez joindre les radiographies en cas de prothèses ou de traitement canaux, ainsi que le bilan de l'ODF.

SOINS DENTAIRES	Dents Traitées	Nature des Soins	Coefficient	INP : <input type="text"/>														
				COEFFICIENT DES TRAVAUX <input type="text"/>														
				MONTANTS DES SOINS <input type="text"/>														
				DEBUT D'EXECUTION <input type="text"/>														
				FIN D'EXECUTION <input type="text"/>														
O.D.F. PROTHESES DENTAIRES	DETERMINATION DU COEFFICIENT MASTICATOIRE			COEFFICIENT DES TRAVAUX <input type="text"/>														
	<table border="1"> <thead> <tr> <th colspan="2">H</th> </tr> </thead> <tbody> <tr> <td>25533412</td> <td>21433552</td> </tr> <tr> <td>00000000</td> <td>00000000</td> </tr> <tr> <th>D</th> <th>G</th> </tr> <tr> <td>00000000</td> <td>00000000</td> </tr> <tr> <td>35533411</td> <td>11433553</td> </tr> <tr> <th colspan="2">B</th> </tr> </tbody> </table>			H		25533412	21433552	00000000	00000000	D	G	00000000	00000000	35533411	11433553	B		MONTANTS DES SOINS <input type="text"/>
	H																	
	25533412	21433552																
	00000000	00000000																
	D	G																
	00000000	00000000																
	35533411	11433553																
	B																	
	[Création, remont, adjonction] Fonctionnel, Thérapeutique, nécessaire à la profession			DATE DU DEVIS <input type="text"/>														
				DATE DE L'EXECUTION <input type="text"/>														

VISA ET CACHET DU PRACTICIEN ATTESTANT LE DEVIS

VISA ET CACHET DU PRACTICIEN ATTESTANT L'EXECUTION

Le praticien est prié de préciser la dent traitée, l'acte pratiqué en indiquant la nature des soins

Important :

Veuillez joindre les radiographies en cas de prothèses ou de traitement canalaires, ainsi que le bilan de l'ODF.

INP: | | | | | | | | | |

COEFFICIENT
DES TRAVAUXMONTANTS
DES SOINSDEBUT
D'EXECUTION

FIN
D'EXECUTION

COEFFICIENT
DES TRAVAUXMONTANTS
DES SOINSDATE DU
DEVISDATE DE
L'EXECUTION

VISA ET CACHET DU PRATICIEN ATTESTANT LE DEVIS

VISA ET CACHET DU PRATICIEN ATTESTANT L'EXECUTION

Docteur
TARIK ZIAD

Spécialiste

Oto-Rhino-Laryngologie
et Chirurgie Cervico-Faciale

- Diplôme de Rééducation Vestibulaire
Université Paris 6 France.
- Diplôme de Rhinologie
Université Paris Descartes France



الدكتور
طارق زياد
إختصاصي

- أمراض وجراحة الأذن والأنف والحنجرة
وجراحة العنق والوجه
- دبلوم علاج الدوخة واضطراب التوازن
جامعة باريس 6 فرنسا
 - دبلوم علاج أمراض الأنف والجيوب الأنفية
جامعة باريس ديكرت فرنسا

Marrakech, Le : **12 mars 2021** : مراکش في

MME EL AMIRI LALLA HAKIMA

tuméfaction latéro cervicale gauche évoluant depuis un mois otoscopie nl rhino pas de
tumeur visible cavum libre le reste RAS

prière de faire une échographie cervicale

التشخيص بالأشعة المسيرة
RADIOLOGIE AL MASSIRA
07 DOHA FORUM N° 39, route d'Essaouira
Massira 1 - Marrakech ☎ 05 24 02 16 41

الدكتور طارق زياد
Docteur TARIK ZIAD
Spécialiste en Oto-Rhino-Laryngologie
et Chirurgie Cervico-Faciale
Bd. Zerktouni Imm. Koutoubia Centre 18 Apt. 3 Guéliz
Marrakech - Tél. 05 24 43 02 22 / GSM : 06 61 17 08 13

الهاتف : 05 24 43 02 22 / مستعجلات : 06 61 17 08 13
email : cabinet.ori.ziad@gmail.com site web : www.ori-marrakech.com
شارع الزركطوني عمارة الكتبية مركز B1 الشقة 3 جيليز - مراکش
Boulevard Zerktouni Imm. Koutoubia centre 18 Apt 3 Guéliz - Marrakech

CODE INPE



ICE : 001898 483000027

Docteur
TARIK ZIAD

Spécialiste

Oto-Rhino-Laryngologie
et Chirurgie Cervico-Faciale
• Diplôme de Rééducation Vestibulaire
Université Paris 6 France.
• Diplôme de Rhinologie
Université Paris Descartes France



الدكتور
طارق زياد
إختصاصي

أمراض وجراحة الأذن والأنف والحنجرة
وجراحة العنق والوجه
• دبلوم علاج الدوخة واضطراب التوازن
جامعة باريس 6 فرنسا
• دبلوم علاج أمراض الأنف والجيوب الأنفية
جامعة باريس ديكرت فرنسا

Marrakech, Le : **12 mars 2021** : مراكش في

MME EL AMIRI LALLA HAKIMA

Analyses :

Glycémie à jeun
GROUPAGE SANGUIN
NFS+PLAQUETTES
TP - TCK
UREE CREATINEMIE

الدكتور طارق زياد
Docteur Tarik ZIAD
Spécialiste en Oto-Rhino-Laryngologie
et Chirurgie Cervico-Faciale
Bd. Zerktouni Imm. Koutoubia Centre 1B Apt. 3 Guéliz
Marrakech - Tel : 06 61 17 08 13 / 05 24 43 02 22 / GSM : 06 61 17 08 13

LABORATOIRE AL FARABI
D'Analyses Médicales
Dr. KACHCHACH El Moustafa

Lot Maatallah N° 1263 Mhamid
Urgences : 06 61 17 08 13 / مستعجلات : Tel : 05 24 43 02 22 / الهاتف :
email : cabinet.orl.ziad@gmail.com / site web : www.orl-marrakech.com
شارع الزرقطوني عمارة الكتبية مركز B1 الشقة 3 جيليز - مراكش
Boulevard Zerktouni Imm. Koutoubia centre 1B Apt 3 Guéliz - Marrakech

CODE INPE



ICE : 001898 483000027

د. اليعقوبي جيهان

Dr. Jihane EL YACOUBI

Spécialiste en Radiologie

Diplômée des facultés de médecine de Casablanca, Marrakech et Paris XI

التشخيص بالأشعة المسيرة
RADIOLOGIE AL MASSIRA



Scanner multibarettes - Echographie - Doppler - Elastographie - Mammographie - Hystérosalpingographie - Ostéodensitométrie - Radiologie générale numérisée - Radiologie interventionnelle

Marrakech, le 12/03/2021

FACTURE N° : 00498/2021

Nom & Prénom : EL AMIRI LALLA HAKIMA

Date d'examen : 12/03/2021

Examens	Honoraires
ECHOGRAPHIE CERVICALE	400 DH
NET A PAYER	400 DH

Arrêté à la somme de :

QUATRE CENTS DIRHAMS

التشخيص بالأشعة المسيرة
RADIOLOGIE AL MASSIRA
LOT DOHA FORUM N° 39, route d'Essaouira
Massira 1 - Marrakech ☎ 05 24 02 18 41

INPE: 071228001
ICE: 002166909000074

LABORATOIRE AL FARABI D'ANALYSES MEDICALES

Docteur El Mostafa KACHCHACH
Médecin Biologiste

Lot. Maatallah, Rue Oujda, N° 1263
M'Hamid
Marrakech

Tél. : 0524 37 36 25 / Fax : 0524 37 36 24

ICE : 001653741000033
IF : 40443926

INPE : 073061921

Marrakech le 13 mars 2021

Mme EL AMIRI LALLA HAKIMA

FACTURE N°	156302
------------	--------

Analyses :

Numération formule sanguine -----	B	80	
Groupe sanguin -----	B	60	
Taux de Prothrombine (TP) -----	B	40	
Temps de céphaline active -----	B	40	
Glycémie (à jeûn) -----	B	30	
Urée -----	B	30	
Créatinine -----	B	30	Total : B 310

Prélèvements :

Sang-----	Pc	1,5	
-----------	----	-----	--

TOTAL DOSSIER	370,00 DH
---------------	-----------

Arrêtée la présente facture à la somme de :

Trois Cent Soixante Dix Dirhams

LABORATOIRE AL FARABI
D'Analyses Médicales
Dr. KACHCHACH El Moustafa
Lot. Maatallah N° 1263 Mhamid
Marrakech - Tél: 05 24 37 36 25

PATIENT: Mme. EL AMIRI LALLA HAKIMA
12/03/2021

Marrakech, le

MEDECIN TRAITANT: DR. TARIK ZIAD

ECHOGRAPHIE CERVICALE

Résultat :

Glande thyroïde de taille normale de contours réguliers et d'échostructure homogène

Multiples adénopathies latéro-cervicales gauche très hypoechogènes intéressant la chaîne jugulo-carotidienne sous angulo-maxillaire et spinales dont les plus volumineuses mesurant 17x20mm (sous maxillaire gauche) et 11x30mm (spinale gauche)

Absence d'adénopathies droites

Glandes parotides et sous-maxillaires d'aspect normal.

Conclusion :

Aspect échographique objectivant des adénopathies latéro-cervicales gauches nécrosées évoquant une origine infectieuse : tuberculeuse ??

Cordialement

Signé :

التشخيص بالأشعة المسيرة
RADIOLOGIE AL MASSIRA
OT DOHA FORUM N°39, route d'Essaouira
Massira 1 - Marrakech ☎ 05 24 02 18 00

Pour consulter les images, utilisez le lien : <http://41.250.173.243:8088/images>

Login : 21813

Mot de Passe : 10888