

## RECOMMANDATIONS IMPORTANTES A LIRE POUR ACTIVER LES REMBOURSEMENTS ET EVITER LES REJETS

### Conditions générales :

- Le cadre réservé à l'adhérent doit être dûment renseigné.
- Le cadre réservé au médecin doit être renseigné par le praticien lui-même notamment la nature de la maladie.
- La validité de la feuille de soins est limitée à 3 mois à compter de la première consultation.
- L'entente préalable est exigée pour toute hospitalisation médicale, chirurgicale, soins dentaires spéciaux, extractions multiples, parodontie orthodontie, prothèses dentaires, prothèses auditives ou orthopédiques ainsi que pour tous les actes effectués en série.
- En cas d'accident, une déclaration précisant les causes et circonstances de l'accident est à joindre à la feuille de soins.

### Pharmacie :

- Les vignettes des médicaments doivent être obligatoirement jointes aux ordonnances.
- Pour les médicaments sans vignettes une facture de la pharmacie doit être jointe.

### Radiologie et Biologie :

- La facture ainsi qu'une copie des résultats des analyses ou du compte rendu (sous pli confidentiel) doivent être jointes à l'ordonnance médicale pour toute demande de remboursement.
- Un pli confidentiel du médecin prescripteur des analyses ou radios peut être demandé par le médecin conseil de la mutuelle.

### Optique :

- L'ordonnance du médecin prescripteur et la facture de l'opticien sont à joindre à la feuille de soins.

### Rééducation :

- L'entente préalable renseignée par le médecin prescripteur est exigée avant le début des séances de rééducations.
- Pour le remboursement, la facture et le calendrier des séances effectuées sont à joindre à la feuille de soins.

### Dentaire :

- En cas de prothèses ou de traitement canaux, l'accord préalable renseigné sur la feuille de soins est obligatoire avant le début de traitement.
- La facture doit être jointe à la feuille de soins pour toute demande de remboursement.
- La radio-après soins est obligatoire en cas de prothèses ou de traitement canaux.

### Maladie et Affection Longue Durée ALD et ALC :

- La déclaration de maladie chronique doit être renseignée par le médecin prescripteur et renouvelée tous les 6 mois.

### Adresses Mails utiles

- Réclamation : [contact@mupras.com](mailto:contact@mupras.com)
- Prise en charge : [pec@mupras.com](mailto:pec@mupras.com)
- Adhésion et changement de statut : [adhesion@mupras.com](mailto:adhesion@mupras.com)

La MUPRAS garantit le respect de la loi n° 09-08 relative à la protection des personnes physiques à l'égard du traitement des données à caractère personnel.

MUPRAS : Centre Allal Ben Abdellah - 6ème Etage Angle Rue Mohamed Fakir et Rue Allal Ben Abdellah - Quartier de l'Horloge Casablanca 20000 - Tél. : 05 22 20 45 45 (LG) - Fax : 05 22 22 78 18 - [www.mupras.com](http://www.mupras.com)



**MUPRAS**  
Mutuelle de Prévoyance  
& d'Actions Sociales  
de Royal Air Maroc

## Déclaration de Maladie

N° W19-427009

☒ **Maladie**

☐ **Dentaire**

☐ **Optique**

☐ **Autres**

Cadre réservé à l'adhérent (e)

Matricule : 12563

Société : RAM

☒ **Actif**

☐ **Pensionné(e)**

☐ **Autre :**

Nom & Prénom : BEN RYENE TALAL

Date de naissance : 03/10/1986

Adresse : n° 1, Rue 58, OULFA, CASABLANCA

Tél. : 0662 651 645

Total des frais engagés : 1682,5

Dhs

Cadre réservé au Médecin

Cachet du médecin :

Date de consultation :

Nom et prénom du malade :

Lien de parenté :

☐ Lui-même

☐ Conjoint

☐ Enfant

Nature de la maladie : Affection Rhumatologique

En cas d'accident préciser les causes et circonstances :

Dans le cas où la maladie aurait un caractère confidentiel, communiquer les renseignements sous pli confidentiel à l'attention du médecin conseil de la Mutuelle.

J'atteste sur l'honneur l'exactitude des renseignements portés sur la présente déclaration et déclare avoir pris connaissance de la clause relative à la protection des données personnelles.

Fait à :

Signature de l'adhérent(e) :

Dr. CHAHIDI Naima  
Rhumatologue  
473, Bd. Yaacoub El Mansour  
Espace Andalousse, 1er Etage  
Tél: 05 22 95 14 38

**MUPRAS**  
5 AVR. 2021  
ACCUEIL

**MUPRAS**  
5 AVR. 2021  
ACCUEIL



RELEVÉ DES FRAIS ET HONORAIRES			
Dates	Natures des Actes	Nombre et Coefficient	Montant détaillé des Honoraires
12/02/2021	ca. f. r. l. b.	1	50000
04/02/2021	Dr. CHAHIDI Naïma	1	30000

EXECUTION DES ORDONNANCES		
Cachet du Pharmacien ou du Fournisseur	Date	Montant de la Facture
Pharmacie LES TERRASSES MARINES Route AZEMOUR Res Terrasses Der Bouazza - Casablanca Tél 05.22.29.10.8	12/02/21	182,00

ANALYSES - RADIOGRAPHIES			
Cachet et signature du Laboratoire et du Radiologue	Date	Désignation des Coefficients	Montant des Honoraires
<p>Centre de Radiologie Quin- Jury Pacific Road - 2 Calcutta - 201016 05.27.93 04.93 - Fax 02.22.93</p>	04.10.92	BTLH 25	1200,00

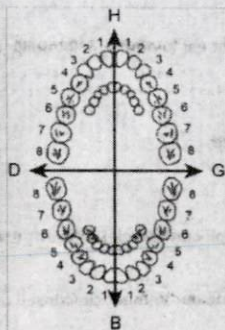
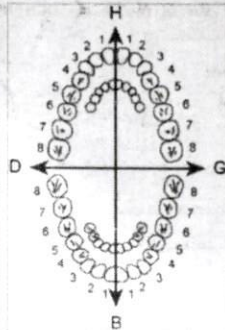
[illegible]

# RELEVÉ DES FRAIS ET HONORAIRES

Le praticien est prié de préciser la dent traitée, l'acte pratiqué en indiquant la nature des soins.

## Important :

Veuillez joindre les radiographies en cas de prothèses ou de traitement canaux, ainsi que le bilan de l'ODF.

SOINS DENTAIRES	Dents Traitées	Nature des Soins	Coefficient	INP : <input type="text"/>														
				COEFFICIENT DES TRAVAUX <input type="text"/>														
				MONTANTS DES SOINS <input type="text"/>														
				DEBUT D'EXECUTION <input type="text"/>														
				FIN D'EXECUTION <input type="text"/>														
<b>O.D.F.</b> <b>PROTHESES DENTAIRES</b> 	<b>DETERMINATION DU COEFFICIENT MASTICATOIRE</b> <table border="1" style="margin: 10px auto;"> <tr> <td colspan="2" style="text-align: center;">H</td> </tr> <tr> <td style="text-align: center;">25533412</td> <td style="text-align: center;">21433552</td> </tr> <tr> <td style="text-align: center;">00000000</td> <td style="text-align: center;">00000000</td> </tr> <tr> <td style="text-align: center;">D</td> <td style="text-align: center;">G</td> </tr> <tr> <td style="text-align: center;">00000000</td> <td style="text-align: center;">00000000</td> </tr> <tr> <td style="text-align: center;">35533411</td> <td style="text-align: center;">11433553</td> </tr> <tr> <td colspan="2" style="text-align: center;">B</td> </tr> </table>			H		25533412	21433552	00000000	00000000	D	G	00000000	00000000	35533411	11433553	B		COEFFICIENT DES TRAVAUX <input type="text"/>
	H																	
	25533412	21433552																
	00000000	00000000																
	D	G																
	00000000	00000000																
	35533411	11433553																
	B																	
	<b>[Création; remont, adjonction]</b> Fonctionnel, Thérapeutique, nécessaire à la profession																	
					MONTANTS DES SOINS <input type="text"/>													
				DATE DU DEVIS <input type="text"/>														
				DATE DE L'EXECUTION <input type="text"/>														

VISA ET CACHET DU PRATICIEN ATTESTANT LE DEVIS

VISA ET CACHET DU PRATICIEN ATTESTANT L'EXECUTION

[illegible]

A diagram of a circular arch bridge. The bridge is represented by a semi-circular arch with a central pier at the top (labeled 'H') and a central pier at the bottom (labeled 'R'). The bridge is divided into four equal spans by three intermediate piers. The piers are numbered 1 through 8, starting from the top pier and moving clockwise. The spans are numbered 1 through 4, starting from the top span and moving clockwise. The bridge is supported by four abutments, labeled 'D' (top-left), 'C' (top-right), 'B' (bottom-left), and 'A' (bottom-right). The diagram illustrates the structural layout of the bridge.

DATE DE  
L'EXECUTION

VISA ET CACHET DU PRATICIEN ATTESTANT L'EXECUTION

Dr. Chahidi Naima



الدكتورة نعيمة شهيدي

أخصائية في أمراض العظام  
و المفاصل و الروماتيزم

طبيبة داخلية سابقة بمستشفيات باريس  
أمراض العمود الفقري (باريس)  
أمراض الروماتيزم (ليل-فرنسا)  
العلاج بالأدوية البيولوجية  
هشاشة العظام

RHUMATOLOGUE  
Spécialiste des maladies des os, articulation  
et colonne vertébrale  
Ancienne interne des Hopitaux de Paris  
Pathologies rachidiennes (Paris)  
Maladies rhumatismales (Lille)  
Biothérapie  
Ostéoporse

Le 12/02/2021

M. BENREHENE Jalal

14170 (1)

Salazopyrine 100



14170 x 21

mi 1-0-1 x 21

mi 1-1-1 x 21

mi 2-0-2 x 03 nov

Distribué sous licence  
-- LAPROPHAN S.A. --  
21, rue des Oudaya  
Casablanca -- Maroc  
PPV : 141DH70

Pharmacie LES TERRASSES MARINES SARL AU  
Route AZEMOUR Res Terrasses Marines  
Dar Bouazza - Casablanca  
Tél 05 22 29 10 87

4080 (2)

Alexine suppo



LOT : 06420021  
PER : 05/2025  
PPV : 40.80 DH

1 suppo 1j si Douleur

T=182,150

T=182,150  
→

Dr. CHAHIDI Naïma  
Rhumatologue  
173, Bd Yaacoub El Mansour  
Espace Andalouse, 1er Etage N°6  
Tél: 05 22 95 14 38

173 شارع يعقوب المنصور، فضاء الأندلس، الطابق الأول، رقم 6، المعاريف، الدار البيضاء  
173 Boulevard Yacoub EL Mansour Espace Andalouse, 1<sup>er</sup> étage, N°6 Maarif, Casablanca  
Tél. : 05 22 95 14 38 / 06 66 71 75 15  
E-mail : chahidirhumatologie@gmail.com



③ D-Cu forte

02 Ampoule à 15 jrs  
d'chez le pr 02 Ampoule  
hors le 02 mois x 1 an

~~Dr. CHAHIDI Naïma~~  
~~Maternité~~  
173, Bd Yaâcoub El Mansour  
Espace Andalousse, 1er Etage N°6  
Tél: 05 22 95 14 39

Dr. Chahidi Naima



RHUMATOLOGUE

Spécialiste des maladies des os, articulation  
et colonne vertébrale

Ancienne interne des Hopitaux de Paris

Pathologies rachidiennes (Paris)

Maladies rhumatismales (Lille)

Biothérapie

Ostéoporose

الدكتورة نعيمة شهيدي

أخصائية في أمراض العظام

و المفاصل و الروماتيزم

طبيبة داخلية سابقة بمستشفيات باريس

أمراض العمود الفقري (باريس)

أمراض الروماتيزم (ليل-فرنسا)

العلاج بالأدوية البيولوجية

هشاشة العظام

le 04/02/2021

M. BENREYENE Jalal

① Incidence des Saco-iliaques

② Rx Radio cervical F+P

③ Rx Radio Dorso-lombaire F+P

④ Rx de 2 mains de 26

Centre de Radiologie El Oulfa  
Bd. Oum Raneia, Rue 50 N° 2  
Casablanca 20220  
Tél: 05 22 95 14 38 - Fax: 05 22 95 14 38

Dr. CHAHIDI Naima  
Rhumatologue  
173, Bd. Yaâcoub EL Mansour  
Espace Andalouse, 1er Etage N°6  
Tél: 05 22 95 14 38

173 شارع يعقوب المنصور، فضاء الأندلس، الطابق الأول، رقم 6، المعاريف، الدار البيضاء

173 Boulevard Yacoub EL Mansour Espace Andalouse, 1<sup>er</sup> étage, N°6 Maarif, Casablanca

Tél. : 05 22 95 14 38 / 06 66 71 75 15

E-mail : chahidirhumatologie@gmail.com

# CENTRE DE RADIOLOGIE EL OULFA

Docteur Fatiha LASRI

Médecin Radiologue

Diplôme National de Spécialité.

Diplôme Inter-Universitaire spcialisé-Nancy II.

Ex médecin attaché des Hôpitaux de Londres & Amsterdam.

Docteur Bouchaib ELMDARI

Médecin Radiologue

Diplôme National de Spécialité.

Diplôme Inter-Universitaire spcialisé-Nancy II

Ex médecin attaché au CHU Ibn Rochd

Casablanca, le 04/02/2021

## FACTURE N°01014/2021

NOM & PRENOM: BENRIYENE JALAL

EXAMEN	MONTANT
RX. INCIDENCE DES SACRO-ILIAQUES RX. RACHIS CERVICAL F/P RX. DES MAINS FACE RX. RACHIS DORSO-LOMBAIRE F/P	1200 DH
TOTAL	1200 DH

Arrêtée la présente facture à la somme de :MILLE DEUX CENTS DH TTC

Centre de Radiologie El Oulfa  
Bd. Oued Oum Rabii - Rue 50 N° 2  
Casablanca - 20220  
Tél : 0522 93 04 93 - Fax 0522 93 563

Bd. Oued Oum Rabii – Rue 50, N°2- Oulfa – 20220 Casablanca  
Tél. : 0522 93 04 93 / 05 22 93 05 93 / 05 22 93 32 99 – Fax 0522 93 563Capital: 100 000, 00  
Dhs - RC: SCP – TP: 37989156 – IF: 4049398 – ICE: 001581917000057  
E-mail: [radiologie-oulfa@.com](mailto:radiologie-oulfa@.com)

**Docteur Fatiha LASRI**  
Médecin Radiologue

- Diplôme National de Spécialité
- Diplôme Inter-Universitaire de Spécialité - Nancy II
- Ex Médecin attaché des Hôpitaux de Londres & Amsterdam

**Dr Bouchaïb EL MDARI**  
Médecin Radiologue

- Diplôme National de Spécialité
- Diplôme Inter-Universitaire de Spécialité - Nancy II
- Ex-Médecin attaché au CHU Ibn Rochd

- Scanner Spirale Corps Entier
- Dentascanner - Panoramique Dentaire
- Echographie Générale

- Echographie-Doppler Couleur
- Echographie Ostéo Articulaire
- Radiologie Numérisée

- Osteodensitometrie
- Mammographie Numérisée
- Radiographie Rachis Entier
- Radio - Photo

Casablanca , le 04/02/2021

PATIENT : BENRIYENE JALAL  
MEDECIN TRAITANT : DR. CHAHIDI NAIMA  
EXAMEN(S) REALISE(S) :

**RX.RACHIS CERVICAL F/P**

- Minéralisation osseuse normale.
- Rectitude du rachis cervical.
- Hauteur des disques et des corps vertébraux conservée.
- Alignement régulier des murs antérieurs et postérieurs.
- Absence d'anomalie des parties molles.

**Conclusion :**

- Radiographie du rachis cervical ne révélant pas d'anomalie en dehors d'une rectitude du rachis cervical.

**RX.RACHIS DORSAL F/P**

- Minéralisation osseuse normale.
- Légère scoliose dorsale à convexité droite avec angle de Cobb mesurant 2°.
- Hauteur des disques et des corps vertébraux conservée.
- Absence d'anomalie des parties molles.

**Conclusion :**

- Légère scoliose dorsale à convexité droite.
- Radiographie du rachis dorsal ne révélant pas d'anomalie par ailleurs.

Page 1/2

Confraternellement

**DR SANDI SALMA**

*Docteur Salma SANDI  
Médecin Radiologue*

*Centre de Radiologie El Oulfa  
Bd. Oum Rabii - Rue 50 N° 2  
Casablanca - 20220  
Tél 05 22 93 04 93 - Fax 05 22 93 56 37*



**Docteur Fatiha LASRI**  
Médecin Radiologue

- Diplôme National de Spécialité
- Diplôme Inter-Universitaire de Spécialité - Nancy II
- Ex Médecin attaché des Hôpitaux de Londres & Amsterdam

**Dr Bouchaïb EL MDARI**  
Médecin Radiologue

- Diplôme National de Spécialité
- Diplôme Inter-Universitaire de Spécialité - Nancy II
- Ex-Médecin attaché au CHU Ibn Rochd

- Scanner Spirale Corps Entier
- Dentascanner - Panoramique Dentaire
- Echographie Générale

- Echographie-Doppler Couleur
- Echographie Ostéo Articulaires
- Radiologie Numérisée

- Ostéodensitometrie
- Mammographie Numérisée
- Radiographie Rachis Entier
- Radio - Photo

Casablanca , le 04/02/2021

PATIENT : **BENRIYENE JALAL**  
MEDECIN TRAITANT : **DR. CHAHIDI NAIMA**  
EXAMEN(S) REALISE(S) :

**RX.RACHIS LOMBAIRE F/P**

- Minéralisation osseuse normale.
- Statique rachidienne normale.
- Hauteur des disques et des corps vertébraux conservée.
- Les articulations sacro-iliaques sans anomalie.
- Absence d'anomalie des parties molles.

**Conclusion :**

- Radiographie du rachis lombaire ne révélant pas d'anomalie.

**RX.DES MAINS FACE**

- Minéralisation osseuse normale.
- Absence d'anomalie ostéo-articulaire.
- Absence de signe de carpite.
- Absence d'érosion marginale.
- Absence d'anomalie des parties molles.

**Conclusion :**

- Radiographie des mains face ne révélant pas d'anomalie.

**RX.SACRO-ILIAQUES**

- Petits becs ostéophytiques des versants postéro-inférieurs.
- Absence d'anomalie ostéo-articulaire.
- Absence d'anomalie des parties molles.

**Conclusion :**

- Discrets remaniements arthrosiques des articulations sacro-iliaques bilatéraux.

Page 2/2

**Confraternellement**

**DR. SANDI SALMA**

**I.S**