

RECOMMANDATIONS IMPORTANTES A LIRE POUR ACTIVER LES REMBOURSEMENTS ET EVITER LES REJETS

Conditions générales :

- Le cadre réservé à l'adhérent doit être dûment renseigné.
- Le cadre réservé au médecin doit être renseigné par le praticien lui-même notamment la nature de la maladie.
- La validité de la feuille de soins est limitée à 3 mois à compter de la première consultation.
- L'entente préalable est exigée pour toute hospitalisation médicale, chirurgicale, soins dentaires spéciaux, extractions multiples, parodontie orthodontie, prothèses dentaires, prothèses auditives ou orthopédiques ainsi que pour tous les actes effectués en série.
- En cas d'accident, une déclaration précisant les causes et circonstances de l'accident est à joindre à la feuille de soins.

Pharmacie :

- Les vignettes des médicaments doivent être obligatoirement jointes aux ordonnances.
- Pour les médicaments sans vignettes une facture de la pharmacie doit être jointe.

Radiologie et Biologie :

- La facture ainsi qu'une copie des résultats des analyses ou du compte rendu (sous pli confidentiel) doivent être jointes à l'ordonnance médicale pour toute demande de remboursement.
- Un pli confidentiel du médecin prescripteur des analyses ou radios peut être demandé par le médecin conseil de la mutuelle.

Optique :

- L'ordonnance du médecin prescripteur et la facture de l'opticien sont à joindre à la feuille de soins.

Rééducation :

- L'entente préalable renseignée par le médecin prescripteur est exigée avant le début des séances de rééducations.
- Pour le remboursement, la facture et le calendrier des séances effectuées sont à joindre à la feuille de soins.

Dentaire :

- En cas de prothèses ou de traitement canalaires, l'accord préalable renseigné sur la feuille de soins est obligatoire avant le début de traitement.
- La facture doit être jointe à la feuille de soins pour toute demande de remboursement.
- La radio-après soins est obligatoire en cas de prothèses ou de traitement canalaires.

Maladie et Affection Longue Durée ALD et ALC :

- La déclaration de maladie chronique doit être renseignée par le médecin prescripteur et renouvelée tous les 6 mois.

Adresses Mails utiles

- | | |
|------------------------------------|-----------------------|
| 0 Réclamation | : contact@mupras.com |
| 0 Prise en charge | : pec@mupras.com |
| 0 Adhésion et changement de statut | : adhesion@mupras.com |

La MUPRAS garantit le respect de la loi n° 09-08 relative à la protection des personnes physiques à l'égard du traitement de caractère personnel.

N° W19-546907

66964

<input checked="" type="checkbox"/> Maladie	<input type="checkbox"/> Dentaire	<input type="checkbox"/> Optique	<input type="checkbox"/> Autres
Cadre réservé à l'adhérent(e)			
Matricule :	0956	Société :	RAM
<input type="checkbox"/> Actif	<input checked="" type="checkbox"/> Pensionné(e)	<input type="checkbox"/> Autre :	LAHLOU-FILALI Abderrahmane
Nom & Prénom :			
Date de naissance :			
Adresse :			
Tél. : 0663727237 Total des frais engagés : 3653,70 Dhs			

Cadre réservé au Médecin			
  Dr. CHARIKER HASSIB SIGNATURE Assistant Médecin Al Hayat Oasis Clinic Tel.: 05 22 999 444-Fax: 0522 25 46 13			
Cachet du médecin :			
Date de consultation :			
Nom et prénom du malade :			
Lien de parenté :			
<input checked="" type="checkbox"/> Lui-même <input type="checkbox"/> Conjoint <input type="checkbox"/> Enfant Douleur abdominale et thoracique			
Nature de la maladie :			
En cas d'accident préciser les causes et circonstances :			
Dans le cas où la maladie aurait un caractère confidentiel, communiquer les renseignements sous pli confidentiel à l'attention du médecin conseil de la Mutuelle.			

J'atteste sur l'honneur l'exactitude des renseignements portés sur la présente déclaration je déclare avoir pris connaissance de la clause relative à la protection des données personnelles.
Fait à : CASABLANCA **Le :** 06 / 04 / 2021
Signature de l'adhérent(e) : 



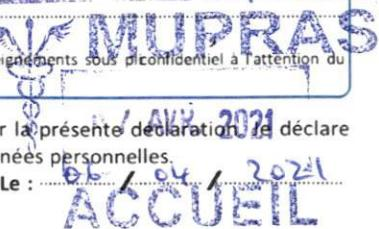

RELEVE DES FRAIS ET HONORAIRES

Dates des Actes	Natures des Actes	Nombre et Coefficient	Montant détaillé des Honoraires	Cachet et signature du M attestant le Paiement de
26/03/21	C2		450000	INP : 0912546 Dr CHAMONIX Anesthésie Rean Anesthesia Rean 06-03-2022

EXECUTION DES ORDONNANCES

Cachet du Pharmacien ACIe HYPER Boudu Bourneuseur	Date	Montant de la Facture
a BENNIS Anvarane et Ali Abdessak 45 24 CASABLANCA	30-3-91	63.90

ANALYSES - RADIOGRAPHIES

Cachet et signature du Laboratoire et du Radiologue	Date	Désignation des Coefficients	Montant des Honoraires
ANALOGIE QUANTIQUE DESTINÉE AU CHAMPS DE L'INSTITUT PASTEUR Boulevard Abdelmoumen - Casablanca Tél: 0522 22 83 + 05 22 27 87 77 Fax: 0522 22 83 + 05 22 27 87 77 Courriel: analogue@institut-pasteur.ma	30/03/21	TDM T.A.P.	2600,00 Dhs.

AUXILIAIRES MEDICAUX

VOLET ADHERENT

* Il est entendu que le règlement est conditionné par la fourniture de tous les justificatifs exigés par la Mutuelle.



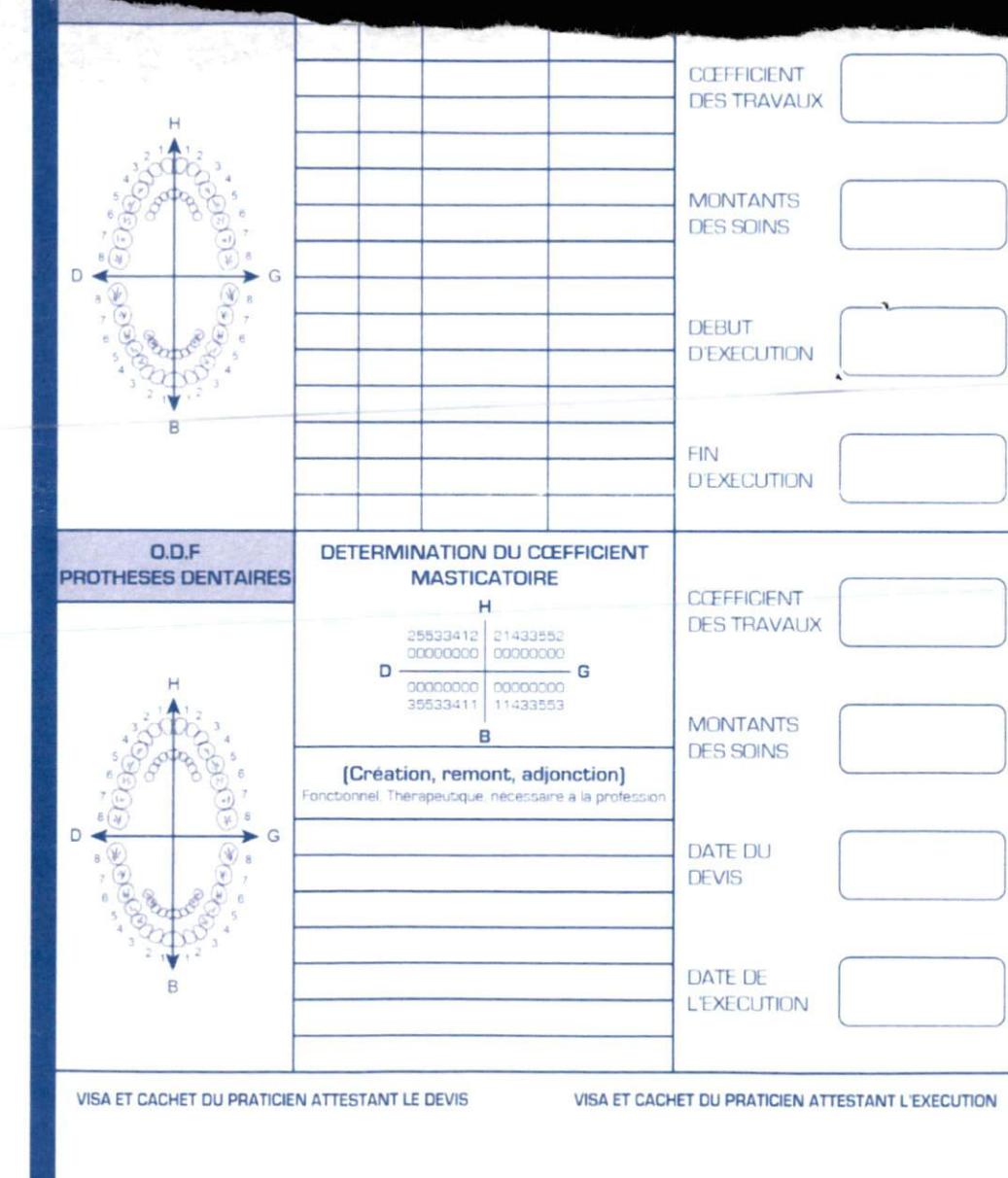

ORDONNANCE

Dr:

Jr. CHARF CHAOUKI Souhail
Anesthésiste Réanimateur
Al Hayat Oasis Clinic
Tél. 05 22 254 44-Fax: 0522 25 46 13

63,90
PER 4 22

PHARMACIE HYPER
Nadia BENNIS
Rue GA. Ali Abderrahman et Ali Abdessakak
822 94 45 30 - CASABLANCA

Date : 30/07/2011

Nom et Prénom du patient :

LIAZOO Rihel.
Alle zalen

Age :

1-

hypoféin 100

1S

2 CP x 2 / jour pendant 30 j

2)

tarsacet 10

1 CP le Soir pendant
07 jours.

Signature



ORDONNANCE

Dr:

Mafat

ANESTHÉSIQUE CHIQUINT Sorhail
Anesthésiste Réanimateur
Al Hayat Oasis Clinic
Tél. 05 22 999 444 - Fax: 0522 25 46 13

Date : 30/03/2011

Nom et Prénom du patient :

*LAIKO ELLAL
Meriem*

Age :

INFI

CVRD

lipées

fractures

JGT

hypertension

rhumatismes

*DES HÔPITAUX "CRRH"
Rue du Colonel Gros - Casablanca
05 22 20 35 / 05 22 27 66 74
20 35 15*

Signature :

LABORATOIRE CENTRE DE BIOLOGIE DES HÔPITAUX CBH
3, rue du Colonel Gros (Caïd Najem) Quartier des Hôpitaux 20100 Casablanca

Tél : 05.22.20.35.35/05.22.27.66.74
Patente : 36332437 I.F. : 40288423
N° ICE : 0017 10887 0000 70

Fax : 05.22.20.35.15
CNSS : 8036726
Code INPE: 093062362



FACTURE No : 158557

Casablanca, le : 31/03/2021

Analyses effectuées le ... : 30/03/21 à 10h47
Sur prescription du : Dr CHEFCHAOUNI Souheil

Identité Patient : Mr. LAHLOU FILALI ABDERRAHIM
Code Patient : 151897

BILAN :

1 TROP TROPONINE IC	B 250
2 CRP CRP	B 100
3 BH BILAN HEPATIQUE : TRANSA BILI PAL GGT	B 270
4 LIPA LIPASE PLASMATIQUE	B 100

TOTAL B : 720

TOTAL HN : 0

0

MONTANT : 989,80 DH

Arrêtée la présente facture à la somme de : 989,80 DH

[Handwritten signature of Dr. Naima Benkiran]
Dr. NAIMA BENKIRAN
Chercheuse Biologiste
Centre de biologie des hôpitaux Casablanca
Tel: 0522 20 35 35 - 0662 28 03 99

Prélèvement à domicile sur rendez-vous

Ouverture : Tous les Jours de 7 h à 19 h - Samedi de 7 h à 15 h



Dr Malika BENKIRAN
Pharmacien Biologiste

- Analyses Médicales
- Biologie Spécialisée
- Procréation Médicalement Assistée

EXAMEN du : 30/03/21 à 10h47

Édité le : 30/03/21 à 12h12

Mr. LAHLOU FILALI ABDERRAHIM

Patient 151897 Né(e) le 01/01/1946

Dr. CHEFCHAOUNI Souheil

Prélevé par le Laboratoire

Page : 1 / 3

MARQUEURS CARDIO-VASCULAIRES

NORMES

ANTECEDENTS

TROPONINE Ic 0,19 ng/mL (N : < 0.50)

02/10/14 : < 0,10

(Technique Immuno-turbidimétrique sur COBAS 6000 - Roche)

Remarques

Une valeur seuil de 0.50 ng/mL de cTnI est recommandée pour le diagnostic d'un IDM.

(sensibilité de 96 % et spécificité 94 %)

Autres examens disponibles pour la Cardiologie (S.O.B.) :

- BNP
- D-DIMERES
- MYOGLOBINE
- CK-MB

BIOCHIMIE

NORMES

ANTECEDENTS

C.R.P. us : PROTEINE C-REACTIVE ULTRA-SENSIBLE

(Technique Immunoturbidimétrique sur COBAS 6000 - ROCHE)

C.R.P us 8,76 mg/L (< 6.0)

Dr MALIKA BENKIRAN

Dr Malika BENKIRAN
Pharmacien Biologiste
Centre de biologie des hôpitaux casablanca
Tel: 0522 20 35 35 - 0662 38 03 39

EXAMEN du : 30/03/21 à 10h47
Edité le : 30/03/21 à 12h12
Mr. LAHLOU FILALI ABDERRAHIM
Patient 151897 Né(e) le 01/01/1946
Dr. CHEFCHAOUNI Souheil

Prélevé par le Laboratoire

Page : 2 / 3

Remarques

La Procalcitonine (P.C.T) est disponible, elle permet :

- 1-Diagnostic précoce de l'infection bactérienne systémique, du sepsis et de la défaillance multi-viscérale.
- 2-Indication de la sévérité et du pronostic de l'infection.
- 3-Diagnostic différentiel entre infection bactérienne et infection virale.
- 4-Diagnostic différentiel entre infection systémique et maladie inflammatoire aigüe.
- 5-Surveillance de la survenue d'infection chez les patients à haut risque (transplantés, immunosuppression,).

L'Interleukine-6 (IL-6) est également disponible en routine.

ENZYMOLOGIE

NORMES

ANTECEDENTS

BILAN HEPATIQUE

ASAT (GOT) : ASPARTATE AMINO TRANSFERASES

(Enzymologie selon IFCC 37°C sur COBAS 6000 - ROCHE)
ASAT 22 UI/L (N : < 38)

ALAT (GPT) : ALANINE AMINO TRANSFERASES

(Enzymologie selon IFCC 37°C sur COBAS 6000 - ROCHE)
ALAT 19 UI/L (N : < 41)

G.G.T. : GAMMA GLUTAMYL TRANSFERASE

(Enzymologie selon IFCC 37°C COBAS 6000 - ROCHE)
G.G.T. 25 UI/L (N : 13 à 60)

PAL : PHOSPHATASES ALCALINES

(Enzymologie selon IFCC 37°C sur COBAS 6000 - ROCHE)
PAL 75 UI/L (N : 56 à 119)

Dr MALIKA BENKIRAN

Dr MALIKA BENKIRAN
Pharmacien Biologiste
Centre de Biologie des Hôpitaux Casablanca
Tel: 0522 20 35 35 - 0662 38 03 39

مركز المستشفيات للتحليلات الطبية
Centre de Biologie des Hôpitaux

Prélèvement à domicile sur rendez-vous
Ouverture : Tous les Jours de 7 h à 19 h - Samedi de 7 h à 15 h



Dr Malika BENKIRAN
Pharmacien Biologiste

- Analyses Médicales
- Biologie Spécialisée
- Procréation Médicalement Assistée

EXAMEN du : 30/03/21 à 10h47

Édité le : 30/03/21 à 12h12

Mr. LAHLOU FILALI ABDERRAHIM
Patient 151897 Né(e) le 01/01/1946
Dr. CHEFCHAOUNI Souheil

Page : 3 / 3

Prélevé par le Laboratoire

BILIRUBINE

(Enzymologie selon Diazo sur COBAS 6000 - ROCHE)

BILIRUBINE TOTALE	6,70	mg/L : 0 à 10
	11,46	µmol/L
BILIRUBINE DIRECTE	2,80	mg/L (N : 0 à 2)
	4,79	µmol/L
BILIRUBINE INDIRECTE ...	3,90	mg/L (N : 0 à 10)
	6,67	µmol/L

BIOCHIMIE

NORMES

ANTECEDENTS

LIPASEMIE 50 U/L (13 à 60)
(Enzymologie selon IFCC 37°C sur COBAS 6000 - ROCHE)

Remarques

D'après les conclusions des conférences de consensus et recommandations internationales, le diagnostic de **PANCREATITE AIGUË** est évoqué quand l'élévation de la lipasémie équivaut à **3 FOIS LA NORMALE**.

Dr MALIKA BENKIRAN

Dr Malika BENKIRAN
Pharmacien Biologiste
Centre de Biologie des Hôpitaux Casablanca
Tél: 0522 20 35 35 - 0662 38 03 39

Urgences - 24 / 24 - 7 / 7 06 61 75 52 65



3, rue Caïd Najem ex Colonel GROS , Quartier des Hôpitaux - 20 360 CASABLANCA

Tél.: 05 22 20 35 35 - 05 22 49 06 65 - 05 20 99 99 44 - 06 61 75 52 65

E-mail : cbhmaroc@yahoo.fr Site web : www.cbh.ma

ORDONNANCE

Dr:

Charbel

CHARF CHAOUKI Souhail
Anesthésiste Réanimateur
Tél. 05 22 999 444-Fax: 0522 25 46 13
Alhayat Oasis Clinic

Date : 30/03/2023

Nom et Prénom du patient :

LATIKA KHALIL

Mme

Age :

TV u thorax M. Latika
pelvique

RADIOLOGIE QUARTIER DES HOPITAUX
Place de l'Institut Pasteur
Boulevard Abdelloumen - Casablanca
Tél.: 05 22 27 83 83 / 05 22 27 81 77
Fax: 05 22 27 81 77

Dr. CHARIF CHAOUKI Souhail
Anesthésiste Réanimateur
Tél. 05 22 999 444-Fax: 0522 25 46 13
Alhayat Oasis Clinic

Signature :

الفحص بالأشعة في المستشفيات

RADIOLOGIE QUARTIER DES HÔPITAUX

RÉSIDENCE PASTEUR

إقامة باستور

SCANNER SPIRALE 64B : CORO-SCANNER, COLOSCOPIE VIRTUELLE, DENTA SCANNER
ECHOGRAPHIE 3D, 4D DOPPLER COULEUR - RADIOLOGIE CONVENTIONNELLE NUMERISÉE
MAMMOGRAPHIE - OSTEODENSITOMERIE - PANORAMIQUE DENTAIRE
RADIOLOGIE INTERVENTIONNELLE ET VASCULAIRE - IRM

Casablanca, le 30/03/2021

Facture N° 1318/2021

Dr. N. BENNANI

Nom patient : **LAHLOU FILALI ABDERRAHMAN**

Examen(s) réalisé(s) :

Dr. Y. BOUZIDI

SCANNER THORACO-ABDOMINO-PELVIAN

Dr. M.Z. CHAOUI

Montant : **deux mille six cents (2600 DH)**

Dr. T. TAIFOUR

ARRETEE LA PRESENTE FACTURE A LA SOMME DE :
DEUX MILLE SIX CENTS DHS

*RADIOLOGIE QUARTIER DES HÔPITAUX
Place de l'Institut Pasteur
Boulevard Abdelmoumen - Casablanca
Tél.: 05 22 27 83 83 / 05 22 27 81 77
Fax: 05 22 27 81 77*

الفحص بالأشعة في المستشفيات

RADIOLOGIE QUARTIER DES HÔPITAUX

RÉSIDENCE PASTEUR

إقامة باستور

SCANNER SPIRALE 64B : CORO-SCANNER, COLOSCOPIE VIRTUELLE, DENTA SCANNER
 ECHOGRAPHIE 3D, 4D DOPPLER COULEUR - RADIOLOGIE CONVENTIONNELLE NUMERISÉE
 MAMMOGRAPHIE - OSTEODENSITOMÉRIE - PANORAMIQUE DENTAIRE
 RADIOLOGIE INTERVENTIONNELLE ET VASCULAIRE - IRM

Casablanca , le 30/03/2021

Hj

Patient : **LAHLOU FILALI ABDERRAHMAN**

Examen réalisé : **SCANNER THORACO-ABDOMINO-PELVIAN**

RC :

Dr. N. BENNANI

Patient opéré pour hernie inguinale droite
 Douleurs thoraciques.

TECHNIQUE :

Acquisition volumique en mode hélico multibarrette sur un scanner
 64 barrettes par une collimation millimétrique sans puis après injection de
 produit de contraste iodé en bolus au temps artériel puis au temps portal

Dr. Y. BOUZIDI

Résultats :

A l'étage thoracique :

- On retrouve une petite formation nodulaire du culmen de 24 x 16 x 11 mm environ présentant quelques prolongements fibreux linéaires en périphérie et ne présentant pas de réhaussement significatif après injection ou de calcification anormale.
- Lésions d'emphysème pan lobulaire prédominant au niveau des deux lobes supérieurs
- Pas de foyer parenchymateux ni de signe d'atteinte en verre dépoli.
- Pas d'épanchement pleural ou péricardique.
- Pas d'anomalie notable des principales structures vasculaires du médiastin en dehors de quelques calcifications athéromateuses de la crosse aortique et de l'aorte thoracique descendante ainsi que de l'artère coronaire gauche

Dr. T. TAIFOUR

RADIODIAGNOSTIC QUARTIER DES HÔPITAUX
 Angle Rue Place Charles Nicolle et
 Rue Dr. Magendie - Casablanca
 Tél. : 05 22 22 44 51 - 05 22 27 83 83
 05 22 27 81 77 - 05 22 27 34 01

....

RÉSIDENCE PASTEUR

SCANNER SPIRALE 64B : CORO-SCANNER, COLOSCOPIE VIRTUELLE, DENTA SCANNER
 ECHOGRAPHIE 3D, 4D DOPPLER COULEUR - RADIOLOGIE CONVENTIONNELLE NUMÉRISÉE
 MAMMOGRAPHIE - OSTEODENSITOMÉRIE - PANORAMIQUE DENTAIRE
 RADIOLOGIE INTERVENTIONNELLE ET VASCULAIRE - IRM

Dr. N. BENNANI

Dr. Y. BOUZIDI

Dr. M.Z. CHAOUI

Dr. T. TAIFOUR

Au niveau abdomino-pelvien :

- Foie légèrement atrophique de densité homogène sans lésion focale visible.
- La loge de cholécystectomie paraît libre.
- Légère visibilité des voies biliaires intra et extra hépatiques sans dilatation franche en rapport avec les séquelles de cholécystectomie.
- Petit diverticule du deuxième duodénum.
- Pancréas de volume normal homogène sans dilatation du canal de Wirsung.
- Pas d'anomalie splénique
- Pas d'anomalie rénale notable en dehors de quelques kystes simples du cortex rénal de type 1 de Bosniak notamment deux formations kystiques contigües en polaire inférieur mesurant respectivement 54 mm et 60 mm du côté gauche.
- Pas de dilatation des cavités excrétrices et des uretères.
- Pas d'anomalie vésicale.
- Prostate légèrement augmentée de volume avec quelques calcifications d'allure bénigne centrales.
- Pas d'anomalie pariétale digestive.
- Pas d'adénopathie ceoliomésentérique, lombo-aortique ou des chaînes pelviennes
- Pas d'ascite
- Remaniements œdémateux en regard de l'orifice herniaire droit dans les suites opératoire

AU TOTAL :

- La petite formation nodulaire du lobe supérieur du poumon gauche d'aspect bilobé estimée à 24 x 16 x 12 mm paraît stable par rapport au scanner précédent notamment au dernier scanner du 14/12/2020.
- Remaniements œdémateux en regard de la région inguinale droite dans les suites de l'intervention chirurgicale récente.
- Pas d'autre anomalie significative suspecte visible
- Confrontation au reste du bilan biologique.

Signé : Dr CHAOUI M.Z