

RECOMMANDATIONS IMPORTANTES A LIRE POUR TIVER LES REMBOURSEMENTS ET EVITER LES REJETS

ditions générales :

Le cadre réservé à l'adhérent doit être dûment renseigné.

Le cadre réservé au médecin doit être renseigné par le praticien lui-même notamment la nature de la maladie.

La validité de la feuille de soins est limitée à 3 mois à compter de la première consultation.

L'entente préalable est exigée pour toute hospitalisation médicale, chirurgicale, soins dentaires spéciaux, extractions multiples, parodontie orthodontie, prothèses dentaires, prothèses auditives ou orthopédiques ainsi que pour tous les actes effectués en série.

En cas d'accident, une déclaration précisant les causes et circonstances de l'accident est à joindre à la feuille de soins.

Pharmacie :

Les vignettes des médicaments doivent être obligatoirement jointes aux ordonnances.

Pour les médicaments sans vignettes une facture de la pharmacie doit être jointe.

diologie et Biologie :

La facture ainsi qu'une copie des résultats des analyses ou du compte rendu (sous pli confidentiel) doivent être jointes à l'ordonnance médicale pour toute demande de remboursement.

Un pli confidentiel du médecin prescripteur des analyses ou radios peut être demandé par le médecin conseil de la mutuelle.

Optique :

L'ordonnance du médecin prescripteur et la facture de l'opticien sont à joindre à la feuille de soins.

Rééducation :

L'entente préalable renseignée par le médecin prescripteur est exigée avant le début des séances de rééducations.

Pour le remboursement, la facture et le calendrier des séances effectuées sont à joindre à la feuille de soins.

Dentaire :

En cas de prothèses ou de traitement canalaires, l'accord préalable renseigné sur la feuille de soins est obligatoire avant le début de traitement.

La facture doit être jointe à la feuille de soins pour toute demande de remboursement.

La radio-après soins est obligatoire en cas de prothèses ou de traitement canalaires.

Maladie et Affection Longue Durée ALD et ALC :

La déclaration de maladie chronique doit être renseignée par le médecin prescripteur et renouvelée tous les 6 mois.

Adresses Mails utiles

- 0 Réclamation : contact@mupras.com
- 0 Prise en charge : pec@mupras.com
- 0 Adhésion et changement de statut : adhesion@mupras.com

La MUPRAS garantit le respect de la loi n° 09-08 relative à la protection des personnes physiques à l'égard du traitement des données à caractère personnel.



MUPRAS

Mutuelle de Prévoyance
& d'Actions Sociales
de Royal Air Maroc

Déclaration de Maladie

N° P19- 0040954

☒ Maladie

☐ Dentaire

☐ Optique

☐ Autres

Cadre réservé à l'adhérent (e)

Matricule : 4892 Société : RAN

☐ Actif

☒ Pensionné(e)

☐ Autre :

Nom & Prénom : BENNANI DOUBIE MED AMRZ

Date de naissance : 11-04-1957

Adresse : RIYAD JADID HAR II N° 8 TARGA

Tél : 0661582510 Total des frais engagés : Dhs

Cadre réservé au Médecin

Cachet du médecin :

Dr Haïouji Id'issi Mahmoud
Gastro-entérologue
Route de Targa, Marrakech
Tél 05 24 43 31 32

Date de consultation : 31 MARS 2021

Nom et prénom du malade : CHLYEH BAJA

Lien de parenté :

☐ Lui-même

☒ Conjoint

☐ Enfant

Nature de la maladie : Gastrite

En cas d'accident préciser les causes et circonstances :

Dans le cas où la maladie aurait un caractère confidentiel, communiquer les renseignements sous pli confidentiel à l'attention du médecin conseil de la Mutuelle.

J'atteste sur l'honneur l'exactitude des renseignements portés sur la présente déclaration. Je déclare avoir pris connaissance de la clause relative à la protection des données personnelles.

Fait à : Marrakech Le : 31/03/2021

Signature de l'adhérent(e) :

Le : 31/03/2021

Signature de l'adhérent(e) :

Signature de l'adhérent(e) :

RELEVÉ DES FRAIS ET HONORAIRES				
Dates des Actes	Natures des Actes	Nombre et Coefficient	Montant détaillé des Honoraires	Cachet et signature du Médecin attestant le Paiement des Actes
31/03/21	C ₃		200,00	
05/04/21	C ₃			

31/03/21	C ₅		200,00	
05/04/21	G ₁			

Malouji Id-rissi Mahmoud
 Tro-entérologue
 Targa, Marrakech
 06 43 31 32

EXECUTION DES ORDONNANCES		
Cachet du Pharmacien ou du Fournisseur	Date	Montant de la Facture
	31/03/2021	
	05/04/2021	

300, 300

ANALYSES - RADIOGRAPHIES			
Cachet et Signature du Laboratoire et du Radiologue	Date	Désignation des Coefficients	Montant des Honoraires
Cabinet de Gastro-entérologie Route de Targui-Mekki Tél 05 24 43 30 30 Dr Haidjoui Gastrop. Route de Targui-Mekki Tél 05 24 43 30 30	31/03/21	Ech. Abdominale 230	300,00
	31/03/21	Fibue. Scd. + Biopsie K.S.	600,00
	02/04/21	Punog	450,00

650 ph

[illegible]

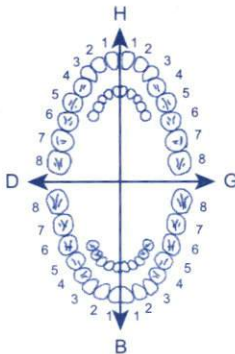
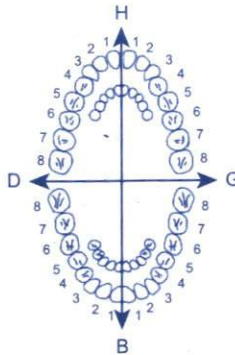
IV

RELEVÉ DES FRAIS ET HONORAIRES

Le praticien est prié de préciser la dent traitée, l'acte pratiqué en indiquant la nature des soins.

Important :
Veuillez joindre les radiographies en cas de prothèses ou de traitement canaux, ainsi que le bilan d

Veuillez joindre les radiographies en cas de prothèses ou de traitement canaux, ainsi que le bilan d

SOINS DENTAIRES	Dents Traitées		Nature des Soins	Coefficient	
					COEFFICIENT DES TRAVAUX
					MONTANTS DES SOINS
					DEBUT D'EXECUTION
					FIN D'EXECUTION
O.D.F PROTHESES DENTAIRES	DETERMINATION DU COEFFICIENT MASTICATOIRE				
	<div><div>H</div><div><div>2553341221433552</div><div>0000000000000000</div><div>D0000000000000000G</div><div>3553341111433553</div></div><div>B</div></div>				COEFFICIENT DES TRAVAUX
	<div><div>(Création, remont, adjonction)</div><div>Fonctionnel, Thérapeutique, nécessaire à la profession</div></div>				MONTANTS DES SOINS
					DATE DU DEVIS
					DATE DE L'EXECUTION

VISA ET CACHET DU PRATICIEN ATTESTANT L'EXECUTION

Dr. Mahmoud HAJOUJI IDRISSE

SPECIALISTE

des Maladies de l'Appareil Digestif
Foie - Estomac - Intestins - Hémorroïdes

Diplômé de la Faculté de Médecine de
Montpellier (FRANCE)

Vidéo-Endoscopie Digestive
Echographie Abdominale
Proctologie

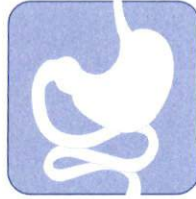

الدكتور محمود الحجوجي الإدريسي

أخصائي

في أمراض الجهاز الهضمي
الكبد - المعدة - الأمعاء - البواسير

خريج كلية الطب

بمونبولي (فرنسا)

التنظير الداخلي بالكاميرا

الفحص بالصدى الصوتي

Marrakech, le 31/03/2021 مراكش في

FACTURE

Je soussigné, Docteur Mahmoud HAJOUJI IDRISSE, certifie

avoir reçu de M. CHLYEH RABA

la somme de : 1100.00 DHs

Mille Cent DH

d'honoraires pour la réalisation d'une :

CS = 200.00 DHs

Echo Abdominale 30 => 300,00 DH

Fibro OGD + Biopsie K50 => 600,00 DH

Dr. M. HAJOUJI IDRISSE

Dr Hajouji Id-rissi Mahmoud
Gastro-entérologue
Route de Targa, Marrakech
Tél 05 24 43 31 32

Dr. Mahmoud HAJOUJI IDRISSE

SPECIALISTE

des Maladies de l'Appareil Digestif
Foie - Estomac - Intestins - Hémorroïdes

Diplômé de la Faculté de Médecine de
Montpellier (FRANCE)

Vidéo-Endoscopie Digestive
Echographie Abdominale
Proctologie

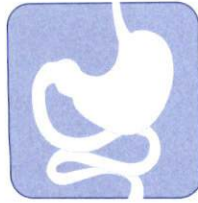

الدكتور محمود الحوجي الإدريسي

أخصائي

في أمراض الجهاز الهضمي
الكبد - المعدة - الأمعاء - البواسير

خريج كلية الطب

بمونبيلي (فرنسا)

التنظير الداخلي بالكاميرا

الفحص بالصدى الصوتي

Marrakech, le 31 MARS 2021 مراکش في

102.00
1/ AULECH (28gél)

28.20
2/ SULPIDAL 50mg

50.40
3/ MUSTON 80. 30cp

180.60 1cp x 31/5 AULECH

Dr Hajouji Id-rissi
Gastro-enté
Route de Targa
Tél: 05 24 43 31 32

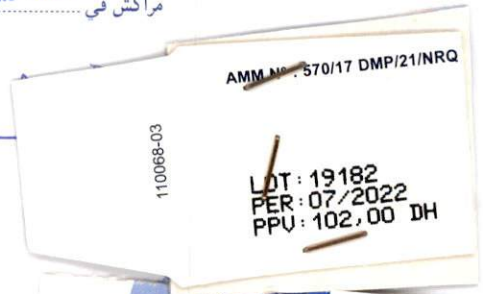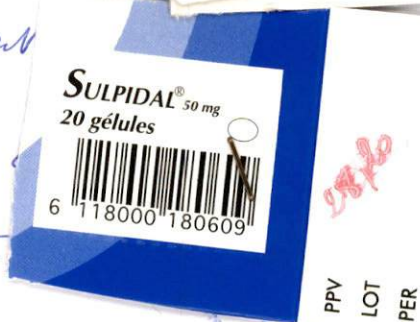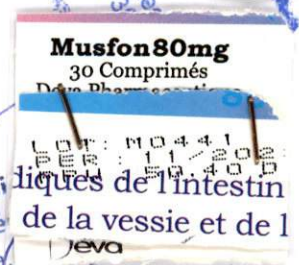

Dr. Mahmoud HAJOUJI IDRISSE

SPECIALISTE

des Maladies de l'Appareil Digestif
Foie - Estomac - Intestins - Hémorroïdes

Diplômé de la Faculté de Médecine de
Montpellier (FRANCE)

Vidéo-Endoscopie Digestive
Echographie Abdominale
Proctologie

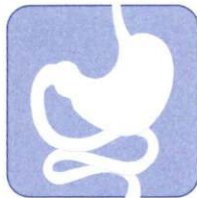

الدكتور محمود الحوجي الإدريسي

أخصائي

في أمراض الجهاز الهضمي
الكبد - المعدة - الأمعاء - البواسير

خريج كلية الطب

بمونبيلي (فرنسا)

التنظير الداخلي بالكاميرا

الفحص بالصدى الصوتي

Marrakech, le 05 AVR. 2021 مراكش في

AMM N° : 579/17 DMP/21/NRC

102,00
15
4 Aulcer (28 gel)



AMM N° : 579/17 DMP/21/NRC

LOT: 20013
PER: 10/2022
PPV: 102,00 DH

803,00
15
1 gel x 21 J Aven

803,00
15
2 PYLERA gel

3 gel x 4 J

284, 134, 174

905,00



Dr Hajouji Id-rissi Mahmoud
Gastro-entérologue
Route de Targa, Marrakech
Tel : 05 24 43 31 32



طريق تارغة. زاوية شارع الكولونيل غربي. مركز الأعمال فكتور هيغو (30 متر بعد ثانوية فكتور هيغو) - مراكش
Route de Targa, Angle Av. du Colonel Gazeille. Centre d'affaires Victor Hugo (30 m après Lycée Victor Hugo)
Guéliz - Marrakech
Tél. : 05.24.43.31.32 : الهاتف
ICE : 001628250000075



CABINET DE PATHOLOGIE DU SUD

Dr. Nadia Benabderrazik

CES d'anatomie et de cytologie pathologiques
Diplômée de la faculté de médecine de Montpellier

الدكتورة نادية بن عبد الرزاق
طبيبة متخصصة في التشريح المرضي
خريجة كلية الطب بمونبولي

DEMANDE D'EXAMEN

Date du prélèvement :

Dr Hajouji ^{No} Id-rissi Mahmoud
Gastro-entérologue

Route de Targa. Marrakech

Médecin demandeur : Tél. 05.24.43.31.32

Nom et prénom du patient :

Age :

Nature du prélèvement :

Cytologie □

Biopsie ☒

Pièce opératoire □

Extemporaneé ☐

Siège du prélèvement :

Dr. Nadia BENABDERRAZIK

anatomocytopathologiste

Imm. Moutawakil - Rue Mauritanie
Marrakech - Guélin

Tel.: 044 43 60 83 - Fax: 044 43 60 79

Renseignements cliniques et paracliniques :

Frottis de dépistage :

Vagin ☐

Exocol ☐

Date des dernières règles :

Traitement hormonal :

N.B. : pour tout prélèvement osseux, prière de fournir un cliché radiologique.

Immeuble Moutawakil. Rue Mauritania - Guéliz - 40 000 Marrakech ● عمارة المتوكّل، زنقة موريطانيا - حليز - مراكش

الهاتف: 05 24 43 60 83 - الفاكس: 05 24 43 60 79 Fax :

pathosud@menara.ma

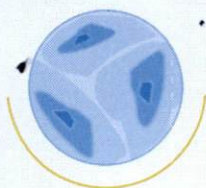

CABINET DE PATHOLOGIE DU SUD

Dr. Nadia Benabderrazik

CES d'anatomie et de cytologie pathologiques
Diplômée de la faculté de médecine de Montpellier

Patente : 45105152

IF : 68930571

ICE : 001890101000040

Marrakech, le 2 avril 2021

FACTURE n° 2303/21

Nom et prénom : Mme CHLYEH Raja

Adressée par le Dr Mahmoud HAJOUJI IDRISSE

Cotation : P409 = 450,00 DH

Arrêtée à la somme de : QUATRE CENT CINQUANTE DIRHAMS

Dr Nadia Benabderrazik

Dr. Nadia BENABDERRAZIK
anatomocytologiste
Imm. Moutawakil - Rue Mauritania
Marrakech - Guéliz
Tél : 05 24 43 60 83 - Fax : 05 24 43 60 79

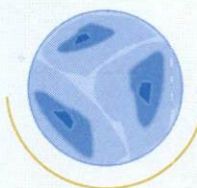

CABINET DE PATHOLOGIE DU SUD

Dr. Nadia Benabderrazik

CES d'anatomie et de cytologie pathologiques
Diplômée de la faculté de médecine de Montpellier

Marrakech, le 2 avril 2021

Mme CHLYEH Raja, née en 1967.

Ordonnance du Dr Mahmoud HAJOUJI IDRISI

Examen n° 21P816C

Reçu le : 31 mars 2021

Nature ou siège du prélèvement : Estomac (biopsies).

Renseignements cliniques :

FOGD : gastrite superficielle.

COMPTE RENDU

Les 5 fragments biopsiques examinés concernent une muqueuse fundique, normalement développée et différenciée. Le chorion est oedémateux et congestif, siège d'un infiltrat leucocytaire mononucléé modéré, parfois nodulaire, associé à quelques suffusions hémorragiques. *Helicobacter Pylori* est rarement retrouvé au fond des cryptes.

Absence enfin, de signe de dysplasie ou de néoplasie.

Conclusion :

Inflammation fundique chronique et modérée, avec présence d'*Helicobacter Pylori* (+), sans signe d'atrophie, d'activité ou de métaplasie.

Dr Nadia Benabderrazik

Dr. Nadia BENABDEKRAZIK
anatomocytologiste
Imm. Moutawakil - Rue Mauritania
Marrakech - Guéliz
Tél. : 044 43 60 83 - Fax : 044 43 60 79

SPECIALISTE

des Maladies de l'Appareil Digestif
Foie - Estomac - Intestins - Hémorroïdes

Diplômé de la Faculté de Médecine de
Montpellier (FRANCE)

Vidéo-Endoscopie Digestive
Echographie Abdominale
Proctologie

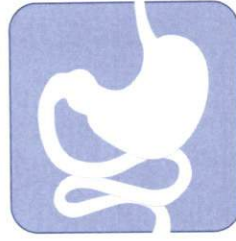

Marrakech le 31 mars 2021

أخصائي

في أمراض الجهاز الهضمي
الكبد - المعدة - الأمعاء - البواسير

خريج كلية الطب

بموسولبي (فرنسا)

التنظير الداخلي بالكاميرا

الفحص بالصدى الصوتي

COMPTE RENDU D'ECHOGRAPHIE ABDOMINALE

PRENOM: Raja

NOM: CHLYEH

D.N.: 1967

INDICATION: Douleur abdominale.

Echographe: General Electric, Versana.

Résultats:

- Le foie est de taille normale et d'écho structure homogène, sans dilatation des VBIH ou EH.
- Absence d'anomalie de calibre ou de trajet des structures veineuses portales ou sus hépatiques
- La vésicule biliaire est absente: Cholécystectomie
- Le pancréas est d'aspect échographique normal.
- La rate est homogène et de taille normale.
- Les deux reins sont de taille normale sans dilatation des cavités pyélocalicielles.
- NB: Légère distension colique.

CONCLUSION: Cholécystectomie

A compléter par une FOGD

DR M. HAJOUJI IDRISSE

Dr Hajouji Id-rissi Mahmoud
Gastro-entérologue
Route de Targa, Marrakech
Tél 05 24 43 31 32



