

RECOMMANDATIONS IMPORTANTES A LIRE POUR ACTIVER LES REMBOURSEMENTS ET EVITER LES REJETS

Conditions générales :

- Le cadre réservé à l'adhérent doit être dûment renseigné.
- Le cadre réservé au médecin doit être renseigné par le praticien lui-même notamment la nature de la maladie.
- La validité de la feuille de soins est limitée à 3 mois à compter de la première consultation.
- L'entente préalable est exigée pour toute hospitalisation médicale, chirurgicale, soins dentaires spéciaux, extractions multiples, parodontie orthodontie, prothèses dentaires, prothèses auditives ou orthopédiques ainsi que pour tous les actes effectués en série.
- En cas d'accident, une déclaration précisant les causes et circonstances de l'accident est à joindre à la feuille de soins.

Pharmacie :

- Les vignettes des médicaments doivent être obligatoirement jointes aux ordonnances.
- Pour les médicaments sans vignettes une facture de la pharmacie doit être jointe.

Radiologie et Biologie :

- La facture ainsi qu'une copie des résultats des analyses ou du compte rendu (sous pli confidentiel) doivent être jointes à l'ordonnance médicale pour toute demande de remboursement.
- Un pli confidentiel du médecin prescripteur des analyses ou radios peut être demandé par le médecin conseil de la mutuelle.

Optique :

- L'ordonnance du médecin prescripteur et la facture de l'opticien sont à joindre à la feuille de soins.

Rééducation :

- L'entente préalable renseignée par le médecin prescripteur est exigée avant le début des séances de rééducations.
- Pour le remboursement, la facture et le calendrier des séances effectuées sont à joindre à la feuille de soins.

Dentaire :

- En cas de prothèses ou de traitement canalaires, l'accord préalable renseigné sur la feuille de soins est obligatoire avant le début de traitement.
- La facture doit être jointe à la feuille de soins pour toute demande de remboursement.
- La radio-après soins est obligatoire en cas de prothèses ou de traitement canalaires.

Maladie et Affection Longue Durée ALD et ALC :

- La déclaration de maladie chronique doit être renseignée par le médecin prescripteur et renouvelée tous les 6 mois.

Adresses Mails utiles

- 0 Réclamation : contact@mupras.com
- 0 Prise en charge : pec@mupras.com
- 0 Adhésion et changement de statut : adhesion@mupras.com

La MUPRAS garantit le respect de la loi n° 09-08 relative à la protection des personnes physiques à l'égard du traitement des données à caractère personnel.

MUPRAS - Centre Allal Ben Abdellah 6ème Etage Angle Rue Mohamed El-Kir et Rue Allal Ben Abdellah - Quartier de l'Horloge



Déclaration de Maladie

N° W19-587727

☒ Maladie ☐ Dentaire ☐ Optique ☐ A

Cadre réservé à l'adhérent (e)

Matricule : 4856 Société : RAM
☐ Actif ☐ Pensionné(e) ☐ Autre : 70835
 Nom & Prénom : GHABBAR MOSTAFA
 Date de naissance : 18/05/61
 Adresse :
 Tél. : 0661965316 Total des frais engagés :

Cadre réservé au Médecin

Cachet du médecin :

Date de consultation :
 Nom et prénom du malade : BENDOROU Karim
 Lien de parenté : ☐ Lui-même ☒ Conjoint ☐ Enfant
 Nature de la maladie : Affect. musculaire
 En cas d'accident préciser les causes et circonstances :
 Dans le cas où la maladie aurait un caractère confidentiel, communiquer les renseignements sous pli confidentiel à l'att. médecin conseil de la Mutuelle.

J'atteste sur l'honneur l'exactitude des renseignements portés sur la présente déclaration. Je
 avoir pris connaissance de la clause relative à la protection des données personnelles.

Fait à : Signature de l'adhérent(e) : Le : / /

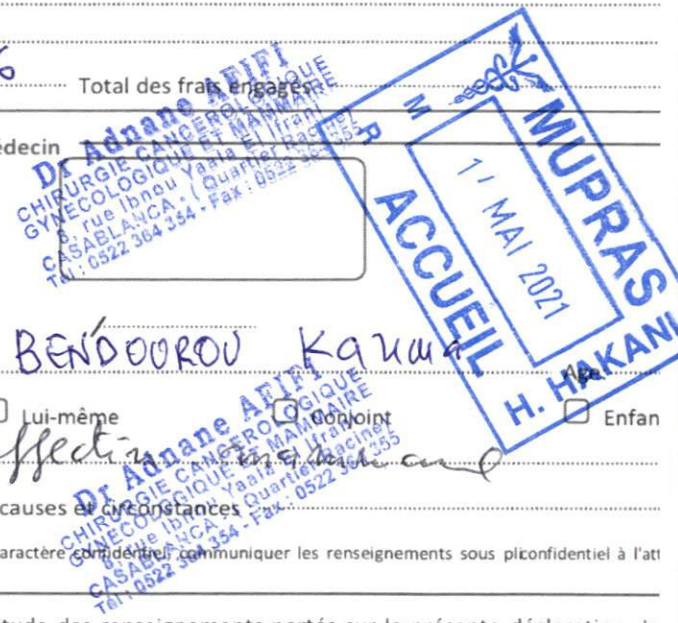

RELEVÉ DES FRAIS ET HONORAIRES

Dates des Actes	Natures des Actes	Nombre et Coefficient	Montant détaillé des Honoraires	Cachet et signature du Médecin attestant le Paiement des Actes
30/4/21	CS			INP : 09/11/2021

EXECUTION DES ORDONNANCES

Cachet du Pharmacien ou du Fournisseur

Date

Montant de la Facture

ANALYSES - RADIOGRAPHIES

Cachet et signature du Laboratoire et du Radiologue	Date	Désignation des Coefficients	Montant des Honoraires
Centre de Pathologie Casablanca	30/4/21	BX+P	3000,00

AUXILIAIRES MEDICAUX

Cachet et signature du Particien

Date des Soins

Nombre

AM

PC

IM

IV

Montant détaillé des Honoraires

RELEVÉ DES FRAIS ET HONORAIRES

Le praticien est prié de préciser la dent traitée, l'acte pratiqué en indiquant la nature des soins.

Important :

Veuillez joindre les radiographies en cas de prothèses ou de traitement canaux, ainsi que le bilan

SOINS DENTAIRES

Dents Traitées

Nature des Soins

Coefficient

INP :

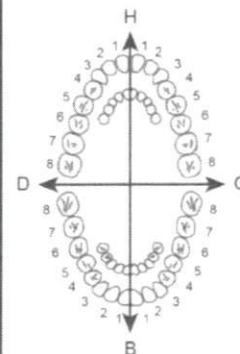

COEFFICIENT DES TRAVAUX

MONTANTS DES SOINS

DEBUT D'EXECUTION

FIN D'EXECUTION

O.D.F PROTHESES DENTAIRES

DETERMINATION DU COEFFICIENT MASTICATOIRE

H

25533412 21433552

00000000 00000000

D 00000000 00000000 G

35533411 11433553

B

COEFFICIENT DES TRAVAUX

MONTANTS DES SOINS

(Création, remont, adjonction)

Fonctionnel, Thérapeutique, nécessaire à la profession

DATE DU DEVIS

DATE DE L'EXECUTION

VISA ET CACHET DU PRATICIEN ATTESTANT LE DEVIS

VISA ET CACHET DU PRATICIEN ATTESTANT L'EXE

Dr. Amal BENKIRANE

Professeur d'Anatomie Pathologique
Ex. Enseignante à la Faculté de
Médecine de Casablanca

**CENTRE DE
PATHOLOGIE
SPÉCIALISÉE
CASABLANCA**

CASAPATH

Dr. Lamia JABRI

Professeur d'Anatomie Pathologique
Ex. Enseignante à la Faculté de
Médecine de Casablanca

DEMANDE D'EXAMEN ANATOMO-CYTOPATHOLOGIQUE

De la part du Dr : AFIFI

Nom et prénom du patient : Ms BENDOURO KARIMA

Age : 61 an Sexe : f

Date de prélèvement :

Renseignements cliniques et paracliniques :

Patiente de 61 an, avec lésions cutanées spicules
du pectoral sein gauche de 14 mm.
Bicr. grade I de 100 H&E et 10%
sur IAH. Lésions unguine du pectoral sein gauche
① nodules sub-areolaires noir nappé = fibroadénome
② peau de desquamation
③ sein gauche ② tumeur du pectoral
(avec radioclip)
③ ganglion sentinelle

Organe prélevé : 1/ sein gauche

Nature de l'acte réalisé : 3/ ganglion sentinelle

Biopsie antérieure : ☐ Oui ☐ Non Réf :

FCV : ☐ Vagin ☐ Exocol : ☐ Endocol : 2/ sein droit : tumeur sous-areolaire
un fibroadénome

Date des dernières règles : Parité : la 30/4/2021

Thérapeutique antérieure ou en cours :

Signature & Cachet **AFIFI**
CHIRURGIE CANCÉROLOGIQUE
GYNECOLOGIQUE ET MAMMAIRE
8, rue ibnou Yaala El Ifran
CASABLANCA (Quartier Racine)
Tél. : 05 22 364 354 - Fax : 0522 364 355



CENTRE DE PATHOLOGIE SPÉCIALISÉE CASABLANCA

6, rue des Hôpitaux - Résidence du Parc - 1er étage 20360 - Casablanca
Tel: 0522 22 13 46/66 - Fax : 0522 22 14 24 - Email : labocasapath@gmail.com
Patente 36333531 ICE 001624540000044

FACTURE

REF : 21/3827

Casablanca, le 17/05/2021

Date de facturation 17 / 05 / 2021
Médecin traitant Dr. AFIFI ADNANE
Patient BENDOUROU KARIMA - 075428
Demande **E10430633 - 30/04/2021**

Liste des examens

EXTEMPORANEE

A Payer 3 000,00 Dhs
coefficient-P #####

Arrêtée la présente facture à la somme de : TROIS MILLE DIRHAMS ET 00 CENTIMES

CENTRE DE PATHOLOGIE
Spécialisée Casablanca
6, Rue des Hôpitaux Résidence
du Parc 1er Etage 20360 - Casablanca
Tel: 0522 22 13 46/66 - Fax: 0522 22 14 24

Dr. Lamia JABRI

Professeur d'Anatomie Pathologique
Ex. Enseignante à la Faculté de
Médecine de Casablanca



CENTRE DE
PATHOLOGIE
SPÉCIALISÉE
CASABLANCA

CASAPATH

Dr. Amal BÉ

Professeur d'Anatomie Pathologique
Ex. Enseignante à la Faculté de
Médecine de Casablanca

RECU LE : 30/04/2021

EDITE LE : 05/05/2021

NOM & PRENOM : BENDOUROU KARIMA

PRESCRIPTEUR : Dr. AFIFI ADNANE

AGE : 61 ans

Code Patient : 075428

N/REF : 10430633

ORGANE : SEIN

RENSEIGNEMENTS CLINIQUES

Lésion tumorale spiculée du QI externe du sein gauche de 14 mm - MB: CCI grade I RE100% RP0 HER2-Ki10%. En IRM: lésion unique du QIExt du sein gauche - Nodule rétroaréolaire droit biopsié: adénofibrome. Sein gauche: tumorectomie QIExterne avec radioclip - Ganglion sentinelle - Peau de désépidermisation - Sein droit: tumorectomie rétroaréolaire (fibroadénome).

COMPTE RENDU ANATOMOPATHOLOGIQUE

EXAMEN EXTEMPORANE AU BLOC OPERATOIRE:

SEIN GAUCHE:

- **Ganglion sentinelle axillaire gauche:** pèse 10 grammes et mesure 3,5x3,5x1,3 cm. Il renferme 5 ganglions mesurant entre 0,5 et 1,8 cm non métastatiques.

- **Tumorectomie QIExterne du du sein gauche (avec radio-clip):** à l'état frais, fixée sur un liège et orientée. Elle pèse 45 grammes et mesure 6,5 de hauteur, 7 cm de diamètre et 1,7 cm de profondeur. La face profonde est lisse. A la coupe, on retrouve un nodule tumoral blanc-grisâtre mal limité mesurant 2 cm de hauteur, 1 cm de profondeur et 1,5 cm de diamètre. Il est situé à 2 cm de la limite supérieure, 1,5 cm de la limite inférieure, 0,3 cm de la limite profonde, 0,4 cm de la limite antérieure, 1,3 cm de la limite interne et 1,5 cm de la limite externe.

SEIN DROIT:

Tumorectomie mammaire rétroaréolaire droite: pesant 5 grammes et mesurant 1,6x1,2x0,8 cm est examinée. A la coupe, il s'agit d'un nodule ferme, blanchâtre lobulé et élastique.

Répondu au bloc opératoire:

SEIN GAUCHE: Les limites de résection glandulaire sont saines. Ganglion sentinelle: absence de métastase ganglionnaire 0N+/5N.

SEIN DROIT: adénofibrome simple de 1,6 cm de grand axe.

EXAMEN APRES INCLUSION EN PARAFFINE :

SEIN GAUCHE:

- **Tumorectomie QIExterne du du sein gauche:** Histologiquement, l'inclusion en paraffine du foyer tumoral sus identifié montre la présence d'une prolifération carcinomateuse invasive agencée en petites travées et en amas. La stroma réaction est fibreuse sans composante intracanalair ni emboles vasculaires péritumoraux. Or

Pr. Amal BÉ
Page 1/2

Dr. Lamia JABRI

Professeur d'Anatomie Pathologique
Ex. Enseignante à la Faculté de
Médecine de Casablanca



CENTRE DE
PATHOLOGIE
SPÉCIALISÉE
CASABLANCA

CASAPATH

Dr. Amal BENKIRANE

Professeur d'Anatomie Pathologique
Ex. Enseignante à la Faculté de
Médecine de Casablanca

EDITE LE : 05/05/2021
N/REF : 10430633

NOM & PRENOM : BENDOUROU KARIMA
PRESCRIPTEUR : Dr. AFIFI ADNANE

COMPTE RENDU ANATOMOPATHOLOGIQUE SUITE

observe des foyers d'engainements périnerveux. Les cellules tumorales montrent des atypies cyto-nucléaires modérées avec des mitoses de l'ordre de 8 mitoses par 10 champs au fort grossissement. Les limites latérales et profonde glandulaires sont saines.

- **Ganglion sentinelle axillaire gauche:** Les cinq ganglions sont examinés en totalité sur plusieurs niveaux de coupe. Ils sont tous non métastatiques montrant une histiocytose sinusale.

- **Peau de désépidermisation:** un fragment mesurant 10,5x1,5 cm sans anomalie macroscopique. Il s'agit histologiquement d'un tissu cutané siège de dermite chronique.

SEIN DROIT:
Tumorectomie mammaire rétroaréolaire droite: L'examen histologique des différents prélèvements effectués au niveau du nodule, montre une prolifération fibro-épithéliale fait de canaux de taille variée arrondis de petite taille ou étirés voire kystisés à double couche épithéliale. Le revêtement présente par places, une hyperplasie régulière sans atypie ni mitoses. Le stroma est fibreux également hyperplasique et dense.

CONCLUSION: SEIN GAUCHE:

- **Tumorectomie QI Externe du du sein gauche:** Carcinome infiltrant et peu différencié de type non spécifique NOS mesurant 2 cm de grand axe, grade SERII (3+2+1) sans composante in situ ni emboles vasculaires péritumoraux. Engainements tumoraux périnerveux. Les limites de résection latérales et profonde sont saines.

- **Ganglion sentinelle axillaire gauche :** absence de métastase ganglionnaire, 0N+/5N.

- **Classification pTNM/AJCC2017:** pT1cN0-R0

- **Peau de désépidermisation:** dermite chronique non spécifique.

SEIN DROIT:

- **Adénofibrome mammaire simple** de 1,6 cm de grand axe, d'exérèse complète. Absence de malignité.

Signé : Dr. Amal BENKIRANE

Pr. Amal BENKIRANE

Anatomie - Faculté de Médecine
Centre de Pathologie Casapath
5, Rue des Hôpitaux - Résidence du Parc - 20360 Casablanca
Tél.: 05 22 22 13 46 / 66 - Fax : 05 22 22 14 24 - Page: 2/2