

RECOMMANDATIONS IMPORTANTES A LIRE POUR ACTIVER LES REMBOURSEMENTS ET EVITER LES REJETS

Conditions générales :

- Le cadre réservé à l'adhérent doit être dûment renseigné.
- Le cadre réservé au médecin doit être renseigné par le praticien lui-même notamment la nature de la maladie.
- La validité de la feuille de soins est limitée à 3 mois à compter de la première consultation.
- L'entente préalable est exigée pour toute hospitalisation médicale, chirurgicale, soins dentaires spéciaux, extractions multiples, parodontie orthodontie, prothèses dentaires, prothèses auditives ou orthopédiques ainsi que pour tous les actes effectués en série.
- En cas d'accident, une déclaration précisant les causes et circonstances de l'accident est à joindre à la feuille de soins.

Pharmacie :

- Les vignettes des médicaments doivent être obligatoirement jointes aux ordonnances.
- Pour les médicaments sans vignettes une facture de la pharmacie doit être jointe.

Radiologie et Biologie :

- La facture ainsi qu'une copie des résultats des analyses ou du compte rendu (sous pli confidentiel) doivent être jointes à l'ordonnance médicale pour toute demande de remboursement.
- Un pli confidentiel du médecin prescripteur des analyses ou radios peut être demandé par le médecin conseil de la mutuelle.

Optique :

- L'ordonnance du médecin prescripteur et la facture de l'opticien sont à joindre à la feuille de soins.

Rééducation :

- L'entente préalable renseignée par le médecin prescripteur est exigée avant le début des séances de rééducations.
- Pour le remboursement, la facture et le calendrier des séances effectuées sont à joindre à la feuille de soins.

Dentaire :

- En cas de prothèses ou de traitement canaux, l'accord préalable renseigné sur la feuille de soins est obligatoire avant le début de traitement.
- La facture doit être jointe à la feuille de soins pour toute demande de remboursement.
- La radio-après soins est obligatoire en cas de prothèses ou de traitement canaux.

Maladie et Affection Longue Durée ALD et ALC :

- La déclaration de maladie chronique doit être renseignée par le médecin prescripteur et renouvelée tous les 6 mois.

Adresses Mails utiles

- Réclamation : contact@mupras.com
- Prise en charge : pec@mupras.com
- Adhésion et changement de statut : adhesion@mupras.com

La MUPRAS garantit le respect de la loi n° 09-08 relative à la protection des personnes physiques à l'égard du traitement des données à caractère personnel.

MUPRAS : Centre Allal Ben Abdellah - 6ème Etage Angle Rue Mohamed Fakir et Rue Allal Ben Abdellah - Quartier de l'Horloge Casablanca 20000 - Tél. 05 22 20 45 45 (LG) - Fax : 05 22 22 78 18 - www.mupras.com



Déclaration de Maladie

N° W21-623835

72347

CA

☒ Maladie

☐ Dentaire

☐ Optique

☐ Autres

Cadre réservé à l'adhérent (e)

Matricule : 9413 Société : RIA M
☒ Actif ☐ Pensionné(e) ☐ Autre
 Nom & Prénom : Esselaoui Mohammed Samir
 Date de naissance : 08/05/1972
 Adresse : 388, Rue IBRAHIM NABHII APTE 6 Casablanca
 Tél. : 0661223023 Total des frais engagés : 4391,00 Dhs

Cadre réservé au Médecin

Cachet du médecin :
 Date de consultation : 05/04/2021
 Nom et prénom du malade : F. GUERAIN MARIAM Age : 39
 Lien de parenté : ☐ Lui-même ☒ Conjoint ☐ Enfant
 Nature de la maladie : Affection longue durée
 En cas d'accident préciser les causes et circonstances :
 Dans le cas où la maladie aurait un caractère confidentiel, communiquer les renseignements sous pli confidentiel à l'attention du médecin conseil de la Mutuelle.

J'atteste sur l'honneur l'exactitude des renseignements portés sur la présente déclaration. Je déclare avoir pris connaissance de la clause relative à la protection des données personnelles.

Fait à : Casablanca Le : 05/04/2021
 Signature de l'adhérent(e) : [Signature]

VOLET ADHERENT

Déclaration de maladie N° W21-623835

Remplissez ce volet, découpez le et conservez le.
 Il sera nécessaire de le présenter pour toute réclamation ultérieure.

Coupon à conserver par l'adhérent(e).

Matricule : 9413
 Nom de l'adhérent(e) : Esselaoui Samir
 Total des frais engagés : 4391 DH.
 Date de dépôt : 24/05/2021

Autorisation CNDP N° : A-A-215/2019

Docteur AFIFI Adnane

Docteurat d'Etat de la Faculté de Médecine d'Angers.

Ancien Praticien Hospitalier des Hopitaux R.S de Nantes.

CHIRURGIE CANCEROLOGIQUE

GYNECOLOGIQUE ET MAMMAIRE

CHIRURGIE PLASTIQUE ET RECONSTRUCTRICE DU

SEIN

8 Rue Ibn Yalaa El Ifrani . Quartier Racine. Casablanca

Tél : 0522 364 354. Tél et Fax : 0522 364 355

Email : cabinet.afifi@gmail.com

Casablanca, le

Dr Adnane AFIFI
CHIRURGIE CANCEROLOGIQUE
GYNECOLOGIQUE ET MAMMAIRE
8, rue Ibnou Yalaa El Ifrani
CASABLANCA - (Quartier Racine)
Tel : 0522 364 354 - Fax : 0522 364 355

Mme EL GUEROINI EP ESSELAOUI Mariam

Faire pratiquer au cabinet de radiologie les examens suivants :

- UNE IRM MAMMAIRE -3D

DR A. AFIFI

Dr Adnane AFIFI
CHIRURGIE CANCEROLOGIQUE
GYNECOLOGIQUE ET MAMMAIRE
8, rue Ibnou Yalaa El Ifrani
CASABLANCA - (Quartier Racine)
Tel : 0522 364 354 - Fax : 0522 364 355

CENTRE DE RADIOLOGIE
ROUDANI
100, Bd Brahim Roudani - Maarif
20.100 - Casablanca
Tel : 0522 26 72 96 / 06 22 25 13 02 / 06 22 25 13 04
06 22 25 13 07 / 06 22 25 50 70 - Fax 06 22 25 50 68
e-mail : roudaniradi@gmail.fr

LOT 04.2022
EXP

Gadovist®
1,0 mmol/ml
Fiacon de 7,5 ml
de solution injectable
Gadobutrol

P.P.V : 591,00 DH
Bayer S.A.



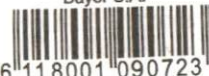

118001090723
Gadovist®
1,0 mmol/ml

Gadovist®
1,0 mmol/ml
Gadobutrol
solution injectable

— 7,5 ml
— i.v.



Produit de contraste pour IIRM.
Un ml de la solution injectable contient :
604,72 mg de gadobutrol,
Calcibutrol sodique, Trométamol,
l'acide chlorhydrique, eau p.p.
Fiacon à dose unique. Stérile.
Maintenir hors de portée des enfants.
Après ouverture du flacon la durée de
conservation ne doit pas dépasser
24h entre 2 et 8°C.
Jeter toute portion de la solution
restante non utilisée.
Titulaire au Maroc:
Bayer S.A. Tours Balzac
Angle Bd d'Amfa et rue de l'épargne
Casablanca
AMM N° 206/12 DMF/21/NRS
Fabrique par:
Bayer Pharma AG, Allemagne
Détenteur de la D.E en Algérie/Fabricant :
Bayer Pharma AG
1342 Berlin, Allemagne.
N° de la décision d'enregistrement (D.E.):
16/10/08A 069/4/24

— 7,5 ml
— i.v.



7,5 mL

— 7,5 ml
— عن طريق الوريد



غادوبوتول
1,0 مل/مل
غادوفيست®
محلول الحقن
وسط تخليق للتصوير بالرنين المغناطيسي.
يحتوي كل 1 مل من محلول الحقن على:
604,72 مغ من غادوبوتول.
محلول حقن، كلوريد، ماء مقطر، محلول للحقن.
يحفظ بعيداً عن متناول الأطفال.
عبر 24 ساعة واحدة، بمطعم.
يعد فتح العبوة مدة الحفظ لا يجب أن
تتعدى 24 ساعة بين 2 و 8 °م.
يجب التخلص من كل المحلول المتبقى
الغير مستعمل للحقن.
Bayer

85896733

Docteur AFIFI Adnane
Docteurat d'Etat de la Faculté de Médecine d'Angers.
Ancien Praticien Hospitalier des Hopitaux R.S de Nantes.
CHIRURGIE CANCEROLOGIQUE
GYNECOLOGIQUE ET MAMMAIRE
CHIRURGIE PLASTIQUE ET RECONSTRUCTRICE DU SEIN
8 Rue Ibn Yalaa El Ifrani . Quartier Racine. Casablanca
Tél :0522 364 354. Tél et Fax :0522 364 355
Email : cabinet.afifi@gmail.com

05/04/2021

Mme EL GUEROINI EP ESSELAOUI Mariam

NOTE D'HONORAIRES

Actes	Montant
Consultation	500,00
Total :	500,00

Arrêtée la présente note d'honoraire à la somme de :
CINQ CENTS DIRHAMS

Dr Adnane AFIFI
CHIRURGIE CANCEROLOGIQUE
GYNECOLOGIQUE ET MAMMAIRE
8 Rue Ibn Yalaa El Ifrani . Quartier Racine. Casablanca
Tél : 0522 364 354 - Fax : 0522 364 355



مركز الفحص الطبي بالأشعة الروداني CENTRE DE RADIODIAGNOSTIC ROUDANI

Dr. Houriya AMRANI MIKOU
Dr. Naïma BENJELLOUN DEBBAGH
Dr. Wafae MSEFER FAROUQI
Dr. Yasmina TAHIRI ZIATI
Dr. Abderrahim ADIL

Mammographie Numérisée / Tomosynthèse - Sénologie Interventionnelle -
Echographie Obstétricale 3D 4D - Echographie / Doppler Couleur - Ostéodensitométrie
Radiologie Conventiennelle - Radiologie Interventionnelle - Rachis Entier - Gonométrie
I.R.M. 1.5 Tesla - Scanner Spirale - Dentascanner

6,3,1, 7/04/21

m = EL GUEROU NI Mariam.

591, 00Gndovist 7.5 f S.V.

Centre de Radiodiagnostic Roudani
400, Bd. Brahim Roudani
Tél.: 022 23 50 70 / 06 60 73 95 97 / 0522 25 22 96
Fax: 022 23 50 68 - Casablanca

Dr. Naïma BENJELLOUN DEBBAGH
RADIOLOGUE - SENOLOGUE

صيدلية الروداني
PHARMACIE ROUDANI
Mme ELABAB Khedija Ep MIKOU
26, Bd Brahim Roudani Vers Hay Youssef
Maarif - Casablanca
Tél.: 05 22 27 23 88 / 05 22 27 12 24



مركز الفحص الطبي بالأشعة الروداني CENTRE DE RADIODIAGNOSTIC ROUDANI

Dr. Houriya AMRANI MIKOU
Dr. Naïma BENJELLOUN DEBBAGH
Dr. Wafae MSEFER FAROUQI
Dr. Yasmina TAHIRI ZIATI
Dr. Abderrahim ADIL

Mammographie Numérisée / Tomosynthèse - Sénologie Interventionnelle -
Echographie Obstétricale 3D 4D - Echographie / Doppler Couleur - Ostéodensitométrie
Radiologie Conventiennelle - Radiologie Interventionnelle - Rachis Entier - Gonométrie
I.R.M. 1.5 Tesla - Scanner Spirale - Dentascanner

Casablanca, le 07/04/2021

FACTURE N° : FA:00 3639/21
Nom : EL GUEROINI MARIAM

Arrêtée la présente facture à la somme de :

3 300,00 Dhs

TROIS MILLE TROIS CENTS DHS

Pour le(s) examen(s) suivant(e) :

IRM MAMMAIRE

3 300,00 Dhs

Total de : 3 300,00 Dhs

Mode de règlement

ATTIJARI WAFABANK /007780000357900000015342

INPE : 090000324

Centre de Radiodiagnostic Roudani
400, Bd. Brahim Roudani
Tél : 022 25 22 96 / 03 50 70
Fax : 022 25 50 68 - Casablanca



مركز الفحص الطبي بالأشعة الروداني CENTRE DE RADIODIAGNOSTIC ROUDANI

Dr. Houriya AMRANI MIKOU -

Dr. Naïma BENJELLOUN DEBBAGH

Dr. Wafae MSEFER FAROUQI

Dr. Yasmina TAHIRI ZIATI

Dr. Abderrahim ADIL

Mammographie Numérisée / Tomosynthèse - Sénologie Interventionnelle -

Echographie Obstétricale 3D 4D - Echographie / Doppler Couleur - Ostéodensitométrie

Radiologie Conventionnelle - Radiologie Interventionnelle - Rachis Entier - Gonométrie

I.R.M. 1.5 Tesla - Scanner Spirale - Dentascanner

Au total :

- Absence d'anomalie d'allure suspecte décelable ce jour au niveau du sein gauche restant.

- *NB/relecture de la mammographie: l'image de distorsion semble en fait construite par une superposition vasculaire.*

En vous remerciant de votre confiance

Dr. Naïma BENJELLOUN

"Dans le contexte épidémique COVID-19, nous vous informons du respect des recommandations sanitaires relatives aux mesures barrières et au bio-nettoyage des machines et des locaux au sein du CRR."



مركز الفحص الطبي بالأشعة الروداني CENTRE DE RADIODIAGNOSTIC ROUDANI

Dr. Houriya AMRANI MIKOU
Dr. Naïma BENJELLOUN DEBBAGH
Dr. Wafae MSEFER FAROUQI
Dr. Yasmina TAHIRI ZIATI
Dr. Abderrahim ADIL

Mammographie Numérisée / Tomosynthèse - Sénologie Interventionnelle -
Echographie Obstétricale 3D 4D - Echographie / Doppler Couleur - Ostéodensitométrie
Radiologie Conventiennelle - Radiologie Interventionnelle - Rachis Entier - Gonométrie
I.R.M. 1.5 Tesla - Scanner Spirale - Dentascanner

Casablanca, Le 07/04/2021

Patient	EL GUEROINI MARIAM
Médecin traitant	DR AFIFI ADNANE
Examen(s) réalise(s)	IRM MAMMAIRE

COMPTE RENDU

RC/39A//2P/ /antécédent sénologique familial : tante maternelle/ antécédent personnel de néoplasie du sein droit traitée en 2016 par mastectomie + hormonothérapie.

-Un bilan sénologique réalisé le 26 septembre 2020 avait douté sur l'existence d' une distorsion architecturale glandulaire située à l'U.Q.Ext du sein gauche sans anomalie échographique associée.

Technique :

- *Séquence axiale T1 en Spin Echo.
- *Séquence axiale T2 en Spin Echo.
- *Séquences axiales dynamiques injectées et soustraites répétées toutes les 90 secondes en 5 phases.
- *Reconstruction sagittale tardive haute résolution en FAT SAT.

Résultat :

- Sein gauche : siège de zones denses éparses.
- Après injection de gadolinium, le rehaussement glandulaire est marqué, masquant.
- Il n'est pas visualisé de masse ni de rehaussement non masse d'allure suspecte.
- Respect de la plaque aréolo-mamelonnaire, des plans cutanés et du plan pectoral.
- Absence d'anomalie d'allure suspecte visible au niveau de la paroi thoracique droite.
- Absence d'image ganglionnaire d'allure suspecte visible au niveau des creux axillaires.