

Conditions générales :

Le cadre réservé à l'adhérent doit être dûment renseigné.
Le cadre réservé au médecin doit être renseigné par le praticien lui-même notamment la nature de la maladie.
La validité de la feuille de soins est limitée à 3 mois à compter de la première consultation.
L'entente préalable est exigée pour toute hospitalisation médicale, chirurgicale, soins dentaires spéciaux, extractions multiples, parodontie orthodontie, prothèses dentaires, prothèses auditives ou orthopédiques ainsi que pour tous les actes effectués en série.

En cas d'accident, une déclaration précisant les causes et circonstances de l'accident est à joindre à la feuille de soins.

Pharmacie :

Les vignettes des médicaments doivent être obligatoirement jointes aux ordonnances.

Pour les médicaments sans vignettes une facture de la pharmacie doit être jointe.

Biologie et Biologie :

La facture ainsi qu'une copie des résultats des analyses ou du compte rendu (sous pli confidentiel) doivent être jointes à l'ordonnance médicale pour toute demande de remboursement.

Un pli confidentiel du médecin prescripteur des analyses ou radios peut être demandé par le médecin conseil de la mutuelle.

Optique :

L'ordonnance du médecin prescripteur et la facture de l'opticien sont à joindre à la feuille de soins.

Rééducation :

L'entente préalable renseignée par le médecin prescripteur est exigée avant le début des séances de rééducations.

Pour le remboursement, la facture et le calendrier des séances effectuées sont à joindre à la feuille de soins.

Dentaire :

En cas de prothèses ou de traitement canalaires, l'accord préalable renseigné sur la feuille de soins est obligatoire avant le début de traitement.

La facture doit être jointe à la feuille de soins pour toute demande de remboursement.

La radio-après soins est obligatoire en cas de prothèses ou de traitement canalaires.

Maladie et Affection Longue Durée ALD et ALC :

La déclaration de maladie chronique doit être renseignée par le médecin prescripteur et renouvelée tous les 6 mois.

Adresses Mails utiles

Réclamation : contact@mupras.com
Prise en charge : pec@mupras.com
Adhésion et changement de statut : adhesion@mupras.com

La MUPRAS garantit le respect de la loi n° 09-08 relative à la protection des personnes physiques à l'égard du traitement des données à caractère personnel.

MUPRAS : Centre Allal Ben Abdellah - 6ème Etage Angle Rue Mohamed Fakir et Rue Allal Ben Abdellah - Quartier de l'Horloge Casablanca 20000 - Tél. : 05 22 20 45 45 (LG) - Fax : 05 22 22 78 18 - www.mupras.com

☐ Maladie

☐ Dentaire

☐ Optique

☐ Autres

Cadre réservé à l'adhérent (e)

Matricule : 1830 Société : RAM 76595
☐ Actif ☒ Pensionné(e) ☐ Autre :
Nom & Prénom : LOUZ Mohammed
Date de naissance : 30-06-1943
Adresse : 29 Bd Abdallah ben Yassine Belvedere casa
Tél. : 06 62 13 7070 Total des frais engagés : Dhs

Cadre réservé au Médecin

Cachet du médecin :
Dr. EL MANOUCI Abdelkrim
GASTROENTEROLOGUE
19, Bd. de Bordeaux
Tél : 05 22 20 62 31 - Casablanca
Date de consultation : 30 MARS 2021
Nom et prénom du malade : LOUZ Mohamed Age :
Lien de parenté : ☐ Lui-même ☐ Conjoint ☐ Enfant
Nature de la maladie :
En cas d'accident préciser les causes et circonstances :
Dans le cas où la maladie aurait un caractère confidentiel, communiquer les renseignements sous pli confidentiel à l'attention du médecin conseil de la Mutuelle.

J'atteste sur l'honneur l'exactitude des renseignements portés sur la présente déclaration. Je déclare avoir pris connaissance de la clause relative à la protection des données personnelles.

Fait à : Le : / /
Signature de l'adhérent(e) :

20 MAR 1998

Dr. EL MANDI ANASSER
GASTROENTEROLOGUE
19, Bd. de Bordeaux
Tél. 05 22 20 62 31 - Casablanca

EXECUTION DES ORDONNANCES

Cachet du Pharmacien ou du Fournisseur	Date	Montant de la Facture

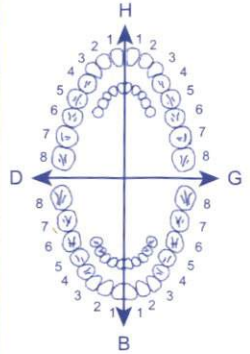
ANALYSES - RADIOGRAPHIES

Cachet et signature du Laboratoire et du Radiologue	Date	Désignation des Coefficients	Montant des Honoraires
	03.04.98		1000,00 DH

AUXILIAIRES MEDICAUX

Cachet et signature du Praticien	Date des Soins	Nombre				Montant détaillé des Honoraires
		AM	PC	IM	IV	
	24/02/98					

Important :
Veuillez joindre les radiographies en cas de prothèses ou de traitement canaux, ainsi que le bilan

SOINS DENTAIRES	Dents Traitées	Nature des Soins	Coefficient		
				COEFFICIENT DES TRAVAUX	
					MONTANTS DES SOINS
					DEBUT D'EXECUTION
				FIN D'EXECUTION	

O.D.F PROTHESES DENTAIRES	DETERMINATION DU COEFFICIENT MASTICATOIRE													
	<table border="1"> <thead> <tr> <th colspan="2">H</th> </tr> </thead> <tbody> <tr> <td>25533412</td> <td>21433552</td> </tr> <tr> <td>00000000</td> <td>00000000</td> </tr> <tr> <th colspan="2">B</th> </tr> <tr> <td>00000000</td> <td>00000000</td> </tr> <tr> <td>35533411</td> <td>11433553</td> </tr> </tbody> </table>	H		25533412	21433552	00000000	00000000	B		00000000	00000000	35533411	11433553	COEFFICIENT DES TRAVAUX
	H													
	25533412	21433552												
	00000000	00000000												
	B													
	00000000	00000000												
	35533411	11433553												
	<p>(Création, remont, adjonction) Fonctionnel, Thérapeutique, nécessaire à la profession</p>	MONTANTS DES SOINS												
		DATE DU DEVIS												
		DATE DE L'EXECUTION												

VISA ET CACHET DU PRATICIEN ATTESTANT LE DEVIS VISA ET CACHET DU PRATICIEN ATTESTANT L'EXECUTION

Docteur Abdelkrim El MANOUZI

Diplômé de la faculté de Médecine de Rouen-France
Spécialiste des Maladies de l'appareil digestif
(Estomac - Foie - Intestin - Hémorroïdes)
Ancien Assistant spécialiste des Hôpitaux de France
Diplôme d'Echographie de la faculté de Paris
Endoscopie digestive
Membre de la Société Française de Gastro Entérologie

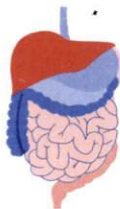

الدكتور عبد الكريم المنوزي

خريج كلية الطب براون (فرنسا)
اختصاصي في أمراض الجهاز الهضمي
(المعدة - الكبد - الأمعاء - البواسير)
طبيب اختصاصي سابقاً بمستشفيات فرنسا
دبلوم الفحص بالصدى من كلية الطب بباريس
التشخيص بالمنظار الداخلي
عضو الجمعية الطبية الفرنسية
لأمراض الجهاز الهضمي

Casablanca, le : 10 AVR 2021 : الدار البيضاء، في :

Cher confrère DR KOHEN

Je t'adresse MR LOUZ MOHAMED pour avis ORL
il présente une DYSPHAGIE ET DYSPHONIE
La gastroscopie montre une stenose du 1/3 sup de l'œsophage , a
recontrôler par contre les arýthenoides sont tumefiés fragiles et
hemorragiques
Les biopsies de l'œsophage montrent une mycose
Patient qui necessite un complement de bilan
Je te prie de le voir et de me tenir au courant de ton avis

Je te prie de croire en mes sentiments les meilleurs

avec mes sincères amitiés

Confraternellement

Dr. EL MANOUZI Abdelkrim

GASTROENTEROLOGUE

الهاتف : 080 83 67 952 / 05 22 20 62 31 - الدار البيضاء
19, Bd. Bordeaux (Résid.HOUDA) - (Face Circonscription) - Casablanca - Tél.: 05 22 20 62 31 / 080 83 67 952
DR. ELMANOUZI
Email : amanouzi@gmail.com Tél : 05 22 20 62 31 - Casablanca

مصحة المغرب CLINIQUE MAGHREB

70, Rue Al Kadi Iass - Maârif - Casablanca
Tél. : 05 22 990 990 (L.G) 25 81 11 - 23 45 39
Fax : 05 22 23 45 40

Casablanca, le 09 MARS 2021

Cher confrère

Priere d'hospitaliser LOUZ MOHAMMED pour
GASTROSCOPIE en Hopital de jour

DYSPHAGIE DYSPHONIE

Je vous prie de croire en mes sentiments les meilleurs

avec mes sincères amitiés

Confraternellement

DR ELMANOUZI

Dr. EL MANOUZI Abdelkrim
GASTROENTEROLOGUE
19, Bd. de Bordeaux
Tél : 05 22 20 62 31 - Casablanca

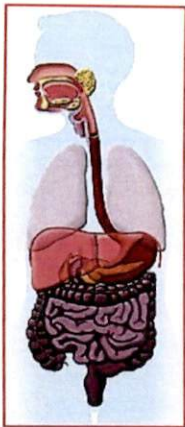

Dr. EL MANOUZI Abdelkrim

Spécialiste des maladies du foie et de l'appareil digestif

CASA LE : 3 avril 2021

COMPTE RENDU DE FIBROSCOPIE GASTRIQUE

*Diplômé de la Faculté
de Médecine de Rouen
France
Ancien assistant
spécialiste des
Hôpitaux de France*

*Endoscopie digestive
haute et basse*

*PROCTOLOGIE
19 Bd de bordeaux
Casablanca
TEL / 05 22 20 62 31*

Nom et prénom : MR LOUZ MOHAMED

CLINIQUE : GASTRALGIE DYSPHONIE RGO

Appareil : VIDEO-OLYMPUS CLINIQUE MAGHRIB

MEDECIN ANESTHESISTE : DR BENNANI MEJD /Neuroleptanagesie

Examen :

- carrefour glottique très inflammatoire. Les arytenoïdes sont oedématisées et semblent tuméfiées fragiles et hémorragiques, les sinus piriformes inflammatoires contiennent des nutriments

-**Oesophage :** sténose infranchissable à 5 cm des arcades dentaires avec stase alimentaire empêchant la bonne exploration

Biopsies

Conclusion : LARYNX INFLAMMATOIRE A CONTROLER

sténose infranchissable à 5 cm des arcades dentaires avec stase alimentaire empêchant la bonne exploration BIOPSIES

Dr. EL MANOUZI Abdelkrim
GASTROENTEROLOGUE
19, Bd de Bordeaux
Tél.: 05 22 20 62 31 - Casablanca

CLINIQUE MAGHREB

70, Rue Al Kadi Iass
(Ex Mont Cenis) Maârif
022-25 81 11/022-99 09 90 (Lignes Groupées)
147121

ICE 001514630000093

F A C T U R E

N° : 384 / 2021 du 03/04/2021

Nom du patient	Modalité de paiement	Période hospitalisation	
Mr LOUZ MOHAMMED	Payant	03/04/21	03/04/21

Désignations des prestations	Lettres Clé	Nbre	Prix unitaire	Montant DH
FIBROSCOPIE		1,00	400,00	400,00
			Sous/Total	400,00
PHARMACIE		1,00	200,00	200,00
			Sous/Total	200,00
Total clinique				600,00

DR. EL MANOUZI ABDELKRIM (gastro)		1,00	800,00	800,00
DR. BENNANI MEJDE (anesth. réanimateur)		1,00	250,00	250,00
			Sous/Total	1 050,00
Total autres prestations				1 050,00

Arrêtée à la somme de :				TOTAL GENERAL	1 650,00
MILLE SIX CENT CINQUANTE DIRHAMS					
Encaissé espèce	Encaissé chèque	Total	Solde		
	0500/SG	1 650,00	1 650,00		



03/04/21

DETAIL PHARMACIE

MR.LOUZ MOHAMME

NOM DU PRODUIT	QTE	P.U	MONTANT
DIPRIVAN 20 ML 005	1	70,20	70,20
KY POMMADE 04	1	40,00	40,00
MIDAZOLAM 5MG /5M INJ	1	19,20	19,20
SUFENTA AI 10 MG/2ML INJ	1	5,94	5,94
AIGUILLE JET VERT /ORANGE	1	,39	,39
CHARLOTTE	1	2,00	2,00
COMPRESSE 7,5*7,5 (5)	1	5,00	5,00
SPASFON INJ	1	5,50	5,50
GANT JETTABLE	5	2,00	10,00
LIDOCAINE	1	16,46	16,46
OXYGENE MEDICAL	15	1,50	22,50
SERINGUE 10 CC	1	1,01	1,01
SERINGUE 20 CC	1	1,80	1,80
TOTAL			200,00

مصحة المغرب

CLINIQUE MAGHREB

Casablanca, le 20 21

Le Docteur

prie M

d'accepter l'expression de ses sentiments
distingués et lui présente suivant l'usage.
sa note d'honoraires pour

s'élevant à la somme de

Dr. BENNANI Mejde
Anesthésiste Réanimateur

مصحة المغرب

CLINIQUE MAGHREB

Casablanca, le

03 Avril 2021

Le Docteur

El Manouzi Abdelkrim

prie M

[Signature]

d'accepter l'expression de ses sentiments
distingués et lui présente suivant l'usage.
sa note d'honoraires pour

s'élevant à la somme de

[Signature]

Dr. EL MANOUZI Abdelkrim
GASTROENTEROLOGUE
19 Bd. de Bordeaux
tel. 05 22 40 62 31 - Casablanca



CENTRE DE PATHOLOGIE MERS SULTAN

Dr BOUTAYEB Loubna

Médecin spécialiste en Anatomie Pathologique

Diplômée de l'hôpital universitaire Joan XXIII Tarragone Espagne

CASABLANCA. LE 03-04-2021

Nom et prénom : LOUZ MOHAMED

FACTURE N°21/449

Nature du prélèvement

Biopsie gastrique

montant TTC

400dh

Arrêtée la facture à la somme de quatre cent dirhams.

Signé : Dr Loubna Boutayeb

CENTRE DE PATHOLOGIE MERS SULTAN
Dr. BOUTAYEB Loubna
Médecin Spécialiste en Anatomie
et Cytologie Pathologiques
89, Rue Al Banafsaj Mers Sultan

INPE 091207944

ICE 000115371000041

PATENTE N° 342934668

IF 15247249



CENTRE DE PATHOLOGIE MERS SULTAN

Dr BOUTAYEB Loubna

Médecin spécialiste en Anatomie Pathologique

Diplômée de l'hôpital universitaire Joan XXIII Tarragone Espagne

CASABLANCA. LE 07-04-2021

RECU LE 03-04-2021

AGE : 78 ANS

REF : 21B521

M^{MR}: LOUZ MOHAMED

MEDECIN PRESCRIPTEUR : Dr ELMANOUZI ABDELKRIM

ORGANE : ŒSOPHAGE

Renseignement clinique : Dyspepsie. Dysphonie. Sténose infranchissable à 5cm de l'arcade dentaire (sans lésion évidente)

Examen macroscopique:

Il est parvenu trois fragments biopsiques de coloration grisâtre mesurant entre 2 et 1 mm de grand axe.

Examen microscopique :

L'examen histologique montre un revêtement malpighien hyperplasique sans perte de polarité ni de désorganisation architecturale. Il est siège d'une importante exocytose leucocytaire et d'agent mycosiques PAS+

CONCLUSION :

- Mycose œsophagienne.
- Absence de malignité.

CENTRE DE PATHOLOGIE MERS SULTAN
Dr. BOUTAYEB Loubna
Médecin Spécialiste en Anatomie
et Cytologie Pathologiques
89, Rue Al Banafsaj Mers Sultan



CENTRE DE PATHOLOGIE MERS SULTAN

Dr BOUTAYEB Loubna

Médecin spécialiste en Anatomie Pathologique

Diplômée de l'hôpital universitaire Joan XXIII Tarragonne Espagne

DEMANDE D'EXAMEN HISTO - CYTOPATHOLOGIQUE

Nom et prénom : *LOUT LOHANNED*

Age : *78ans*

Médecin prescripteur : *D. EL ANNOUZI*

Date de prélèvement : *03-04-2021*

Antécédents :

Siège de prélèvement :

Oesophage

Renseignements cliniques / paracliniques :

*Dyspepsie, Dysphagie, Sténose
infundibulaire à son de l'arcade
dentaire / Sans lésion évocatoire*

Signature et cachet :

CENTRE DE PATHOLOGIE MERS SULTAN
Dr BOUTAYEB Loubna
Médecin spécialiste en Anatomie
Pathologique
Mers Sultan - Casablanca
Tél : 05 22 29 75 05

2 Mars



Eglise

Laboratoire
BOUZOUBAA

Crédit du
Maroc

Café
Martello

Rue de Sebta

Rond point
D'Europe



Bd Zerktouni



Bd Zerktouni



Bd Mers Sultan

Ecole
Abdelmoumane

SOCIETE
GENERALE

Garage
lahcen

Societe
General

CENTRE DE
PATHOLOGIE
MERS SULTAN

Rue Al Banafsaj



Pharmacie
de l' Hopital



Rue d'Agadir