

RECOMMANDATIONS IMPORTANTES A LIRE POUR TIVER LES REMBOURSEMENTS ET EVITER LES REJETS

ditions générales :

Le cadre réservé à l'adhérent doit être dûment renseigné.

Le cadre réservé au médecin doit être renseigné par le praticien lui-même notamment la nature de la maladie.

La validité de la feuille de soins est limitée à 3 mois à compter de la première consultation.

L'entente préalable est exigée pour toute hospitalisation médicale, chirurgicale, soins dentaires spéciaux, extractions multiples, parodontie orthodontie, prothèses dentaires, prothèses auditives ou orthopédiques ainsi que pour tous les actes effectués en série.

En cas d'accident, une déclaration précisant les causes et circonstances de l'accident est à joindre à la feuille de soins.

rmacie :

Les vignettes des médicaments doivent être obligatoirement jointes aux ordonnances.

Pour les médicaments sans vignettes une facture de la pharmacie doit être jointe.

diologie et Biologie :

La facture ainsi qu'une copie des résultats des analyses ou du compte rendu (sous pli confidentiel) doivent être jointes à l'ordonnance médicale pour toute demande de remboursement.

Un pli confidentiel du médecin prescripteur des analyses ou radios peut être demandé par le médecin conseil de la mutuelle.

ctique :

L'ordonnance du médecin prescripteur et la facture de l'opticien sont à joindre à la feuille de soins.

éducation :

L'entente préalable renseignée par le médecin prescripteur est exigée avant le début des séances de rééducations.

Pour le remboursement, la facture et le calendrier des séances effectuées sont à joindre à la feuille de soins.

ntaire :

En cas de prothèses ou de traitement canalaires, l'accord préalable renseigné sur la feuille de soins est obligatoire avant le début de traitement.

La facture doit être jointe à la feuille de soins pour toute demande de remboursement.

La radio-après soins est obligatoire en cas de prothèses ou de traitement canalaires.

maladie et Affection Longue Durée ALD et ALC :

La déclaration de maladie chronique doit être renseignée par le médecin prescripteur et renouvelée tous les 6 mois.

Adresses Mails utiles

Réclamation : contact@mupras.com

Prise en charge : pec@mupras.com

Adhésion et changement de statut : adhesion@mupras.com

MUPRAS garantit le respect de la loi n° 09-08 relative à la protection des personnes physiques à l'égard du traitement des données caractère personnel.

MUPRAS : Centre Alial Ben Abdellah - 6ème Etage Angle Rue Mohamed Fakir et Rue Alial Ben Abdellah - Quartier de l'Horloge Casablanca 20000 - Tél. : 05 22 20 45 45 (LG) - Fax : 05 22 22 78 18 - www.mupras.com

7674

Déclaration de Maladie : N° S19-0004460

Maladie

Dentaire

Optique

Autres

Cadre réservé à l'adhérent(e)

Matricule : 12827 Société : RAN

Actif

Pensionné(e)

Autre :

Nom & Prénom : LARINI CHITA Date de naissance : 07.07.81

Adresse : 2 Route d'Azemmour Rue quai la Remana Casablanca

Tél. : Total des frais engagés : 1000,00 Dhs

Cadre réservé au Médecin

Cachet du médecin :



Date de consultation : 09.06.21

Nom et prénom du malade : LARINI CHITA Age :

Lien de parenté :

Lui-même

Conjoint

Enfant

Nature de la maladie : GIST

En cas d'accident préciser les causes et circonstances :

Dans le cas où la maladie aurait un caractère confidentiel, communiquer les renseignements sous pli confidentiel à l'attention du médecin conseil de la Mutuelle.

J'atteste sur l'honneur l'exactitude des renseignements portés sur la présente déclaration. Je déclare avoir pris connaissance de la clause relative à la protection des données personnelles.

Fait à : Caser

Signature de l'adhérent(e) : J. Larini

Le : 02/07/2021

RELEVE DES FRAIS ET HONORAIRES

Dates des Actes	Natures des Actes	Nombre et Coefficient	Montant détaillé des Honoraires	Cachet et signature du Médecin attestant le Remboursement des Actes
09/06/21	G		G	RELEVE DES FRAIS ET HONORAIRES DU 09/06/21 DU MÉDECIN DU 09/06/21

EXECUTION DES ORDONNANCES

Cachet du Pharmacien ou du Fournisseur	Date	Montant de la Facture

ANALYSES - RADIGRAPHIES

Cachet et signature du Laboratoire et du Radiologue	Date	Désignation des Coefficients	Montant des Honoraires
09/06/21	09/06/21	600	1000

AUXILIAIRES MEDICAUX

Cachet et signature du Praticien	Date des Soins	Nombre				Montant détaillé des Honoraires
		AM	PC	IM	IV	

RELEVE DES FRAIS ET HONORAIRES

Le praticien est prié de préciser la dent traitée, l'acte pratiqué en indiquant la nature des soins.

Important :

Veuillez joindre les radiographies en cas de prothèses ou de traitement canalaire, ainsi que le bilan de

SOINS DENTAIRES	Dents Traitées	Nature des Soins	Coefficient	Coefficient des Travaux
				MONTANTS DES SOINS
				DEBUT D'EXECUTION
				FIN D'EXECUTION
				Coefficient des Travaux
				MONTANTS DES SOINS
				DATE DU DEVIS
				DATE DE L'EXECUTION

O.D.F PROTHESES DENTAIRES

DETERMINATION DU COEFFICIENT MASTICATOIRE

H 25533412 00000000 00000000 35533411	21433552 00000000 00000000 11433553
D 00000000	B B
G 00000000	

[Création, remont, adjonction]
Fonctionnel, Thérapeutique, nécessaire à la profession

VISA ET CACHET DU PRATICIEN ATTESTANT LE DEVIS

VISA ET CACHET DU PRATICIEN ATTESTANT L'EXECUTION

Professeur Nadia ZINOUN

الدكتورة نادية زنون

Agrégée en Gynécologie-Obstétrique

Ex-enseignante à la Faculté de

Médecine de Casablanca

ACCOUCHEMENT - CHIRURGIE GYNÉCOLOGIQUE

CANCÉROLOGIE - MÉDECINE FŒTALE

MALADIE DU SEIN - STÉRILITÉ DU COUPLE

ECHOGRAPHIE - ENDOSCOPIE

أستاذة مبرززة

إختصاصية في طب النساء والتوليد

أستاذة سابقة بكلية الطب بالدار البيضاء

توليد - جراحة أمراض النساء

جراحة الثدي - العقم

الفحص بالصدى - الفحص بالمنظار

Casablanca, le

Professeur Nadia ZINOUN
Agrégée en Gynécologie-Obstétrique
41, Bd. Zerkouni 1er étage - Résidence Listikrar
Tél: 0522 20 76 77/78/73 - Fax: 0522 20 76 78
ICE: 001789282000042 - INP: 092141812

Re Lamine Alra,

DDR : 01/01/2021

— O elles m'ont 3d





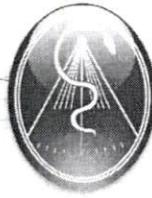

Nom & prénom : LAMRINI GHITA

FACTURE N° : 21/011588

Date : 09/06/2021

<u>Examen</u>	<u>Montant</u>
ECHOGRAPHIE MORPHOLOGIQUE T2	1 000,00
Total Montant	
	1 000,00

Arrêtée la présente Facture à la somme de:

MILLE DIRHAMS

27/06/2021
Centre de Radiologie
Abou Madi

Relevé d'identité bancaire
Banque Centrale Populaire
Agence Massira
88, bd massira el khadra Casablanca
Compte n°:190 780 21211 9307191 000 7 73





Dr. Mustapha AKIKI
Spécialiste en Radiologie
Lauréat de la Faculté de
Médecine de Nancy
Ex Enseignant à la Faculté de
Médecine

Dr. M. AZ El-Arab BERRADA
Spécialiste en Radiologie
Ex Enseignant à la Faculté de
Médecine

Dr. Hakima BENKIRANE
Ep. Benjelloun
Spécialiste en Radiologie
Lauréate de la Faculté de
Médecine de Nancy
Ex attachée au CHU Ibnou Rochd
Diplômée de Paris
en Imagerie de la femme

Dr. Imad HANAFI
Spécialiste en Radiologie
Lauréat de la Faculté
de Médecine de Bruxelles
Ex. Praticien hospitalier
des hôpitaux de Paris
Radiologie Conventionnelle
et Interventionnelle

- IRM Haut champ
- Scanner Spirale Multi-barettes
- Imagerie Cardio-Vasculaire
- Radiologie Générale Numérique
- Mammographie/Tomosynthèse
- Echographie-Doppler Couleur
- Echo-Doppler 3D, 4D
- Echographie Morphologique
- Cone Beam
- Panoramique Dentaire Numérique
- Denta-scanner
- Téléradiologie 4 mètres Numérique
- Ostéo-densitométrie Biphotonique
- Radiologie Interventionnelle

Casablanca le 09/06/2021

PATIENT : LAMRINI GHITA
MEDECIN TRAITANT : PR. ZINOUN NADIA
A.

ECHOGRAPHIE MORPHOLOGIQUE DU DEUXIEME TRIMESTRE

Examen réalisé à 22 semaines d'aménorrhée environ.

ETUDE MORPHOLOGIQUE :

Fœtus actif dont l'étude morphologique détaillée ne révèle pas d'anomalies :

Pôle céphalique :

- Intégrité de la ligne médiane avec cavité septale.
- Fosse postérieure normale.
- Vallée sylvienne conforme à l'âge gestationnel.
- Pas de dilatation ventriculaire.

Face explorée (lèvres, narines et os propres du nez).

Rachis d'aspect normal.

Quatre membres ; Trois segments avec extrémités vérifiées.

Poumons hyperéchogènes homogènes de volume normal.
Espaces pleuraux libres.

Abdomen :

- Estomac sous diaphragmatique, de taille normale.
- Foie, voies biliaires y compris la vésicule biliaire.
- Deux reins en place, d'échostructure normale.
- Vessie présente.

ANNEXES :

Placenta postérieur loin du col.
Liquide amniotique en quantité normale.
Cordon ombilical à trois vaisseaux.

BIOMETRIE :

Biométrie compatible avec l'âge de la grossesse.

PC 200mm	C.A 172mm	BIP 56mm	FEMUR 37mm	POIDS 471g
-------------	--------------	-------------	---------------	---------------

.../...



Dr. Mustapha AKIKI
Spécialiste en Radiologie
Lauréat de la Faculté de
Médecine de Nancy
Ex Enseignant à la Faculté de
Médecine

Dr. M. AZ El-Arab BERRADA
Spécialiste en Radiologie
Ex Enseignant à la Faculté de
Médecine

Dr. Hakima BENKIRANE
Ep. Benjelloun
Spécialiste en Radiologie
Lauréate de la Faculté de
Médecine de Nancy
Ex attachée au CHU Ibnou Rochd
Diplômée de Paris
en Imagerie de la femme

Dr. Imad HANAFI
Spécialiste en Radiologie
Lauréat de la Faculté
de Médecine de Bruxelles
Ex. Praticien hospitalier
des hôpitaux de Paris
Radiologie Conventionnelle
et interventionnelle

Casablanca le 09/06/2021

PATIENT : LAMRINI GHITA
MEDECIN TRAITANT : PR. ZINOUN NADIA
A.

ETUDE ECHOCARDIOGRAPHIQUE :

Le cœur est en situation normale avec un axe gauche.

- Quatre cavités équilibrées. Veines pulmonaires inférieures s'abouchant à l'oreillette gauche
- Bonne concordance auriculo-ventriculaire avec un décalage valvulaire.
- Voie d'éjection gauche montrant une continuité septo-aortique et aortico-mitrale sans solution de continuité.
- Voie d'éjection droite, artère pulmonaire et infundibulum entourant l'aorte avec un canal artériel d'aspect normal.
- Au niveau de la base du cœur, l'aorte et l'artère pulmonaire sont de calibre équivalent avec un flux antégrade
- La veine cave supérieure est visible, d'aspect normal.

CONCLUSION :

Grossesse évolutive de 22semaines d'aménorrhée sans anomalie morphologique décelable à cet âge de la grossesse.

IRM Haut champ
Scanner Spirale Multi-barettes
Imagerie Cardio-Vasculaire
Radiologie Générale Numérique
Mammographie/Tomosynthèse
Echographie-Doppler Couleur
Echo-Doppler 3D, 4D
Echographie Morphologique
Cone Beam
Panoramique Dentaire Numérique
Denta-scanner
Téléradiologie 4 mètres Numérique
Ostéo-densitométrie Biphotonique
Radiologie Interventionnelle

Confraternellement

DR AKIKI M.

INPE : 091004234

LAMRINI GHITA 01.01.1981
AK202179 GA+22w0d
RADILOGIE ABOU MADI



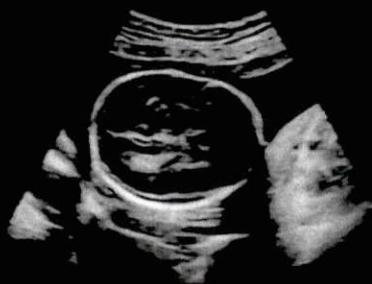

LAMRINI GHITA 01.01.1981
AK202179 GA+22w0d
RADILOGIE ABOU MADI



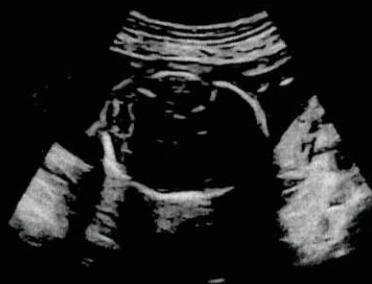

LAMRINI GHITA 01.01.1981
AK202179 GA+22w0d
RADILOGIE ABOU MADI

RADILOGIE ABOU MADI

Tl₀ = 0.1 09.06.2021
Tl_b = 0.1 10.06.2021
Mf = 0.7 14Hz/10.7cm
Lip = 37.2mm
AG 21w0d 37.2%
AG 21w0d 37.2%
AG 21w0d 37.2%
AG 21w0d 37.2%



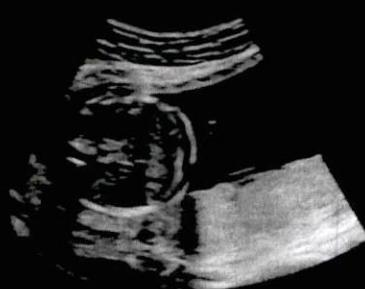

LAMRINI GHITA 01.01.1981
AK202179 GA+22w0d
RADILOGIE ABOU MADI



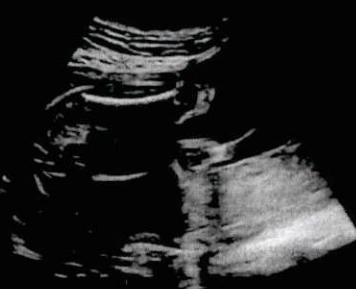

LAMRINI GHITA 01.01.1981
AK202179 GA+22w0d
RADILOGIE ABOU MADI

RADILOGIE ABOU MADI

Tl₀ = 0.1 09.06.2021
Tl_b = 0.1 10.06.2021
Mf = 0.7 14Hz/10.7cm
Lip = 37.2mm
AG 21w0d 37.2%
AG 21w0d 37.2%
AG 21w0d 37.2%
AG 21w0d 37.2%



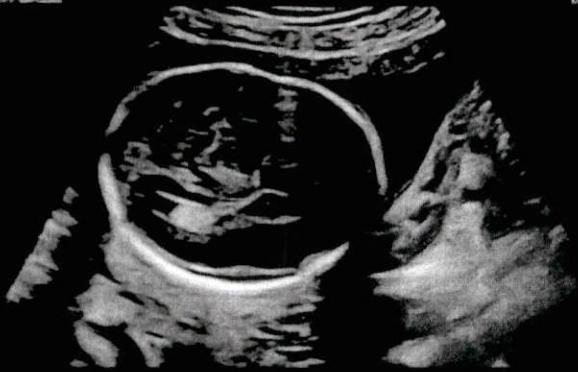

LAMRINI GHITA 01.01.1981
AK202179 GA+22w0d
RADILOGIE ABOU MADI



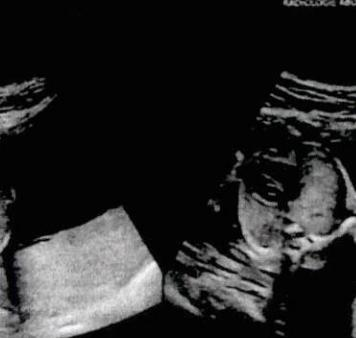

LAMRINI GHITA 01.01.1981
AK202179 GA+22w0d
RADILOGIE ABOU MADI

RADILOGIE ABOU MADI

Tl₀ = 0.1 09.06.2021
Tl_b = 0.1 10.06.2021
Mf = 0.7 14Hz/10.7cm
Lip = 37.2mm
AG 21w0d 37.2%
AG 21w0d 37.2%
AG 21w0d 37.2%
AG 21w0d 37.2%



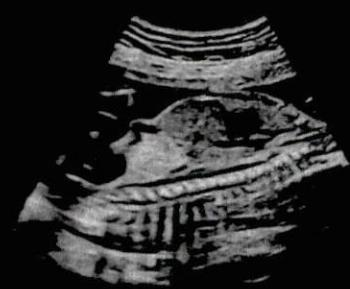

RADILOGIE ABOU MADI

Nom LAMRINI GHITA

ID patient AK202179

Date d'examen 09.06.2021 Type d'examen ECHOGRAPHIE MORPHOLOGIQUE

Prénom DR AKRIS M

Méth ref PR ZINOUN MARIA

Femelle

Indication

DDR	06.01.2021	GA(DDR)	22w0d	DPA(DDR)	20.10.2021	6	Ab
DDC		AG(MAE)		DPA(MAE)		P	Ec
PFE (Hadlock)		Valeur	Plage	Âge	Plage	GP	CPEF2004
CA/LF/CT	471g	+ 70g	21w5d			+	36.2%

Measures 2D MAE Valeur m1 m2 m3 Méth. GP Âge

BIP (CPEF2006) 56.4 mm 56.4 dern. - - + 80.4% 22w5d

CT (CPEF2006) 200.5 mm 200.5 dern. - - + 74.3% 22w5d

CA (CPEF2006) 172.1 mm 172.1 dern. - - + 47.3% 23w5d

LF (CPEF2006) 37.2 mm 37.2 dern. - - + 37.2% 21w5d

Measures Doppler Valeur m1 m2 m3 m4 m5 m6 PAPB.

Art. ombricale FC 145 bpm 145

Imprimé par VisionPRINT