

# RECOMMANDATIONS IMPORTANTES A LIRE POUR ACTIVER LES REMBOURSEMENTS ET EVITER LES REJETS

## Conditions générales :

- Le cadre réservé à l'adhérent doit être dûment renseigné.
- Le cadre réservé au médecin doit être renseigné par le praticien lui-même notamment la nature de la maladie.
- La validité de la feuille de soins est limitée à 3 mois à compter de la première consultation.
- L'entente préalable est exigée pour toute hospitalisation médicale, chirurgicale, soins dentaires spéciaux, extractions multiples, parodontie orthodontie, prothèses dentaires, prothèses auditives ou orthopédiques ainsi que pour tous les actes effectués en série.
- En cas d'accident, une déclaration précisant les causes et circonstances de l'accident est à joindre à la feuille de soins.

## Pharmacie :

- Les vignettes des médicaments doivent être obligatoirement jointes aux ordonnances.
- Pour les médicaments sans vignettes une facture de la pharmacie doit être jointe.

## Radiologie et Biologie :

- La facture ainsi qu'une copie des résultats des analyses ou du compte rendu (sous pli confidentiel) doivent être jointes à l'ordonnance médicale pour toute demande de remboursement.
- Un pli confidentiel du médecin prescripteur des analyses ou radios peut être demandé par le médecin conseil de la mutuelle.

## Optique :

- L'ordonnance du médecin prescripteur et la facture de l'opticien sont à joindre à la feuille de soins.

## Rééducation :

- L'entente préalable renseignée par le médecin prescripteur est exigée avant le début des séances de rééducations.
- Pour le remboursement, la facture et le calendrier des séances effectuées sont à joindre à la feuille de soins.

## Dentaire :

- En cas de prothèses ou de traitement canalaires, l'accord préalable renseigné sur la feuille de soins est obligatoire avant le début de traitement.
- La facture doit être jointe à la feuille de soins pour toute demande de remboursement.
- La radio-après soins est obligatoire en cas de prothèses ou de traitement canalaires.

## Maladie et-Affection Longue Durée ALD et ALC :

- La déclaration de maladie chronique doit être renseignée par le médecin prescripteur et renouvelée tous les 6 mois.

## Adresses Mails utiles

- O Réclamation : contact@mupras.com  
 O Prise en charge : pec@mupras.com  
 O Adhésion et changement de statut : adhesion@mupras.com

La MUPRAS garantit le respect de la loi n° 09-08 relative à la protection des personnes physiques à l'égard du traitement des données à caractère personnel.

Maladie

Dentaire

Optique

Autres

Cadre réservé à l'adhérent (e)

10485

Société :

Actif

Pensionné(e)

Autre :

NB. Ismaïl NANI IDRISI

Date de naissance :

Adresse :

Tél. : 06 92 16 31 04

Total des frais engagés :

Dhs

Cadre réservé au Médecin

Docteur Hanane BOUGTIB  
Cardiologue  
Cabinet de Cardiologie  
et d'Exploratiars Cardio/Vasculaire  
115, Anoual Office : 1er Etage Bureau N° 2  
Boulevard Anoual Quartier des Hôpitaux  
Tel: 05 22 22 53 27 - Urg: 05 61 23 56 56  
INPE : 09103443

Cachet du médecin :

Date de consultation :

18/05/2021

Nom et prénom du malade :

KAZZI DU ZAY

Age:

Lien de parenté :

Lui-même

Conjoint

Enfant

Nature de la maladie :

Pupule compliquée

En cas d'accident préciser les causes et circonstances :

Dans le cas où la maladie aurait un caractère confidentiel, communiquer les renseignements sous un enveloppe à l'attention du médecin conseil de la Mutuelle.

J'atteste sur l'honneur l'exactitude des renseignements portés sur la présente déclaration. Je déclare avoir pris connaissance de la clause relative à la protection des données personnelles.

Le : / /



#### **RELEVE DES FRAIS ET HONORAIRES**

Dates des Actes	Natures des Actes	Nombre et Coefficient	Montant détaillé des Honoraires	Cachet et signature du Médecin attestant le Paiement des Actes
18 MAI 2014	Système	30000	INP : BOUGTIER Hanane INPE : 091034413 Docteur Hanane BOUGTIER Cardiologue Cabinet de Cardiologie et d'Explorations Cardio-Vasculaires 113 Avenue L'Orme	BOUGTIER Hanane INP : 091034413 Docteur Hanane BOUGTIER Cardiologue Cabinet de Cardiologie et d'Explorations Cardio-Vasculaires 113 Avenue L'Orme

## **EXECUTION DES ORDONNANCES**

Cachet du Pharmacien ou du Fournisseur	Date	Montant de la Facture

#### **ANALYSES - RADIOGRAPHIES**

Cachet et signature du Laboratoire et du Radiologue	Date	Désignation des Coefficients	Montant des Honoraires
18 MAI 2021		Echocardiogramme	20000

#### AUXILIAIRES MEDICAUX

Cachet et signature du Particien	Date des Soins	Nombre				Montant détaillé des Honoraires
		A M	P C	I M	I V	
		.....				.....
		.....				.....
		.....				.....
		.....				.....
		.....				.....

#### **RELEVE DES FRAIS ET HONORAIRES**

Le praticien est prié de préciser la dent traitée, l'acte pratiqué en indiquant la nature des soins

#### **Important:**

Veuillez joindre les radiographies en cas de prothèses ou de traitement canalaires, ainsi que le bilan de l'ODF.

SOINS DENTAIRES		Dents Traitées	Nature des Soins	Coefficient	INP : <input type="text"/>
					COEFFICIENT DES TRAVAUX <input type="text"/>
					MONTANTS DES SOINS <input type="text"/>
					DEBUT D'EXECUTION <input type="text"/>
					FIN D'EXECUTION <input type="text"/>

O.D.F  
PROTHESES DENTAIRES

## **DETERMINATION DU COEFFICIENT MASTICATOIRE**

H	
25533412	21433552
00000000	00000000
D	C
00000000	00000000
35533411	11433553

#### **(Création, remont, adjonction)**



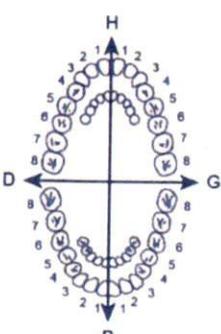

VISA ET CACHET DU PRATICIEN ATTESTANT LE DEVIS

VISA ET SACHEZ EN SOUSCRIPTEUR D'UN PRODUIT FINANCIER

# Cabinet de Médecine Interne

Dr. Sanaa EL HERRAR

Spécialiste en Médecine Interne

Maladies Rhumatismales

Maladies des os et des articulations

Gériatrie , Check-up médical



الدكتورة سناه الحرار

أخصائية في الطب الباطني

أمراض الروماتيزم، العظام و المفاصل

طب المسنين و أمراض الشيخوخة

خريجة كلية الطب بالدار البيضاء

مجازة من كلية الطب بباريس

Diplômée de la faculté de Médecine de Casablanca

Diplômée de la Faculté de Médecine

Pierre et Marie Curie (Paris)

## CONSULTATION DE CARDIOLOGIE

Casablanca, le 08/05/2021

Chère consoeur,

Permettez moi de vous adresser Mme KAZZIOU Zahra qui est suivie pour un lupus systémique compliqué d'une pericardite il ya 3 mois, mise sous corticothérapie avec amélioration clinique et biologique mais sans régression totale d'une gêne inspiratoire, je vous l'adresse pour avis avec contrôle de la pericardite.

Confraternellement

Dr. Sanaa EL HERRAR  
Spécialiste en Médecine Interne  
40, Rue des Hôpitaux, Immeuble les Roseaux  
étage 3 n° 12, ( En face du Centre de diagnostic Ibn Rochd, Pavillon 28), Casablanca  
Tél : 05 22 49 11 86 - 06 48 95 93 48



40, Rue des Hôpitaux, Immeuble les Roseaux,  
étage 3 n° 12, ( En face du Centre de diagnostic  
Ibn Rochd, Pavillon 28), Casablanca



05 22 49 11 86



06 48 95 93 48

Dr.elherrar@gmail.com

رقة المستشفيات 40،

( مقابل مركز التشخيص ابن رشد، جناح 28 )



الطابق 3 الشقة 12، الدار البيضاء

**Dr BOUGTEB Hanane**

Spécialiste en Pathologie  
Cardio-Vasculaire

Diplômée de la Faculté  
de Médecine Hassan II de Casablanca  
DIU d'Échocardiographie  
et d'épreuve d'effort  
Université de Bordeaux Segalen 2

الدكتورة بولطلب حنان

أخصائية في أمراض القلب  
والشرايين

خريجة كلية الطب بالدار البيضاء  
حاصلة على دبلوم الفحص بالصدى  
وفحص الجهد وإعادة التأهيل

القلب والأوعية بجامعة بوردو سينكلين 2

18 MAI 2021

Casablanca le

KAZZIOU Zahra

Echo Doppler  
cardiaque

Enrichissement plaqué lipidique

Sur mesure

Dr Hanane BOUGTEB  
Centre des Cardio-Vasculaires  
et de l'Endocrinologie  
Boulevard Anoual - Casablanca  
N°2 Bd Anoual Quartier des Hôpitaux  
115, Anoual Office 1<sup>er</sup> Etage Appt. N°2  
Tél. : 05 22 22 53 27 - GSM : 07 07 78 78 00 - E-mail : cabinet.dr.hananebougteb@gmail.com  
Patente 36300382 - IF 15261205 - ICE 000149143000094

Dr Hanane BOUGTEB

115، إقامة أنوال أوفيس الطابق 1 الرقم 2 شارع أنوال حي المستشفيات الدار البيضاء

115, Anoual Office 1<sup>er</sup> Etage Appt. N°2 Bd Anoual Quartier des Hôpitaux - Casablanca  
Tél. : 05 22 22 53 27 - GSM : 07 07 78 78 00 - E-mail : cabinet.dr.hananebougteb@gmail.com  
Patente 36300382 - IF 15261205 - ICE 000149143000094

**Dr BOUGTEB Hanane**  
**Médecin Cardiologue**

Facture N° : FCV2105-00115  
 Date : 18/05/2021  
 Code client : CLT-000911

**KAZZIOU ZAHRA**  
 SIDI OTHMANE BC 43 NR 45  
 CASABLANCA  
 Tél: 0622163101

Désignation (Actes)	Montant en DH
- Consultation + Electrocardiogramme	300,00
- Echographie doppler cardiaque	800,00

Arrêtée la présente Facture à la somme de :  
**MILLE CENT DIRHAMS**

<b>Total en DH</b>	<b>1 100,00</b>
--------------------	-----------------

Mode règlement ESP

CABINET DE CARDIOLOGIE DR BOUGTEB Hanane.  
 115, Anoual Office 1er Etage Appt N°2 Bd Anoual Quartier des HOPITAUX CASABLANCA  
 PATENTE : 36300382 - IF : 15261205 - ICE : 00014914300094 - INPE : 091034413  
 Tél.: 0522 22 53 27 | Fax : 0522 22 53 27 | Email : cabinet.dr.hananebougteb@gmail.com

*Docteur Hanane BOUGTEB  
 Cardiologue  
 et d'Explorations Cardiovasculaires  
 115, Anoual Office, 1er Etage Bureau N°2  
 Bd Anoual Quartier des HOPITAUX  
 PATENTE : 36300382 - IF : 15261205 - ICE : 00014914300094 - INPE : 091034413  
 Tél. : 05 22 22 53 27 | Fax : 05 22 22 53 27 | Email : cabinet.dr.hananebougteb@gmail.com*



Casablanca le 18 MAI 2021

خريجة كلية الطب بالدار البيضاء  
حاصلة على دبلوم التخصص بالصدى  
وفحص الجهد وإعادة التأهيل  
القلب والأوعية

جامعة بوردو سينكلين 2

Chère consoeur

Mme KAZZIOU ZAHRA , 51ans suivie pour LUPUS avec péricardite diagnostiquée en MARS sur une TDM thoracique (pleuropéricardite: quantité péricardique non précisé et lame pleurale bilatérale : ) trouve une patiente accusant de rares douleurs thoraciques mais surtout une gène lui rappelant la première douleurs ; Absence d'angor, Absence de palpitation, Absence de syncope ou de lipothymie, capacité fonctionnelle supérieure à 6 Mets.

L'examen cardio-vasculaire retrouve un rythme régulier, B1 B2 bien perçus, Absence de souffle, Absence de galop, Absence de frottement, pas d'assourdissement des bruits cardiaques Absence de signe d'insuffisance cardiaque droite ou Gauche, pouls périphériques bien perçus, Auscultation des carotides normale, TA 120/80 sur les 2 bras.

**ECG:** - Rythme régulier sinusal à 61bpm rabotage de R an antérieur

- Onde P normale, espace PR normal à 0.14msec
- Axe QRS gauche , QT normal à 400msec
- Absence d'HVG, Absence d'HVD
- Absence de trouble de la repolarisation
- Absence de trouble de la conduction
- Absence d'onde Q de nécrose.

**Echocardiographie:** Décollement péricardique (en regard de la paroi postérieure et latérale du VG et de la paroi libre de l'oreillette droite né dépassant pas 5mm bon VD sans HTP , petite fuite aortique sur valves peu épaissies et micro fuite mitrale , VG non dilate, de bonne contractilité FEVG 69 %.Absence d'épanchement pleural significatif

Restaurer la venise sous solaire

Dr BOUGTEB Hanane  
Spécialiste en Pathologie  
Cardio-Vasculaire  
115, Anoual Office 1<sup>er</sup> Etage Apt. N°2 Bd Anoual Quartier des Hôpitaux - Casablanca  
Tél. : 05 22 22 53 27 - GSM : 07 07 78 78 00 - E-mail : cabinet.dr.hananebougteb@gmail.com  
Patente 36300382 - IF 15261205 - ICE 000149143000094

115، إقامة أنوال أوفيس الطابق 1 الرقم 2 شارع أنوال حي المستشفيات الدار البيضاء

115, Anoual Office 1<sup>er</sup> Etage Apt. N°2 Bd Anoual Quartier des Hôpitaux - Casablanca  
Tél. : 05 22 22 53 27 - GSM : 07 07 78 78 00 - E-mail : cabinet.dr.hananebougteb@gmail.com  
Patente 36300382 - IF 15261205 - ICE 000149143000094

Casablanca le  
18/05/2021

خريجة كلية الطب بالدار البيضاء  
حاصلة على دبلوم الفحص بالصدى  
وفحص الجهد وإعادة التأهيل  
القلب والأوعية  
جامعة بوردو سيناليين 2

### COMPTE RENDU D'ECHOCARDIOGRAPHIE

**Mme KAZZIOU ZAHRA**

Bilan cardiovasculaire : contrôle de péricardite sur lupus

**MESURES TM :**

Ao=24mm ; OG=45mm ; OS=18mm  
DTDvg/DTSvg=55/33mm; SIV/PP=07/07mm; PR=38% ; FE=67%

**COMMENTAIRES :**

-VG non dilaté, non hypertrophié de bonne fonction systolique globale et segmentaire  
FEVG = 69% au Simpson biplan . Absence de troubles francs de la cinétique segmentaire ,pas d'image de thrombus ni d'anévrisme.

Profil mitral type normal avec des pressions de remplissage basses (E/A=1.6 E/e' = 8.4)

- SIV de courbure normal -SIA : étanche

- Massif auriculaire libre en ETT oreillette gauche peu dilatée SOG=18cm<sup>2</sup> et SOD= 15cm<sup>2</sup>

- Sigmoïdes aortiques peu remaniées au bords libres à 3 cuspides avec fuite minime (SOR non obtenue) et sans rétrécissement aortique ,distribution coronaire proximale paraissant normale

- Valves mitrales peu remaniées sans fente ni prolapsus et micro fuite , pas de sténose.

- Cavités droites non dilatées bonne fonction systolique du VD: S'vd à 14.4cm/s VD

IT minime PAPS à 22+5mmHg , voie pulmonaire libre sans sténose

- VCI fine et libre à 11.5mm variant bien avec la respiration

- Péricarde siège d'un décollement (<5mm en diastole en regard de la paroi libre de l'OD et <5mm en regard de la paroi inféro latérale et antéro latérale du VG et non mesurable par ailleurs , les feuillets son fins sans calcifications.

- Aorte ascendante initiale , descendante et crosse de calibre normal .

- Absence d'épanchement pleural significatif .(décollement inspiratoire à gauche)

**CONCLUSION :**

Lame d'épanchement péricardique minime (OD et paroi latérale du VG <5mm) sans épanchement pleural

Bonne fonction systolique du VG FE 69% sans dysfonction segmentaire ni hypertrophie des parois

Pressions de remplissage gauches basses

Fuite aortique de bas grade sur valves peu épaissies

Bon VD pas d'HTP

Pas d'anévrisme de l'aorte abdominale

A noter un nodule kystique lobe droit de la thyroïde

Signature / Dr H.BOUGTEB



إقامة أنوال أوفيس الطابق 1 الرقم 2 شارع أنوال حي المستشفيات الدار البيضاء

115, Anoual Office 1<sup>er</sup> Etage Appt. N°2 Bd Anoual Quartier des Hôpitaux - Casablanca  
Tél. : 05 22 22 53 27 - GSM : 07 07 78 78 00 - E-mail : cabinet.dr.hananebougteb@gmail.com  
Patente 36300382 - IF 15261205 - ICE 000149143000094