

RECOMMANDATIONS IMPORTANTES A LIRE POUR TIVER LES REMBOURSEMENTS ET EVITER LES REJETS

Informations générales :

Le cadre réservé à l'adhérent doit être dûment renseigné.

Le cadre réservé au médecin doit être renseigné par le praticien lui-même notamment la nature de la maladie.

La validité de la feuille de soins est limitée à 3 mois à compter de la première consultation.

L'entente préalable est exigée pour toute hospitalisation médicale, chirurgicale, soins dentaires spéciaux, extractions multiples, parodontie orthodontie, prothèses dentaires, prothèses auditives ou orthopédiques ainsi que pour tous les actes effectués en série.

En cas d'accident, une déclaration précisant les causes et circonstances de l'accident est à joindre à la feuille de soins.

Pharmacie :

Les vignettes des médicaments doivent être obligatoirement jointes aux ordonnances.

Pour les médicaments sans vignettes une facture de la pharmacie doit être jointe.

Biologie et Biologie :

La facture ainsi qu'une copie des résultats des analyses ou du compte rendu [sous pli confidentiel] doivent être jointes à l'ordonnance médicale pour toute demande de remboursement.

Un pli confidentiel du médecin prescripteur des analyses ou radios peut être demandé par le médecin conseil de la mutuelle.

Optique :

L'ordonnance du médecin prescripteur et la facture de l'opticien sont à joindre à la feuille de soins.

Éducation :

L'entente préalable renseignée par le médecin prescripteur est exigée avant le début des séances de rééducations.

Pour le remboursement, la facture et le calendrier des séances effectuées sont à joindre à la feuille de soins.

Dentaire :

En cas de prothèses ou de traitement canalaires, l'accord préalable renseigné sur la feuille de soins est obligatoire avant le début de traitement.

La facture doit être jointe à la feuille de soins pour toute demande de remboursement.

La radio-après soins est obligatoire en cas de prothèses ou de traitement canalaires.

Maladie et Affection Longue Durée ALD et ALC :

La déclaration de maladie chronique doit être renseignée par le médecin prescripteur et renouvelée tous les 6 mois.

Adresses Mails utiles

Reclamation : contact@mupras.com

Prise en charge : pec@mupras.com

Adhésion et changement de statut : adhesion@mupras.com

MUPRAS garantit le respect de la loi n° 09-08 relative à la protection des personnes physiques à l'égard du traitement des données à caractère personnel.

MUPRAS : Centre Allal Ben Abdellah - 6ème Etage Angle Rue Mohamed Fakir et Rue Allal Ben Abdellah - Quartier de l'Horloge Casablanca 20000 - Tél. : 05 22 20 45 45 (LG) - Fax : 05 22 22 78 18 - www.mupras.com



Déclaration de Maladie

N° M20-0004645

Optique 8001b Autres

Dentaire

Cadre réservé à l'adhérent (e)

Matricule : 616 Société : 2 A. M.

Actif Pensionné(e) Autre :

Nom & Prénom : SAHLI LAHOLCIANE

Date de naissance : 01-06-1948

Adresse : KAY EL INARA 1 TRUE 14 N° 11 CASA A. IN chakka

Tél. 06 64 82 55 94 Total des frais engagés : 29.814,10 Dhs

Cadre réservé au Médecin



Cachet du médecin :

Date de consultation : 13/07/2011

Nom et prénom du malade : BRAIMA MAISMA Age :

Lien de parenté : Lui-même Conjoint Enfant

Nature de la maladie : AFFE. LIGA

En cas d'accident préciser les causes et circonstances :

Dans le cas où la maladie aurait un caractère confidentiel communiquer les renseignements sous pli confidentiel à l'attention du médecin conseil de la Mutuelle.



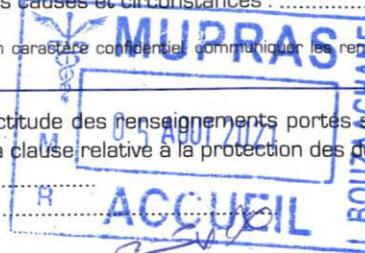

J'atteste sur l'honneur l'exactitude des renseignements portés sur la présente déclaration. Je déclare avoir pris connaissance de la clause relative à la protection des données personnelles.

Fait à : Casablanca Le : 13/07/2011

Signature de l'adhérent(e) : I. BOUAFIA

VOLET ADHERENT

Déclaration de maladie N° M20-0004645

Remplissez ce volet, découpez-le et conservez-le.
Il sera nécessaire de le présenter pour toute réclamation ultérieure.

Coupon à conserver par l'adhérent(e).

Matricule :

Nom de l'adhérent(e) :

Total des frais engagés :

Date de dépôt :

RELEVE DES FRAIS ET HONORAIRES

Dates des Actes	Natures des Actes	Nombre et Coefficient	Montant détaillé des Honoraires	Cachet et signature du Médecin attestant le Paiement des Actes
13				
12	3		300	Dr Y. BOUBAA Neurochirurgien - Expert Assermenté 18, Rue Abou Maachar - Anoual Casablanca
2014				

EXECUTION DES ORDONNANCES

Cachet du Pharmacien ou du Fournisseur	Date	Montant de la Facture
	 13.7.2021	418,00

~~ANALYSES - RADIOGRAPHIES~~

Cachet et signature du Laboratoire et du Radiologue	Date	Désignation des Cœfficients	Montant des Honoraires
  Dr. Nazha LAHLOU Radiologie & Diagnostic Médical	13.7.2021 13/07/2021	500m cérébrale	2000

AUXILIAIRES MEDICAUX

Cachet et signature du Praticien	Date des Soins	Nombre				Montant détaillé des Honoraires
		A M	P C	I M	I V	

VIOLET ADHERENT

* Il est entendu que le règlement est conditionné par la fourniture de tous les justificatifs exigés par la Mutuelle.

RELEVE DES FRAIS ET HONORAIRES

Le praticien est prié de préciser la dent traitée, l'acte pratiqué en indiquant la nature des soins.

Important:

Veuillez joindre les radiographies en cas de prothèses ou de traitement canalaire, ainsi que le bilan d

VISA ET CACHET DU PRATICIEN ATTESTANT LE DEVIS

VISA ET CACHET DU PRATICIEN ATTESTANT L'EXECUTION

B

Y

Dr. Youssef BOUZOUBAA

Neurochirurgien (Adulte - Enfant)

Spécialiste des Maladies du Système Nerveux
et de la Colonne Vertebrale
Neurochirurgie à Crâne fermé : STEREOTAXIE
Electroencephalographie

Ex. Enseignant du C.H.U. Averroés
Expert Assermenté près des Tribunaux
18, Rue Abou Maachar quartier des Hôpitaux
(à coté de Radiologie Anoual) - Casablanca
Sur Rendez-vous



الدكتور يوسف بوزوبع

إختصاصي في جراحة أمراض
الدماغ والأعصاب والعمود الفقري
البار والأطفال

التقطيط الكهربائي للدماغ

مدرس سابقاً بالمستشفى الجامعي ابن رشد
فبير معلم لدى المحاكم

18، زقة أبو عشر في المستشفيات - الدار البيضاء
بالميعاد

Casablanca, le 13 JUIL. 2021

الدعا البيضا في



Dr. Bouzoubaa

15

141/60
→ En napyn 25

4 gelx21/5



35, M
→ Beedavare

14px3/5

PPV.141DH60

LOT 00006 1
EXP 01/2024

PN 35010

Dr. Y. BOUZOUBAA
Neurochirurgien - Expert Assermenté
18, Rue Abou Maachar - Anoual
Casablanca
Tél: 05 22 86 19 38

En cas d'urgence contacter Clinique ANOUAL - Tél.: 0522 86 02 07 / 08 / 09 / 10 - Fax : 0522 86 19 38

14, Rue Zakieddine Attaoussi (derrière Lycée Charles de Foucauld) à côté du Bd. Anoual (Ex Félix Faure) - Casablanca

E-mail : anoual-bouz@hotmail.com - Site Web : www.clinique-anoual.com

Patente: 36300236 - I.F.: 41708431 - N° C.N.S.S.: 1268748 - I.C.E.: 001612175000025

Dr Chakib BENNANI-SMIRES | Dr Hassan ZEGHARI | Dr Mohamed HAMDOUCH
 Dr Abdelaziz ZOUAOUI | Dr Fatiha DADI-BENMOUSSA | Dr Nazha LAHLOU

Le : 13 / 7 / 2021

NOM :

Borjia Naima

CLARISAN
SOLUTION INJECTABLE 1

PPV
418DH00

Produit :

418, 40

Clariscan 15 ml.



بِسْمِ اللَّهِ الرَّحْمَنِ الرَّحِيمِ

Docteur Asmâa GOURJA

Médecine Générale
Echographie Clinique
Electro Cardiogramme
Saturomètre,
Suivi de grossesse
Gynécologie Femmes,
Hommes et Enfants

Nom du Patient: _____



الدكتورة أسماء، كثورجة

الطب العام
الفحص بالصدى
تخطيط القلب
الإشباع بالآوكسجين
متابعة الحمل
طب النساء، الرجال
والاطفال

Casablanca le: 12/07/2011



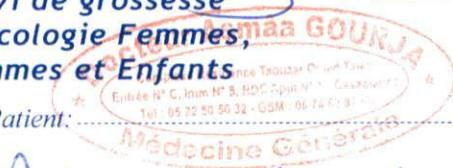

Cette d'aujourd'hui
des corps que vous confiez à moi
d'après ce que je vous présente
un méningite temporo-occipital
que l'admette pour avis spéculaire
et eventual prendre



المركب السكني توزر سيدى مسعود، مدخل رقم C، عمارة رقم 8، طابق السفلي شقة رقم 1 - الدار البيضاء

Complexe Résidence Taouzar Sidi Massaoud, Entrée N° C, Imm N° 8 - RDC Appt N° 1 - Casablanca

Tél.: 05 22 50 50 32 - GSM : 06 74 68 87 68 / Email : docteurgourjaasmae@live.fr

B

Y

Dr. Youssef BOUZOUBAA

Neurochirurgien (Adulte - Enfant)

Spécialiste des Maladies du Système Nerveux
et de la Colonne Vertébrale
Neurochirurgie à Crâne fermé : STEREOTAXIE
Electroencephalographie

Ex. Enseignant du C.H.U. Averroés
Expert Assermenté près des Tribunaux

18, Rue Abou Maachar quartier des Hôpitaux
(à coté de Radiologie Anoual) - Casablanca

Sur Rendez-vous



الدكتور يوسف بوزوبع

إختصاصي في جراحة أمراض

الدماغ والأعصاب والعمود الفقري

الكبار والأطفال

التقطيط الكهربائي للدماغ

درس سابقاً بالمستشفى الجامعي ابن رشد

فيبر معلم لدی المماکم

18- زنقة أبو عشر في المستفيات - الدار البيضاء

بالميغاد

Casablanca, le 13 JUIL. 2021 الدار البيضاء في

Dr Bouzoubaa

IRM cérébrale - C + C

+ Angio IRM Artérielle veineuse

Meningocele temporal gauche

Dr. Y. BOUZOUBAA
Neurochirurgien Assermenté
18, Rue Abou Maachar - Anoual
Casablanca
Tél: 05 22 86 28 22



En cas d'urgence contacter Clinique ANOUAL - Tél.: 0522 86 02 07 / 08 / 09 / 10 - Fax : 0522 86 19 38

14, Rue Zakieddine Attaoussi (derrière Lycée Charles de Foucauld) à côté du Bd. Anoual (Ex Félix Faure) - Casablanca

E-mail : anoual-bouz@hotmail.com - Site Web : www.clinique-anoual.com

Patente: 36300236 - I.F.: 41708431 - N° C.N.S.S.: 1268748 - I.C.E.: 001612175000025

Dr Chakib BENNANI-SMIRÉS | Dr Hassan ZEGHARI | Dr Mohamed HAMDOUCH
Dr Abdelaziz ZOUAOUI | Dr Fatiha DADI-BENMOUSSA | Dr Nazha LAHLOU

M U P R A S

Nº Admission : 21008236 Nº Facture : 21008085 Date facturati: 13/07/2021

Nom et prénom du patient : Mme BRIYA NAIMA

PRESTATIONS	Nombre	Prix unitaire	Montant
IRM CEREBRALE	1.00	2 400.00	2 400.00
			Sous-Total 2 400.00 DH

arrêtée la présente facture à la somme de :

Deux mille quatre cents dirhams

Total : 2 400.00DH

Adhérent :	Part organisme :	0.00 DH
Mle :	Part patient :	2400.00 DH
PC N° :		



www.anoual.ma | E-mail : anoual@menara.ma

111, Boulevard Anoual | Casablanca | Accueil Général : +212 522 86 09 99/06 11 05 54 68
Imagerie du Sein, Echographies, Densitométrie : +212 522 86 09 89/06 45 28 72 92

IRM | Scanner : +212 05 22 86 09 79/06 11 05 54 82 | Secrétariat Administratif : +212 522 86 28 00 | Fax : +212 522 86 08 93
TP : 36362330 | IF : 01084158 | CNSS : 2103844 | ICE : 001614 006 0000 58 | RIB Banque Populaire : 190 780 21211 1158467 000 921

Dr Chakib BENNANI-SMIRES | Dr Hassan ZEGHARI | Dr Mohamed HAMDOUCH
Dr Abdelaziz ZOUAOUI | Dr Fatiha DADI-BENMOUSSA | Dr Nazha LAHLOU

Casablanca, le 13 Juillet 2021

DR. BOUZOUBAA YOUSSEF

Mme. BRIYA NAIMA

COMPTE RENDU

IRM CEREBRALE :

Technique :

Examen réalisé en coupes sagittale T1, axiales T2, axiales Flair, séquences diffusion en T2 gradient, angiographie artérielle et veineuse, coupes axiales en T1 après injection de gadolinium.

Résultat :

- *Processus expansif extra-axial temporal gauche à large base d'implantation durale, montrant un isosignal en T1, un signal intermédiaire en Flair et en T2, se rehaussant de façon intense et homogène par le produit de contraste. Ce processus est arrondi, présentant un contact avec le segment M1 de la sylvienne gauche, il mesure dans le plan axial 18,6 x 14,8mm et dans le plan sagittal étendu sur une hauteur de 19,4 sur 15,8mm de diamètre antéropostérieur.*
- *A noter l'existence de deux petits d'ischémie récente en hypersignal en diffusion, dont un siège au niveau du thalamus et l'autre au niveau du lobe occipital gauche.*
- *Il existe par ailleurs, un autre foyer d'ischémie d'allure ancien, présentant un discret hypersignal en diffusion, un hypersignal en Flair et en T2, montrant une prise de contraste en anneau siège au niveau du thalamus gauche.*
- *Angiographie artérielle révèle une sténose serrée de la portion supra-caverneuse de la carotide interne, ainsi qu'une sténose très serrée de l'ostium de la cérébrale antérieure droite et des sténoses étagées du segment M1 de la sylvienne droite.*
- *Absence d'anomalie notable au niveau de la fosse postérieure.*
- *Aspect normal du système cisterno-ventriculaire.*
- *Différentes structures médianes en place, avec un aspect normal du corps calleux.*

....

Mme. BRIYA NAIMA

Conclusion :

- Aspect IRM en faveur d'un méningiome temporal gauche de 18,6 x 14,8 x 19,4mm de diamètre.
- Foyers d'ischémies récents siégeant au niveau du thalamus et le lobe occipital gauche ainsi qu'un autre foyer d'ischémie d'allure ancienne siégeant au niveau du thalamus gauche.
- L'angiographie artérielle montre une sténose serrée de la portion supra-caverneuse de la carotide interne gauche ainsi qu'une sténose très serrée de la portion initiale du segment IA de la cérébrale antérieure droite et des sténoses étagées du segment M1 de la sylvienne droite.

