

RECOMMANDATIONS IMPORTANTES A LIRE POUR ACTIVER LES REMBOURSEMENTS ET EVITER LES REJETS

Conditions générales :

- Le cadre réservé à l'adhérent doit être dûment renseigné.
- Le cadre réservé au médecin doit être renseigné par le praticien lui-même notamment la nature de la maladie.
- La validité de la feuille de soins est limitée à 3 mois à compter de la première consultation.
- L'entente préalable est exigée pour toute hospitalisation médicale, chirurgicale, soins dentaires spéciaux, extractions multiples, parodontie orthodontie, prothèses dentaires, prothèses auditives ou orthopédiques ainsi que pour tous les actes effectués en série.
- En cas d'accident, une déclaration précisant les causes et circonstances de l'accident est à joindre à la feuille de soins.

Pharmacie :

- Les vignettes des médicaments doivent être obligatoirement jointes aux ordonnances.
- Pour les médicaments sans vignettes une facture de la pharmacie doit être jointe.

Radiologie et Biologie :

- La facture ainsi qu'une copie des résultats des analyses ou du compte rendu (sous pli confidentiel) doivent être jointes à l'ordonnance médicale pour toute demande de remboursement.
- Un pli confidentiel du médecin prescripteur des analyses ou radios peut être demandé par le médecin conseil de la mutuelle.

Optique :

- L'ordonnance du médecin prescripteur et la facture de l'opticien sont à joindre à la feuille de soins.

Rééducation :

- L'entente préalable renseignée par le médecin prescripteur est exigée avant le début des séances de rééducations.
- Pour le remboursement, la facture et le calendrier des séances effectuées sont à joindre à la feuille de soins.

Dentaire :

- En cas de prothèses ou de traitement canalaires, l'accord préalable renseigné sur la feuille de soins est obligatoire avant le début de traitement.
- La facture doit être jointe à la feuille de soins pour toute demande de remboursement.
- La radio-après soins est obligatoire en cas de prothèses ou de traitement canalaires.

Maladie et Affection Longue Durée ALD et ALC :

- La déclaration de maladie chronique doit être renseignée par le médecin prescripteur et renouvelée tous les 6 mois.



MUPRAS

Mutuelle de Prévoyance
& d'Actions Sociales
de Royal Air Maroc

Déclaration de Maladie

N° W21-631606

☒ Maladie

☐ Dentaire

☐ Optique

☐ Autres

Cadre réservé à l'adhérent (e)

Matricule : 646

Société :

☐ Actif

☐ Pensionné(e)

☐ Autre :

Nom & Prénom : Fatemi Ahmed

Date de naissance :

Adresse : 146 Av Prince Henri, Rés ALKARAMA
Etg 2 N° 32 Tanger

Tél. : 0539842488

Total des frais engagés :

Dhs

Cadre réservé au Médecin

Cachet du médecin :

Dr. Salaheddine MOURABI
Neurologue
31, Rue Allal Ben Abdellah
Chellah Office Center
Etg 3, N° 21 - Tanger

Date de consultation : 07/06/2021

Nom et prénom du malade : LAHLOU MARIA

Age : 1954

Lien de parenté : ☐ Lui-même

☒ Conjoint

☐ Enfant

Nature de la maladie : Cancer

En cas d'accident préciser les causes et circonstances :

Dans le cas où la maladie aurait un caractère confidentiel, communiquer les renseignements sous pli confidentiel à l'attention du médecin conseil de la Mutuelle.

J'atteste sur l'honneur l'exactitude des renseignements portés sur la présente déclaration. Je déclare avoir pris connaissance de la clause relative à la protection des données personnelles.

Fait à : Tanger

Le : 07/06/2021

Signature de l'adhérent(e) :

Autorisation CNDP N° : A-A-215/2019

Adresses Mails utiles

- Réclamation : contact@mupras.com
- Prise en charge : pec@mupras.com
- Adhésion et changement de statut : adhesion@mupras.com

La MUPRAS garantit le respect de la loi n° 09-08 relative à la protection des personnes physiques à l'égard du traitement des données à caractère personnel.

MUPRAS : Centre Allal Ben Abdellah - 6ème Etage Angle Rue Mohamed Fakir et Rue Allal Ben Abdellah - Quartier de l'Horloge
Casablanca 20000 - Tél. : 05 22 20 45 45 (LG) - Fax : 05 22 22 78 18 - www.mupras.com

Docteur Sqalli Houssaini Ghita

Rhumatologue

Echographie

Osteo-articulaire



الدكتورة صقلي حميني غيثة

طبيبة اختصاصية في أمراض

العظام و المفاصل و الروماتيزم

إيكوغرافيا العظام و المفاصل

Tanger, le : 08/06/2021. طنجة ، في :

Mme Lahlou Nana

①

Cetangyl

1 cp x 3 / 8 p d o 7 jrs

99,20

②

Nupentin 300mg

S.V. 1 gel le soir p d 30 jrs

PPV: 99DH20

NUPENTIN® 300 mg
Boite de 30 gélules
Voie orale



6 118001 300020

شارع عمر بن الخطاب ، إقامة نجيب ، الطابق الأول شقة 4 الحي الإداري - طنجة

Rue Omar Ibn Al Khattab, Rés. Najib 1er étage App.4, Quartier Administratif - Tanger

Tél/Fax : 05 39 94 05 77 - Gsm : 06 36 95 84 22 / E-mail : sqghita@hotmail.com

PHARMACIE BISMI ALLAH

12 AV. DRISS IER RESIDENCE ° EL. KHAIR ° TANGER ICE : 001555076000077

B P: 164-640-212-1102707500009-80

Tél : 0539941010/0539341919.

Patente : 50487909

FAX : 05-39-34-12-12

CNSS : 6294318

R.C. : 42012

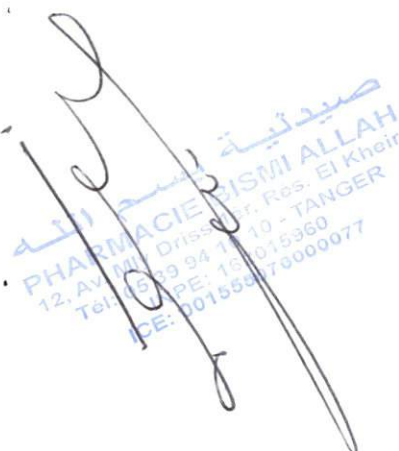
I.F. : 81110975

Facture N° 848 851 Du 08/06/2021

LAHLOU MARIA

FORME	PRODUIT	QTE.	PRIX	QTE * PRIX
CO	NUPENTIN 300MG/30CO	1	99.20	99.20
1	Total	1		99.20

ARRETEE LA PRESENTE FACTURE A LA SOMME DE :
QUATRE-VINGT-DIX-NEUF DIRHAMS ET VINGT CENTIMES


صيدية بسمي الله
PHARMACIE BISMI ALLAH
12, Av. Driss Ier, Rés. El Kheir
Tél: 0539941010 - 0539341919
ICE: 001555076000077

Docteur Sqalli Houssaini Ghita

Rhumatologue

Echographie
Osteo-articulaire



الدكتورة صقلي حميني غيثة

طبيبة اختصاصية في أمراض
العظام و المفاصل و الروماتيزم
إيكوغرافيا العظام و المفاصل

Tanger, le 02/06/2021 في طنجة ،

Mme Lahlou Nawal

Fam. SVP

Dr. SQUALI HOUSSAINI GHITA
RHUMATOLOGUE
Rue Omar Ibn Al Khattab Rés.
Najib 1er étage App. 4 Q. 4
Tél: 05 39 94 05 77 - TANGER

U EKG des

membres supérieurs

RC = 67us, hypercholestérolémie
+ hypertriglycéridémie,

Paresthésies des 2 mains

Dr. SQUALI HOUSSAINI GHITA
RHUMATOLOGUE
Rue Omar Ibn Al Khattab Rés.
Najib 1er étage App. 4 Q. 4
Tél: 05 39 94 05 77 - TANGER

Dr. Salaheddine Mourabit
Neurologue
EEG – ENMG - PEV



د. صلاح الدين مرابط
أخصائي أمراض الدماغ والأعصاب

Note D'Honoraires

Nom du Patient : Lahlou Maria

Date de l'examen : 07/06/2021

Acte	Valeur
Éléctroneuromyogramme (K30. K20)	800 DH

Tanger, le 07/06/2021

Dr. Salaheddine MOURABIT
Neurologue
31, Rue Allal Ben Abdellah
Chellah Office Center
Etg 3, N° 21 - Tanger

Tél : 05 39 32 27 85 / INPE : 161252358 / email : mourabit@gmail.com

31. Rue Allal Ben Abdellah, Chellah Office Center Etg 3 N° 21 (à côté d'Hôtel Chellah), Tanger

31. شارع علال ابن عبد الله, مركز شاله الطابق الثالث رقم 21 (قرب فندق شاله), طنجة

Conduction Nerveuse Motrice

Modèle Test	Côté	Point de stim.	Lat., ms	Ampl., mV	Ampl. incrém., %	Vit., m/s
Médian (ABDI)	D	poignet	3,2	10,7		
		pli coude	6,6	7,3	-31,7	52,9
Ulnaire (AbdV)	D	poignet	2,0	10,3		
		sous coude	5,4	9,8	-4,6	68,5
Radial	D	poignet	1,2	1,0		
		pli coude	3,0	0,3	-67,3	115
Médian (ABDI)	G	poignet	2,8	9,0		
		pli coude	6,2	7,5	-16,4	55,9
Ulnaire (AbdV)	G	poignet	2,0	10,8		
		sous coude	5,5	10,8	+0,2	63,2

Onde F

Modèle Test	Côté	Fmin lat., ms	F ampl., μ V	Vprox max., m/s
Ulnaire	D	25,8		
Ulnaire	G	26,9		
Médian	D	27,2		
Médian	G	24,7		

Conduction Nerveuse Sensitive

Modèle Test	Côté	Lat., ms	Ampl., μ V	Vit., m/s
Médian-Ulnaire (8cm)	D	1,9	2,6	
		1,9	2,6	
Médian (Anti-, ortho-)	D	2,3	8,5	54,8
Médian (Anti-, ortho-)	G	2,0	11,0	65,0
Ulnaire (Anti-, ortho-)	D	1,8	8,0	56,8
Ulnaire (Anti-, ortho-)	G	1,7	8,5	61,0

Cabinet de Neurologie - Dr Salaheddine Mourabit

EEG - ENMG - PEV

31. Avenue Allal Ben Abdellah 3ème Etage Numéro 21

90000 - Tanger

Tel: 05 39 32 27 85

email: mourabit@gmail.com

RAPPORT D'ENMG

Nom : Maria Lahlou

Age : - Date de l'examen : 07/06/2021

Tél :

Médecin demandeur : Dr. Ghita Sqalli Houssaini

Renseignements cliniques : Parésthésies des deux membres supérieurs

Commentaires :

Il existe un allongement discret de la latence distale motrice du nerf médian droit, pas d'allongement du côté gauche.

Il n'existe pas une réduction de l'amplitude de la réponse évoquée motrice pour les deux nerfs Médians.

Les vitesses de conduction motrice dans les territoires ulnaires et les amplitudes des réponses évoquées musculaires sont normales.

Les latences des ondes F sont normales.

il existe une diminution légère de la vitesse de conduction sensitive distale du nerf Médian droit par rapport au côté gauche.

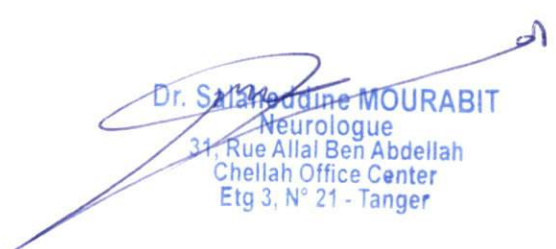
L'amplitude du potentiel sensitif distal des deux nerfs Médians est normale.

Les vitesses de conduction sensitive dans les territoires ulnaires sont normales.

Conclusion :

Cet examen est en faveur d'une compression du nerf médian au niveau du canal carpien droit correspondant au **Stade I de la HAS-Fr** (Lésion myélinique sensitive et motrice sans atteinte axonale).

Dr. Salaheddine Mourabit


Dr. Salaheddine MOURABIT
Neurologue
31, Rue Allal Ben Abdellah
Chellah Office Center
Etg 3, N° 21 - Tanger





