

RECOMMANDATIONS IMPORTANTES A LIRE POUR VER LES REMBOURSEMENTS ET EVITER LES REJETS

Sons générales :

Le cadre réservé à l'adhérent doit être dûment renseigné.

Le cadre réservé au médecin doit être renseigné par le praticien lui-même notamment la nature de la maladie. La validité de la feuille de soins est limitée à 3 mois à compter de la première consultation.

L'entente préalable est exigée pour toute hospitalisation médicale, chirurgicale, soins dentaires spéciaux, extractions multiples, parodontie orthodontie, prothèses dentaires, prothèses auditives ou orthopédiques ainsi que pour tous les actes effectués en série.

En cas d'accident, une déclaration précisant les causes et circonstances de l'accident est à joindre à la feuille de soins.

Pharmacie :

Les vignettes des médicaments doivent être obligatoirement jointes aux ordonnances.

Pour les médicaments sans vignettes une facture de la pharmacie doit être jointe.

Biologie et Biologie :

La facture ainsi qu'une copie des résultats des analyses ou du compte rendu (sous pli confidentiel) doivent être jointes à l'ordonnance médicale pour toute demande de remboursement.

Un pli confidentiel du médecin prescripteur des analyses ou radios peut être demandé par le médecin conseil de la mutuelle.

Optique :

L'ordonnance du médecin prescripteur et la facture de l'opticien sont à joindre à la feuille de soins.

Education :

L'entente préalable renseignée par le médecin prescripteur est exigée avant le début des séances de rééducations.

Pour le remboursement, la facture et le calendrier des séances effectuées sont à joindre à la feuille de soins.

Dentaire :

En cas de prothèses ou de traitement canalaires, l'accord préalable renseigné sur la feuille de soins est obligatoire avant le début de traitement.

La facture doit être jointe à la feuille de soins pour toute demande de remboursement.

La radio-après soins est obligatoire en cas de prothèses ou de traitement canalaires.

Maladie et Affection Longue Durée ALD et ALC :

La déclaration de maladie chronique doit être renseignée par le médecin prescripteur et renouvelée tous les 6 mois.

Adresses Mails utiles

Réclamation	: contact@mupras.com
Prise en charge	: pec@mupras.com
Adhésion et changement de statut	: adhesion@mupras.com

La MUPRAS garantit le respect de la loi n° 09-08 relative à la protection des personnes physiques à l'égard du traitement des données à caractère personnel.

Maladie

Dentaire

Optique

Autres

Cadre réservé à l'adhérent(e)

Matricule : 7649

Société : RAM

Actif

Pensionné(e)

Autre :

Nom & Prénom : BOUL BLAH

RACHID

Date de naissance :

Adresse : INN: 93 APT 4 Wafa 4 oufia casa

Tél. : 0668783299

Total des frais engagés : 3083, 90 Dhs

Autorisation CNDP N° : A-A-215 / 2019

Cadre réservé au Médecin

Cachet du médecin :



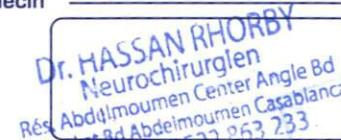

Date de consultation : 02/07/2021

Nom et prénom du malade :

Safi Karima

Age :

Lien de parenté :

Lui-même

Conjoint

Enfant

Nature de la maladie :

Kyphose sébile paroxysmal

En cas d'accident préciser les causes et circonstances :

Dans le cas où la maladie aurait un caractère confidentiel, communiquer les renseignements sous pli confidentiel à l'attention du médecin conseil de la Mutuelle.

J'atteste sur l'honneur l'exactitude des renseignements portés sur la présente déclaration. Je déclare

avoir pris connaissance de la clause relative à la protection des données personnelles.

Fait à :

Le : / /

Signature de l'adhérent(e) :

RELEVE DES FRAIS ET HONORAIRES

Dates des Actes	Natures des Actes	Nombre et Coefficient	Montant détaillé des Honoraires	Cachet et signature du Médecin attestant le Paiement des Actes
02.07.2021	Ab la han	1500.00		Dr. HASSAN KHORAY Neurochirurgien Rep. Abdelloumen Center Angle Bd Abdalla et Bd Abdellatif Casablanca Tel: 00 212 522 82 12

EXECUTION DES ORDONNANCES

Cachet du Pharmacien ou du Fournisseur	Date	Montant de la Facture
PHARMACIE HAY Boulevard Hassan II Casablanca INPE: 09203094	02/07/2021	1083.20

ANALYSES - RADIGRAPHIES

Cachet et signature du Laboratoire et du Radiologue	Désignation des Coefficients	Montant des Honoraires
Dr. Hind AL ABBADAWNA Anatomo-Cyto-Pathologie Centre de Pathologie Ibn Rochd 17 Louvre Casablanca 1 Angle bd Abdelloumen et Bachir Lalebi Casablanca Tél: 0522 23 37 50 Fax: 0522 23 39 50		5000 H

AUXILIAIRES MEDICAUX

Cachet et signature du Praticien	Date des Soins	Nombre				Montant détaillé des Honoraires
		AM	PC	IM	IV	

RELEVE DES FRAIS ET HONORAIRES

Le praticien est prié de préciser la dent traitée, l'acte pratiqué en indiquant la nature des soins.

Important :

Veuillez joindre les radiographies en cas de prothèses ou de traitement canalaire, ainsi que le bilan

SOINS DENTAIRES	Dents Traitées	Nature des Soins	Coefficient	CCEFFICIENT DES TRAVAUX	
					
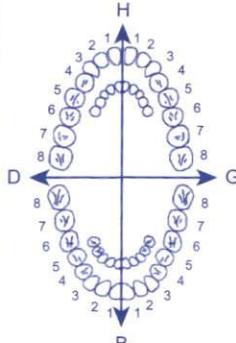

MONTANTS DES SOINS				MONTANTS DES SOINS	
DEBUT D'EXECUTION					
FIN D'EXECUTION					
O.D.F PROTHESES DENTAIRES	DETERMINATION DU COEFFICIENT MASTICATOIRE				COEFFICIENT DES TRAVAUX
	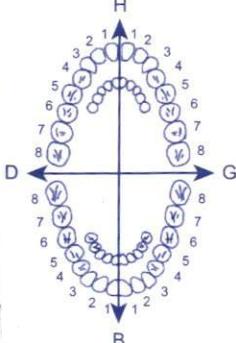 H	25533412	21433552		
D	00000000	00000000			
B	00000000	00000000			
G	35533411	11433553			
[Création, remont, adjonction]	Fonctionnel, Thérapeutique, nécessaire à la profession				
MONTANTS DES SOINS				DATE DU DEVIS	
DATE DE L'EXECUTION					

VISA ET CACHET DU PRATICIEN ATTESTANT LE DEVIS

VISA ET CACHET DU PRATICIEN ATTESTANT L'EXECUTION

Docteur Hassan RHORBY
Neurochirurgien

Chirurgie du Crâne, du système nerveux et de la colonne vertébrale

Electroencéphalographie

Ancien médecin des FAR

Ancien médecin de L'Hôpital Avicenne - Rabat

الدكتور حسن غريبي

جراحة الرأس. الدماغ

الأعصاب. و العمود الفقري

التخطيط الكهربائي للدماغ

طبيب سابق بالقوات المسلحة الملكية

طبيب سابق بمستشفى ابن سينا-الرباط

02.07.2021

Casa , le

Mme SAFI Karima

1 FERPLEX AMPOULES

821 X2 le matin et le soir, après le repas, pendant

2 INEXIUM 20 mg cp gastrorésis : Plq/14

1 cp le matin, avant le repas, pendant 14 jour.

3 CEDOL CP

1 cp le matin et le soir, après le repas, pendant 15 jours.

4 ADDITIVA MAGNESIUM 300MG SANS SUCRE

1 sachet le matin, après le repas, pendant 1 mois.

5 LEVAMOX 1G CP EFFERV

1 comprimé le matin et le soir, après le repas, pendant 8 jours.



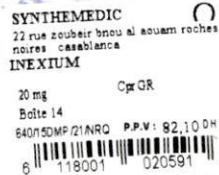

Docteur Hassan RHO

Dr. HASSAN RHORBY
Neurochirurgien
Res. Abdelmoumen Center Angl
Res. Abdelmoumen Casab
Tél: 05 22 86 32 33

22,00

22,00

مجمع عبد المؤمن - زاوية شارع أبوالشتران

الطابق الثاني الرقم 213 - الدار البيضاء - الهاتف: 05 22 86 32 33

Res. Abdelmoumen Center, Angle Bd Anoual et Bd Abdelmoumen Appt : 213

2^{eme} Étage Casablanca. Tél : 05 22 86 32 33



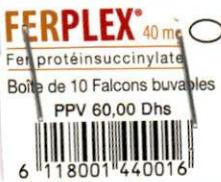

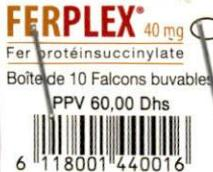

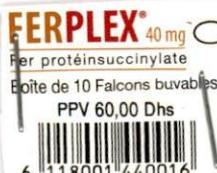

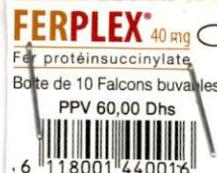

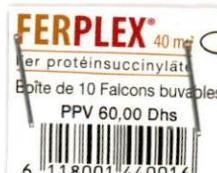

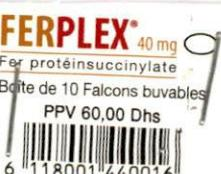

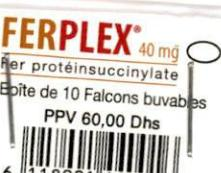

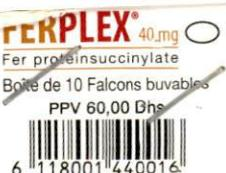

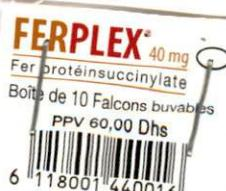

GOUT CITRON - SANS SUCRE

300 mg

MAGNESIUM ADDITIVA

®

89.00 DH

Ch.B.: / A consommer de préférence avant fin:

100016 05 23

GOUT CITRON - SANS SUCRE

300 mg

MAGNESIUM ADDITIVA

®

89.00 DH

Ch.B.: / A consommer de préférence avant fin:

100016 05 23

Docteur Hassan RHORBY
Neurochirurgien

Chirurgie du Crâne, du
système nerveux et de la
colonne vertébrale

Electroencéphalographie

Ancien médecin des FAR

Ancien médecin de L'Hôpital Avicenne Rabat

الدكتور حسن غري

جراحة الرأس، الدماغ

الأعصاب، العمود الفقري

التخطيط الكهربائي للدماغ

طبيب سابق بالقوات المسلحة الملكية

طبيب سابق بمستشفى ابن سينا-الرباط

SAFICRANIMA
Dr. Hassan RHORBY
Neurochirurgien
Rés. Abdelloumen Center Angle Bd
Anoual et Bd Abdelmoumen Casablanca
Tél.: 00 212 522 863 233

2171021

Etude Anatomie

Ablatioen en bloed (Examen)
Dm thyroïde zekere
parvital mildewen.

Dr. HASSAN RHORBY
Neurochirurgien
Rés. Abdelloumen Center Angle Bd
Anoual et Bd Abdelmoumen Casablanca
Tél.: 00 212 522 863 233

Dr. Hind ALATAWNA
Anatomo-Cyto-Pathologiste
Centre de Pathologie Ibn Zohr
17 Louvre Center n° 1 Angle
20. Abdelmoumen et Bachir Latifi Casablanca
Tél.: 0522 23 37 50 Fax: 0522 23 39 90



مجمع عبد المؤمن - زاوية شارع أنوال وشارع عبد المؤمن

الطابق الثاني الرقم 213 - الدار البيضاء - الهاتف: 05 22 86 32 33

Res. Abdelmoumen Center, Angle Bd Anoual et Bd Abdelmoumen Apt : 213
2ème Étage Casablanca. Tél : 05 22 86 32 33

Docteur Rhorby Hassan
Neurochirurgien
Chirurgie du crane du système nerveux
Et de la colonne vertébrale
Elécro-encephalogramme
Expertise Médicale et Médecine d'assurance
Ancien médecin des FAR
Ancien médecin de l'hôpital Avicenne RABAT

CASABLANCA LE:02/07/2021

HONORAIRES DU DOCTEUR RHORBY

NOM : SAFI

PRENOM : KARIMA

ABLATION DE KYSTE SEBACE

PRIX : 1500 dhs

Dr. HASAN RHORBY
Neurochirurgien
Rés. Abdelloumen Center Angle Bd
Anoual et Bd Abdelloumen Casablanca
Tel: 0522 863 233

Angle bd abdelmoumen et Bd anoual Appt 213 -2ème étage-
casa IF 44806360 - ICE 001577453000014 -CNSS/7473648-3

Docteur Hassan RHORBY
Neurochirurgien

Chirurgie du Crâne, du
système nerveux et de la
colonne vertébrale
Electroencéphalographie
Ancien médecin des FAR
Ancien médecin de L'Hôpital Avicenne -Rabat

الدكتور حسن غربى

جراحة الرأس، الدماغ
الأعصاب، العمود الفقري
التخطيط الكهربائي للدماغ
طبيب سابق بالقوات المسلحة الملكية
طبيب سابق بمستشفى ابن سينا-الرباط

Safi
Karima

Casa , le

02 / 7 / 2021

Compte Rendu opératoire

ans Anesthésie locale, via la
xylocaïne 2%. Incision
du cuir chevelu par étage
né d'une en regard de la
tumeur jécine. Détachement
et ablation en monobloc

D - Kypho scolio de 3 cm.
fff

Dr. HASSAN RHORBY
Neurochirurgien
Rés. Abdelloumen Center Angle Bd
Anoual et Bd Abdelloumen Casablanca
Tél: 00 212 52 863 233

مجمع عبد المؤمن - زاوية شارع أنوال و شارع عبد المؤمن

الطابق الثاني الرقم 213 - الدار البيضاء - الهاتف : 05 22 86 32 33

Res. Abdelloumen Center, Angle Bd Anoual et Bd Abdelloumen Appt : 213
2^{eme} Étage Casablanca. Tél : 05 22 86 32 33

CENTRE DE PATHOLOGIE IBN ZOHR

Casa le 02/07/2021

FACTURE N°21/1587

NOM ET PRENOM : SAFI KARIMA

Nature du prélèvement : Exérèse d'un kyste sébacé

Date du prélèvement : 02/07/2021

Montant de : 500DHs

Arrêtée la présente facture à la somme de : Cinq cents dirhams.

Signé :

Dr. Hind ALATAWNA
Anatomo Cyto-Pathologiste
Centre de Pathologie Ibn Zohr
17 Louvre centre n° 1 Angle
Bd. Abdelmoumen et Bachir Lateef Casa
Tél: 0522 23 37 50 Fax: 0522 23 39 50



Patente N° 34708372 ICE :001864938000053 INPE :091151944

IF : 40479364



CENTRE DE PATHOLOGIE
IBN ZOHR

CENTRE DE PATHOLOGIE IBN ZOHR

مركز تشريح الخلايا والأنسجة ابن زهر

Dr. Hind ALATAWNA

RECU LE : 02/07/2021
EDITE LE : 07/07/2021

NOM & PRENOM : SAFI KARIMA
PRESCRIPTEUR : DR RHORBY HASSAN
Age : 46 ANS
N/REF : H10702036

Nature du prélèvement : Exérèse d'un kyste sébacé

Renseignements cliniques : Ablation en bloc (Exérèse) d'un kyste sébacé pariétal.

COMPTE RENDU

Parvenu une formation kystique pesant -1g et mesurant 1 cm de grand axe. A l'ouverture, contenu sébacé , la paroi est épaisse. Elle est incluse en totalité et examinée sur plusieurs niveaux de coupe.

A l'examen histologique, il s'agit d'un tissu cutané siège d'une lésion kystique fibreuse tapissée d'un revêtement malpighien ortho et parakératosique avec la présence de nombreuses structures annexielles dans le tissu sous épithéial, se projetant par places dans la lumière kystique. Il est noté également de rares éléments mononucléées épars.

CONCLUSION :

Aspect morphologique effectivement, d'un kyste sébacé.

Absence de signes de malignité.

Signé : Dr. Hind ALATAWNA
*Dr. Hind ALATAWNA
Anatomopathologiste
Centre de Pathologie Ibn Zohr
17 Louvre center n° 1 Angle
Bd. Abdelmoumen et Bachir Latif Casablanca
Tél: 0522 23 37 50 Fax: 0522 23 39 50*