

RECOMMANDATIONS IMPORTANTES A LIRE POUR OBTENIR LES REMBOURSEMENTS ET EVITER LES REJETS

Conditions générales :

Le cadre réservé à l'adhérent doit être dûment renseigné.

Le cadre réservé au médecin doit être renseigné par le praticien lui-même notamment la nature de la maladie.

La validité de la feuille de soins est limitée à 3 mois à compter de la première consultation.

L'entente préalable est exigée pour toute hospitalisation médicale, chirurgicale, soins dentaires spéciaux, extractions multiples, parodontie orthodontie, prothèses dentaires, prothèses auditives ou orthopédiques ainsi que pour tous les actes effectués en série.

En cas d'accident, une déclaration précisant les causes et circonstances de l'accident est à joindre à la feuille de soins.

Pharmacie :

Les vignettes des médicaments doivent être obligatoirement jointes aux ordonnances.

Pour les médicaments sans vignettes une facture de la pharmacie doit être jointe.

Biologie et Biologie :

La facture ainsi qu'une copie des résultats des analyses ou du compte rendu (sous pli confidentiel) doivent être jointes à l'ordonnance médicale pour toute demande de remboursement.

Un pli confidentiel du médecin prescripteur des analyses ou radios peut être demandé par le médecin conseil de la mutuelle.

Optique :

L'ordonnance du médecin prescripteur et la facture de l'opticien sont à joindre à la feuille de soins.

Rééducation :

L'entente préalable renseignée par le médecin prescripteur est exigée avant le début des séances de rééducations.

Pour le remboursement, la facture et le calendrier des séances effectuées sont à joindre à la feuille de soins.

Dentaire :

En cas de prothèses ou de traitement canalaires, l'accord préalable renseigné sur la feuille de soins est obligatoire avant le début de traitement.

La facture doit être jointe à la feuille de soins pour toute demande de remboursement.

La radio-après soins est obligatoire en cas de prothèses ou de traitement canalaires.

Maladie et Affection Longue Durée ALD et ALC :

La déclaration de maladie chronique doit être renseignée par le médecin prescripteur et renouvelée tous les 6 mois.

Adresses Mails utiles

0 Réclamation : contact@mupras.com
0 Prise en charge : pec@mupras.com
0 Adhésion et changement de statut : adhesion@mupras.com

La MUPRAS garantit le respect de la loi n° 09-08 relative à la protection des personnes physiques à l'égard du traitement des données à caractère personnel.



MUPRAS
Mutuelle de Prévoyance
& d'Actions Sociales
de Royal Air Maroc

Déclaration de Maladie

N° P19- 048015

83 252

☒ Maladie

☐ Dentaire

☐ Optique

☐ Autres

Cadre réservé à l'adhérent (e)

Matricule : 1146 Société : RAM

☐ Actif ☒ Pensionné(e) ☐ Autre : RETRAITE

Nom & Prénom : OUHMI - MOHA

Date de naissance : 1948

Adresse :

Tél. : 06 11 89 77 51 Total des frais engagés : 2400,00 Dhs

Cadre réservé au Médecin

Cachet du médecin :

Date de consultation : / /

Nom et prénom du malade : Age :

Lien de parenté : ☐ Lui-même ☐ Conjoint ☐ Enfant

Nature de la maladie :

En cas d'accident préciser les causes et circonstances :

Dans le cas où la maladie aurait un caractère confidentiel, communiquer les renseignements sous pli confidentiel à l'attention du médecin conseil de la Mutuelle.

J'atteste sur l'honneur l'exactitude des renseignements portés sur la présente déclaration. Je déclare avoir pris connaissance de la clause relative à la protection des données personnelles.

Fait à : Le : / /

Signature de l'adhérent(e) :

RELEVÉ DES FRAIS ET HONORAIRES

Dates des Actes	Natures des Actes	Nombre et Coefficient	Montant détaillé des Honoraires	Cachet et signature du Médecin attestant le Paiement des Actes
14/02/21	ordonnance			

EXECUTION DES ORDONNANCES

Cachet du Pharmacien ou du Fournisseur	Date	Montant de la Facture

ANALYSES - RADIOGRAPHIES

Cachet et signature du Laboratoire et du Radiologue	Date	Désignation des Coefficients	Montant des Honoraires
Dr. BENKRAH Laboratoire de Pathologie 14, Bd An Tadjout N° 18 - 20100 Saida Boulogne - Casablanca Tél : 05 22 97 05 40 - 05 22 97 05 41	14/02/21	psu p1636	2600 DA

AUXILIAIRES MEDICAUX

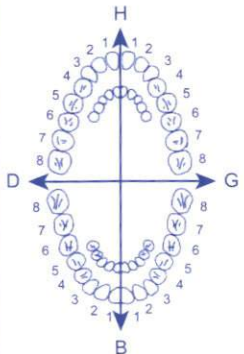
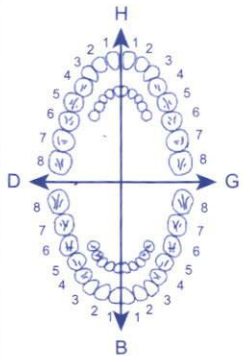
Cachet et signature du Praticien	Date des Soins	Nombre				Montant détaillé des Honoraires
		A M	P C	I M	I V	

RELEVÉ DES FRAIS ET HONORAIRES

Le praticien est prié de préciser la dent traitée, l'acte pratiqué en indiquant la nature des soins.

Important :

Veillez joindre les radiographies en cas de prothèses ou de traitement canaux, ainsi que le bilan

SOINS DENTAIRES	Dents Traitées	Nature des Soins	Coefficient														
																	
O.D.F PROTHESES DENTAIRES			DETERMINATION DU COEFFICIENT MASTICATOIRE														
	<table border="1"> <tr> <td>H</td> <td>H</td> </tr> <tr> <td>25533412</td> <td>21433552</td> </tr> <tr> <td>00000000</td> <td>00000000</td> </tr> <tr> <td>D</td> <td>G</td> </tr> <tr> <td>00000000</td> <td>00000000</td> </tr> <tr> <td>35533411</td> <td>11433553</td> </tr> <tr> <td>B</td> <td>B</td> </tr> </table>		H	H	25533412	21433552	00000000	00000000	D	G	00000000	00000000	35533411	11433553	B	B	
	H	H															
	25533412	21433552															
	00000000	00000000															
	D	G															
	00000000	00000000															
	35533411	11433553															
	B	B															
	[Création, remont, adjonction] Fonctionnel, Thérapeutique, nécessaire à la profession																

VISA ET CACHET DU PRATICIEN ATTESTANT LE DEVIS

VISA ET CACHET DU PRATICIEN ATTESTANT L'EXECUTION



AKDITAL

Clinique Longchamps
مصلحة لونغشون

Casablanca, le 14/9/61

Ouchal - Nahr

A. Agell + I. M. M. M.
K. K. K. K.

~~Clinique Longchamps
Chirurgie Longchamps
DR. SOUBRI BOUBIA
Professeur Agrégé
Tél : 05 22 94 94 94
Fax : 05 22 94 94 94~~

LABORATOIRE DE PATHOLOGIE BOURGOGNE

Dr. BENKIRAN Leïla ICE 001689609000045

14, bd Ain Taoujtate, N°18, 2ème étage. Bourgogne
Tél : 022278548 Fax : 022278564

Patente 35615070 IF28823881

F A C T U R E

N° : 2108141856

Du : 14/08/2021

Nom patient : M. OUAHMI MOHA

Examens

Cotation(P) Prix Dhs

EXTEMPORANE REALISE AU LABORATOIRE 545 600,00

6 ANTICORPS 1 636 1 800,00

Total 2 400,00

Arrêtée la présente facture à la somme de :
DEUX MILLE QUATRE CENTS DIRHAMS

Dr. BENKIRAN Leïla
Laboratoire de Pathologie Bourgogne
14, Bd. Ain Taoujtate N° 18 - 2ème Etage
Bourgogne - Casablanca
Tél : 02 22 78 54 8 Fax : 02 22 78 56 4



بر تشريح الخلايا والأنسجة بوركون LABORATOIRE DE PATHOLOGIE BOURGO

Dr. Leïla BENKIRAN

Nom et prénom : M. OUAHMI MOHA

Age : 73

Prescripteur : Pr. BOUBIA/Pr. RIDAI

N° Anapath : 2108141856

Date réception : 14/08/2021

Référence externe :

Nature du prélèvement : examen extemporané + biopsies masse pulmonaire par thoracoscopie

Renseignements cliniques : nodule pulmonaire périphérique.

Casablanca, le 16/08/2021

COMPTE RENDU ANATOMOPATHOLOGIQUE

Macroscopie :

Reçu 7 fragments biopsiques mesurant 1 à 7 mm, de grand axe, d'aspect blanchâtre et rougeâtres, de consistance ferme, inclus en totalité dans 2 blocs.

Examen extemporané :

Résultat : processus adénocarcinomateux moyennement différencié. A préciser à l'examen histologique définitif après inclusion en paraffine.

Microscopie :

A l'examen histologique définitif après inclusion en paraffine, les prélèvements adressés sont occupés par une prolifération tumorale maligne adénocarcinomateuse moyennement différenciée, disposée en structures glanduliformes, en travées, et en cellules isolées au sein d'un stroma fibreux.

Les cellules tumorales cubocylindriques renferment des noyaux hypertrophiés, anisocaryotiques, hyperchromes, s'entourant d'un cytoplasme éosinophile souvent excentré, et parfois vacuolaire. Un matériel mucoïde est présent en intraglandulaire. Il n'a pas été vu d'embolie tumorale endovasculaire ni de neurotropisme.

CONCLUSION :

Adénocarcinome moyennement différencié, dont l'origine sera précisée sur une étude immunohistochimique complémentaire réalisée à la demande+++.

Dr Benkiran Leïla

Dr. BENKIRAN Leïla
Laboratoire de Pathologie Bourgo
Bd. Ain Taoujate N° 18 - 2ème Etg
Bourgogne - Casablanca
Tél : 33 45 14 45 14



بر تشريح الخلايا والأنسجة بوركون LABORATOIRE DE PATHOLOGIE BOURGC

Dr. Leïla BENKIRAN

Nom et prénom : M. OUAHMI MOHA

Age : 73

Prescripteur : Pr. BOUBIA/Pr. RIDAI

N° Anapath : 2108141856

Date réception : 14/08/2021

Référence externe :

Nature du prélèvement : examen extemporané + biopsies masse pulmonaire par thoracoscopie

Renseignements cliniques : nodule pulmonaire périphérique.

Casablanca, le 16/08/2021

COMPTE RENDU ANATOMOPATHOLOGIQUE

Macroscopie :

Reçu 7 fragments biopsiques mesurant 1 à 7 mm, de grand axe, d'aspect blanchâtre et rougeâtres, de consistance ferme, inclus en totalité dans 2 blocs.

Examen extemporané :

Résultat : processus adénocarcinomateux moyennement différencié. A préciser à l'examen histologique définitif après inclusion en paraffine.

Microscopie :

A l'examen histologique définitif après inclusion en paraffine, les prélèvements adressés sont occupés par une prolifération tumorale maligne adénocarcinomateuse moyennement différenciée, disposée en structures glanduliformes, en travées, et en cellules isolées au sein d'un stroma fibreux.

Les cellules tumorales cubocylindriques renferment des noyaux hypertrophiés, anisocaryotiques, hyperchromes, s'entourant d'un cytoplasme éosinophile souvent excentré, et parfois vacuolaire. Un matériel mucoïde est présent en intraglandulaire. Il n'a pas été vu d'embolie tumorale endovasculaire ni de neurotropisme.

CONCLUSION :

Adénocarcinome moyennement différencié, dont l'origine sera précisée sur une étude immunohistochimique complémentaire réalisée à la demande+++.

Dr Benkiran Leïla

Dr. BENKIRAN Leïla
Laboratoire de Pathologie Bourgc
14, Bd. Ain Taoujale 18 - 2ème
Casablanca



بر تشريح الخلايا والأنسجة بوركون LABORATOIRE DE PATHOLOGIE BOURGO

Dr. Leïla BENKIRAN

Nom et prénom : M. OUAHMI MOHA

Age : 73

Prescripteur : Pr. BOUBIA/Pr. RIDAI

N° Anapath : 2108141856

Date réception : 14/08/2021

Nature du prélèvement : étude immunohistochimique complémentaire

Renseignements cliniques :

Casablanca, le 24/08/2021

COMPTE RENDU ANATOMOPATHOLOGIQUE

L'étude immunohistochimique complémentaire réalisée montre une positivité des cellules tumorales diffuse avec la CK7 (cytokératine 7), et avec le TTF1.
Les cellules tumorales sont négatives avec la CK20, la p40, la calrétinine et le PSA (antigène spécifique de la prostate).

CONCLUSION :

Le profil immunohistochimique ainsi réalisé est en faveur d'un adénocarcinome primitif du poumon.

Dr Benkiran Leïla

Dr. BENKIRAN Leïla
Laboratoire de Pathologie Bourgo
14 Bd. Ain Taoujda 10600 - 2ème Etar
Bourgoyna - Casablanca
Tél: 05 22 27 05 45 - 05 22 27 05



بر تشريح الخلايا والأنسجة بوركوان LABORATOIRE DE PATHOLOGIE BOURGOINE

Dr. Leïla BENKIRAN

Nom et prénom : M. OUAHMI MOHA

Age : 73

Prescripteur : Pr. BOUBIA/Pr. RIDAI

N° Anapath : 2108141856

Date réception : 14/08/2021

Nature du prélèvement : étude immunohistochimique complémentaire

Renseignements cliniques :

Casablanca, le 24/08/2021

COMPTE RENDU ANATOMOPATHOLOGIQUE

L'étude immunohistochimique complémentaire réalisée montre une positivité des cellules tumorales diffuse avec la CK7 (cytokératine 7), et avec le TTF1.

Les cellules tumorales sont négatives avec la CK20, la p40, la calrétinine et le PSA (antigène spécifique de la prostate).

CONCLUSION :

Le profil immunohistochimique ainsi réalisé est en faveur d'un adénocarcinome primitif du poumon.

Dr Benkiran Leïla

Dr. BENKIRAN Leïla
Laboratoire de Pathologie Bourgoine
Bd. Ain Taoujate N° 36 - 2ème Étage
Bourgoine - Casablanca
Tél : 05 22 12 82 95 Fax : 05 22 27 00 51