

RECOMMANDATIONS IMPORTANTES A LIRE POUR ACTIVER LES REMBOURSEMENTS ET EVITER LES REJETS

ditions générales :

Le cadre réservé à l'adhérent doit être dûment renseigné.

Le cadre réservé au médecin doit être renseigné par le praticien lui-même notamment la nature de la maladie.

La validité de la feuille de soins est limitée à 3 mois à compter de la première consultation.

L'entente préalable est exigée pour toute hospitalisation médicale, chirurgicale, soins dentaires spéciaux, extractions multiples, parodontie orthodontie, prothèses dentaires, prothèses auditives ou orthopédiques ainsi que pour tous les actes effectués en série.

En cas d'accident, une déclaration précisant les causes et circonstances de l'accident est à joindre à la feuille de soins.

rmacie :

Les vignettes des médicaments doivent être obligatoirement jointes aux ordonnances.

Pour les médicaments sans vignettes une facture de la pharmacie doit être jointe.

iologie et Biologie :

La facture ainsi qu'une copie des résultats des analyses ou du compte rendu (sous pli confidentiel) doivent être jointes à l'ordonnance médicale pour toute demande de remboursement.

Un pli confidentiel du médecin prescripteur des analyses ou radios peut être demandé par le médecin conseil de la mutuelle.

ique :

L'ordonnance du médecin prescripteur et la facture de l'opticien sont à joindre à la feuille de soins.

ducation :

L'entente préalable renseignée par le médecin prescripteur est exigée avant le début des séances de rééducations.

Pour le remboursement, la facture et le calendrier des séances effectuées sont à joindre à la feuille de soins.

taire :

En cas de prothèses ou de traitement canalaires, l'accord préalable renseigné sur la feuille de soins est obligatoire avant le début de traitement.

La facture doit être jointe à la feuille de soins pour toute demande de remboursement.

La radio-après soins est obligatoire en cas de prothèses ou de traitement canalaires.

adie et Affection Longue Durée ALD et ALC :

La déclaration de maladie chronique doit être renseignée par le médecin prescripteur et renouvelée tous les 6 mois.

Adresses Mails utiles

Réclamation : contact@mupras.com

Prise en charge : pec@mupras.com

Adhésion et changement de statut : adhesion@mupras.com

MUPRAS garantit le respect de la loi n° 09-08 relative à la protection des personnes physiques à l'égard du traitement des données à caractère personnel.

MUPRAS : Centre Allal Ben Abdellah - 6ème Etage Angle Rue Mohamed Fakir et Rue Allal Ben Abdellah - Quartier de l'Horloge Casablanca 20000 - Tél. : 05 22 20 45 45 (LG) - Fax : 05 22 22 78 18 - www.mupras.com

Nº M21- 0060256

85143

Optique

Autres

Maladie

Dentaire

Cadre réservé à l'adhérent (e)

Matricule : 454 Société : R.A.O.

Actif Pensionné(e) Autre :

Nom & Prénom : ABALI Noham

Date de naissance : 1943

Adresse : 187 Rue Abou WAOET Khalaf Rn. SEKKAT Bourgogne CAS

Tél. : 0665216884 Total des frais engagés 50.4269.00 Dhs

Authorisation CNDP N° : AA-215 / 2019

Cadre réservé au Médecin

Cachet du médecin :



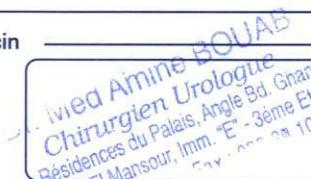

Date de consultation : 19 AOUT 2021

Nom et prénom du malade : ABALI Noham Age:

Lien de parenté : Lui-même Conjoint Enfant

Nature de la maladie : Affec...llal... P

En cas d'accident préciser les causes et circonstances :

Dans le cas où la maladie aurait un caractère confidentiel, communiquer les renseignements sous pli confidentiel à l'attention du médecin conseil de la Mutuelle.

J'atteste sur l'honneur l'exactitude des renseignements portés sur la présente déclaration. Je déclare avoir pris connaissance de la clause relative à la protection des données personnelles.

Fait à : CASA Le : 19.08.2021

Signature de l'adhérent(e) :

RELEVÉ DES FRAIS ET HONORAIRES

Dates des Actes	Natures des Actes	Nombre et Coefficient	Montant détaillé des Honoraires	Cachet et signature du Médecin attestant le Paiement des Actes
9 AOUT 2021	Opérations chirurgicales	1	300000 400000	Med Amin Urologie Chirurgien Urologue Les Résidences du Palais, Anglais Yacineh El Mansour, Imm. E 3ème étage Téléphone : 0525 10 51

EXECUTION DES ORDONNANCES

Cachet du Pharmacien ou du Fournisseur	Date	Montant de la Facture
PHARMACIE MEHDI BEN BARKA Av Mehdi Ben Barka , Rue Abdellah El Hadaoui N° 3. Tél: 1522 95 15 99 - Casablanca.	19/08/2021	269,50

ANALYSES - RADIOGRAPHIES

Cachet et signature du Laboratoire et du Radiologue	Date	Désignation des Cœfficients	Montant des Honoraires

AUXILIAIRES MEDICAUX

RELEVE DES FRAIS ET HONORAIRES

Le praticien est prié de préciser la dent traitée, l'acte pratiqué en indiquant la nature des soins.

Important :

Veuillez joindre les radiographies en cas de prothèses ou de traitement canalaires, ainsi que le bilan de l'ORL.

SOINS DENTAIRES	Dents Traitées	Nature des Soins	Coefficient	
				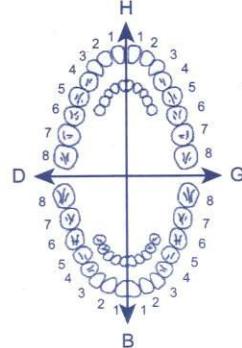 COEFFICIENT DES TRAVAUX
				MONTANTS DES SOINS
				DEBUT D'EXECUTION
				FIN D'EXECUTION
O.D.F PROTHESES DENTAIRES	DETERMINATION DU COEFFICIENT MASTICATOIRE			
	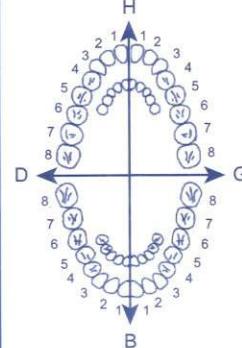 H 25533412 00000000	G 21433552 00000000		COEFFICIENT DES TRAVAUX
	D 00000000	G 00000000		MONTANTS DES SOINS
	35533411	11433553		DATE DU DEVIS
				DATE DE L'EXECUTION
[Création, remont, adjonction] Fonctionnel, Thérapeutique, nécessaire à la profession				
VISA ET CACHET DU PRATICIEN ATTESTANT LE DEVIS				
VISA ET CACHET DU PRATICIEN ATTESTANT L'EXECUTION				

Docteur M. Amine BOUAB

الدكتور محمد أمين بواب

CHIRURGIEN UROLOGUE

Diplômé de la faculté de médecine

Saint-Antoine (Paris VI)

Ancien interne des Hôpitaux de Paris

Echographie rénale et vésico-prostatique

Endoscopie diagnostique et interventionnelle

Lithotripsie extra-corporelle

جراح اخصاصي في أمراض الكلى
و المسالك البولية و التناسلية

خريج كلية الطب

سان انطوان (باريس VI)

طبيب داخلي سابق بمستشفيات باريس

الكشف بالصدى

الشخص و الجراحة بالاليات البصرية للمسالك البولية

تفتيت حصى الكلى

Casablanca, le 19/07/2021 الدار البيضاء، في:

M² ABALI M²

LOT: 12820011
PER: 07/2023
PPU: 79,50 DH

①

Turtoz → Thy

79,50

→ 153,30

149 g Eau opis
le repas pofit 9

153,30 ②

Ran → 60 > 18

2 gel 1 h dr

100 ml

36,70

→ 3670

③

Praxiol Guy

NACIE M. El Yacoubi Casablanca
Av. Mohammed V 10
Entrée par rue Yasmine, 1^{er} étage - Casablanca
Tél: 0522 95 10 50

Dr. Med Amine BOUAB
Chirurgien Urologue

Les Résidences du Palais Andalou
Av. 3ème Avenue
et Yacoub El
Tél: 0522 39 10 51

Résidences du palais, angle Bd. Ghandi et Yacoub El Mansour
Entrée par rue Yasmine, 1^{er} étage - Casablanca

Tél.: 05 22 39 10 50 • Fax : 05 22 39 10 51 • Mobile : 06 63 72 39 30 • E-mail : drbouab.uro@gmail.com

إقامة القصر. زاوية شارع غاندي. و شارع يعقوب المنصور

الدخول: زنقة ياسمين. عمارة E. الطابق الثالث. الدار البيضاء

CHIRURGIEN UROLOGUE

Diplômé de la faculté de médecine Saint-Antoine (Paris VI)

Ancien interne des Hôpitaux de Paris

Echographie rénale et vésico-prostatique

Endoscopie diagnostique et interventionnelle

Lithotripsie extra-corporelle

اختصاصي في أمراض الكلى
مسالك البولية و التنسالية

بع كلية الطب بباريس (فرنسا)

دكتوري سابق بمستشفيات باريس

دكتور بالتصدي

دكتور بالجراحة بالاليات البصرية للمسالك البولية

دكتور الكلى

الدار البيضاء، في Casablanca, Le 19 AOUT 2021.....

**COMPTE RENDU D'ECHOGRAPHIE RENALE ET VESICO-
PROSTATIQUE SUS PUBLIENNE**

NOM : Mr ABALI

PRENOM : Mohamed

RENSEIGNEMENTS CLINIQUES :

SBAU de la phase mictionnelle

Absence d'épanchement intra-péritonéal et adénopathie abdominale.

Le rein droit est en situation lombaire, de taille et de morphologie normale avec une bonne différenciation cortico-médullaire ; il n'y a pas d'image de lithiase, ni hypotonie des calices, ni dilatation des cavités excrétrices. Il n'a pas été vu de masse focale.

Le rein gauche est en situation lombaire, de taille et de morphologie normale avec une bonne différenciation cortico-médullaire ; il n'y a pas d'image de lithiase, ni hypotonie des calices, ni dilatation des cavités excrétrices. Il n'a pas été vu de masse focale.

La rate est de situation, de taille et d'échostructure normales.

La vessie est en semi réplétion, à contenu anéchogène à paroi épaisse et régulière. Pas de prolifération endoluminale ou pariétale, ni de lithiase visible. Après miction, on note un résidu post-mictionnel significatif estimé à 100 ml.

L'exploration de la prostate par voie sus pubienne montre un lobe médian saillant. Par ailleurs prostate augmentée de taille normale et d'échostructure hétérogène, pesant environ 55 g.

Absence d'épanchement pelvien.

CONCLUSION: Echographie rénale et vésico-prostatique révélant à ce jour, une HBP manifeste avec lobe médian saillant sans retentissement sur le haut appareil urinaire. Microcalcifications prostatiques crano-caudales. RPM significatif de 100 cc environ.

A compléter par une débitmétrie et un dosage de PSA.



Docteur M. Amine BOUAB

الدكتور محمد أمين بواب

CHIRURGIEN UROLOGUE

Diplômé de la faculté de médecine Saint-Antoine (Paris VI)

Ancien interne des Hôpitaux de Paris

Echographie rénale et vésico-prostatique

Endoscopie diagnostique et interventionnelle

Lithotripsie extra-corporelle

جراح اخصاصي في أمراض الكلى
و المسالك البولية و التناسلية

خريج كلية الطب بباريس (فرنسا)

طبيب داخلي سابق بمستشفيات باريس

الكشف بالصدى

الفحص و الجراحة بالآليات البصرية للمسالك البولية

تفتيت حصى الكلى

Casablanca, Le 19 AOUT 2021 الدار البيضاء، في

NOTE D'HONORAIRES

Le Docteur,

Prie

Mr /Mme /Mlle

ABALI Mohamed

D'accepter l'expression de ses sentiments distingués et lui présente

Pour Une consultation = 300.00dhs
Echographie rénale et vésicale = 400.00dhs

S'élevant à la somme de 700.00dhs

SEPT CENT DIRHAMS

Signature et cachet du médecin