

RECOMMANDATIONS IMPORTANTES A LIRE POUR TIVER LES REMBOURSEMENTS ET EVITER LES REJETS

ditions générales :

Le cadre réservé à l'adhérent doit être dûment renseigné.

Le cadre réservé au médecin doit être renseigné par le praticien lui-même notamment la nature de la maladie.

La validité de la feuille de soins est limitée à 3 mois à compter de la première consultation.

L'entente préalable est exigée pour toute hospitalisation médicale, chirurgicale, soins dentaires spéciaux, extractions multiples, parodontie orthodontie, prothèses dentaires, prothèses auditives ou orthopédiques ainsi que pour tous les actes effectués en série.

En cas d'accident, une déclaration précisant les causes et circonstances de l'accident est à joindre à la feuille de soins.

rmacie :

Les vignettes des médicaments doivent être obligatoirement jointes aux ordonnances.

Pour les médicaments sans vignettes une facture de la pharmacie doit être jointe.

biologie et Biologie :

La facture ainsi qu'une copie des résultats des analyses ou du compte rendu [sous pli confidentiel] doivent être jointes à l'ordonnance médicale pour toute demande de remboursement.

Un pli confidentiel du médecin prescripteur des analyses ou radios peut être demandé par le médecin conseil de la mutuelle.

optique :

L'ordonnance du médecin prescripteur et la facture de l'opticien sont à joindre à la feuille de soins.

éducation :

L'entente préalable renseignée par le médecin prescripteur est exigée avant le début des séances de rééducations.

Pour le remboursement, la facture et le calendrier des séances effectuées sont à joindre à la feuille de soins.

ntaire :

En cas de prothèses ou de traitement canalaires, l'accord préalable renseigné sur la feuille de soins est obligatoire avant le début de traitement.

La facture doit être jointe à la feuille de soins pour toute demande de remboursement.

La radio-après soins est obligatoire en cas de prothèses ou de traitement canalaires.

maladie et Affection Longue Durée ALD et ALC :

La déclaration de maladie chronique doit être renseignée par le médecin prescripteur et renouvelée tous les 6 mois.

Adresses Mails utiles

Réclamation : contact@mupras.com

Prise en charge : pec@mupras.com

Adhésion et changement de statut : adhesion@mupras.com

MUPRAS garantit le respect de la loi n° 09-08 relative à la protection des personnes physiques à l'égard du traitement des données à caractère personnel.

MUPRAS : Centre Allal Ben Abdellah - 6ème Etage Angle Rue Mohamed Fakir et Rue Allal Ben Abdellah - Quartier de l'Horloge Casablanca 20000 - Tél. : 05 22 20 45 45 (LG) - Fax : 05 22 22 78 18 - www.mupras.com

Matricule : 4244 Société :

Actif

Pensionné(e)

Autre :

Nom & Prénom : TAHRI ABDELKABIR

Date de naissance : 19/07/56

Adresse :

Tél. 06 66 70 85 19 Total des frais engagés : 382,16 Dhs

Autorisation CNPD N° : AA-215 / 2019

Cadre réservé au Médecin Dr. Hamza DEBBAGH

Spécialiste du foie et
des maladies de l'appareil digestif
159 Bd Bourgogne Apt 21, Anfa
Tél : 06 60 768 782 - Casablanca

Cachet du médecin :

Date de consultation :

Nom et prénom du malade :

Lien de parenté :

Lui-même

Conjoint

Enfant

Nature de la maladie :

En cas d'accident préciser les causes et circonstances :

Dans le cas où la maladie aurait un caractère confidentiel, communiquer les renseignements sous pli confidentiel à l'attention du médecin conseil de la Mutuelle.

J'atteste sur l'honneur l'exactitude des renseignements portés sur la présente déclaration. Je déclare avoir pris connaissance de la clause relative à la protection des données personnelles.

Fait à :

Le : 22/09/2021

Signature de l'adhérent(e) :



RELEVE DES FRAIS ET HONORAIRES

Dates des Actes	Natures des Actes	Nombre et Coefficient	Montant détaillé des Honoraires	Cachet et signature du Médecin attestant le Paiement des Actes
21/09/2021	100000	30000	30000	Hamza DERBAGH Spécialiste en endodontie des malades de la dentine 150 Bd Sidi Med Ben Abdellah 21 Tél: 06 00 06 782 21. Anfa Casablanca
N-100000	91251420			

EXECUTION DES ORDONNANCES

Cachet du Pharmacien ou du Fournisseur	Date	Montant de la Facture
PHARMACIE SIDI MAMAA Lamtaa El Houda Pharmacie El Houda 45 Bd Sidi Med Ben Abdellah 21 Tél/Fax 05 22 22 12 82	21/09/2021	82,10

ANALYSES - RADIGRAPHIES

Cachet et signature du Laboratoire et du Radiologue	Date	Désignation des Cœfficients	Montant des Honoraires

AUXILIAIRES MEDICAUX

Cachet et signature du Praticien	Date des Soins	Nombre				Montant détaillé des Honoraires
		A M	P C	I M	I V	

RELEVE DES FRAIS ET HONORAIRES

Le praticien est prié de préciser la dent traitée, l'acte pratiqué en indiquant la nature des soins.

Important :

Veuillez joindre les radiographies en cas de prothèses ou de traitement canalaires, ainsi que le bilan de

SOINS DENTAIRES	Dents Traitées	Nature des Soins	Coefficient	Coefficient des Travaux
				MONTANTS DES SOINS
				DEBUT D'EXECUTION
				FIN D'EXECUTION
O.D.F PROTHESES DENTAIRES	DETERMINATION DU COEFFICIENT MASTICATOIRE			Coefficient des Travaux
	H 25533412 00000000 D 00000000 35533411	G 21433552 00000000 G 00000000 11433553	B	MONTANTS DES SOINS
				DATE DU DEVIS
				DATE DE L'EXECUTION
VISA ET CACHET DU PRATICIEN ATTESTANT LE DEVIS				VISA ET CACHET DU PRATICIEN ATTESTANT L'EXECUTION

Dr. Hamza DEBBAGH

Diplômé de l'Université UMF

Spécialiste du foie et
des maladies de l'appareil digestif

Estomac, Intestin, Foie Proctologie Medicale

Fibroscopie, Colonoscopie Digestive,

Ballon intra gastrique

Echographie Digestive.



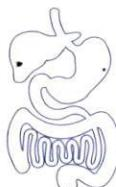

الدكتور الدباغ حمزة .

خريج جامعة UMF

اختصاصي في أمراض الجهاز الهضمي والكبد

علاج المعي الغليض وأمراض المخرج

التشخيص بالمنظار الباطني

الكشف بالموجات فوق الصوتية

21/09/2021

Casablanca le :

Mr TAHRI Abdelkabir

8210
EUZOL 20 MG



1 gélule le matin, 30 min avant repas, pendant 1 semaine.

Euzol® 20mg
14 Gélules



8210
CARBOSYLANE

1 dose, 3 fois par jour, pendant 1 semaine

8210
MÉTÉOSPASMYL

1 comprimé, 3 fois par jour, pendant 1 semaine

8210
SUCRALFATE SACHETS SOLUTION

1 sachet 3 fois par jour avant repas, pendant 1 mois

PHARMACIE BELLE VUE
Lamiaa EL EULI
Pharmacienne
45 Bd Sidi Med Ben Abdellah Casablanca
Tél/Fax 05 22 22 12 82

Dr. Hamza DEBBAGH
Spécialiste des maladies
de l'appareil digestif
49, Bd Bourgogne Casablanca
Tél : 06 60 76 87 82

159 Bd Bourgogne Imm Schwan Appt 21

1er Etage Anfa - Casablanca

Tél : 06 60 768 782

Fb: Dr Hamza Debbagh - @drhamzadebbagh

159 شارع بوركون شقة شاون إقامة 21

الطابق الأول آنفا - الدار البيضاء

الهاتف : 06 60 768 782

Fb: Dr Hamza Debbagh - @drhamzadebbagh

Dr. Hamza DEBBAGH

Diplômé de l'Université UMF

Spécialiste du foie et
des maladies de l'appareil digestif

Estomac, Intestin, Foie Proctologie Medicale

Fibroscopie, Colonoscopie Digestive,

Ballon intra gastrique

Echographie Digestive.



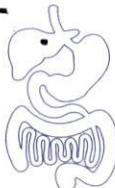

الدكتور الدباغ حمزة

خريج جامعة UMF

اختصاصي في أمراض الجهاز الهضمي والكبد

علاج المعي الغليض وأمراض المخرج

التشخيص بالمنضار الباطني

الكشف بالموجات فوق الصوتية

Casablanca le

21/09/2021

Mr TAHRI Abdelkabir

NOTE D'HONORAIRE

Actes

Montant

Echographie

300,00

Total : 300,00

Arrêtée la présente note d'honoraire à la somme de :

TROIS CENTS DIRHAMS

*Dr. Hamza DEBBAGH
Spécialiste des maladies de l'appareil digestif
159 Bd Bourgogne - 1er étage - Casablanca - 21, Anfa
Tél : 06 60 768 782 - Casablanca*

159 Bd Bourgogne Imm Schwan Appt 21

شارع بورجون شقة شوان إقامة 21

1er Etage Anfa - Casablanca

الطابق الأول آنفا - الدار البيضاء

Tél : 06 60 768 782

الهاتف : 06 60 768 782

Fb: Dr Hamza Debbagh - @drhamzadebbagh

Fb: Dr Hamza Debbagh - @drhamzadebbagh

DOCTEUR HAMZA DEBBAGH

Gastro-entérologue
Hépatologie - Endoscopie digestive

21/09/2021

Echographie abdominale

Mr TAHRI Abdelkabir

Indication

Douleur abdominales.

Examen

Difficile, réalisé en partie par voie intercostale.

Foie de taille normale, d'échostructure homogène et de contours réguliers, hyperéchogène.

Cholécystectomie .

Voie biliaire principale de calibre normal.

Pancréas d'examen difficile en raison d'interpositions digestives.

Absence d'adénopathies profondes.

Rate homogène

Reins de taille et d'échostructure normales avec bonne différenciation corticosinusale, sans dilatation des cavités pyélocalicielles. présence d'un kyste cortical mesurant 44/42 mm au niveau du rein gauche

Absence d'épanchement intrapéritonéal

Conclusion

Kyste rénal gauche

Stéatose Hépatique

Aérocolie diffuse

Dr. Hamza DEBBAGH
Praticien des maladies
de l'appareil digestif
159 Boulevard Bourgogne Appart 21
Tel : 06.60.76.87.82