

RECOMMANDATIONS IMPORTANTES A LIRE POUR ACTIVER LES REMBOURSEMENTS ET EVITER LES REJETS

Conditions générales :

- Le cadre réservé à l'adhérent doit être dûment renseigné.
- Le cadre réservé au médecin doit être renseigné par le praticien lui-même notamment la nature de la maladie.
- La validité de la feuille de soins est limitée à 3 mois à compter de la première consultation.
- L'entente préalable est exigée pour toute hospitalisation médicale, chirurgicale, soins dentaires spéciaux, extractions multiples, parodontie orthodontie, prothèses dentaires, prothèses auditives ou orthopédiques ainsi que pour tous les actes effectués en série.
- En cas d'accident, une déclaration précisant les causes et circonstances de l'accident est à joindre à la feuille de soins.

Pharmacie :

- Les vignettes des médicaments doivent être obligatoirement jointes aux ordonnances.
- Pour les médicaments sans vignettes une facture de la pharmacie doit être jointe.

Radiologie et Biologie :

- La facture ainsi qu'une copie des résultats des analyses ou du compte rendu (sous pli confidentiel) doivent être jointes à l'ordonnance médicale pour toute demande de remboursement.
- Un pli confidentiel du médecin prescripteur des analyses ou radios peut être demandé par le médecin conseil de la mutuelle.

Optique :

- L'ordonnance du médecin prescripteur et la facture de l'opticien sont à joindre à la feuille de soins.

Rééducation :

- L'entente préalable renseignée par le médecin prescripteur est exigée avant le début des séances de rééducations.
- Pour le remboursement, la facture et le calendrier des séances effectuées sont à joindre à la feuille de soins.

Dentaire :

- En cas de prothèses ou de traitement canaux, l'accord préalable renseigné sur la feuille de soins est obligatoire avant le début de traitement.
- La facture doit être jointe à la feuille de soins pour toute demande de remboursement.
- La radio-après soins est obligatoire en cas de prothèses ou de traitement canaux.

Maladie et Affection Longue Durée ALD et ALC :

- La déclaration de maladie chronique doit être renseignée par le médecin prescripteur et renouvelée tous les 6 mois.



MUPRAS
Mutuelle de Prévoyance
& d'Actions Sociales
de Royal Air Maroc

Déclaration de Maladie

N° W21-642251

86037

☒ **Maladie** ☐ **Dentaire** ☐ **Optique** ☐ **Autres**

Cadre réservé à l'adhérent (e)

Matricule : 12274 Société : RAM

☒ Actif ☐ Pensionné(e) ☐ Autre :

Nom & Prénom : CHESSOU OUN KECOUN

Date de naissance : 25/12/78

Adresse : 47, rue des Gables, Corniche
Nabe, Soukhouba

Tél. : 06274273 Total des frais engagés : 893,60 DHS

Cadre réservé au Médecin

Cachet du médecin :

Date de consultation : 08/07/2021

Nom et prénom du malade : Age :

Lien de parenté : ☒ Lui-même ☐ Conjoint ☐ Enfant

Nature de la maladie : RGO

En cas d'accident préciser les causes et circonstances :

Dans le cas où la maladie aurait un caractère confidentiel, communiquer les renseignements sous pli confidentiel à l'attention du médecin conseil de la Mutuelle.

J'atteste sur l'honneur l'exactitude des renseignements portés sur la présente déclaration. Je déclare avoir pris connaissance de la clause relative à la protection des données personnelles.

Fait à : COMBLAUA

Le : 08/07/2021

Signature de l'adhérent(e) :

Autorisation CNDP N° : A-A-215/2019

RELEVÉ DES FRAIS ET HONORAIRES

Dates des Actes	Natures des Actes	Nombre et Coefficient	Montant détaillé des Honoraires	Cachet et signature du Médecin attestant le Paiement des Actes
8/07/2021	31200		2000	
20/07/2021	31200		4000	

EXECUTION DES ORDONNANCES

Cachet du Pharmacien ou du Courroisseur

Date

Montant de la Facture

8/07/2021

12360

ANALYSES - RADIOGRAPHIES

Cachet et signature du Laboratoire et du Radiologue

Date

Désignation des Coefficients

Montant des Honoraires

AUXILIAIRES MEDICAUX

Cachet et signature du Particien

Date des Soins

Nombre

AM

PC

IM

IV

Montant détaillé des Honoraires

RELEVÉ DES FRAIS ET HONORAIRES

Le praticien est prié de préciser la dent traitée, l'acte pratiqué en indiquant la nature des soins.

Important :

Veillez joindre les radiographies en cas de prothèses ou de traitement canaux, ainsi que le bilan de l'ODF.

SOINS DENTAIRES

Dents
Traitées

Nature des
Soins

Coefficient

INP : [] [] [] [] [] [] [] [] [] []

COEFFICIENT
DES TRAVAUX

MONTANTS
DES SOINS

DEBUT
D'EXECUTION

FIN
D'EXECUTION

O.D.F.
PROTHESES DENTAIRES

DETERMINATION DU COEFFICIENT
MASTICATOIRE

H
25533412 21433552
00000000 00000000
D 00000000 00000000 G
35533411 11433553
B

COEFFICIENT
DES TRAVAUX

MONTANTS
DES SOINS

DATE DU
DEVIS

DATE DE
L'EXECUTION

(Création, remont, adjonction)
Fonctionnel, Thérapeutique, nécessaire à la profession

VISA ET CACHET DU PRATICIEN ATTESTANT LE DEVIS

VISA ET CACHET DU PRATICIEN ATTESTANT L'EXECUTION

DOCTEUR MOHAMED SLAOUI

Spécialiste en Hépatologie - Gastro - Entérologie



الدكتور محمد السلاوي

إختصاصي في أمراض المعدة والأمعاء والكبد والبواسير

Casablanca, le

08 JUL. 2021

الدار البيضاء في

مستشفى. صوم هليوم

INXIUIM



SYNTHEMEDIC

22 rue zoubeyr benou el souam roches
noires casablanca

INXIUIM

40 mg

Cpr GR

Boite 14

64175DMP/21NRQ P.P.V.: 123,60 DH

6 118001 020607

STE PHARMACIE GOLF CITY
Centre commercial Bouskoura Golf city
RDC N° 9 - Bouskoura - Casablanca
Tél: 0522 59 07 09

x 14j
=

Dr. Mohamed Slaoui
Spécialiste: Hépatologie, Gastro-entérologie
22 rue Zoubeyr Benou el Souam Roches Noires
Casablanca
Tél: 0522 59 07 09
Fax: 0522 59 07 09
E-mail: slaouimed.doc@gmail.com

82, زنقة سيومية, زاوية شارع عبد المومن, الطابق الثاني, عمارة «فيات - جيب», حي النخيل. الدار البيضاء, المغرب

82, rue Soumaya, angle boulevard Abdelmoumen - 2^{ème} étage, imm. « Fiat - Jeep », quartier Palmiers - Casablanca, Maroc

Tel.: 05 22 23 78 83 | 06 98 97 17 18. Tél. Fax: 05 22 25 9987. Urgence: slaouimed.doc@gmail.com | Clinique Longchamps



Casablanca, le 8/07/21 في الدار البيضاء،

M. Messaoud am Hassan

1000 Dirhams

1/2 casyl

300 Dirhams

230

400 Dirhams

Delia
MSA

700 Dirhams



Casablanca, le 08/07/2021 في الدار البيضاء،

08/07/2021

Echographie Abdominale

GUESSOUS Oum Keltoum

Indication

RGO AU LONG COURS/ HERNIE HIATALE CONNUE

Examen

On retrouve en regard de la région épigastrique, une stase gastrique importante++, sans épaississement notable évident de la paroi gastrique dans les limites de cet examen échographique

Le foie est d'échostructure homogène, de contours réguliers, de taille normale ; on ne retrouve pas d'image focale en son sein ; il n'y a pas de dysmorphie ;

La vésicule biliaire est à paroi fine, à contenu transsonore, il n'a pas été vu d'image de lithiase endo-vésiculaire ; ni de sludge ;

La voie biliaire principale est fine, mesurée à 3mm, elle est apparemment libre ;

Les voies biliaires intra-hépatiques ne sont pas dilatées, les veines sus-hépatiques sont de répartition et de morphologie normale ;

Le TP est mesuré à 10 mm, de calibre normal, libre,

La rate est d'échostructure homogène, de taille normale, mesurée à 106 mm dans son grand axe ;

Les reins sont de taille normale, avec une bonne différenciation cortico-médullaire, il n'y a pas d'image de lithiase ni d'hypotonie des calices ;

Le pancréas est exploré en totalité, il est d'échostructure homogène, hyperechogène, de taille et de morphologie normale, sans image suspecte détectable échographiquement ;

Il n'est pas détecté d'adénopathies profondes,

Il n'y a pas d'ascite dans le cul de sac de DOUGLAS, ni dans l'espace inter-hépatique-rénal de MORISSON .

Conclusion

Echographie abdominale normale, en dehors d'un estomac de stase sans épaississement notable de la paroi gastrique dans les limites de cet examen

A compléter par une fibroscopie digestive haute++

Docteur Mohamed Slaoui
Spécialiste: Hépatologie - Gastro - Entérologie
Proctologie Médicale - Chirurgicale
ENDOSCOPIE - ECHOGRAPHIE
82, Rue Soumaya, Angle Bd Abdelmoumen
3ème Etage, Quartier RENAULT - Casablanca, MAROC
Tél: 05 22 23 78 83 - Tél. Fax: 05 22 25 99 87



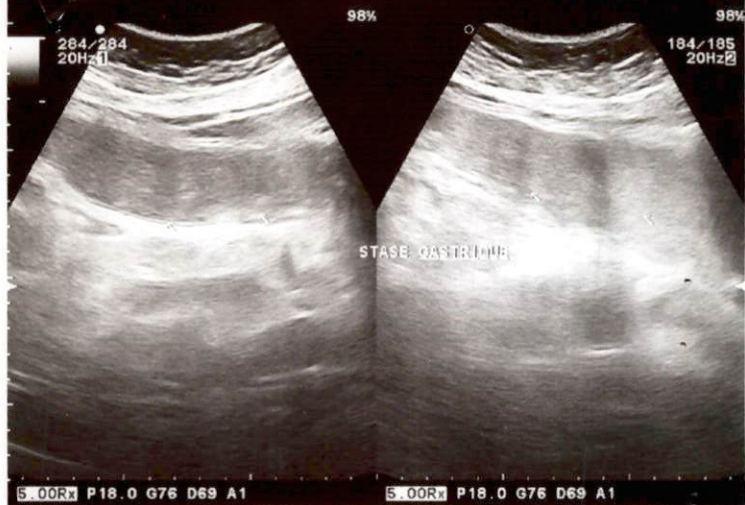

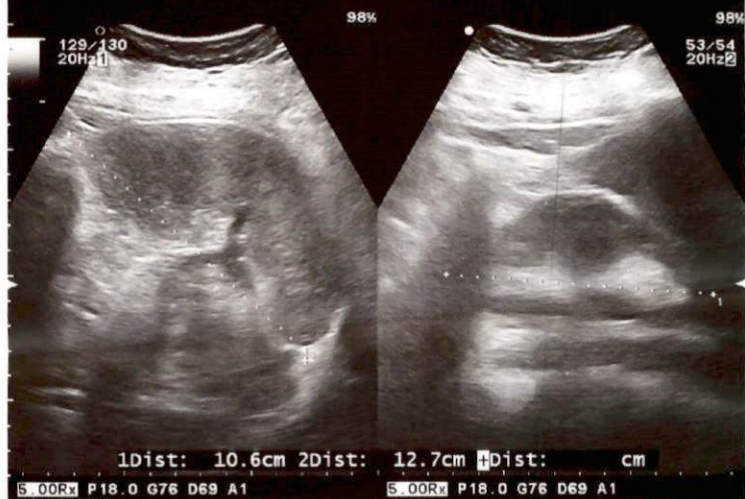

TACHI Dr SLAOUI MED
LOKA

:x210708-162950: A
:GUESSOUS ,OUM KELTOUM :F

08-07-'21
16:31:23



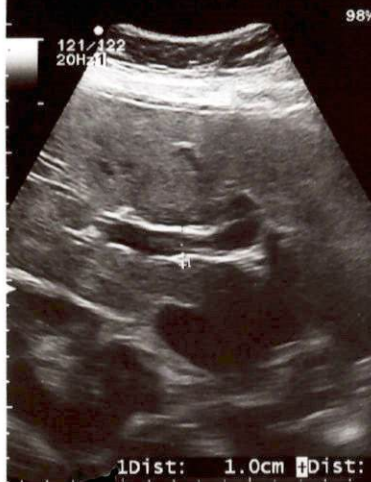

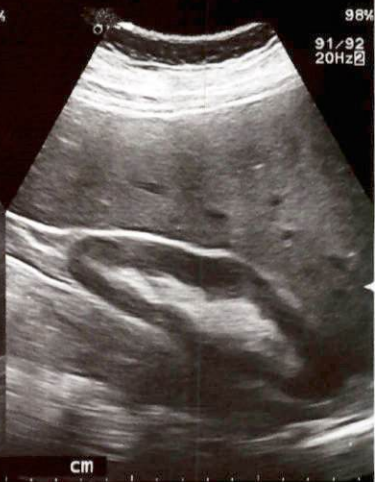

TACHI Dr SLAOUI MED
LOKA

:x210708-162950: A
:GUESSOUS ,OUM KELTOUM :F

08-07-'21
16:31:05

