

RECOMMANDATIONS IMPORTANTES A LIRE POUR OBTENIR LES REMBOURSEMENTS ET EVITER LES REJETS

Conditions générales :

Le cadre réservé à l'adhérent doit être dûment renseigné.
Le cadre réservé au médecin doit être renseigné par le praticien lui-même notamment la nature de la maladie.
La validité de la feuille de soins est limitée à 3 mois à compter de la première consultation.
L'entente préalable est exigée pour toute hospitalisation médicale, chirurgicale, soins dentaires spéciaux, extractions multiples, parodontie orthodontie, prothèses dentaires, prothèses auditives ou orthopédiques ainsi que pour tous les actes effectués en série.
En cas d'accident, une déclaration précisant les causes et circonstances de l'accident est à joindre à la feuille de soins.

Pharmacie :

Les vignettes des médicaments doivent être obligatoirement jointes aux ordonnances.
Pour les médicaments sans vignettes une facture de la pharmacie doit être jointe.

Biologie et Biologie :

La facture ainsi qu'une copie des résultats des analyses ou du compte rendu (sous pli confidentiel) doivent être jointes à l'ordonnance médicale pour toute demande de remboursement.
Un pli confidentiel du médecin prescripteur des analyses ou radios peut être demandé par le médecin conseil de la mutuelle.

Optique :

L'ordonnance du médecin prescripteur et la facture de l'opticien sont à joindre à la feuille de soins.

Educations :

L'entente préalable renseignée par le médecin prescripteur est exigée avant le début des séances de rééducations.
Pour le remboursement, la facture et le calendrier des séances effectuées sont à joindre à la feuille de soins.

Dentaire :

En cas de prothèses ou de traitement canalaires, l'accord préalable renseigné sur la feuille de soins est obligatoire avant le début de traitement.
La facture doit être jointe à la feuille de soins pour toute demande de remboursement.
La radio-après soins est obligatoire, en cas de prothèses ou de traitement canalaires.

Maladie et Affection Longue Durée ALD et ALC :

La déclaration de maladie chronique doit être renseignée par le médecin prescripteur et renouvelée tous les 6 mois.

Adresses Mails utiles

Réclamation : contact@mupras.com
Prise en charge : pec@mupras.com
Adhésion et changement de statut : adhesion@mupras.com

MUPRAS garantit le respect de la loi n° 09-08 relative à la protection des personnes physiques à l'égard du traitement des données à caractère personnel.

MUPRAS : Centre Allal Ben Abdellah - 6ème Etage Angle Rue Mohamed Fakir et Rue Allal Ben Abdellah - Quartier de l'Horloge Casablanca 20000 - Tél. : 05 22 20 45 45 (LG) - Fax : 05 22 22 78 18 - www.mupras.com



Déclaration de Maladie

N° M21- 1055125

☒ Maladie

☐ Dentaire

☐ Optique

☐ Autres

Cadre réservé à l'adhérent (e)

Matricule : 1300 Société :
☐ Actif ☒ Pensionné(e) ☐ Autre :
Nom & Prénom : BIAZ Najib
Date de naissance : 15-11-1949
Adresse : B° MEKKA Lotissement FLORIDA lot 5 Casablanca
email : nbiaz@hotmail.com
Tél. : 06 61 14 86 51 Total des frais engagés : 800, Dhs

Cadre réservé au Médecin

Cachet du médecin :
Date de consultation : 02/09/2021
Nom et prénom du malade : BIAZ Najib Age :
Lien de parenté : ☒ Lui-même ☐ Conjoint ☐ Enfant
Nature de la maladie : Douleur Thoracique, Vertiges
En cas d'accident préciser les causes et circonstances :
Dans le cas où la maladie aurait un caractère confidentiel, communiquer les renseignements sous pli confidentiel à l'attention du médecin conseil de la Mutuelle.

J'atteste sur l'honneur l'exactitude des renseignements portés sur la présente déclaration. Je déclare avoir pris connaissance de la clause relative à la protection des données personnelles.
Fait à : Casablanca Le : 15/09/2021
Signature de l'adhérent(e) :

Autorisation CNDP N° : A-A-215 / 2019

RELEVÉ DES FRAIS ET HONORAIRES

Dates des Actes	Natures des Actes	Nombre et Coefficient	Montant détaillé des Honoraires	Cachet et signature du Médecin attestant le Paiement des Actes
2021				

EXECUTION DES ORDONNANCES

Cachet du Pharmacien ou du Fournisseur

Date

Montant de la Facture

ANALYSES - RADIOGRAPHIES

Cachet et signature du Laboratoire et du Radiologue

Date

Désignation des Coefficients

Montant des Honoraires

AUXILIAIRES MEDICAUX

Cachet et signature du Praticien

Date des Soins

Nombre

AM

PC

IM

IV

Montant détaillé des Honoraires

RELEVÉ DES FRAIS ET HONORAIRES

Le praticien est prié de préciser la dent traitée, l'acte pratiqué en indiquant la nature des soins.

Important :

Veuillez joindre les radiographies en cas de prothèses ou de traitement canaux, ainsi que le bilan

SOINS DENTAIRES

Dents Traitées

Nature des Soins

Coefficient



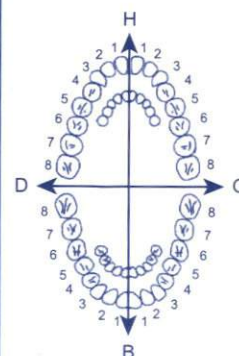

COEFFICIENT DES TRAVAUX

MONTANTS DES SOINS

DEBUT D'EXECUTION

FIN D'EXECUTION

O.D.F PROTHESES DENTAIRES

DETERMINATION DU COEFFICIENT MASTICATOIRE

H	25533412	21433552
D	00000000	00000000
G	00000000	00000000
B	35533411	11433553

(Création, remont, adjonction)

Fonctionnel, Thérapeutique, nécessaire à la profession

COEFFICIENT DES TRAVAUX

MONTANTS DES SOINS

DATE DU DEVIS

DATE DE L'EXECUTION



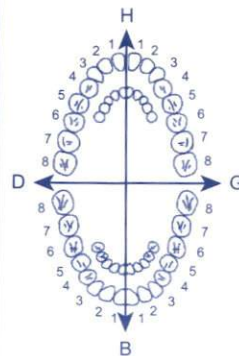

VISA ET CACHET DU PRATICIEN ATTESTANT LE DEVIS

VISA ET CACHET DU PRATICIEN ATTESTANT L'EXECUTION



مركز الفحص الطبي بالأشعة الروداني CENTRE DE RADIODIAGNOSTIC ROUDANI

Dr. Houriya AMRANI MIKOU
Dr. Naïma BENJELLOUN DEBBAGH
Dr. Wafae MSEFER FAROUQI
Dr. Yasmina TAHIRI ZIATI
Dr. Abderrahim ADIL

Mammographie Numérisée / Tomosynthèse - Sénologie Interventionnelle -
Echographie Obstétricale 3D 4D - Echographie / Doppler Couleur - Ostéodensitométrie
Radiologie Conventiennelle - Radiologie Interventionnelle - Rachis Entier - Gonométrie
I.R.M. 1.5 Tesla - Scanner Spirale - Dentascanner

Casablanca, le 03/09/2021

FACTURE N° : FA:00 8527/21
Nom : BIAZ NAJIB

Arrêtée la présente facture à la somme de :

800,00 Dhs

HUIT CENTS DHS

Pour le(s) examen(s) suivant(e) :

BLONDEAU-SCANNER

800,00 Dhs

Total de : 800,00 Dhs

Mode de règlement CHEQUE

ATTIJARI WAFABANK /007780000357900000015342

INPE : 090000324



Docteur EL Makhlouf Ali

Professeur Agrégé

Maladies du Cœur et des Vaisseaux

Echo - Doppler / Holter Tensionnel

Holter E.C.G.

الدكتور المخولف علي

أستاذ مبرز

أمراض القلب و الشرايين

Casablanca, le 02-09-2024 في الدار البيضاء،

nr BIAZ Nafl

BLONDEAU Scanner du
sinus

Dr. EL MAKHLOUF Ali
Professeur Agrégé Cardi
5, Rue Med Abdouh

Dr. EL MAKHLOUF Ali
Professeur Agrégé Cardiologie
5, Rue Med Abdouh - Casa

CENTRE DE RADIOLOGIE DIAGNOSTIC
ROUDANI
400, Bd Brahim Roudani - Maarif
Tél: 0522.25.13.04 / 05.22.25.13.04
05.22.25.13.07 / 05.22.25.13.07 Fax: 05.22.25.13.04



مركز الفحص الطبي بالأشعة الروداني CENTRE DE RADIODIAGNOSTIC ROUDANI

Dr. Houriya AMRANI MIKOU

Dr. Naïma BENJELLOUN DEBBAGH

Dr. Wafae MSEFER FAROUQI

Dr. Yasmina TAHIRI ZIATI

Dr. Abderrahim ADIL

Mammographie Numérisée / Tomosynthèse - Sénologie Interventionnelle -

Echographie Obstétricale 3D 4D - Echographie / Doppler Couleur - Ostéodensitométrie

Radiologie Conventionnelle - Radiologie Interventionnelle - Rachis Entier - Gonométrie

I.R.M. 1.5 Tesla - Scanner Spirale - Dentascanner

Casablanca, Le 03/09/2021

Patient

BIAZ NAJIB

Examen(s) réalise(s)

BLONDEAU-SCANNER

COMPTE RENDU

Technique :

Acquisition hélicoïdale sans injection de produit de contraste avec reconstructions dans les plans axial et coronal en fenêtres osseuses et parties molles.

Résultat :

Discret épaissement polypoïde du fond des sinus maxillaires plus marqué du côté droit.

Sinus frontal, sphénoïdal et cellules éthmoïdales antérieures et postérieures bien aérés.

Légère déviation de la cloison nasale à droite.

Absence d'image de concha bullosa.

Cavum et cavités orbitaires d'aspect morphologique normal.

Conclusion :

Discret épaissement muqueux polypoïde du fond des sinus maxillaires sans autre anomalie décelable sur cet examen.

En vous remerciant de votre confiance

Dr. A. ADIL

"Dans le contexte épidémique COVID 19, nous vous informons du respect des recommandations sanitaires relatives aux mesures barrières et au bio-nettoyage des machines et des locaux au sein du CRR."

CENTRE DE RADIODIAGNOSTIC ROUDANI, S.A.R.L. au capital de 2.300.000,00 DH

400, Bd Brahim Roudani 1^{er} étage - Maârif, 20100 Casablanca - E-mail : roudani.crr@gmail.com / www.crr.ma

Tél.: 0522 23 50 70 / 06 60 73 95 97 / 0522 25 22 96 / 0522 25 13 02 / 0522 25 13 04 / 0522 25 13 07 - Fax : 0522 23 50 68

RC : 15128 - CNSS : 2097443 - TP : 35700736 - IF : 01000601 - ICE : 001719187000040