

RECOMMANDATIONS IMPORTANTES A LIRE POUR

ACTIVER LES REMBOURSEMENTS ET EVITER LES REJETS

Conditions générales :

Le cadre réservé à l'adhérent doit être dûment renseigné.
Le cadre réservé au médecin doit être renseigné par le praticien lui-même notamment la nature de la maladie.
La validité de la feuille de soins est limitée à 3 mois à compter de la première consultation.
L'entente préalable est exigée pour toute hospitalisation médicale, chirurgicale, soins dentaires spéciaux, extractions multiples, parodontie orthodontie, prothèses dentaires, prothèses auditives ou orthopédiques ainsi que pour tous les actes effectués en série.
En cas d'accident, une déclaration précisant les causes et circonstances de l'accident est à joindre à la feuille de soins.

Pharmacie :

Les vignettes des médicaments doivent être obligatoirement jointes aux ordonnances.
Pour les médicaments sans vignettes une facture de la pharmacie doit être jointe.

Diagnostique et Biologie :

La facture ainsi qu'une copie des résultats des analyses ou du compte rendu (sous pli confidentiel) doivent être jointes à l'ordonnance médicale pour toute demande de remboursement.
Un pli confidentiel du médecin prescripteur des analyses ou radios peut être demandé par le médecin conseil de la mutuelle.

Optique :

L'ordonnance du médecin prescripteur et la facture de l'opticien sont à joindre à la feuille de soins.

Rééducation :

L'entente préalable renseignée par le médecin prescripteur est exigée avant le début des séances de rééducations.

Pour le remboursement, la facture et le calendrier des séances effectuées sont à joindre à la feuille de soins.

Dentaire :

En cas de prothèses ou de traitement canalaires, l'accord préalable renseigné sur la feuille de soins est obligatoire avant le début de traitement.

La facture doit être jointe à la feuille de soins pour toute demande de remboursement.

La radio-après soins est obligatoire en cas de prothèses ou de traitement canalaires.

Maladie et Affection Longue Durée ALD et ALC :

La déclaration de maladie chronique doit être renseignée par le médecin prescripteur et renouvelée tous les 6 mois.

Adresses Mails utiles

Réclamation : contact@mupras.com
Prise en charge : pec@mupras.com
Adhésion et changement de statut : adhesion@mupras.com

MUPRAS garantit le respect de la loi n° 09-08 relative à la protection des personnes physiques à l'égard du traitement des données à caractère personnel.

MUPRAS : Centre Allal Ben Abdellah - 6ème Etage Angle Rue Mohamed Fakir et Rue Allal Ben Abdellah - Quartier de l'Horloge
Casablanca 20000 - Tél. : 05 22 20 45 45 (LG) - Fax : 05 22 22 78 18 - www.mupras.com



MUPRAS
Mutuelle de Prévoyance
& d'Actions Sociales
de Royal Air Maroc

Déclaration de Maladie

N° P19- 053461

ND: 90351

☐ Maladie

☐ Dentaire

☐ Optique

☐ Autres

Cadre réservé à l'adhérent (e)

Matricule : 11811 Société :

☒ Actif ☐ Pensionné(e) ☐ Autre :

Nom & Prénom : EL Aouni KHALID

Date de naissance : 01-10-1977

Adresse :

Tél. 0661182007 Total des frais engagés : Dhs

Cadre réservé au Médecin

Cachet du médecin :

Date de consultation : 25/08/2021

Nom et prénom du malade : EL Aouni KHALID Age :

Lien de parenté : ☒ Lui-même ☐ Conjoint ☐ Enfant

Nature de la maladie :

En cas d'accident préciser les causes et circonstances :

Dans le cas où la maladie aurait un caractère confidentiel, communiquer les renseignements sous pli confidentiel à l'attention du médecin conseil de la Mutuelle.

J'atteste sur l'honneur l'exactitude des renseignements portés sur la présente déclaration. Je déclare avoir pris connaissance de la clause relative à la protection des données personnelles.

Fait à : Le : / /

Signature de l'adhérent(e) :

VOLET ADHERENT

Déclaration de maladie N° P19-053461

Remplissez ce volet, découpez le et conservez le.
Il sera nécessaire de le présenter pour toute réclamation ultérieure.

Coupon à conserver par l'adhérent(e).

Matricule :

Nom de l'adhérent(e) :

Total des frais engagés :

Date de dépôt :

RELEVÉ DES FRAIS ET HONORAIRES

Dates des Actes	Natures des Actes	Nombre et Coefficient	Montant détaillé des Honoraires	Cachet et signature du Médecin attestant le Paiement des Actes
25.08.2021	CS	2000	2000	Dr ABOUGHALEM KHALID
30/08/2021	CS	3300	3300	Gastro - Entérologie

EXECUTION DES ORDONNANCES

Cachet du Pharmacien ou du Fournisseur	Date	Montant de la Facture
AD'S PHARMACIE	25/08/2021	142,20
M. Bouka N° 27 Avenue Habib		
Sinaceur Casablanca - Anfa		
Tél: 0522.94.20.29		

ANALYSES - RADIOGRAPHIES

Cachet et signature du Laboratoire et du Radiologue	Date	Désignation des Coefficients	Montant des Honoraires
Dr ABOUGHALEM KHALID	25.08.2021	Ecographie Abdominale	400,00
Gastro - Entérologie		230	800,00
21, Place Pasteur Q.H - Casa			
Tél: 05 22 48 36 80			
INP: 091001193			

AUXILIAIRES MEDICAUX

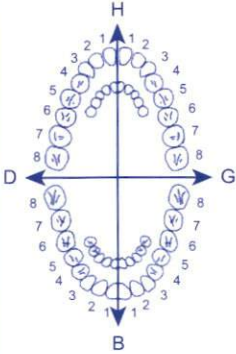
Cachet et signature du Praticien	Date des Soins	Nombre				Montant détaillé des Honoraires
		AM	PC	IM	IV	

RELEVÉ DES FRAIS ET HONORAIRES

Le praticien est prié de préciser la dent traitée, l'acte pratiqué en indiquant la nature des soins.

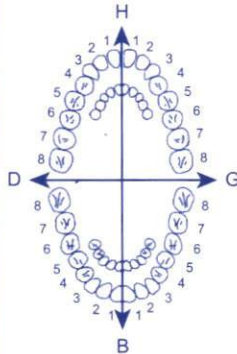
Important :

veuillez joindre les radiographies en cas de prothèses ou de traitement canalaires, ainsi que le bilan de

SOINS DENTAIRES	Dents Traitées	Nature des Soins	Coefficient
			

O.D.F PROTHESES DENTAIRES

DETERMINATION DU COEFFICIENT MASTICATOIRE

			

VOLET ADHERENT

* Il est entendu que le règlement est conditionné par la fourniture de tous les justificatifs exigés par la Mutuelle.

VISA ET CACHET DU PRATICIEN ATTESTANT LE DEVIS

VISA ET CACHET DU PRATICIEN ATTESTANT L'EXECUTION

Docteur Khalid ABOUGHALEM

Spécialiste des Maladies de L'Appareil Digestif

ENDOSCOPIE - HEMORROÏDES

sur rendez-vous

Casablanca, le : 05.08.2021 : الدار البيضاء في

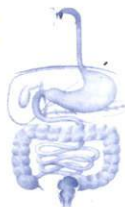

الدكتور خالد أبو غلم

اختصاصي في أمراض الجهاز الهضمي

التنظير الداخلي - البواسير

بالموعد

EL AOUNI KHOUROUD

142,20

FORTTRANS



2 sachet 12h et 2 sachet

bonne nuit et le matin

l'examen

142,20

Dr ABOUGHALEM KHALID
Gastro - Entérologie
21, Place Pasteur Q.H. - Casa
Tél : 05 22 48 36 80
INP : 091007198

WIDAD'S PHARMACIE

Lot. M'Zouka N° 27 Avenue Habib

Sinaceur Casablanca - Anfa

Tél: 0522.94.20.29

Read the package leaflet before use.

Keep out of the sight and reach of children

maphar



Zi Zenete, Ain Sebaa, Casablanca, Maroc

FORTTRANS SAC B4

P.P.V. : 142,20 DH



6118001181209

LOT : T20782

Exp : 10/2023

Authorized medicinal product n° 3400932886227

List I

No special condition for storage

DOCTEUR ABOUGHALEM KHALID
SPECIALISTE DES MALADIES
DE L'APPAREIL DIGESTIF
ENDOSCOPIE_HEMORROIDES
21 Place CHARLE NICOLE
2ème étage N°8(Face Institut Pasteur)
TEL : 0522/48/36/80

CASA LE 25/08/2021

NOTE D'HONORAIRES

MME EL AOUNI KHOULOU

CONSULTATION : 200DH

ECHOGRAPHIE : 400DH

TOTALE : 600DH

Dr ABOUGHALEM KHALID
Gastro - Entérologie
21, Place Pasteur CH - Casa
Tél : 05 22 48 36 80
INP : 091001198

DOCTEUR ABOUGHALEM KHALID

**SPECIALISTE DES MALADIES
DE L'APPAREIL DIGESTIF
ENDOSCOPIE-HEMORROIDES**

ECHOGRAPHIE ABDOMINALE

Mme EL AOUNI Khouloud

Casablanca le, 25/08/2021

Clinique

Troubles dyspeptiques.
Trouble des phanères.

Examen

Foie de taille normale, d'échostructure homogène et de contours réguliers.
Veine porte de calibre normal. Veines sushépatiques libres.
Vésicule biliaire alithiasique, à paroi fine.
Voies biliaires intra et extrahépatiques non dilatées.
Pancréas de taille et d'échostructure normales.
Absence d'adénopathies coéliomésentériques.
Rate homogène, de volume normal.
Reins de taille et d'échostructure normales avec bonne différenciation corticosinusale,
sans dilatation des cavités pyélocalicielles.

Conclusion

Echographie abdominale sans particularité.

Dr ABOUGHALEM KHALID
Gastro - Entérologie
21, Place Pasteur Q.H - Casa
Tél : 05 22 48 36 80
INP : 091001198

DOCTEUR ABOUGHALEM KHALID

SPECIALISTE DES MALADIES
DE L'APPAREIL DIGESTIF
ENDOSCOPIE-HEMORROIDES

Dr ABOUGHALEM KHALID
Gastro - Entérologie
21, Place Pasteur O.H. Casa
Casablanca le 30/8/2021
Tél : 05 22 48 36 80
INP : 091001198

30/8/2021

COLONOSCOPIE

Mme EL AOUNI KHOULOU

Renseignements cliniques : Anémie.

Opérateur : Dr ABOUGHALEM

Appareil : Vidéo gastroscope Olympus

Anesthésiste: DR EL HAIBA

Lieu : clinique Mers Sultan

Examen

Assez bonne préparation par fortrans .

L'exploration colique ne montre rien de particulier.

CONCLUSION : Colonoscopie normale.

Dr ABOUGHALEM KHALID
Gastro - Entérologie
21, Place Pasteur O.H. Casa
Tél : 05 22 48 36 80

DOCTEUR ABOUGHALEM KHALID

SPECIALISTE DES MALADIES
DE L'APPAREIL DIGESTIF

ENDOSCOPIE-HEMORROIDES

Mme EL AOUNI KHOULOUD

Casablanca le 30/8/2021

GASTROSCOPIE.

Opérateur : Dr ABOUGHALEM

Appareil : Vidéo gastroscope Olympus

Anesthésiste: DR EL HAIBA

Lieu : clinique Mers Sultan

RC : Anémie.

Œsophage

Cardia muqueux en place à 38 cm des arcades dentaires , légèrement béant.
Absence de lésion cardio-oesophagienne.

Estomac

Lac muqueux clair abondant.
Aspect de gastrite érythémateuse fundique.
Muqueuse antrale érosive ,biopsie et recherche d' HP.
Retrovision normale.
Pylore facilement franchi.

Bulbe : Normal.

Duodénum post-bulbaire :muqueuse légèrement congestive,biopsie .

CONCLUSION :

Aspect de gastrite érythémato-érosive
Béance cardiale.Duodénite. .

Dr ABOUGHALEM KHALID
Gastro - Entérologie
21, Place Pasteur CH - Casa
Tél : 05 22 41 55 80

Docteur Khalid ABOUGHALEM

Spécialiste des Maladies de L'Appareil Digestif

ENDOSCOPIE - HEMORROÏDES

sur rendez-vous

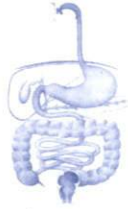

الدكتور خالد أبو غلم

اختصاصي في أمراض الجهاز الهضمي

التنظير الداخلي - البواسير

بالموعد

Casablanca, le : 25.08.2024 : الدار البيضاء في

Dr EL AOUNI Khouloud

SD anémie
Fonction base

faire un
fibroscope
+
Gloscope

ABOUGHALEM KHALID
Gastro - Entérologie
21, Place Pasteur Qd. Casa
Tél : 05 22 48 36 80
INP : 091001198

CLINIQUE MERS SULTAN

64 BD OMAR IDRISSE
CASABLANCA

F A C T U R E

N° 4 602 / 2021 du 30/08/2021

Nom patient	EL AOUNI KHOULOU	Entrée 30/08/2021	Sortie 30/08/2021
Prise en charge	PAYANT		

	Nombre	Lettre Clé	Prix Unitaire	Montant
PRESTATIONS INTERNES				
FIBRO+COLONO	1,00		3 300,00	3 300,00
			Sous-Total	3 300,00
Total Frais Clinique				3 300,00

	Total général	3 300,00
Arrêtée la présente facture à la somme de : TROIS MILLE TROIS CENTS DIRHAMS		3 300,00

Encaissements		Chèque			Total encaissé	Solde
		3 300,00			3 300,00	0,00

Ref Chq : CHN°3193038/BMCI/

CLINIQUE MERS SULTAN
64, Rue Omar El Idrissi
Casa - Tél : 05 22 27 72 72

CLINIQUE MERS SULTAN
64 BD OMAR IDRISSE
CASABLANCA

Casablanca

BILLET DE SORTIE

Nom du patient : EL AOUNI KHOULOU		
Chambre : NA		
Médecin traitant	ABOUGHALEM KHALID	
Prise en charge	PAYANT	
Date entrée	30/08/2021	
Date sortie	30/08/2021	10:09
Le caissier	L'infirmier	Le major
Billet de sortie établi par : AMAL 30/08/2021 11:10 21H300927		

CLINIQUE MERS SULTAN
64, Rue Omar El Drissi ②
Casa - Tél : 05 22 27 72 72

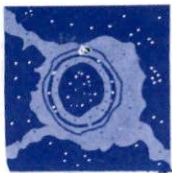

LABORATOIRE D'ANATOMIE ET DE CYTOLOGIE PATHOLOGIQUES IBN KHALDOUN

Dr. SEKKAT F. Dr. BRITEL A.

DEMANDE D'EXAMEN HISTO - CYTOPATHOLOGIQUE

Ordonnance du docteur : Aboughalen

Nom et prénom : El Aouni MR ☐ MME ☐ MLLE ☐ ENF ☐

Age : 16 ans

Référence :

Siège et nature du prélèvement :

Cytologie :

- Frottis de dépistage : - Vagin ☐ Exocol ☐ Endocol ☐ Endometre ☐

- Date des dernières règles :

- Traitements éventuels : anémie

Renseignements cliniques et paracliniques :

Hb 2. Leucocytes
Bye neutro
to Grains et
AV

Radiographies :

fl 2. Boite

Date : 30.8.21 Signature : Aboughalen

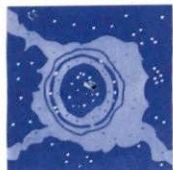

LABORATOIRE D'ANATOMIE ET DE CYTOLOGIE PATHOLOGIQUES IBN KHALDOUN

Dr. SEKKAT F. Dr. BRITEL A.

FACTURE

FACTURE : 4841

CASABLANCA LE : 30/08/2021

Analyses effectuées le: 30/08/2021

Pour.....: **Mme AOUNI KHOULOU**

Sur prescription du: Dr ABOUGHALEM KHALID

Code.....: 2AX3063



Organisme.....:

Montant Net : 800.00

Dhs

Arrêtée la présente facture à la somme de :

HUIT CENTS Dhs 00 Cts

LABORATOIRE D'ANATOMIE ET DE CYTOLOGIE
PATHOLOGIQUES
IBN KHALDOUN
104, Bis Angle Bd. Abdelmoumen et Rue Chatila
Dr. F. SEKKAT
Dr. A. BRITEL

104 مكرر، زاوية عبد المومن - 1، زنقة شاتلا - الدار البيضاء - الهاتف: 0522.99.37.20/21 - الفاكس: 0522.99.37.86
104 bis, Angle Bd Abdelmoumen - 1, Rue Chatila - Casablanca - Tél.: 0522.99.37.20/21 - Fax : 0522.99.37.86

Email : laboratoire.ibnkhaloud@gmail.com

I.F : 01085932 - Patente : 34772143 - ICE : 001676411000013

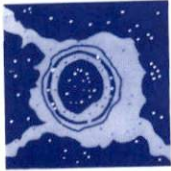

LABORATOIRE D'ANATOMIE ET DE CYTOLOGIE PATHOLOGIQUES IBN KHALDOUN

Dr. SEKKAT F. Dr. BRITEL A.
ANATOMOCYTOPATHOLOGISTES

Nom : AOUNI KHOULOU

Docteur : ABOUGHALEM KHALID

Age : 43A ans

Date de réception : 30/08/2021

Code Patient : 2AX3063

Organisme :

Organe :

RENSEIGNEMENTS CLINIQUES : Anémie.

Flacon 1 : Duodénum ; biopsie recherche de Gadia et d'AV.

Flacon 2 : Gastrite érosive recherche d'Hp.

I/- Duodénum :

Les fragments biopsiques examinés correspondent à l'examen histologique à des fragments d'une muqueuse duodénale dont l'architecture globale est conservée, le relief est villosité avec une hauteur normale, à revêtement cylindrique tout à fait régulier. En regard, le chorion est bien vascularisé, congestif, il est infiltré d'une manière très modérée d'éléments mononucléés avec plus rarement des polynucléaires neutrophiles. Les glandes sont en bon nombre de distribution régulière, à revêtement tout à fait régulier.

La couche glandulaire muqueuse de Brunner est partiellement individualisée sans particularité.

II/- Estomac :

Les fragments biopsiques examinés correspondent à l'examen histologique à des fragments d'une muqueuse gastrique de type antro-fundique.

Au niveau fundique, l'architecture globale est respectée, de hauteur non modifiée, à relief quelque peu plissé et bordé d'un revêtement cylindrique, mucosécrétant, tapissant des cryptes profondes. En regard, le tissu interstitiel est bien vascularisé, infiltré d'une manière minime, d'éléments mononucléés avec des glandes cryptiques en bon nombre de distribution régulière, à revêtement tout à fait régulier.

La couche glandulaire muqueuse fundique est également en bon nombre, à structures régulières, peu dilatées, très peu dissociées par l'infiltrat mononucléé.

Au niveau antral, l'architecture globale est respectée, de hauteur non modifiée, à relief fortement plissé et bordé d'un revêtement cylindrique, mucosécrétant, tapissant des cryptes profondes et tortueuses. En regard, le tissu interstitiel est bien vascularisé, il est infiltré d'une manière modérée d'éléments de type lymphoplasmocytaire rarement un amas lymphoïde avec des glandes cryptiques en bon nombre de distribution régulière, à revêtement régulier.

La couche glandulaire muqueuse antrale est également en bon nombre, à structures tout à fait régulières.

La coloration au GIEMSA n'a pas individualisé d'*Helicobacter pylori*

CONCLUSION :
I/- Duodénite subaigue non spécifique.
II/- Gastrite antro-fundique interstitielle légère.
- Présence d'*Helicobacter pylori* (++)
- Absence de métaplasie ou de dysplasie.
- Absence de malignité sur ces prélèvements.

Signé : DR F. SEKKAT

