

RECOMMANDATIONS IMPORTANTES A LIRE POUR TROUVER LES REMBOURSEMENTS ET EVITER LES REJETS

Informations générales :

Le cadre réservé à l'adhérent doit être dûment renseigné.

Le cadre réservé au médecin doit être renseigné par le praticien lui-même notamment la nature de la maladie.

La validité de la feuille de soins est limitée à 3 mois à compter de la première consultation.

L'entente préalable est exigée pour toute hospitalisation médicale, chirurgicale, soins dentaires spéciaux, extractions multiples, parodontie orthodontie, prothèses dentaires, prothèses auditives ou orthopédiques ainsi que pour tous les actes effectués en série.

En cas d'accident, une déclaration précisant les causes et circonstances de l'accident est à joindre à la feuille de soins.

Pharmacie :

Les vignettes des médicaments doivent être obligatoirement jointes aux ordonnances.

Pour les médicaments sans vignettes une facture de la pharmacie doit être jointe.

Biologie et Biologie :

La facture ainsi qu'une copie des résultats des analyses ou du compte rendu [sous pli confidentiel] doivent être jointes à l'ordonnance médicale pour toute demande de remboursement.

Un pli confidentiel du médecin prescripteur des analyses ou radios peut être demandé par le médecin conseil de la mutuelle.

Optique :

L'ordonnance du médecin prescripteur et la facture de l'opticien sont à joindre à la feuille de soins.

Éducation :

L'entente préalable renseignée par le médecin prescripteur est exigée avant le début des séances de rééducations.

Pour le remboursement, la facture et le calendrier des séances effectuées sont à joindre à la feuille de soins.

Dentaire :

En cas de prothèses ou de traitement canalaire, l'accord préalable renseigné sur la feuille de soins est obligatoire avant le début de traitement.

La facture doit être jointe à la feuille de soins pour toute demande de remboursement.

La radio-après soins est obligatoire en cas de prothèses ou de traitement canalaire.

Maladie et Affection Longue Durée ALD et ALC :

La déclaration de maladie chronique doit être renseignée par le médecin prescripteur et renouvelée tous les 6 mois.



Déclaration de Maladie

N° P19- 0040599

Maladie

Dentaire

Optique

Autres

Cadre réservé à l'adhérent (e)

Matricule : 9738

Société : R.A.M. (92371)

Actif

Pensionné(e)

Autre :

Nom & Prénom : CHAABAOUI AZIZA

Date de naissance : 08.04.74

Adresse :

Tél. : Total des frais engagés : 929.0 Dhs

Cadre réservé au Médecin

Cachet du médecin :

Dr. EL YOUNSI MUSTAPHA
Rue Hassan II
Boulevard Enteroiqa
Tél: 0522 36 01 80/74
Fax: 0522 36 01 80/74
Gsm: 0623 77 74 11

Date de consultation : 25/10/2012

Nom et prénom du malade : BEN SITANE Othmane Age :

Lien de parenté : Lui-même

Conjoint

Enfant

Nature de la maladie : Arthrite

En cas d'accident préciser les causes et circonstances :

Dans le cas où la maladie aurait un caractère confidentiel, communiquer les renseignements sous pli confidentiel à l'attention du médecin conseil de la Mutuelle.

J'atteste sur l'honneur l'exactitude des renseignements portés sur la présente déclaration. Je déclare avoir pris connaissance de la clause relative à la protection des données personnelles.

Fait à : CASABLANCA

Le : 15/11/2012

Signature de l'adhérent(e) :

Imamraoui

RELEVE DES FRAIS ET HONORAIRES

Dates des Actes	Natures des Actes	Nombre et Coefficient	Montant détaillé des Honoraires	Cachet et signature du Médecin attestant le Paiement des Actes
27/12/2011	S	02	00000000000000000000000000000000	<i>[Signature]</i>

EXECUTION DES ORDONNANCES

Cachet du Pharmacien ou du Fournisseur	Date	Montant de la Facture

ANALYSES - RADIGRAPHIES

Cachet et signature du Laboratoire et du Radiologue	Date	Désignation des Cœfficients	Montant des Honoraires
Centre de Pathologie Spécialisée C.P.S. Casablanca 6, Rue de l'Amirauté 1er étage N° 1 Tél: 05 22 22 12 46 - Fax: 05 22 22 14 01	28/12/2011		00000000000000000000000000000000

AUXILIAIRES MEDICAUX

Cachet et signature du Praticien	Date des Soins	Nombre				Montant détaillé des Honoraires
		AM	PC	IM	IV	

RELEVE DES FRAIS ET HONORAIRES

Le praticien est prié de préciser la dent traitée, l'acte pratiqué en indiquant la nature des soins.

Important :

Veuillez joindre les radiographies en cas de prothèses ou de traitement canalaire, ainsi que le bilan

SOINS DENTAIRES	Dents Traitées	Nature des Soins	Cœfficient	COEFFICIENT DES TRAVAUX
				
				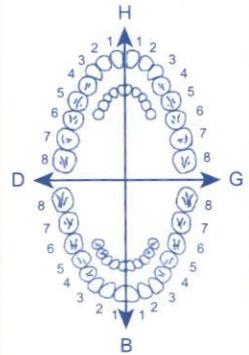 MONTANTS DES SOINS
				DEBUT D'EXECUTION
				FIN D'EXECUTION
				CŒFFICIENT DES TRAVAUX
				MONTANTS DES SOINS
				DATE DU DEVIS
				DATE DE L'EXECUTION

O.D.F PROTHÉSES DENTAIRES

DETERMINATION DU CŒFFICIENT MASTICATOIRE

H	25533412	21433552
D	00000000	00000000
B	35533411	11433553
G		

(Création, remont, adjonction)
Fonctionnel, Thérapeutique, nécessaire à la profession

VISA ET CACHET DU PRATICIEN ATTESTANT LE DEVIS

VISA ET CACHET DU PRATICIEN ATTESTANT L'E

Dr. Amal BENKIRANE

Professeur d'Anatomie Pathologique
Ex. Enseignante à la Faculté de
Médecine de Casablanca



Dr. Lamia JABRI

Professeur d'Anatomie Pathologique
Ex. Enseignante à la Faculté
de Médecine de Casablanca

CASAPATH

DEMANDE D'EXAMEN ANATOMO-CYTOPATHOLOGIQUE

De la part du Dr : *EL YOUNSI*

Nom et prénom du patient : *BENOSMAINE OTHMANE*

Age : Sexe :

Date de prélèvement : *25/01/2024*

Renseignements cliniques et paracliniques : *Anamnèse*

*Do : Par jg (jg) dg (dg) l'hôpital
26h d'ancienneté de gynéco.*

Anamnèse : Enferturée diff.

Organe prélevé :

Nature de l'acte réalisé :

Biopsie antérieure : Oui Non Réf :

FCV : Vagin Exocol : Endocol :

Date des dernières règles : Parité :

Thérapeutique antérieure ou en cours :

Centre de Pathologie Spécialisée Casablanca

LA SPATH
6, Rue des Hôpitaux - Résidence du parc
1er étage N° 1 - Casablanca
Tél : 05 22 22 13 46 - Fax : 05 22 22 14 24



6, rue des Hôpitaux - Résidence du Parc - 1^{er} étage 20360 Casablanca, Maroc
Tél : 05 22 22 13 46 / 66 - Fax : 05 22 22 14 24 - E-mail : labocasapath@gmail.com

Dr. Amal BENKIRANE

Professeur d'Anatomie Pathologique
Ex. Enseignante à la Faculté de
Médecine de Casablanca



Dr. Lamia JABRI

Professeur d'Anatomie Pathologique
Ex. Enseignante à la Faculté de
Médecine de Casablanca

CASAPATH

DEMANDE D'EXAMEN ANATOMO-CYTOPATHOLOGIQUE

De la part du Dr : El Younsi

Nom et prénom du patient : BENOSMAME OTHMANE

Age : Sexe :

Date de prélèvement : 27/12/2021

Renseignements cliniques et paracliniques : Recto

Aspects expectorants ténus
Periode d'episode entre 35 et 25
See MA probablement d'origine
toxique (recto)

Organe prélevé :

Nature de l'acte réalisé :

Biopsie antérieure : Oui Non Réf :

FCV : Vagin Exocol : Endocol :

Date des dernières règles : Parité :

Thérapeutique antérieure ou en cours :

Signature & Cachet

Dr. EL YOUNSI Mustapha
Hépato-Gastro Entérologue
203 Boulevard Zerkouni
TÉL: 0522 36.01.80 / 74
Fax: 0522 36.01.74



CENTRE DE PATHOLOGIE SPÉCIALISÉE CASABLANCA

6, rue des Hôpitaux - Résidence du Parc - 1er étage 20360 - Casablanca

Tel: 0522 22 13 46/66 - Fax : 0522 22 14 24 - Email : labocasapath@gmail.com

Patente 36333531 ICE 001624540000044

FACTURE

REF : 21/8238

Casablanca, le 27/10/2021

Date de facturation 27 / 10 / 2021
Médecin traitant Dr. EL YOUNSI MUSTAPHA
Patient BENOSMANE OTHMANE - 082866
Demande **H11027104 - 27/10/2021**

Liste des examens

BIOPSIE 2 FLACONS

A Payer	900,00	Dhs
coefficient-P	818	

Arrêtée la présente facture à la somme de : NEUF CENTS DIRHAMS ET 00 CENTIMES

Centre de Pathologie Spécialisée Casablanca
6, Rue des Hôpitaux - Résidence du Parc - 1er étage 20360 Casablanca
Tel: 0522 22 13 46/66 - Fax : 0522 22 14 24

RECU LE : 27/10/2021
EDITE LE : 01/11/2021

NOM & PRENOM : BENOSMANE OTHMANE
PRESCRIPTEUR : Dr. EL YOUNSI MUSTAPHA
AGE : - ans
Code Patient : 082866
N/REF : 11027104
ORGANE : DUODENUM-ESTOMAC

RENSEIGNEMENTS CLINIQUES

Anémie. D2: Biopsies systématique recherche d'anémie; de Giardia. Antre x2: Erythème diffus. Rectorragies, aspect érythémateux colique généralisé suspendu entre 35 cm et 25 cm à MA probablement d'origine toxique (préparation)

COMPTE RENDU ANATOMOPATHOLOGIQUE

I- Duodénum : Trois fragments biopsiques mesurant entre 0,3 cm et 0,4 cm sont inclus en totalité et examinés sur plusieurs niveaux de coupe. Ils correspondent à une muqueuse duodénale dont les villosités intestinales sont de hauteur normale. L'épithélium de surface est formé par des entérocytes et des cellules caliciformes régulières. Le chorion est oedémateux, congestif avec un infiltrat inflammatoire modéré à lymphocytes et plasmocytes avec de rares polynucléaires éosinophiles. Il n'est pas vu d'atrophie villositaire ni d'agent pathogène.

II- Estomac : Deux fragments biopsiques mesurant 0,3 cm chacun et provenant d'une muqueuse de type antral avec la tunique musculaire muqueuse sont examinés. Le revêtement de surface et cryptique est en feuillet glandulaire régulier, sans métaplasie intestinale ni dysplasie non colonisé par l'hélicobacter pylori. Le chorion est fibreux ou oedémato-congestif, renferme un discret infiltrat inflammatoire mononucléé fait de plasmocytes et de lymphocytes sans polynucléaires neutrophiles. Les glandes sont d'aspect régulier, sans métaplasie intestinale ni dysplasie ; leur densité est globalement conservée.

III- Colon: Deux fragments biopsiques mesurant 0,2 cm chacun et provenant d'une muqueuse de type colorectal sont examinés. Le revêtement de surface est régulier. Le chorion est oedémato-congestif, siège d'un infiltrat inflammatoire modéré fait de lymphocytes et de plasmocytes, ainsi que de rares polynucléaires éosinophiles. Les glandes sont régulières. Il n'est pas vu de lésions fissuraires, ni de granulomes, ni d'abcès cryptique. Il n'est pas vu d'agent pathogène.

CONCLUSION :

- **Duodénum :** Duodénite interstitielle chronique modérée non spécifique sans atrophie villositaire ni agent pathogène.
- **Estomac :** Gastropathie antrale congestive interstitielle légère sans hélicobacter pylori.
- **Colon:** colite inflammatoire chronique modérée en poussée aigue oedémateuse non spécifique.
- Absence de malignité.

Pr. Amal BENKIRANE
Anatomie Pathologiste
Centre de Pathologie Casapath
5, Rue des Hôpitaux Rés. du parc Casablanca
Tél. : 05 22 22 13 46 / 66 . Fax : 05 22 22 14 24
Page 1/2

RECU LE : 27/10/2021
EDITE LE : 01/11/2021

NOM & PRENOM : BENOSMANE OTHMANE
PRESCRIPTEUR : Dr. EL YOUNSI MUSTAPHA
AGE : - ans
Code Patient : 082866
N/REF : 11027104
ORGANE : DUODENUM-ESTOMAC

RENSEIGNEMENTS CLINIQUES

Anémie. D2: Biopsies systématique recherche d'anémie; de Giardia. Antre x2: Erythème diffus. Rectorragies, aspect érythémateux colique généralisé suspendu entre 35 cm et 25 cm à MA probablement d'origine toxique (préparation)

COMPTE RENDU ANATOMOPATHOLOGIQUE

I- Duodénum : Trois fragments biopsiques mesurant entre 0,3 cm et 0,4 cm sont inclus en totalité et examinés sur plusieurs niveaux de coupe. Ils correspondent à une muqueuse duodénale dont les villosités intestinales sont de hauteur normale. L'épithélium de surface est formé par des entérocytes et des cellules caliciformes régulières. Le chorion est oedémateux, congestif avec un infiltrat inflammatoire modéré à lymphocytes et plasmocytes avec de rares polynucléaires éosinophiles. Il n'est pas vu d'atrophie villositaire ni d'agent pathogène.

II- Estomac : Deux fragments biopsiques mesurant 0,3 cm chacun et provenant d'une muqueuse de type antral avec la tunique musculaire muqueuse sont examinés. Le revêtement de surface et cryptique est en feuillet glandulaire régulier, sans métaplasie intestinale ni dysplasie non colonisé par l'hélicobacter pylori. Le chorion est fibreux ou oedémato-congestif, renferme un discret infiltrat inflammatoire mononucléé fait de plasmocytes et de lymphocytes sans polynucléaires neutrophiles. Les glandes sont d'aspect régulier, sans métaplasie intestinale ni dysplasie ; leur densité est globalement conservée.

III- Colon: Deux fragments biopsiques mesurant 0,2 cm chacun et provenant d'une muqueuse de type colorectal sont examinés. Le revêtement de surface est régulier. Le chorion est oedémato-congestif, siège d'un infiltrat inflammatoire modéré fait de lymphocytes et de plasmocytes, ainsi que de rares polynucléaires éosinophiles. Les glandes sont régulières. Il n'est pas vu de lésions fissuraires, ni de granulomes, ni d'abcès cryptique. Il n'est pas vu d'agent pathogène.

CONCLUSION :

- **Duodénum :** Duodénite interstitielle chronique modérée non spécifique sans atrophie villositaire ni agent pathogène.
- **Estomac :** Gastropathie antrale congestive interstitielle légère sans hélicobacter pylori.
- **Colon:** colite inflammatoire chronique modérée en poussée aigue oedémateuse non spécifique.
- Absence de malignité.

Pr. Amal BENKIRANE
Anatomo - Pathologiste
Centre de Pathologie Casapath
5, Rue des Hôpitaux Res. du parc Casablanca
Tél : 05 22 22 13 46 / 66 - Fax : 05 22 22 14 24
Page 1/2