

RECOMMANDATIONS IMPORTANTES A LIRE POUR OBTENIR LES REMBOURSEMENTS ET EVITER LES REJETS

Conditions générales :

Le cadre réservé à l'adhérent doit être dûment renseigné.

Le cadre réservé au médecin doit être renseigné par le praticien lui-même notamment la nature de la maladie.

La validité de la feuille de soins est limitée à 3 mois à compter de la première consultation.

L'entente préalable est exigée pour toute hospitalisation médicale, chirurgicale, soins dentaires spéciaux, extractions multiples, parodontie orthodontie, prothèses dentaires, prothèses auditives ou orthopédiques ainsi que pour tous les actes effectués en série.

En cas d'accident, une déclaration précisant les causes et circonstances de l'accident est à joindre à la feuille de soins.

Pharmacie :

Les vignettes des médicaments doivent être obligatoirement jointes aux ordonnances.

Pour les médicaments sans vignettes une facture de la pharmacie doit être jointe.

Pathologie et Biologie :

La facture ainsi qu'une copie des résultats des analyses ou du compte rendu (sous pli confidentiel) doivent être jointes à l'ordonnance médicale pour toute demande de remboursement.

Un pli confidentiel du médecin prescripteur des analyses ou radios peut être demandé par le médecin conseil de la mutuelle.

Optique :

L'ordonnance du médecin prescripteur et la facture de l'opticien sont à joindre à la feuille de soins.

Rééducation :

L'entente préalable renseignée par le médecin prescripteur est exigée avant le début des séances de rééducations.

Pour le remboursement, la facture et le calendrier des séances effectuées sont à joindre à la feuille de soins.

Dentaire :

En cas de prothèses ou de traitement canaux, l'accord préalable renseigné sur la feuille de soins est obligatoire avant le début de traitement.

La facture doit être jointe à la feuille de soins pour toute demande de remboursement.

La radio-après soins est obligatoire, en cas de prothèses ou de traitement canaux.

Maladie et Affection Longue Durée ALD et ALC :

La déclaration de maladie chronique doit être renseignée par le médecin prescripteur et renouvelée tous les 6 mois.

Adresses Mails utiles

- 0 Réclamation : contact@mupras.com
- 0 Prise en charge : pec@mupras.com
- 0 Adhésion et changement de statut : adhesion@mupras.com

La MUPRAS garantit le respect de la loi n° 09-08 relative à la protection des personnes physiques à l'égard du traitement des données à caractère personnel.

MUPRAS : Centre Allal Ben Abdellah - 6ème Etage Angle Rue Mohamed Fakir et Rue Allal Ben Abdellah - Quartier de l'Horloge
Casablanca 20000 - Tél. : 05 22 20 45 45 (LG) - Fax : 05 22 22 78 18 - www.mupras.com



MUPRAS
Mutuelle de Prévoyance
& d'Actions Sociales
de Royal Air Maroc

Déclaration de Maladie

N° M21- 0059092

☒ Maladie

☐ Dentaire

☐ Optique

☐ Autres

Cadre réservé à l'adhérent (e)

Matricule : 8666 Société : R.A.M.
☒ Actif ☐ Pensionné(e) ☐ Autre : 93047
Nom & Prénom : TABICH ABDERRAHIM
Date de naissance : 11/10/1971
Adresse : 4 LT OULFA EXTENSION ET-2 APPT 12
OULFA CASA
Tél. : 0673722601 Total des frais engagés : 4939,24 Dhs

Cadre réservé au Médecin

Cachet du médecin :

Date de consultation : 23/09/2021
Nom et prénom du malade : TABICH ABDERRAHIM Age :
Lien de parenté : ☐ Lui-même ☒ Conjoint ☐ Enfant
Nature de la maladie : CROUPE
En cas d'accident préciser les causes et circonstances :
Dans le cas où la maladie aurait un caractère confidentiel, communiquer les renseignements sous pli confidentiel à l'attention du médecin conseil de la Mutuelle.

J'atteste sur l'honneur l'exactitude des renseignements portés sur la présente déclaration. Je déclare avoir pris connaissance de la clause relative à la protection des données personnelles.

Fait à : CASA

Le : 13/11/2021

Signature de l'adhérent(e) :

Autorisation CNDP N° : A-A-215 / 2019

RELEVÉ DES FRAIS ET HONORAIRES

Dates des Actes	Natures des Actes	Nombre et Coefficient	Montant détaillé des Honoraires	Cachet et signature du Médecin attestant le Paiement des Actes
23/09	V		3000	
20/09	Z30		4000	
			7000	

EXÉCUTION DES ORDONNANCES

Cachet du Pharmacien ou du Fournisseur

Date

Montant de la Facture

27-09-2021

33,00

23-09-2021

320,20

ANALYSES - RADIOGRAPHIES

Cachet et signature du Laboratoire et du Radiologue

Date

Désignation des Coefficients

Montant des Honoraires

24/09/21

450,04

AUXILIAIRES MEDICAUX

Cachet et signature du Praticien

Date des Soins

Nombre

Montant détaillé des Honoraires

AM

PC

IM

IV

24/09/21

voir Fiche patient

2570,22

25/09/21

voir fiche patient

866,04

RELEVÉ DES FRAIS ET HONORAIRES

Le praticien est prié de préciser la dent traitée, l'acte pratiqué en indiquant la nature des soins.

Important :

Veuillez joindre les radiographies en cas de prothèses ou de traitement canalaires, ainsi que le bilan

SOINS DENTAIRES

Dents Traitées

Nature des Soins

Coefficient



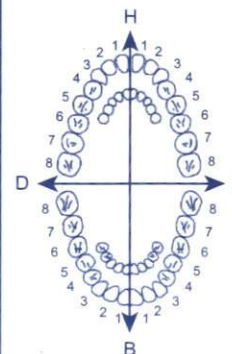

Coefficient DES TRAVAUX

MONTANTS DES SOINS

DEBUT D'EXECUTION

FIN D'EXECUTION

O.D.F PROTHESES DENTAIRES

DETERMINATION DU COEFFICIENT MASTICATOIRE

H	
25533412	21433552
00000000	00000000
D	G
00000000	00000000
35533411	11433553
B	

[Création, remont, adjonction]

Fonctionnel, Thérapeutique, nécessaire à la profession



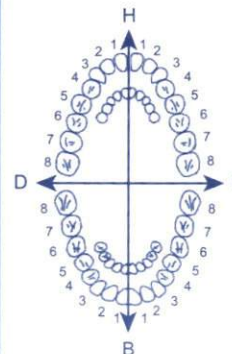

Coefficient DES TRAVAUX

MONTANTS DES SOINS

DATE DU DEVIS

DATE DE L'EXECUTION

VISA ET CACHET DU PRATICIEN ATTESTANT LE DEVIS

VISA ET CACHET DU PRATICIEN ATTESTANT L'EXECUTION

Casablanca, le 26.09.11

Remise

33,00

1644



for



33,00

Service Hépatogastro-entérologie
Clinique Longchamps
Unité d'Endoscopie Digestive
Tél: 0522 04 07 07



Casablanca, le

23 SEP. 2021

الدار البيضاء في

1 = murel 50mg

294,00

294,00 / murel 50mg



26,20

26,20

3 = Actol 1mg



Actol 1mg

LOT: 14221004
PER: 03/2021
PPV: 26,20 DH

320,20



Dr. Mohamed Slaoui
Spécialiste Hépatologie - Gastro - Entérologie
Proctologie - Maladies Infectieuses
82, Rue Soumaya, angle boulevard Abdelmoumen - 2^{ème} étage, imm. « Fiat - Jeep », quartier Palmiers - Casablanca, Maroc
Tél: 05 22 23 78 83 - Tél. Fax: 05 22 25 9987

82, زنقة سيومية, زاوية شارع عبد المومن, الطابق الثاني, عمارة «فيات - جيب», حي النخيل, الدار البيضاء, المغرب

82, rue Soumaya, angle boulevard Abdelmoumen - 2^{ème} étage, imm. « Fiat - Jeep », quartier Palmiers - Casablanca, Maroc

Tel.: 05 22 23 78 83 | 06 98 97 17 18. Tél. Fax: 05 22 25 9987. Urgence: slaouimed.doc@gmail.com | Clinique Longchamps



Casablanca, le 23.09.2021 في الدار البيضاء,

N° TABICH OMAR

Reimsima 100 mg 4 Flacon

385 la minipenf en 2 places

Docteur Mohamed Slaoui
Spécialiste Hépatologie - Gastro - Entérologie
Praticien



Casablanca, le

23/09/21

الدار البيضاء، في

~~Mr. Robert Campbell~~

NOTES DIMENSIONS

$$\frac{1}{2} \cos \gamma b$$

9 3008

9

9

£30

64000

Feld

NSA

[The page contains several handwritten notes and signatures, mostly crossed out with large blue X's.]



LABORATOIRE DE PATHOLOGIE BOURGOIGNE

Dr. Leïla BENKIRAN

DEMANDE D'EXAMEN ANATOMO-CYTOPATHOLOGIQUE

Ordonnance du Docteur :

Nom et prénom :

M. TABICH OMAR

Né le : 06/10/2001



CLC21I24075151

... Mr ☐ Mme ☐ Mlle ☐ ENF ☐

Age :

Référence :

Siège et nature du prélèvement :

Cytologie :

- Frottis de dépistage : - Vagin ☐ Exocol ☐ Endocol ☐ Endomètre ☐

- Date des dernières règles :

- Traitements éventuels :

Renseignements cliniques et paracliniques :

crochets parixant 3/10/2001
supp. Urologie / Gynécologie - endocrinologie
Pathologie - Biologie

Radiographies :

Avec le patient

Date :

24/11/20

Signature :

LABORATOIRE DE PATHOLOGIE BOURGOGNE

Dr. BENKIRAN Leïla ICE 001689609000045

14, bd Ain Taoujtate, N°18, 2ème étage. Bourgogne
Tél : 022278548 Fax : 022278564

Patente 35615070 IF28823881

F A C T U R E

N° : 2109241222

Du : 24/09/2021

Nom patient : M. TABICH OMAR

Examens	Cotation(P)	Prix Dhs
B COLIQUE	409	450,00
Total		450,00

Arrêtée la présente facture à la somme de :
QUATRE CENT CINQUANTE DIRHAMS

Dr. BENKIRAN Leïla
Laboratoire de Pathologie Bourgogne
14, Bd. Ain Taoujtate N° 18 - 2ème Etage
Bourgogne - Casablanca
Tél : 05 22 27 05 40-188 05 22 27 05 41



مختبر تشريح الخلايا والأنسجة بوركون LABORATOIRE DE PATHOLOGIE BOURGOGNE

Dr. Leïla BENKIRAN

Nom et prénom : M. TABICH OMAR
Age : 20 ans
Prescripteur : Dr. SLAOUI MOHAMED
N° Anapath : 2109241222

Date réception : 24/09/2021

Nature du prélèvement : biopsies iléales

Renseignements cliniques : Crohn sous Imurel + Rémicade ? Surveillance.
Muqueuse iléale inflammatoire exulcérée, nodulaire : biopsie iléales. Crohn en poussée.

Casablanca, le 28/09/2021

COMPTE RENDU ANATOMOPATHOLOGIQUE

L'examen histologique a porté sur 5 biopsies d'une muqueuse iléale, mesurant 0,5 à 2 mm, visible sur toute sa hauteur jusqu'à la musculaire muqueuse.

Le relief villositaire de surface est conservé ou focalement légèrement émoussé.

Absence de désorganisation architecturale évidente.

L'épithélium de surface est ponctuellement exulcéré, et recouvert d'un petit matériel fibrineux.

Le chorion oedémato-congestif est le siège en regard des foyers exulcérés, d'un discret infiltrat inflammatoire polymorphe sans signe de spécificité, associant des lymphocytes, des plasmocytes, des neutrophiles et des éosinophiles.

Les glandes adjacentes aux zones exulcérées sont d'aspect régénératif et basophile, sans caractère dysplasique ou métaplasique.

Absence d'abcès cryptique.

Pas vu de granulome tuberculoïde sur les différents plans de coupe examinés.

A noter la présence au sein de la sous muqueuse, de 2 follicules lymphoïdes de morphologie banale.

Absence d'individualisation d'agent figuré pathogène.

CONCLUSION :

Discrète iléite aiguë exulcérate, de distribution segmentaire et focale, sans distorsion architecturale évidente, compatible avec une discrète poussée de Crohn.

Aspect à confronter au reste des données cliniques, biologiques, et endoscopiques.

Absence de lésion spécifique ou de lésion tumorale.

Absence d'individualisation d'agent figuré pathogène.

Dr Benkiran Leïla

Dr. BENKIRAN Leïla
Laboratoire de Pathologie Bourgogne
14, Bd. Ain Taoujtate N° 18 - 2ème étage
Bourgogne - Casablanca
Tél : 0522.27.85.48 - Fax : 0522.27.85.64

24/09/2021

Compte-Rendu de Coloscopie

TABICH Omar

Indication

CROHN SOUS IMUREL REMSIMA/ CALPROTECTINE SUERIEURE A 1000

Examen

CONDITIONS TECHNIQUES: Le matériel d'endoscopie a été nettoyé après double brossage par un détergeant alcalin pendant 10 minutes, puis décontaminé par un bain d'acide per acétique pendant 20 minutes. Le petit matériel (pinces à biopsies, anses,...) est à usage unique;

Aucun dérivé sanguin n'a été administré pendant cet examen.

Machine Olympus

PREPARATION: Préparation colique au XIMEPEG de bonne qualité. La qualité de l'exploration est bonne, la tolérance est excellente.

ANESTHESIE: Narco-analgésie, ventilation spontanée CLINIQUE LONGCHAMPS, Dr KAIY
Enregistrement DVD de l'exploration.

Progression facile du coloscope jusqu'au bas fond caecal, sur un colon très bien préparé, (BOSTON 3+3+3:9), Le temps de retrait a dépassé 6 minutes

La dernière anse iléale est inflammatoire, siège d'exulcérations sepigineuses, reposant sur une muqueuse inflammatoire et nodulaire, biopsies multiples faites, biopsies faites

CAECUM: Normal

COLON DROIT: Normal

COLO TRANSVERSE: Normal

COLON GAUCHE: Normal

COLON SIGMOIDE: Normal

RECTUM: Normal.

Conclusion

1. COLONOSCOPIE TOTALE AVEC ILEOSCOPIE
2. ASPECT INFLAMMATOIRE EXULCERE ET NODULAIRE DE LA DERNIERE ANSE ILEALE EN RAPPORT AVEC UN CROHN EN POUSSEE, BIOPSIES FAITES
PAS D'ATTEINTE COLIQUE CE JOUR
NETTE AMELIORATION ENDOSCOPIQUE PAR RAPPORT A L'EXAMEN PRECEDANT

Dr. Mohamed Joudi
Spécialiste Gastro-Entérologie
Clinique Longchamps
Titre d'Endoscopie Digestive
Tél: 0522 04 07 07

CLINIQUE MEDICO-CHIRURGICALE LONGCHAMPS



CASABLANCA Le : 24-09-2021

Facture N° 06302/21

A. Identification

N° Dossier : CLC21124075151 N° Identifiant : 005068/20
Nom & Prénom : M. TABICH OMAR
C.I.N : BK717714
Adresse : CASA

B. Assuré

Lien avec l'assuré : Lui même
Nom prénom : TABICH OMAR

C. Débiteur page 1/1

Organisme : Payant

ICE : Adresse :

N° d'affiliation :

N° d'immatriculation :

N° Prise en charge :

D. Période d'Hospitalisation

Date Entrée : 24-09-2021

Date Sortie : 24-09-2021

Médecin traitant : DR . SLAOUI MOHAMED

Traitement : COLONOSCOPIE

Qté	Prestations	Observation	Prix U.	L.C.	Coef	Total
INTERVENTION						
1	PINCE		150,00			150,00
1	COLONOSCOPIE		2 420,00			2 420,00
Total Rubrique :						2 570,00
PARTIE CLINIQUE :						2 570,00
PARTIE HONORAIRES ET ACTES EXTERNES :						0,00
Arrêté la présente facture à la somme de :						TOTAL GENERAL 2 570,00

DEUX MILLE CINQ CENT SOIXANTE-DIX DIRHAMS

Cachet et Signature

Modalité de paiement	Ref Cheque	Montant	Solde
TPE		2 570,00 Dh	0,00 Dh





Casablanca, le 23/09/2021 في الدار البيضاء,

TABICH Omar

XIMEPEG POUDRE

2sachets A et 2 sachets B dissous dans 1 litre d'eau et bus sur 1h30; à raison de 2 verres (250ml) toutes les 15 minutes; **la veille de la**

coloscopie à partir de 19h

Après une pause d'1 heure, 2 sachets A et 2 sachets B dissous dans 1 litre d'eau et bus de la même manière

Minimum 1litre de liquide clair supplémentaire doit etre bu après le lavement intestinal

Aucune nourriture solide à compter du début du traitement

DOCTEUR MOHAMED SLAOU
Spécialiste: Hépatologie - Gastro - Entérologie
Proctologie Médicale - Chirurgicale
82, rue Soumaya, angle boulevard Abdelmoumen
2ème étage, Immeuble «Fiat - Jeep», quartier Palmiers
Casablanca, Maroc
Tél: 05 22 23 78 83 - Tél. Fax: 05 22 25 99 87

Franko

CLINIQUE MEDICO-CHIRURGICALE LONGCHAMPS



090063264

CASABLANCA Le : 25-09-2021

A. Identification
N° Dossier : CLC21I25092812
Nom & Prénom : M. TABICH OMAR
C.I.N : BK717714
Adresse : CASA

B. Assuré
Lien avec l'assuré : Lui même
Nom prénom : TABICH OMAR

Facture N° 06333/21
N° Identifiant : 005068/20

C. Débiteur
Organisme : Payant
ICE : Adresse :
N° d'affiliation :
N° d'immatriculation :
N° Prise en charge :
D. Période d'Hospitalisation
Date Entrée : 25-09-2021
Date Sortie : 25-09-2021

Médecin traitant : DR . SLAOUI MOHAMED

Traitement : PERFUSION

Qté	Prestations	Observation	Prix U.	L.C.	Coef	Total
HOSPITALISATION						
1	HOPITAL DU JOUR		300,00			300,00
Total Rubrique :						300,00
PHARMACIE INTERNE						
1	PHARMACIE		66,04			66,04
Total Rubrique :						66,04
PRESTATIONS						
1	PERFUSION		200,00			200,00
Total Rubrique :						200,00
PARTIE CLINIQUE :						566,04
HONORAIRES MEDICAUX						
1	DR. SLAOUI MOHAMED (GASTROLOGUE)		300,00			300,00
Total Rubrique :						300,00
PARTIE HONORAIRES ET ACTES EXTERNES :						300,00
Arrêté la présente facture à la somme de :						TOTAL GENERAL 866,04

HUIT CENT SOIXANTE-SIX DIRHAMS QUATRE CENTIMES

Modalité de paiement	Ref Cheque	Montant	Solde
ESPECE		866,04 Dh	0,00 Dh

Cachet et Signature

[Handwritten signature and blue circular stamp of Clinique Medico-Chirurgicale Longchamps]

Séjour : Du 25/09/2021 au 25/09/2021

Patient : M. TABICH OMAR

N° Dossier : CLC21I25092812

Organisme : PAYANT MUPRAS

CLINIQUE MEDICO-CHIRURGICALE LONGCHAMPS

Désignation	Prix Unit	Quantité	Prix TTC
INTRANULE G22 BLEU	2,43 Dh	1	2,43 Dh
METHYLPREDNISOLONE 120 MG INJECTA	35,00 Dh	1	35,00 Dh
PERFUSEUR AVEC ROBINET	8,48 Dh	1	8,48 Dh
SERINGUE 10 CC	1,05 Dh	2	2,10 Dh
SERUM SALE 250 ML INJECTA	12,30 Dh	1	12,30 Dh
TEGADERM IV 6CM*7CM / 1623W	5,73 Dh	1	5,73 Dh
			66,04 Dh

CLINIQUE MEDICO-CHIRURGICALE LONGCHAMPS
Chirurgie - Centre de Diagnostic
07 01 54 10 10



Casablanca, le في الدار البيضاء,

23/09/2021

échographie abdominale

TABICH Omar

Indication

CROHN SOUS IMUREL / REMSIMA
CALPROTECTINE SUPERIEUR A 1000

Examen

Foie d'échostructure homogène, de contours réguliers, de taille normale ; on ne retrouve pas d'image focale en son sein ; il n'y a pas de dysmorphie ;
Vésicule biliaire à paroi fine, pas de lithiases
Voie biliaire principale fine, elle est apparemment libre ;
Les voies biliaires intra-hépatiques ne sont pas dilatées, les veines sus-hépatiques sont de répartition et de morphologie normale ;
Le TP est mesuré à 12 mm, de calibre normal, libre,
La rate est d'échostructure homogène, de taille normale, mesurée à 121 mm dans son grand axe ;
Les reins sont de taille normale, avec une bonne différenciation cortico-médullaire, il n'y a pas d'image de lithiase ni d'hypotonie des calices ;
Le pancréas est bien exploré, paraît échographiquement normal, pas de dilatation du WIRSUNG
Il n'est pas détecté d'adénopathies profondes,
Il n'y a pas d'ascite dans le cul de sac de DOUGLAS, ni dans l'espace inter-hépatique-rénal de MORISSON
il n'y a pas d'épaississement des parois digestives évident en regard de la région iléo caecale

Conclusion

Echographie abdominale normale
A compléter par une coloscopie++

DOCTEUR MOHAMED SLAOU
Spécialiste: Hépatologie - Gastro - Entérologie
PROCTOLOGIE - COLONOSCOPIE - ENDOSCOPIE
82, Rue Soumaya, angle boulevard Abdelmoumen
2ème étage, immeuble «Fiat - Jeep», quartier Palmiers - Casablanca, Maroc
Tél: 05 22 23 78 83 - Fax: 05 22 25 99 87

CLINIQUE MEDICO-CHIRURGICALE LONGCHAMPS**NOTE D'HONORAIRE**

Date d'entrée: 25-09-2021

DR. SLAOUI Mohamed
Spécialité : GASTROLOGUE
N° Patente :
Identifiant fiscal : 42504632
ICE : 001746660000028

PATIENT : M. TABICH OMAR

HONORAIRES : 300,00 Dh
(TROIS CENTS DIRHAMS)

Docteur Mohamed Slaoui
Spécialiste: Gastro - Entérologie
Proc. Med. Chirurgicale
N.° Patente: 42504632
Identifiant Fiscal: 42504632
ICE: 001746660000028



Casablanca, le 23 SEP. 2021 في الدار البيضاء,

MERCI D'ADMETTRE Mr TABICH OMAR

POUR UNE COLOSCOPIE

A L'UNITE D'ENDOSCOPIE DE LA CLINIQUE LONGCHAMPS

1-4 Bd GHANDI, CASABLANCA 20250 Tel 05222040707

MERCI DE VOUS PRESENTER A JEUN STRICT (SANS MANGER

NI BOIRE NI FUMER), ET ACCOMPAGNE (LA CONDUITE DE VEHICULES

EST INTERDITE APRES L'ANESTHESIE).

VOTRE SORTIE AURA LIEU LE JOUR MEME, SAUF COMPLICATIONS.

Docteur Mohamed Slaoui
Spécialiste: Hépatologie - Gastro - Entérologie
Proctologie - Médecine - Chirurgicale
ENDOSCOPIE - ECHOGRAFIE
82, Rue Soumaya, Angle Bd Abdelmoumen
2ème Etage, "IMM. RENAULT" - Casablanca, MAROC
Tél: 05.22.23.78.83 - Tél / Fax: 05.22.25.99.87

with slip of paper 10

(Papers + notes)

after 100

absolute, see with 7