

RECOMMANDATIONS IMPORTANTES A LIRE POUR OBTENIR LES REMBOURSEMENTS ET EVITER LES REJETS

Informations générales :

Le cadre réservé à l'adhérent doit être dûment renseigné.

Le cadre réservé au médecin doit être renseigné par le praticien lui-même notamment la nature de la maladie.

La validité de la feuille de soins est limitée à 3 mois à compter de la première consultation.

L'entente préalable est exigée pour toute hospitalisation médicale, chirurgicale, soins dentaires spéciaux, extractions multiples, parodontie orthodontie, prothèses dentaires, prothèses auditives ou orthopédiques ainsi que pour tous les actes effectués en série.

En cas d'accident, une déclaration précisant les causes et circonstances de l'accident est à joindre à la feuille de soins.

Pharmacie :

Les vignettes des médicaments doivent être obligatoirement jointes aux ordonnances.

Pour les médicaments sans vignettes une facture de la pharmacie doit être jointe.

Biologie et Biologie :

La facture ainsi qu'une copie des résultats des analyses ou du compte rendu (sous pli confidentiel) doivent être jointes à l'ordonnance médicale pour toute demande de remboursement.

Un pli confidentiel du médecin prescripteur des analyses ou radios peut être demandé par le médecin conseil de la mutuelle.

Optique :

L'ordonnance du médecin prescripteur et la facture de l'opticien sont à joindre à la feuille de soins.

Éducation :

L'entente préalable renseignée par le médecin prescripteur est exigée avant le début des séances de rééducations.

Pour le remboursement, la facture et le calendrier des séances effectuées sont à joindre à la feuille de soins.

Dentaire :

En cas de prothèses ou de traitement canalaires, l'accord préalable renseigné sur la feuille de soins est obligatoire avant le début de traitement.

La facture doit être jointe à la feuille de soins pour toute demande de remboursement.

La radio-après soins est obligatoire, en cas de prothèses ou de traitement canalaires.

Maladie et Affection Longue Durée ALD et ALC :

La déclaration de maladie chronique doit être renseignée par le médecin prescripteur et renouvelée tous les 6 mois.

Adresses Mails utiles

- Réclamation : contact@mupras.com
- Prise en charge : pec@mupras.com
- Adhésion et changement de statut : adhesion@mupras.com

La MUPRAS garantit le respect de la loi n° 09-08 relative à la protection des personnes physiques à l'égard du traitement des données à caractère personnel.

Maladie

Dentaire

Optique

Autres

Cadre réservé à l'adhérent (e)

Matricule : 2277 Société : Retraitée 91,129

Actif

Pensionné(e)

Autre :

Nom & Prénom :

ARDOUANE Khadija

Date de naissance :

07.01.54

Adresse :

Lot N° 54, Rue 1 N° 3, Bd. Abdellah

Boutiques - Case

Tél. : 6.62.39.39.30 Total des frais engagés : 765 Dhs

Cadre réservé au Médecin

Dr. DIOURLAMIA
GYNECOLOGUE - OBSTÉTRICIENNE
143, Bd. Afghanistan 1er étage
GSM : 06.02.08.68.52

Cachet du médecin :

Date de consultation : 20/09/2021

Nom et prénom du malade :

ARDOUANE ep JRAIF

Age :

Lien de parenté :

Lui-même

Conjoint

Enfant

Nature de la maladie :

En cas d'accident préciser les causes et circonstances :

Dans le cas où la maladie aurait un caractère confidentiel, communiquer les renseignements sous pli confidentiel à l'attention du médecin conseil de la Mutuelle.

J'atteste sur l'honneur l'exactitude des renseignements portés sur la présente déclaration. Je déclare avoir pris connaissance de la clause relative à la protection des données personnelles.

Fait à : Casab

Le : 17/11/2021

Signature de l'adhérent(e) :

RELEVE DES FRAIS ET HONORAIRES

Dates des Actes	Natures des Actes	Nombre et Coefficient	Montant détaillé des Honoraires	Cachet et signature du Médecin attestant le Paiement des Actes
20.9.2021		C3 = 35000.00		DR. DIOURIA ECOLOGUE - 0517111111 Afghanistan 1er étage 06.62.08.68.02

EXECUTION DES ORDONNANCES

Cachet du Pharmacien ou du Fournisseur	Date	Montant de la Facture
	 20.09.2021	265,00

ANALYSES - RADIOGRAPHIES

Cachet et signature du Laboratoire et du Radiologue	Date	Désignation des Cœfficients	Montant des Honoraires
Centre de Pathologie Mansour Dr MEKOUIAR Hind Dr Spécialiste en Anatomie Pathologique 22, Bd Yaâcoub El Mansour - Casablanca Tel. : 0522 25 50 54 - GSM : 0661 066 538	21/09/21	P.200	200,000 DH

AUXILIAIRES MEDICAUX

RELEVE DES FRAIS ET HONORAIRES

Le praticien est prié de préciser la dent traitée, l'acte pratiqué en indiquant la nature des soins.

Important

Veuillez joindre les radiographies en cas de prothèses ou de traitement canalaires, ainsi que le bilan.

O.D.F
PROTHESES DENTAIRES

DETERMINATION DU CŒFFICIENT MASTICATOIRE

H	
25533412	21433552
00000000	00000000
D	
00000000	00000000
35533411	11433553

(Création, remont, adjonction)
Fonctionnel, Thérapeutique, nécessaire à la profession

VISA ET CACHET DU PRATICIEN ATTESTANT LE REVISAGE

VISA ET CACHET DU PRATICIEN ATTESTANT L'EXÉCUTION

Dr. DIOURI Lamia

Spécialiste,

GYNÉCOLOGUE - OBSTÉTRIQUENNE

Suivi de grossesse - Grossesse à haut risque

Accouchement - Maladie des seins

Gynécologie médico-chirurgicale

Echographie



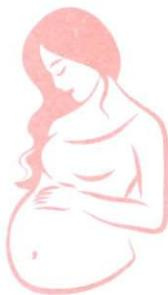

الدكتورة diouri لميا

إختصاصية

أمراض النساء و التوليد

تتبع الحمل - الحمل المستعبي

الولادة - أمراض الثدي

الجراحة النسوية

الفحص بالصدى

Casablanca, le

20.9.2021

ARDOUANE ep TRAÎF

Uhadija

175,00

10) IALVSET S.A

ZENITH Pharma
PPC : 175,00 DH

HayRection



Repadina®

ACIDE HYALURONIQUE SEL SODIQUE 5 mg
10 ovules vaginaux

PPC : 90.00 DH

Repadina

Toute nouvelle à 5 jours

T = 265,00

Dr. DIOURI LAMIA
GYNECOLOGUE - OBSTETRICIENNE
143, Bd Afghanistan 1er étage
Tél. : 05 22 69 07 07 - E-mail : lamia.diori@hotmail.com

143, Bd Afghanistan 1er étage (En face d'Yves Rocher) - Casablanca
Tél. : 05 22 69 07 07 - E-mail : lamia.diori@hotmail.com



C 09 49 21

Dr MEKOUAR Hind
Pathomocytopathologue

Demande d'examen

De la part du Dr

Nom et Prénom du Patient

Age

Date du prélèvement

Référence

Renseignements cliniques et paracliniques

*Prise pour néo du sein
en 1985.*

Siège du prélèvement

Nature de l'acte réalisé

Thérapeutique préalablement instituée

Acte chirurgicaux antérieurs avec références

Frottis de

dépistage

Biopsie antérieure : Oui Non

Si oui . rapeler la référence . SVP

Pour F.C.V ET biopsie endométriale à visée hormonale :

- Date des dernières règles
- Parité
- Thérapeutique antérieure ou en cours
- Durée du cycle
- FCV : Vagin Exocol Endocol
- CBE : Endométrio

Centre de Pathologie EL MANSOUR
Dr MEKOUAR Hind
Dr Spécialiste en Anatomie Pathologique
22 Bd Yaacoub El Mansour - Casablanca
Tel.: 0522 25 50 54 - GSM: 0661 066 538

Dr. DIOURILAMIA
GYNECOLOGIE - OBSTETRIQUE
143 Bd. Afghansitan 1er étage
Casablanca - 20120.08.68.02



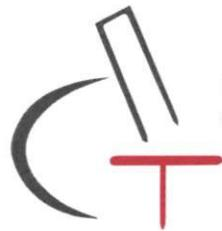

Centre de Pathologie
MANSOUR

Dr. MEKOUAR Hind
Anatomocytopathologue

Casablanca le : 21/09/2021

Facture N° 054092021

ICE : 002139048000086

Centre de pathologie Mansour vous prie de croire à l'assurance de ses meilleurs sentiments et vous présente le relevé de ses honoraires s'élevant à la somme de : 200,00 DH

DEUX CENT DIRHAMS

Concernant les analyses exécutées le 21/09/2021

Pour Mme ARDOUANE KHADIJA

Sur ordonnance du DR : DIOURI. L

Centre de Pathologie Mansour
DR MEKOUAR Hind
Dr Spécialiste en Anatomie Pathologique
22, Bd Yaacoub El Mansour - Casablanca
Tél. : 0522 25 50 54 - GSM : 0661 066 538



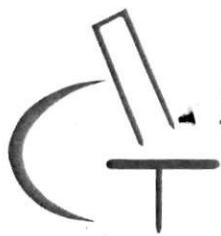

Centre de Pathologie MANSOUR

Dr. MEKOUAR Hind
Anatomocytopathologiste

Casablanca, le 23/09/2021

Nom et prénom : Mme ARDOUANE KHADIJA

Sur ordonnance du DR : DIOURI. L

N° d'anapath : C094921

Parvenu au laboratoire le 21/09/2021

Organe ou siège du prélèvement : Frottis cervico-vaginal

Renseignements cliniques : Age : 67 ans, néo du sein en 1995.

: Fcv de dépistage.

COMPTE RENDU ANATOMOPATHOLOGIQUE

Origine du prélèvement : frottis cervical

TECHNIQUE MONOCOUCHE

- Qualité du frottis :

Très bonne qualité.

- Description cytologique :

L'examen du frottis après cytocentrifugation montre un fond modérément inflammatoire fait de quelques polynucléaires neutrophiles. Sur ce fond présence d'une population de moyenne abondance de cellules malpighiennes intermédiaires mais surtout basales et parabasales normales auxquelles s'ajoutent quelques cellules aux noyaux augmentés de taille, et hyperchromatiques. A ces éléments se mêlent des cellules endocervicales isolées, régulières ou regroupées en amas.

Il n'est pas noté de microorganismes ni de signe de dysplasie.

- CLASSE DU FROTTIS SELON LE SYSTEME DE BETHESDA :

Pas de lésion intra-épithéliale ou de malignité.

CONCLUSION :

Frottis cervical **jonctionnel** hypotrophié avec présence de quelques cellules dyscaryotiques dont la nature simplement dystrophique, la plus probable ou véritablement atypique est à préciser après leur maturation sous traitement oestrogénique local.

Un contrôle cytologique après traitement oestrogénique local est souhaitable.


Centre de Pathologie Mansour
DR MEKOUAR Hind
Dr Spécialiste en Anatomie Pathologique,
22, Bd Yaacoub El Mansour - Casablanca
Tél. : 05 22 25 50 54 - GSM : 0661 066 538