

RECOMMANDATIONS IMPORTANTES A LIRE POUR TIVR LES REMBOURSEMENTS ET EVITER LES REJETS

Informations générales :

Le cadre réservé à l'adhérent doit être dûment renseigné.

Le cadre réservé au médecin doit être renseigné par le praticien lui-même notamment la nature de la maladie.

La validité de la feuille de soins est limitée à 3 mois à compter de la première consultation.

L'entente préalable est exigée pour toute hospitalisation médicale, chirurgicale, soins dentaires spéciaux, extractions multiples, parodontie orthodontie, prothèses dentaires, prothèses auditives ou orthopédiques ainsi que pour tous les actes effectués en série.

En cas d'accident, une déclaration précisant les causes et circonstances de l'accident est à joindre à la feuille de soins.

Pharmacie :

Les vignettes des médicaments doivent être obligatoirement jointes aux ordonnances.

Pour les médicaments sans vignettes une facture de la pharmacie doit être jointe.

Pathologie et Biologie :

La facture ainsi qu'une copie des résultats des analyses ou du compte rendu (sous pli confidentiel) doivent être jointes à l'ordonnance médicale pour toute demande de remboursement.

Un pli confidentiel du médecin prescripteur des analyses ou radios peut être demandé par le médecin conseil de la mutuelle.

Optique :

L'ordonnance du médecin prescripteur et la facture de l'opticien sont à joindre à la feuille de soins.

Rééducation :

L'entente préalable renseignée par le médecin prescripteur est exigée avant le début des séances de rééducations.

Pour le remboursement, la facture et le calendrier des séances effectuées sont à joindre à la feuille de soins.

Dentaire :

En cas de prothèses ou de traitement canalaire, l'accord préalable renseigné sur la feuille de soins est obligatoire avant le début de traitement.

La facture doit être jointe à la feuille de soins pour toute demande de remboursement.

La radio-après soins est obligatoire en cas de prothèses ou de traitement canalaire.

Maladie et Affection Longue Durée ALD et ALC :

La déclaration de maladie chronique doit être renseignée par le médecin prescripteur et renouvelée tous les 6 mois.

Adresses Mails utiles

Réclamation : contact@mupras.com

Prise en charge : pec@mupras.com

Adhésion et changement de statut : adhesion@mupras.com

MUPRAS garantit le respect de la loi n° 09-08 relative à la protection des personnes physiques à l'égard du traitement des données caractére personnel.

Maladie

S.C

Dentaire

Optique

Autres

Cadre réservé à l'adhérent (e)

Matricule : 03905

Société :

Actif

Pensionné(e)

Autre :

Nom & Prénom :

ANNOUNI Naima

Date de naissance :

Appart NR 134 ATLAS GOLF RESORT

Adresse :

NATHIL SUD MARRAKECH

Tél. : 06.138.728.41

Total des frais engagés :

Dhs

Cadre réservé au Médecin

Cachet du médecin :



Date de consultation :

08/09/2021

Nom et prénom du malade :

Annouuni Naima

Age :

Lien de parenté :

Lui-même

Conjoint

Enfant

Nature de la maladie :

Neoplasie mammaire

En cas d'accident préciser les causes et circonstances :

Dans le cas où la maladie aurait un caractère confidentiel, communiquer les renseignements sous pli confidentiel à l'attention du médecin conseil de la Mutuelle.

J'atteste sur l'honneur l'exactitude des renseignements portés sur la présente déclaration. Je déclare avoir pris connaissance de la clause relative à la protection des données personnelles.

Fait à : Casablanca

Le : 06/11/2021

Signature de l'adhérent(e) :

C. Naima



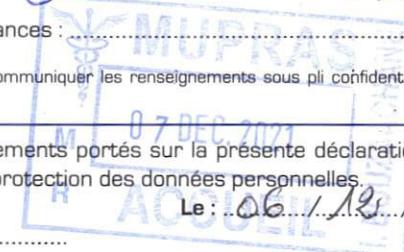

RELEVE DES FRAIS ET HONORAIRES

Dates des Actes	Natures des Actes	Nombre et Coefficient	Montant détaillé des Honoraires	Cachet et signature du Médecin attestant le Paiement des Actes
08/11/2012	S		250	

EXECUTION DES ORDONNANCES

Cachet du Pharmacien ou du Fournisseur	Date	Montant de la Facture

ANALYSES - RADIOGRAPHIES

Cachet et signature du Laboratoire et du Radiologue	Date	Désignation des Coefficients	Montant des Honoraires
	 25/11/2021	272	200,00

AUXILIAIRES MEDICAUX

Cachet et signature du Praticien	Date des Soins	Nombre				Montant détaillé des Honoraires
		A M	P C	I M	I V	

RELEVE DES FRAIS ET HONORAIBES

Le praticien est prié de préciser la dent traitée, l'acte pratiqué en indiquant la nature des soins.

Important

Veuillez joindre les radiographies en cas de prothèses ou de traitement canalaires, ainsi que le bilan d

O.D.F
PROTHESES DENTAIRES

DETERMINATION DU CŒFFICIENT MASTICATOIRE

H	
25533412	21433552
00000000	00000000
00000000	00000000
35533411	11433553

Création, remont, adjonction)

[Création, remont, adjonction]

A diagram of a dental arch (maxilla) with numbered teeth. The teeth are labeled with numbers 1 through 8 on both the upper and lower arches. A vertical arrow labeled 'H' points upwards, and a horizontal arrow labeled 'D' points to the left. A vertical arrow labeled 'G' points downwards, and a horizontal arrow labeled 'B' points to the right. The teeth are arranged in a curve, with the first molar on the left and the second molar on the right of the curve.

VISA ET CACHET DU PRATICIEN ATTESTANT LE DEVIS

VISA ET CACHET DU PRATICIEN ATTESTANT L'EXECUTION



AKDITAL

Centre International d'Oncologie Casablanca المركز الدولي لعلاج الأورام بالدار البيضاء

Dr. Naoufal Mamou
Oncologue - Radiothérapeute
Ancien chef de clinique des Hôpitaux de Bordeaux

Casablanca, le.....

08/11/2021

MME ANNOUNI NAIMA

osteodensitometrie

Dr. Naoufal Marzouki
Centre International d'Oncologie - Radiothérapie - Casablanca
Route de l'Oasis, Rue des Alpilles - Casablanca
Tel: 05 22 77 81 01

400, Bd Brahim Roudani - Maârif
94 0521 25 29 61 / 05 22 34 70 - 94 05 22 25 50 6
94 22 53 30 07 / 05 22 34 70

4, route de l'Oasis, rue des Alouettes, Casablanca
Tél. : 05 22 77 82 28 - Fax : 05 22 99 65 74
E-mail : info@ciocasablanca.ma
Site web : www.ciocasablanca.ma

Dr. Houriya AMRANI MIKOU

Dr. Naima BENJELLOUN DEBBAGH

Dr. Wafae MSEFER FAROUKI

Dr. Yasmina TAHIRI ZIATI

Dr. Abderrahim ADIL

**Mammographie Numérisée / Tomosynthèse - Sénologie Interventionnelle -
Echographie Obstétricale 3D 4D - Echographie / Doppler Couleur - Ostéodensitométrie
Radiologie Conventionnelle - Radiologie Interventionnelle - Rachis Entier - Gonométrie
I.R.M. 1.5 Tesla - Scanner Spiralé - Dentascanner**

Casablanca, le 25/11/2021

FACTURE N° : FA:00 11891/21

Nom : ANNOUNI NAIMA

Arrêtée la présente facture à la somme de : 800,00 Dhs

HUIT CENTS DHS

Pour le(s) examen(s) suivant(e) :

EXAMEN OSTEODENSITOMETRIE 800,00 Dhs

Total de : 800,00 Dhs

Mode de règlement ESPECES

ATTIJARI WAFABANK /007780000357900000015342

INPE : 090000324

44191/24
100, Bd Brahim Roudani - Casablanca - Maârif
0522 23 50 70 / 0522 25 22 96 / 0522 25 13 02 / 0522 25 13 04 / 0522 25 13 07 - Fax : 0522 23 50 68
Tél. : 0522 23 50 70 / 0522 25 22 96 / 0522 25 13 02 / 0522 25 13 04 / 0522 25 13 07 - Fax : 0522 23 50 68
RC : 500035 - CNSS : 2097443 - TP : 35700736 - IF : 01000601 - ICE : 001719187000040

Patient
Médecin traitant
Examen(s) réalisé(s)

ANNOUNI NAIMA
DR MAMOU NAOUFAL
OSTEODENSITOMETRIE

COMPTE RENDU

Technique : Appareil Hologic explorer corps entier Bi-photonique.

Sites de mesures : - Rachis lombaire de L1 à L4, hanche gauche.
- Avant bras gauche.

Résultat :

1) Rachis lombaire :	Densité osseuse	= 0,719 g/cm ²
	Z score	= -0.9
	T score	= -3.0
2) Hanche :	Densité osseuse	= 0,732 g/cm ²
	Z score	= -0.2
	T score	= -1.7
3) Avant bras :	Densité osseuse	= 0,450 g/cm ²
	Z score	= -0.1
	T score	= -2.2

- DMO : (ou B.M.D) = Densité minérale osseuse (g/cm²).

- Z-Score : différence entre la valeur mesurée et la valeur moyenne au même âge et pour le même sexe (en écart-type).

- T-Score : différence entre la valeur mesurée et la valeur moyenne d'un adulte jeune (30 ans), de même sexe (en écart-type).

Conclusion :

Les résultats enregistrés ce jour, montrent selon les critères de l'OMS:

- Rachis lombaire : T score = -3.0 Ostéoporose.
- Hanche : T score = -1.7 Ostéopénie.
- Avant bras : T score = -2.2 Ostéopénie .

Définition de l'OMS :

Normal : T score supérieur ou égal à -1 écart-type.

Ostéopénie : T score entre -1 et -2,5 écart-type.

Ostéoporose : T score inférieur ou égal à -2,5 écart-type.

En vous remerciant de votre confiance

Dr. NAÏMA BENJELLOUN DEBBAGH

CENTRE DE RADIODIAGNOSTIC ROUDANI

400, Bd Brahim Roudani 1 er etage -Maarif

Casablanca , Maroc 20100

Téléphone : 022 25 22 96

Télécopie : 022 23 50 68

Nom : ANNOUNI, NAIMA
ID du patient :
DOB: 27 October 1951

Sexe : Féminin
Groupe ethnique : Blanc

Taille : 157.0 cm
Poids : 69.0 kg
Age: 70

Médecin traitant : DR NAOUFAL MAMOU



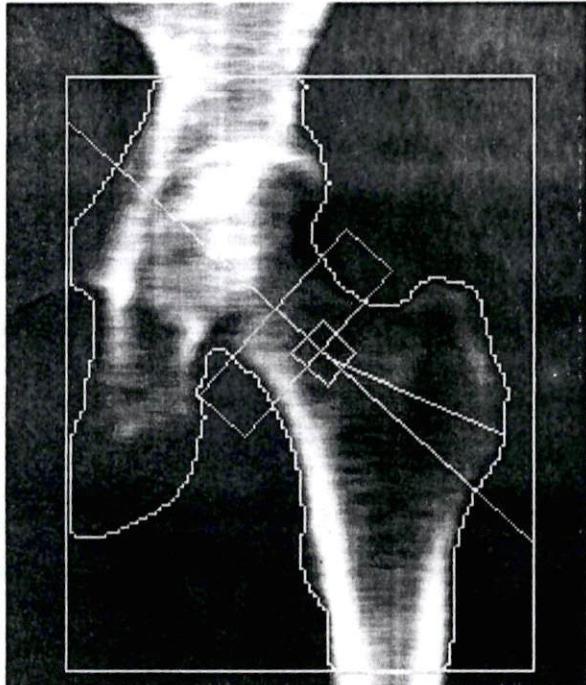

$k = 1.137$, $d_0 = 48.3$
103 x 131

Total



Courbe de références et scores adaptés à Blanc Féminin

source: NHANES

Information de l'examen :

Date de l'examen : 25 Novembre 2021 ID: A11252105
Type d'examen : e Hanche gauche
Analyse: 25 Novembre 2021 14:21 Version 12.4:3
Operator: HA
Modèle : Explorer (S/N 90520)
Commentaire :

DXA Results Summary:

Région	Surface (cm ²)	CMO (g)	DMO (g/cm ²)	T - Score	Z - Score
Col	3.99	2.60	0.651	-1.8	0.0
Troch	8.00	3.72	0.465	-2.4	-1.0
Inter	21.85	18.45	0.845	-1.6	-0.4
Total	33.84	24.77	0.732	-1.7	-0.2
de Ward	1.04	0.50	0.482	-2.2	0.4

CV TOTALE DMO 1.0%, ACF =1.001, BCF = 0.995, TH = 6.077

WHO Classification: Osteopenia

Fracture Risk: Increased

Commentaire du médecin :

HOLOGIC®

Nom : ANNOUNI, NAIMA
du patient :
DB: 27 October 1951Sexe : Féminin
Groupe ethnique : BlancTaille : 157.0 cm
Poids : 69.0 kg
Age: 70

Médecin traitant : DR NAOUFAL MAMOU



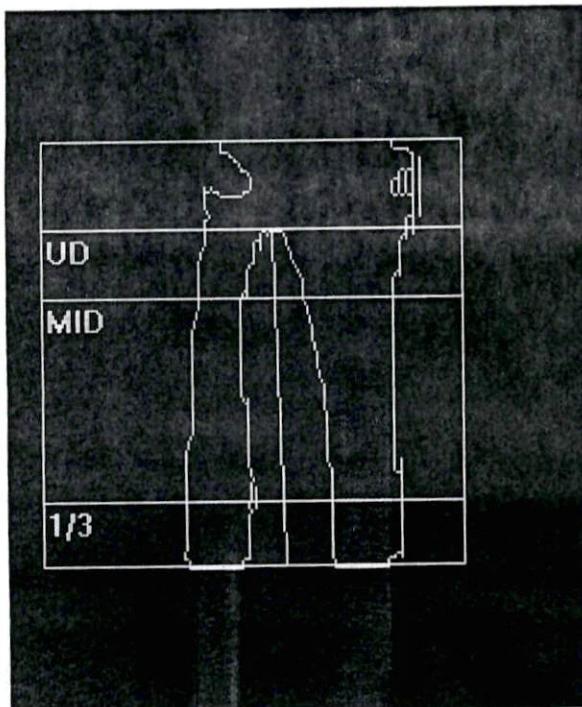

$k = 1.214$, $d_0 = 65.8$
183 x 93, Longueur avant-bras : 26.0 cm

Information de l'examen :

Date de l'examen : 25 Novembre 2021 ID: A11252106
 Type d'examen : e Avant Bras gauche
 Analyse: 25 Novembre 2021 14:25 Version 12.4.3
 Avant-bras gauche
 Operator: HA
 Modèle : Explorer (S/N 90520)
 Commentaire :

DXA Results Summary:

Radius + Cubitus	Surface (cm ²)	CMO (g)	DMO (g/cm ²)	T - Score	Z - Score
UD	4.64	1.67	0.360	-1.0	0.6
MID	10.17	4.70	0.462	-2.4	-0.1
1/3	3.60	1.92	0.534	-2.6	-0.5
Total	18.40	8.29	0.450	-2.2	-0.1

CV TOTALE DMO 1.0%, ACF =1.001, BCF = 0.995

WHO Classification: Osteopenia

Fracture Risk: Increased

Total (Radius + Ulna)



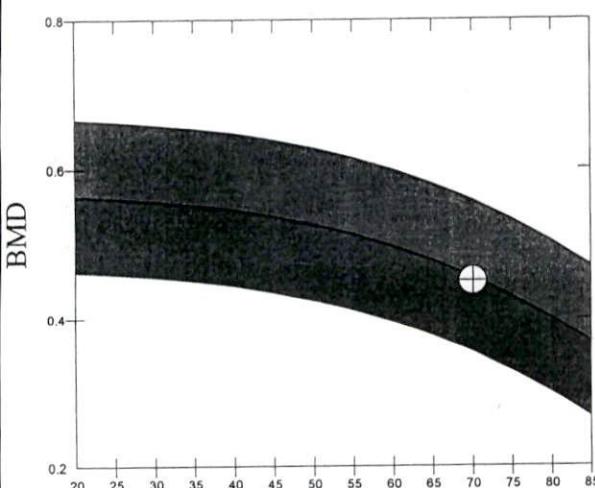

Courbe de références et scores adaptés à Blanc Féminin

Source: Hologic

Commentaire du médecin :