

# RECOMMANDATIONS IMPORTANTES A LIRE POUR ACTIVER LES REMBOURSEMENTS ET EVITER LES REJETS

## Conditions générales :

Le cadre réservé à l'adhérent doit être dûment renseigné.  
Le cadre réservé au médecin doit être renseigné par le praticien lui-même notamment la nature de la maladie.  
La validité de la feuille de soins est limitée à 3 mois à compter de la première consultation.  
L'entente préalable est exigée pour toute hospitalisation médicale, chirurgicale, soins dentaires spéciaux, extractions multiples, parodontie orthodontie, prothèses dentaires, prothèses auditives ou orthopédiques ainsi que pour tous les actes effectués en série.  
En cas d'accident, une déclaration précisant les causes et circonstances de l'accident est à joindre à la feuille de soins.

## Pharmacie :

Les vignettes des médicaments doivent être obligatoirement jointes aux ordonnances.  
Pour les médicaments sans vignettes une facture de la pharmacie doit être jointe.

## Diagnostique et Biologie :

La facture ainsi qu'une copie des résultats des analyses ou du compte rendu (sous pli confidentiel) doivent être jointes à l'ordonnance médicale pour toute demande de remboursement.  
Un pli confidentiel du médecin prescripteur des analyses ou radios peut être demandé par le médecin conseil de la mutuelle.

## Optique :

L'ordonnance du médecin prescripteur et la facture de l'opticien sont à joindre à la feuille de soins.

## Rééducation :

L'entente préalable renseignée par le médecin prescripteur est exigée avant le début des séances de rééducations.  
Pour le remboursement, la facture et le calendrier des séances effectuées sont à joindre à la feuille de soins.

## Dentaire :

En cas de prothèses ou de traitement canaux, l'accord préalable renseigné sur la feuille de soins est obligatoire avant le début de traitement.  
La facture doit être jointe à la feuille de soins pour toute demande de remboursement.  
La radio-après soins est obligatoire en cas de prothèses ou de traitement canaux.

## Maladie et Affection Longue Durée ALD et ALC :

La déclaration de maladie chronique doit être renseignée par le médecin prescripteur et renouvelée tous les 6 mois.

## Adresses Mails utiles

Réclamation : contact@mupras.com  
Prise en charge : pec@mupras.com  
Adhésion et changement de statut : adhesion@mupras.com

MUPRAS garantit le respect de la loi n° 09-08 relative à la protection des personnes physiques à l'égard du traitement des données à caractère personnel.

MUPRAS : Centre Allal Ben Abdellah - 6ème Etage Angle Rue Mohamed Fakir et Rue Allal Ben Abdellah - Quartier de l'Horloge  
Casablanca 20000 - Tél. : 05 22 20 45 45 (LG) - Fax : 05 22 22 78 18 - www.mupras.com



## Déclaration de Maladie

N° P19- 057217

☒ Maladie

☐ Dentaire

☐ Optique

☐ Autres

Cadre réservé à l'adhérent (e)

Matricule : 11409 Société : RAM

☒ Actif ☐ Pensionné(e) ☐ Autre :

Nom & Prénom : TALIC HICHAM

Date de naissance : 09 11 70

Adresse :

Tél. : 0664304477 Total des frais engagés : Dhs

Cadre réservé au Médecin

Cachet du médecin :

Dr BENNIS Khalid  
HEPATO GASTRO-ENTEROLOGIE  
PROCTOLOGIE MEDICO-CHIRURGICALE  
RÉS. MAJMAH 4 Angle Bd. Abdelmoamen  
et Bd. Anoual - Casablanca  
Tél. 05 22 98 41 18

Date de consultation : / /

Nom et prénom du malade : Mr. Talic Hicham Age :

Lien de parenté : ☒ Lui-même ☐ Conjoint ☐ Enfant

Nature de la maladie :

En cas d'accident préciser les causes et circonstances :

Dans le cas où la maladie aurait un caractère confidentiel, communiquer les renseignements sous pli confidentiel à l'attention du médecin conseil de la Mutuelle.

J'atteste sur l'honneur l'exactitude des renseignements portés sur la présente déclaration. Je déclare avoir pris connaissance de la clause relative à la protection des données personnelles.

Fait à : Le : 10 12 21

Signature de l'adhérent(e) :



# RELEVÉ DES FRAIS ET HONORAIRES

Dates des Actes	Natures des Actes	Nombre et Coefficient	Montant détaillé des Honoraires	Cachet et signature du Médecin attestant le Paiement des Actes
04/12/21	5. b. Ds copie		3800.00	

# EXECUTION DES ORDONNANCES

Cachet du Pharmacien ou du Fournisseur	Date	Montant de la Facture
PHARMACIE MERIEU Nourredine / BA Dentiste en Pharmacie 311. Bd. Abdelmoumen Cas. Tél.: 05 22 86 05 70	04/12/21	172.80

# ANALYSES - RADIOGRAPHIES

Cachet et signature du Laboratoire et du Radiologue	Date	Désignation des Coefficients	Montant des Honoraires
Dr. H. BOUABO 311. Rue Omar Rifi - Casablanca GSM: 06 61 32 20 02	04/12/21	2795	900.-

# AUXILIAIRES MEDICAUX

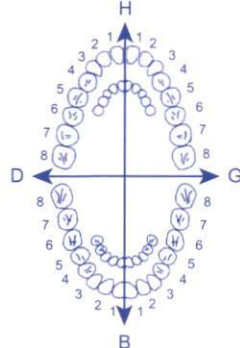
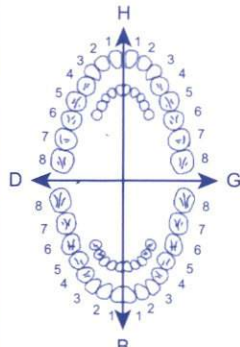
Cachet et signature du Praticien	Date des Soins	Nombre				Montant détaillé des Honoraires
		AM	PC	IM	IV	

# RELEVÉ DES FRAIS ET HONORAIRES

Le praticien est prié de préciser la dent traitée, l'acte pratiqué en indiquant la nature des soins.

Important :

Veuillez joindre les radiographies en cas de prothèses ou de traitement canaux, ainsi que le bilan de

SOINS DENTAIRES	Dents Traitées	Nature des Soins	Coefficient	
				COEFFICIENT DES TRAVAUX
				MONTANTS DES SOINS
				DEBUT D'EXECUTION
				FIN D'EXECUTION
O.D.F PROTHESES DENTAIRES	DETERMINATION DU COEFFICIENT MASTICATOIRE <div style="display: flex; justify-content: space-around;"> <div style="text-align: center;">             H              25533412              00000000              D              00000000              35533411           </div> <div style="text-align: center;">             21433552              00000000              G              00000000              11433553              B           </div> </div> <p>(Création, remont, adjonction) Fonctionnel, Thérapeutique, nécessaire à la profession</p>			COEFFICIENT DES TRAVAUX
				MONTANTS DES SOINS
				DATE DU DEVIS
				DATE DE L'EXECUTION

VISA ET CACHET DU PRATICIEN ATTESTANT LE DEVIS

VISA ET CACHET DU PRATICIEN ATTESTANT L'EXECUTION

# CLINIQUE ZARHOUN



# مصحة زرهون

Dr. ....

ORDONNANCE

Dr. BENNIS Khalid  
HEPATO - GASTRO - ENTEROLOGIE  
PROCTOLOGIE MEDICO - CHIRURGICALE  
Rés. Mawlid 4 Angle Bd. Abdelmoumen  
et Bd Anoual - Casablanca  
Tél: 05 22 98 41 16

Casablanca le .....

Dr. BENNIS Khalid  
HEPATO - GASTRO - ENTEROLOGIE  
PROCTOLOGIE MEDICO - CHIRURGICALE  
Rés. Mawlid 4 Angle Bd. Abdelmoumen  
et Bd Anoual - Casablanca  
Tél: 05 22 98 41 16

Talig Hecham

LOT 201177  
EXP 04/2023  
PPV 140.00DH

14500  
orden 40  
18d /



28 /

(2 134)

18d /



3980

1 - 0 - 1 - 19

19

3280

17980

(19)

PHARMACIE MENIEUX  
371, Bd. Abdelmoumen  
Tél: 05 22 98 05 70

Dr. BENNIS Khalid  
HEPATO - GASTRO - ENTEROLOGIE  
PROCTOLOGIE MEDICO - CHIRURGICALE  
Rés. Mawlid 4 Angle Bd. Abdelmoumen  
et Bd Anoual - Casablanca  
Tél: 05 22 98 41 16

## Docteur BENNIS Khalid

Spécialiste en Hépato-Gastroentérologie

Proctologie Médicale et Chirurgicale

Diplômé de la Faculté de Médecine d'ANGERS et de PARIS

Diplôme d'Echographie Abdominale - Paris

Diplôme de Proctologie Médico-Chirurgicale - Paris ( Saint Louis)

Membre de la Société Française de Colo-Proctologie

Membre de la Société Française d'Endoscopie Digestive

Casablanca, le 24/12/2023

Tahq - Hicham

Arba - k

(+)

whsawne

Ata

Dr. BENNIS Khalid  
HEPATO GASTRO ENTEROLOGIE  
PROCTOLOGIE MEDICO - CHIRURGICALE  
Rès Mawlid 4 Angle Bd Abdelmoumen  
et Bd Anoual - Casablanca  
Tél 88 22 98 41 16

Résidence " AL Mawlid 4" Angle Bd. Abdelmoumen et Bd. Anoual  
2ème Etage N° "A 24" - CASABLANCA - Tél.: 05 22 98 41 16  
Portable Cabinet : 06 65 04 25 69



CLINIQUE ZARHOUN



مصحة زرهون

Dr. ....

ORDONNANCE

Casablanca, le : 04/12/2021

Dr. BENNIS Khalid  
HEPATO GASTRO ENTEROLOGIE  
PROCTOLOGIE MEDICO - CHIRURGICALE  
Rue Mawla 4 Arjaoui - Casablanca  
et Bd Anoual - Casablanca  
Tél : 06 22 88 41 10

## NOTE D'HONORAIRES

Le Docteur Bennis

prie M<sup>r</sup> TALIG. HACHAM

d'accepter l'expression de ses sentiments distingués

et lui présente, suivant l'usage sa note d'honoraires

pour (coloscopie + fibroscopie)

s'élevant à la somme de 2100,00 DHS

Dr. BENNIS Khalid  
HEPATO GASTRO ENTEROLOGIE  
PROCTOLOGIE MEDICO - CHIRURGICALE  
Rue Mawla 4 Arjaoui - Casablanca  
et Bd Anoual - Casablanca  
Tél : 06 22 88 41 10



Dr. ....

ORDONNANCE

Casablanca, le : 04/12/2021.

## NOTE D'HONORAIRES

Le Docteur Miloudi

prie M<sup>r</sup> Tahar Hacham

d'accepter l'expression de ses sentiments distingués

et lui présente, suivant l'usage sa note d'honoraires

pour Anesthésie Générale

s'élevant à la somme de 4.000,00 DHS

DR. Youssef MILOUDI  
Anesthésie Réanimation  
Clinique Zarhoun

Casablanca 04 DECEMBRE 2021

MEDECIN ANESTHESIE : DR BENNIS  
MEDECIN ANESTHESIE : DR MILOUDI

FACTURE N°00412/21  
IDENTIFIANT COMMUN 001752560000002

NOMS : MR TALIQ  
PRENOM : HICHAM

DATE D'ENTREE 04/12/2021  
DATE DE SORTIE 04/12/2021

FORFAITS CLINIQUE

FIBROSCOPIE + COLOSCOPIE

PART CLINIQUE 1300.00DH

HONORAIRES MEDECINS

HONORAIRES DR BENNIS 2100.00DH  
HONORAIRES DR MILOUDI 400.00DH

TOTALE HONORAIRE 2500.00DH

TOTALE GENERALE 3800.00DH

TROIS MILE HUIT CENT DIRHAMS 00 CTMS.

**CLINIQUE ZARHOUN**  
31, Rue Zarhoun (Ex. Rue de Reims)  
Mers Sultan - Casablanca  
Tél.: 05 22 77 11 / 05 22 27 84 06  
Fax: 05 22 27 80 75



# Laboratoire de Pathologie Alaoui

Dr. Alaoui Bouhamid Abdelhafid  
Anatomo - Cytopathologiste

## Demande d'examen

De la part du Dr. Dr. Bennis

Nom et Prénom du Patient Fatig Hachem

Age .....

Date du prélèvement 04/12/21

Référence .....

Renseignements cliniques et paracliniques Dysphagie RGO  
Douleur abdominale rétro-sternale  
Fibrose Hémic hémite, l'angiotomie  
gestive antro-gastrique  
(brosses) = flac 1  
Polyphagie des pharynx sous  
myeux (1/3 sup de 4 m  
(brosses) = flac 2

Siège du prélèvement .....

Nature de l'acte réalisé .....

Thérapeutique préalablement instituée .....

Actes chirurgicaux antérieurs avec références .....

Biopsie antérieure ☒ Oui ☐ Non

Si oui, rappeler la référence colorectale normale

Pour F.C.V. et biopsie endométriale à visée hormonale : non (brosses 2/3)

- Date des dernières règles .....

- Parité .....

- Thérapeutique antérieure ou en cours .....

- Durée du cycle .....

- FCV : Vagin ☐ Exocol ☐ Endocol ☐

- CBE : Endomètre ☐

**Dr. BENNIS Khalid**  
HEPATO - GASTRO - ENTEROLOGIE  
PROLOGIE MEDICO - CHIRURGICALE  
Rég. Mawlid 4 Angoulême  
et Bd Anouar - Casablanca  
Tél: 05 22 98 41 16





# Laboratoire de Pathologie Alaoui

Dr. Alaoui Bouhamid Abdelhafid  
Anatomo - Cytopathologiste

Casablanca le: 07/12/2021

**Facture N° 200484041**  
**ICE: 001714931000007**

Le laboratoire vous prie de croire à l'assurance de ses meilleurs  
sentiments et vous présente le relevé de ses honoraires s'élevant  
à la somme de: 900,00 DH

NEUF CENT DIRHAMS

concernant les analyses exécutées le 07/12/2021

Pour MR TALIQ HICHAM

Sur ordonnance du DR: BENNIS K.

Dr. ALAOUI BOUHAMID Abdelhafid  
Pathologiste  
310, Rue Omar Riffi - Casablanca  
Tél: 05 22 44 51 00 / Fax: 05 22 44 52 30  
GSM: 06 61 32 20 02



# Laboratoire de Pathologie Alaoui

Dr. Alaoui Bouhamid Abdelhafid  
Anatomo - Cytopathologiste

Casablanca, le 08/12/2021

Nom et prénom: MR TALIQ HICHAM  
Sur ordonnance du Dr: BENNIS K.  
N° d'anapath: 133AHB1221

Parvenu au laboratoire le 07/12/2021

Organe ou siège du prélèvement: Estomac, Oesophage, colon

Renseignements cliniques:

Age: ans  
Dyspepsie, RGO  
Douleur abdominale récidivante inexpliquée  
Fibroscopie  
- Hernie hiatale, languette d'EBO  
- Gastrite antrale congestive  
- Polype oesophagien sous muqueux  
Coloscopie totale jusqu'au coecum, normale.

## COMPTE RENDU ANATOMOPATHOLOGIQUE

### Estomac ( 6 fragments )

Nature du prélèvement : Antre = 1 fragment ; fundus = 5 fragments

Epithélium de surface : Cylindrique simple normal

Couche des glandes : Trophicité conservée ( Stade 0 de OLGA )

Glandes bien différenciées, régulières, sans anomalie cytonucléaire

Chorion : Séro-oedémateux sans infiltrat inflammatoire associé

Helicobacter pylori ( Coloration spéciale ) : Absent

Conclusion : Gastrite antro-fundique tout au plus séro-oedémateuse, sans signe d'atrophie, sans activité et sans helicobacter pylori  
Absence de signe de dysplasie ni de métaplasie  
Pas de malignité

### Oesophage ( 2 fragments )

Type d'intervention : Biopsies

Coupes microscopiques :

- Un fragment = Revêtement malpighien sans anomalie architecturale ni cytologique
- L'autre fragment = Micropolype inflammatoire chronique sans signe de spécificité, sans tissu épithélial associé

Conclusion : Micropolype inflammatoire chronique sans signe de spécificité  
Pas de malignité

### Colon ( 5 fragments )

Type d'intervention : Biopsies étagées

Epithélium de surface : Cylindrique simple normal

Collagène sous épithélial : fin

Cryptes : Bien différenciées, régulières

Chorion : Fibro-congestif

Musculaire muqueuse : Présente

Absence de granulome, de trajet fistuleux ni d'exoytose

Conclusion : Colon sans anomalie notable

Dr. ALAOUI BOUHAMID Abdelhafid  
Pathologiste  
310, Rue Omar Riffi - Casablanca  
Tél: 0522 44 51 00 / Fax: 0522 44 52 30  
GSM: 06 61 32 20 02

DOCTEUR BENNIS KHALID

-----  
SPECIALISTE en Hépto-Gastroentérologie

Proctologie Médicale et Chirurgicale

Diplômé de la Faculté de Médecine d'ANGERS et de PARIS

Diplômé d'Echographie Abdominale Paris

Diplôme de Proctologie Médico-Chirurgicale Paris (St Louis)

Membre de la Société Française de Colo-Proctologie

Membre de la Société Française d'Endoscopie Digestive  
-----

## COLOSCOPIE

**TALIQ Hicham**

04/12/2021

Opérateur : DR K BENNIS

Appareil : VIDEO-COLOSCOPIE

Anesthésie colo : DR KHATIB

Lieu : CLINIQUE ZARHOUNE

### Clinique

DOULEURS ABDOMINALES RECIDIVANTES INEXPLIQUEES AVEC EMISSION DE GLAIRES  
ET PARFOIS DE SANG ROUGE.ECHEC TTT SYMPTOMATIQUES.EX FAIT LE 04/12/2021.

### Examen

Préparation colique par Fortrans (4 litres), de qualité satisfaisante.

Progression du coloscope facile jusqu'au bas fond coecal, valvule iléo-coecale normale.

Les différents segments coliques, examinés essentiellement au retrait de l'appareil,  
présentent une muqueuse d'aspect normal, sans tumeur, ni polype, ni autre lésion.  
Biopsies étagées.

En rétrovision présence d'hémorroides internes stade 2.

### Conclusion

COLOSCOPIE TOTALE NORMALE.BIOPSIES ETAGEES.  
HEMORROIDES INTERNES STADE 2 EN RV.

  
**Dr. BENNIS Khalid**  
HEPATO - GASTRO - ENTEROLOGIE  
PROCTOLOGIE MEDICO - CHIRURGICALE  
Rés Mawlid 4 Angle Bd Abdelmoumen  
et Bd Anoual - Casablanca  
Tél : 09 22 99 41 19



DOCTEUR BENNIS KHALID

-----  
SPECIALISTE en Hépato-Gastroentérologie

Proctologie Médicale et Chirurgicale

Diplômé de la Faculté de Médecine d'ANGERS et de PARIS

Diplômé d'Echographie Abdominale Paris

Diplôme de Proctologie Médico-Chirurgicale Paris (St Louis)

Membre de la Société Française de Colo-Proctologie

Membre de la Société Française d'Endoscopie Digestive  
-----

## FIBROSCOPIE OESOGASTRODUODÉNALE

**TALIQ Hicham**

04/12/2021

Opérateur : DR K BENNIS

Appareil : VIDEO-ENDOSCOPIE

DR KHATIB

Lieu : CLINIQUE ZARHOUNE

### Clinique

DYSPEPSIE POST-PRANDIALE AVEC PYROSIS INTERMITTENT. EX FAIT LE 04/12/2021.

### Examen

#### Oesophage

Muqueuse œsophagienne normale sauf en sus cardial où on trouve une petite languette de muqueuse gastrique ectopique.

Cardia muqueux d'aspect non béant, est ascensionné de 3 cm par rapport à la ligne Z (à 38 cm des arcades dentaires).

#### Estomac

Lac muqueux clair.

Grosse tubérosité en rétrovision normale.

Muqueuse fundique et son plissement normaux.

Muqueuse antrale congestive (biopsies).

Pylore facilement franchi.

Bulbe et deuxième duodénum normaux.

### Conclusion

PETITE LANGUETTE D'ENDOBRACHY-OESOPHAGE SUR HERNIE HIATALE.

GASTRITE ANTRALE CONGESTIVE (biopsies).

  
Dr. BENNIS Khalid  
HEPATO GASTRO ENTEROLOGIE  
PROCTOLOGIE MEDICO CHIRURGICALE  
Res Mawlid 4 Angle Bd Abdelmoumen  
et Bd Anoual - Casablanca  
Tel 09 22 98 41 16