

RECOMMANDATIONS IMPORTANTES A LIRE POUR ACTIVER LES REMBOURSEMENTS ET EVITER LES REJETS

Conditions générales :

- Le cadre réservé à l'adhérent doit être dûment renseigné.
- Le cadre réservé au médecin doit être renseigné par le praticien lui-même notamment la nature de la maladie.
- La validité de la feuille de soins est limitée à 3 mois à compter de la première consultation.
- L'entente préalable est exigée pour toute hospitalisation médicale, chirurgicale, soins dentaires spéciaux, extractions multiples, parodontie orthodontie, prothèses dentaires, prothèses auditives ou orthopédiques ainsi que pour tous les actes effectués en série.
- En cas d'accident, une déclaration précisant les causes et circonstances de l'accident est à joindre à la feuille de soins.

Pharmacie :

- Les vignettes des médicaments doivent être obligatoirement jointes aux ordonnances.
- Pour les médicaments sans vignettes une facture de la pharmacie doit être jointe.

Radiologie et Biologie :

- La facture ainsi qu'une copie des résultats des analyses ou du compte rendu (sous pli confidentiel) doivent être jointes à l'ordonnance médicale pour toute demande de remboursement.
- Un pli confidentiel du médecin prescripteur des analyses ou radios peut être demandé par le médecin conseil de la mutuelle.

Optique :

- L'ordonnance du médecin prescripteur et la facture de l'opticien sont à joindre à la feuille de soins.

Rééducation :

- L'entente préalable renseignée par le médecin prescripteur est exigée avant le début des séances de rééducations.
- Pour le remboursement, la facture et le calendrier des séances effectuées sont à joindre à la feuille de soins.

Dentaire :

- En cas de prothèses ou de traitement canaux, l'accord préalable renseigné sur la feuille de soins est obligatoire avant le début de traitement.
- La facture doit être jointe à la feuille de soins pour toute demande de remboursement.
- La radio-après soins est obligatoire en cas de prothèses ou de traitement canaux.

Maladie et Affection Longue Durée ALD et ALC :

- La déclaration de maladie chronique doit être renseignée par le médecin prescripteur et renouvelée tous les 6 mois.

Adresses Mails utiles

- O Réclamation : contact@mupras.com
- O Prise en charge : pec@mupras.com
- O Adhésion et changement de statut : adhesion@mupras.com

La MUPRAS garantit le respect de la loi n° 09-08 relative à la protection des personnes physiques à l'égard du traitement des données à caractère personnel.

MUPRAS : Centre Allal Ben Abdellah - 6ème Etage Angle Rue Mohamed Fakir et Rue Allal Ben Abdellah - Quartier de l'Horloge Casablanca 20000 - Tel : 05 22 20 45 45 (LG) - Fax : 05 22 22 78 18 - www.mupras.com



MUPRAS
Mutuelle de Prévoyance
& d'Actions Sociales
de Royal Air Maroc

Declaration de Maladie

N° W21-650812

96035

☒ Maladie ☐ Dentaire ☐ Optique ☐ Autres

Cadre réservé à l'adhérent (e)

Matricule : 5118 Société :

☐ Actif ☒ Pensionné(e) ☐ Autre :

Nom & Prénom : BENABDELKRIM ELFILAL SAMIR

Date de naissance : 15/6/1960

Adresse : Jane California YOUSRA MPT 19

Tél : 0669660503 Total des frais engagés : Dhs

Autorisation CNDP N° : A-A-215/2019

Cadre réservé au Médecin

Cachet du médecin :

Date de consultation : 16/09/21

Nom et prénom du malade : Kenzy Heyem

Lien de parenté : ☐ Lui-même ☐ Conjoint ☐ Enfant

Nature de la maladie : PMA

En cas d'accident préciser les causes et circonstances :

Dans le cas où la maladie aurait un caractère confidentiel, communiquer les renseignements sous pli confidentiel à l'attention du médecin conseil de la Mutuelle.

J'atteste sur l'honneur l'exactitude des renseignements portés sur la présente déclaration. Je déclare avoir pris connaissance de la clause relative à la protection des données personnelles.

Fait à : Le : / /

Signature de l'adhérent(e) :

RELEVÉ DES FRAIS ET HONORAIRES

Dates des Actes	Natures des Actes	Nombre et Coefficient	Montant détaillé des Honoraires	Cachet et signature du Médecin attestant le Paiement des Actes
16/09/21	CS		300 DH	INF : 09 11 66 77 9

EXECUTION DES ORDONNANCES

Cachet du Pharmacien ou du Fournisseur	Date	Montant de la Facture

ANALYSES - RADIOGRAPHIES

Cachet et signature du Laboratoire de Radiologie	Date	Désignation des Coefficients	Montant des Honoraires
RADIOLOGIE AL QUODS Bd al quods N° 697 Radiologiealquods@gmail.com Tél: 05 22 21 43 43	29/09/21		200 DH

AUXILIAIRES MEDICAUX

Cachet et signature du Particien	Date des Soins	Nombre				Montant détaillé des Honoraires
		AM	PC	IM	IV	

VOLET ADHERENT

Il est entendu que le règlement est conditionné par la fourniture de tous les justificatifs exigés par la Mutuelle.

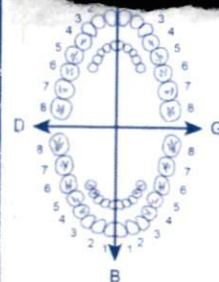

O.D.F. PROTHESES DENTAIRES

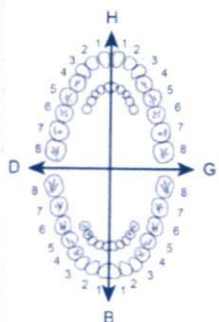

DETERMINATION DU COEFFICIENT MASTICATOIRE

H	
25533412	21433552
00000000	00000000
B	
00000000	00000000
35533411	11433553

(Création, remont, adjonction)

Fonctionnel, Thérapeutique, nécessaire à la profession

MONTANTS DES SOINS

DEBUT D'EXECUTION

FIN D'EXECUTION

COEFFICIENT DES TRAVAUX

MONTANTS DES SOINS

DATE DU DEVIS

DATE DE L'EXECUTION

VISA ET CACHET DU PRATICIEN ATTESTANT LE DEVIS

VISA ET CACHET DU PRATICIEN ATTESTANT L'EXECUTION

Docteur Mouna MENKOR

Spécialiste en Médecine Interne



الدكتورة منى منقور
إختصاصية في الطب الباطني

Endocrinologie - Diabétologie
Rhumatologie - Maladies systémiques
Gériatrie
Chek-up médical

- Ancien Médecin des Hôpitaux de Toulouse (France)
- Ancien Médecin à l'hôpital Ibn Rochd (Casablanca)
- Membre de la Société Marocaine de Médecine Interne
- Membre de la Société Française de Médecine Interne

علم الغدد - داء السكري
أمراض الروماتيزم - الأمراض الجموعية
أمراض الشيخوخة
رصد صحي شامل

- طبيبة سابقا بالمستشفى الجامعي بتولوز (فرنسا)
- طبيبة سابقا بالمستشفى الجامعي ابن رشد (الدار البيضاء)
- عضو بالجمعية المغربية للطب الباطني
- عضو بالجمعية الفرنسية للطب الباطني

Casablanca, Le : 16/09/21.

KENZY Heyem

Teguma pmode

1RRP62/5 ptt d75

TARABET d75

0 - 0 - 1/2

الدكتورة منى منقور
Dr. Mouna MENKOR
Spécialiste en Médecine Interne
119 Bd. Abdelmoumen, 4ème étage, Appt N° 27
Tél: 05 22 27 95 24 - Urgence: 06 61 34 78 03

Docteur Mouna MENKOR

Spécialiste en Médecine Interne



الدكتورة منى منقور
إختصاصية في الطب الباطني

Endocrinologie - Diabétologie
Rhumatologie - Maladies systémiques
Gériatrie
Chek-up médical

- Ancien Médecin des Hôpitaux de Toulouse (France)
- Ancien Médecin à l'hôpital Ibn Rochd (Casablanca)
- Membre de la Société Marocaine de Médecine Interne
- Membre de la Société Française de Médecine Interne

علم الغدد - داء السكري
أمراض الروماتيزم - الأمراض الجموعية
أمراض الشيخوخة
رصد صحي شامل

- طبيبة سابقا بالمستشفى الجامعي بتولوز (فرنسا)
- طبيبة سابقا بالمستشفى الجامعي ابن رشد (الدار البيضاء)
- عضو بالجمعية المغربية للطب الباطني
- عضو بالجمعية الفرنسية للطب الباطني

Casablanca, Le :

16/09/21

mile 5118
radiologie

Ymb KENZY Meyem

Incidences

sauni liapane

RADIOLOGIE AL QUODS
Bd al quods N° 697
Radiologiealquods@gmail.com
Tél: 05 22 21 43 43

Dr. Mohamed Amine FATHALLAH

Médecin Radiologue

- Diplômé de Paris Descartes
- Ex Médecin des Hôpitaux de Paris

Radiologie
Al Quods

الفحص بالأشعة القدس

الدكتور محمد أمين فتح الله

إختصاصي في الفحص بالأشعة

- خريج كلية الطب بباريس
- طبيب سابق بمستشفيات باريس

- Scanner Multibarettes
- Dentascanner - Panoramique Dentaire
- Mammographie Numérisée

- Echographie Générale
- Echographie-Doppler Couleur
- IRM (Sur Rendez-Vous)

- Radiologie Interventionnelle (Scanner, Echographie, Sénologie)
- Radiologie Numérisée
- Radio - Photo

Casablanca , le 22/09/2021

Patiente : KENZY MERYEM

Prescripteur: DR MOUNA MENKOR

RADIOGRAPHIE DES SACRO ILIAQUES DE FACE

INDICATION:

Douleurs

RESULTATS :

Minéralisation osseuse diffuse.

Discret pincement du versant postéro-inférieure de l'articulation sacro-iliaque gauche.

Absence d'anomalie de l'articulation sacro-iliaque droite.

Aspect régulier des têtes fémorales présentant une plage homogène.

Pas de signe radiologique d'épanchement intra-articulaire notamment pas de refoulement du liseré graisseux.

Pas de calcification visible en projection des parties molles.

Merci pour votre confiance .

Dr Mohamed amine Fathallah

Pour consulter les images, utilisez le lien : <http://102.53.2.201:8088/images>

Login : 28355

Mot de Passe : 15957

RADIOLOGIE AL QUODS
Bd Al quods N° 697
Radiologiealquods@gmail.com
Tél: 05 22 21 43 43

- Diplômé de Paris Descartes

- Ex Médecin des Hôpitaux de Paris

- Scanner Multibarettes

- Dentascanner - Panoramique Dentaire

- Mammographie Numérisée

- Echographie Générale

- Echographie-Doppler Couleur

- IRM (Sur Rendez-Vous)

- Radiologie Interventionnelle | Scanner, Echographie, Sonologie

- Radiologie Numérique

- Radio - Photo



091244798

Casablanca, le 22/09/2021

NOTE D'HONORAIRES

Nom & Prénom KENZY MERYEM

Date d'examen : 22/09/2021

<i>Examens</i>	<i>Honoraires</i>
SACRO ILIAQUES FACE	200,00 DH
NET A PAYER	200,00 DH

Arrêtée la présente facture à la somme de :

DEUX CENTS DH

RADIOLOGIE AL QUODS
Bd al quods N° 697
alquods@gmail.com
13 43

Ouvert de 8h30 à 19h00 - Samedi de 8h30 à 13h30

Bd Al Quods, N°697 - Ain Chock - Casablanca - Tél: 05 22 21 43 43

E-mail: radiologiealquods@gmail.com - ICE: 002313947000064 - IF: 34001560