

RECOMMANDATIONS IMPORTANTES A LIRE POUR TIVER LES REMBOURSEMENTS ET EVITER LES REJETS

ditions générales :

Le cadre réservé à l'adhérent doit être dûment renseigné.

Le cadre réservé au médecin doit être renseigné par le praticien lui-même notamment la nature de la maladie.

La validité de la feuille de soins est limitée à 3 mois à compter de la première consultation.

L'entente préalable est exigée pour toute hospitalisation médicale, chirurgicale, soins dentaires spéciaux, extractions multiples, parodontie orthodontie, prothèses dentaires, prothèses auditives ou orthopédiques ainsi que pour tous les actes effectués en série.

En cas d'accident, une déclaration précisant les causes et circonstances de l'accident est à joindre à la feuille de soins.

armacie :

Les vignettes des médicaments doivent être obligatoirement jointes aux ordonnances.

Pour les médicaments sans vignettes une facture de la pharmacie doit être jointe.

diologie et Biologie :

La facture ainsi qu'une copie des résultats des analyses ou du compte rendu (sous pli confidentiel) doivent être jointes à l'ordonnance médicale pour toute demande de remboursement.

Un pli confidentiel du médecin prescripteur des analyses ou radios peut être demandé par le médecin conseil de la mutuelle.

tique :

L'ordonnance du médecin prescripteur et la facture de l'opticien sont à joindre à la feuille de soins.

éducation :

L'entente préalable renseignée par le médecin prescripteur est exigée avant le début des séances de rééducations.

Pour le remboursement, la facture et le calendrier des séances effectuées sont à joindre à la feuille de soins.

entaire :

En cas de prothèses ou de traitement canalaires, l'accord préalable renseigné sur la feuille de soins est obligatoire avant le début de traitement.

La facture doit être jointe à la feuille de soins pour toute demande de remboursement.

La radio-après soins est obligatoire en cas de prothèses ou de traitement canalaires.

Maladie et Affection Longue Durée ALD et ALC :

La déclaration de maladie chronique doit être renseignée par le médecin prescripteur et renouvelée tous les 6 mois.

Adresses Mails utiles

- Reclamation : contact@mupras.com
- Prise en charge : pec@mupras.com
- Adhésion et changement de statut : adhesion@mupras.com

La MUPRAS garantit le respect de la loi n° 09-08 relative à la protection des personnes physiques à l'égard du traitement des données à caractère personnel.

MUPRAS : Centre Allal Ben Abdellah - 6ème Etage Angle Rue Mohamed Fakir et Rue Allal Ben Abdellah - Quartier de l'Horloge Casablanca 20000 - Tél. : 05 22 20 45 45 (LG) - Fax : 05 22 22 78 18 - www.mupras.com

✓ 20/12/2021
Déclaration de Maladie : N° P19-0002729

Maladie

Dentaire

Optique

Autres

Cadre réservé à l'adhérent (e)

Matricule : 12316 Société : RAM

Actif

Pensionné(e)

Autre :

Nom & Prénom : Chezri B. Date de naissance : 05/01/1960

Adresse :

Tél. : Total des frais engagés : Dhs

Cadre réservé au Médecin

Dr. Achraf HADANE
Traumatologue Orthopédiste
403, Résidence Assafaa, App. 4
Bd. Qods - Casablanca
Tél.: 05 22 50 34 48

Date de consultation : 23/12/2021

Nom et prénom du malade : Chezri B. Chezra Age : 61

Lien de parenté : **Lui-même**

Conjoint

Enfant

Nature de la maladie : Trammatisme + l'épaule droite

En cas d'accident préciser les causes et circonstances :

Dans le cas où la maladie aurait un caractère confidentiel, communiquer les renseignements sous pli confidentiel à l'attention du médecin conseil de la Mutuelle.

J'atteste sur l'honneur l'exactitude des renseignements portés sur la présente déclaration. Je déclare avoir pris connaissance de la clause relative à la protection des données personnelles.

Fait à : Casablanca

Le : 23/12/2021

Signature de l'adhérent(e) : 23/12/2021

VOLET ADHÉRENT

Déclaration de maladie **N° P19-0002729**

Remplissez ce volet, découpez le et conservez le.
Il sera nécessaire de le présenter pour toute réclamation ultérieure.

Coupon à conserver par l'adhérent(e).

Matricule : 12316

Nom de l'adhérent(e) : Chezri B.

Total des frais engagés :

Date de dépôt :

RELEVE DES FRAIS ET HONORAIRES

Dates des Actes	Natures des Actes	Nombre et Coefficient	Montant détaillé des Honoraires	Cachet et signature du praticien
23.12.2021	Chir	Contrat	Contrat	DR. Achraf HADJADINE Praticien en Médecine Générale et Traumatologie 403, Résidence Assilah, 2 ^e étage Bd. Qods Casablanca Télé: 05 22 50 34 48

EXECUTION DES ORDONNANCES

ANALYSES - RADIOGRAPHIES

Cachet et signature du Laboratoire et du Radiologue	Date	Désignation des Coefficients	Montant des Honoraires
<i>Bd al quaid Radiologique al quaid tél: 05 22 21 43 45 INPE : 01244798</i>	<i>25/12/21</i>	<i>Réparatif F/p Facto de l'épanch.</i>	<i>800 Dhs</i>

AUXILIAIRES MEDICAUX

VOLET ADHERENT

* Il est entendu que le règlement est conditionné par la fourniture de tous les justificatifs exigés par la Mutuelle.

RELEVE DES FRAIS ET HONORAIRES

Le praticien est prié de préciser la dent traitée, l'acte pratiqué en indiquant la nature des soins.

Important :

Veuillez joindre les radiographies en cas de prothèses ou de traitement canalaires, ainsi que le bilan d

SOINS DENTAIRES	Dents Traitées	Nature des Soins	Coefficient	
				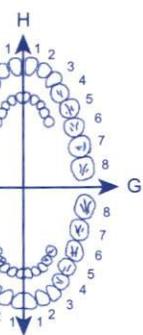 COEFFICIENT DES TRAVAUX
				MONTANTS DES SOINS
				DEBUT D'EXECUTION
				FIN D'EXECUTION
O.D.F PROTHESES DENTAIRES		DETERMINATION DU COEFFICIENT MASTICATOIRE		
		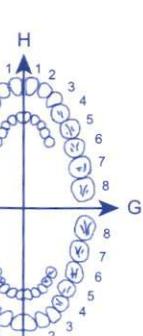 H 25533412 21433552 00000000 00000000 D G 00000000 00000000 35533411 11433553 B		COEFFICIENT DES TRAVAUX
		[Création, remont, adjonction] Fonctionnel, Thérapeutique, nécessaire à la profession		MONTANTS DES SOINS
				DATE DU DEVIS
				DATE DE L'EXECUTION

VISA ET CACHET DU PRATICIEN ATTESTANT LE DEVIS

VISA ET CACHET DU PRATICIEN ATTESTANT L'EXECUTION

Dr Achraf HADANE

Chirurgien Traumatologue-Orthopédiste

Diplômé de la faculté de Médecine de Casablanca
Ancien interne au Centre Hospitalier de Valence
(Rhône-Alpes- France)

الدكتور أشرف حдан

أخصائي جراحة العظام و المفاصل
خريج كلية الطب و الصيدلة بالدار البيضاء
طبيب داخلي سابقًا بالمركز الإستشفائي
فالانس . فرنسا

Casablanca le..... 23.12.2021 الدار البيضاء في

M^r CHERIFI

CHARAF

Tramstisme de l'épaule droite

durant 12 jours sous traitement
radiologique AL QODS

Bd al quods N° 697
Radiologiealquods@gmail.com
Tél: 05 22 21 43 43

médical.

persistance d'une douleur aux
mouvements de l'épaule

→ Edéosyphose de l'épaule droite

Dr. Achraf HADANE
Traumatologue Orthopédiste
Résidence Assala, Appt. 403 - Casablanca

Bd. Al Qods, Lot Essakane El Anik. Résidence Assala, Appt. 403 - Casablanca
شارع القدس، رقم 403، إقامة الصفاء، عمارة 403، رقم 4، الدار البيضاء
Tel: 05 22 50 34 48 / 06 24 74 95 79 / hadaneachraf@yahoo.fr

Dr Achraf HADANE

Chirurgien Traumatologue-Orthopédiste

Diplômé de la faculté de Médecine de Casablanca

Ancien interne au Centre Hospitalier de Valence

(Rhône-Alpes- France)

الدكتور أشرف حдан

أخصائي جراحة العظام و المفاصل

خريج كلية الطب و الصيدلة بالدار البيضاء

طبيب داخلي سابقًا بالمركز الإستشفائي

فالانس . فرنسا

Casablanca le ٢٣ . ١٢ . ٢٠٢١ الدارالبيضاء في

M^r CHERIFI CHARAF

Rue de l' épanche 3rdi F+L

Dr. Achraf HADANE
Traumatologue Orthopédiste
403, Résidence Assafaa, Appt. 4
Bd. Qods - Casablanca
Tél.: 05 22 50 34 48

RADILOGIE AL QUODS
Bd al quods N° 697
Radiologiealquods@gmail.com
Tél: 05 22 21 43 43

Bd, Al Qods, Lot Essakane El Anik. Rés. Assafaa, Imm.403 , Num 4 -Casablanca
شارع القدس ، تجزئة السكن الأنيق، إقامة الصفاء، عمارة 403، رقم 4، الدارالبيضاء

Tél : 05 22 50 34 48 / 06 24 74 95 79 / hadaneachraf@yahoo.fr

Radiologie Al Quods



الفحص بالأشعة القدس

Dr. Mohamed Amine FATHALLAH

Médecin Radiologue

• Diplômé de Paris Descartes

• Ex Médecin des Hôpitaux de Paris

Radiologie
Al Quods

الفحص بالأشعة القدس

الدكتور محمد أمين فتح الله

اختصاصي في الفحص بالأشعة

الفحص بالأشعة القدس

• خريج كلية الطب بباريس

• طبيب سابق بمستشفيات باريس

- Scanner Multibandes
- Dentascaner - Panoramique Dentaire
- Mammographie Numérisée

- Echographie Générale
- Echographie-Doppler Couleur
- IRM (Sur Rendez-Vous)

- Radiologie Interventionnelle : Scanner-Echographie, Stentage
- Radiologie Numérisée
- Radio - Photo



091244798

Casablanca, le 23/12/2021

NOTE D'HONORAIRE

Nom & Prénom CHERIFI CHARAF

Date d'examen : 23/12/2021

Examens	Honoraires
EPAULE FACE-PROFIL	300,00 DH
ECHOGRAPHIE DE L'EPAULE	500,00 DH
NET A PAYER	800,00 DH

Arrêtée la présente facture à la somme de :

HUIT CENTS DH

Ouvert de 8h30 à 19h00 - Samedi de 8h30 à 13h30

Bd Al Quods, N°697 - Ain Chock - Casablanca - Tel.: 05 22 21 43 43 - Fax: 05 22 21 43 43
E-mail: radiologiealquods@gmail.com - ICE: 00231394700064 - IF: 34001560



- Scanner Multibarettes
- Dentascanner - Panoramique Dentaire
- Mammographie Numérisée
- Echographie Générale
- Echographie-Doppler Couleur
- IRM (Sur Rendez-Vous)
- Radiologie Interventionnelle (Scanner, Echographie, Sénologie)
- Radiologie Numérisée
- Radio - Photo

Casablanca , le 23/12/2021

Patient : CHERIFI CHARAF

Prescripteur: DR ACHRAF HADANE

RADIOGRAPHIE DE L'EPAULE DROITE FACE ET PROFIL

INDICATION :

Traumatisme il y a 12 jours.

RESULTAT :

Structure et minéralisation osseuses normales.

Absence de lésion osseuse traumatique nettement visible.

L'espace sous-acromio-claviculaire est respecté.

L'interligne gléno-humérale est respectée.

Absence de calcification des tendons de la coiffe des rotateurs.

Merci pour votre confiance

Dr Mohamed amine Fathallah

*RADILOGIE AL QUODS
Bd al quods N°697
Radiologue N° 2214343
Tél: 05 22 21 43 43
radiologiealquods@gmail.com*

Dr. Mohamed Amine FATHALLAH
Médecin Radiologue

- Diplômé de Paris Descartes
- Ex Médecin des Hôpitaux de Paris



الدكتور محمد أمين فتح الله
إختصاصي في الفحص بالأشعة
خريج كلية الطب بباريس
طبيب سابق بمستشفيات باريس

- Scanner Multibarettes
- Dentascanner - Panoramique Dentaire
- Mammographie Numérisée
- Echographie Générale
- Echographie-Doppler Couleur
- IRM (Sur Rendez-Vous)
- Radiologie Interventionnelle (Scanner, Echographie, Sénologie)
- Radiologie Numérisée
- Radio - Photo

Casablanca , le 23/12/2021

Patient : CHERIFI CHARAF

Prescripteur: DR ACHRAF HADANE

ECHOGRAPHIE DE L'EPAULE DROITE

INDICATION :

Traumatisme de l'épaule droite il y a 12 jours sous traitement médical. Persistance d'une douleur aux mouvements d'abduction.

RESULTAT :

La longue portion du biceps est normalement centrée au niveau de la gouttière bicipitale avec lame d'épanchement au niveau de sa gaine synoviale.

Le sub-scapulaire est d'aspect fibrillaire homogène.

Absence d'anomalie d'échostructure des tendons des muscles supra et infra-épineux.

Absence d'épanchement au niveau de la bourse sous-acromio-deltoidienne.

Trophicité normale des corps charnus du supra et de l'infra-épineux.

CONCLUSION :

Lame d'épanchement au niveau de la gaine synoviale du tendon du long biceps.

Absence d'autres anomalies par ailleurs.

Merci pour votre confiance .

Dr Mohamed amine Fathallah

*RADILOGIE AL QUODS
Boulevard quods N°697
Radiologue Radiologiste
Télé: 05 22 21 43 43*