

RECOMMANDATIONS IMPORTANTES A LIRE POUR ACTIVER LES REMBOURSEMENTS ET EVITER LES REJETS

Conditions générales :

- Le cadre réservé à l'adhérent doit être dûment renseigné.
- Le cadre réservé au médecin doit être renseigné par le praticien lui-même notamment la nature de la maladie.
- La validité de la feuille de soins est limitée à 3 mois à compter de la première consultation.
- L'entente préalable est exigée pour toute hospitalisation médicale, chirurgicale, soins dentaires spéciaux, extractions multiples, parodontie orthodontie, prothèses dentaires, prothèses auditives ou orthopédiques ainsi que pour tous les actes effectués en série.
- En cas d'accident, une déclaration précisant les causes et circonstances de l'accident est à joindre à la feuille de soins.

Pharmacie :

- Les vignettes des médicaments doivent être obligatoirement jointes aux ordonnances.
- Pour les médicaments sans vignettes une facture de la pharmacie doit être jointe.

Radiologie et Biologie :

- La facture ainsi qu'une copie des résultats des analyses ou du compte rendu (sous pli confidentiel) doivent être jointes à l'ordonnance médicale pour toute demande de remboursement.
- Un pli confidentiel du médecin prescripteur des analyses ou radios peut être demandé par le médecin conseil de la mutuelle.

Optique :

- L'ordonnance du médecin prescripteur et la facture de l'opticien sont à joindre à la feuille de soins.

Rééducation :

- L'entente préalable renseignée par le médecin prescripteur est exigée avant le début des séances de rééducations.
- Pour le remboursement, la facture et le calendrier des séances effectuées sont à joindre à la feuille de soins.

Dentaire :

- En cas de prothèses ou de traitement canalaires, l'accord préalable renseigné sur la feuille de soins est obligatoire avant le début de traitement.
- La facture doit être jointe à la feuille de soins pour toute demande de remboursement.
- La radio-après soins est obligatoire en cas de prothèses ou de traitement canalaires.

Maladie et Affection Longue Durée ALD et ALC :

- La déclaration de maladie chronique doit être renseignée par le médecin prescripteur et renouvelée tous les 6 mois.

Adresses Mails utiles

- | | |
|------------------------------------|-----------------------|
| 0 Réclamation | : contact@mupras.com |
| 0 Prise en charge | : pec@mupras.com |
| 0 Adhésion et changement de statut | : adhesion@mupras.com |

La MUPRAS garantit le respect de la loi n° 09-08 relative à la protection des personnes physiques à l'égard du traitement des données à caractère personnel.

N° W19-556335

pm
com
not 98x
com

<input type="checkbox"/> Maladie	<input type="checkbox"/> Dentaire	<input type="checkbox"/> Optique	<input checked="" type="checkbox"/> Autres
Cadre réservé à l'adhérent (e)			
Matricule : M.013		Société : ROYAL AIR MAROC	
<input checked="" type="checkbox"/> Actif	<input type="checkbox"/> Pensionné(e)	<input type="checkbox"/> Autre :	
Nom & Prénom : YANNENE FOUATIF			
Date de naissance : 12/06/78			
Adresse : 16, LOT LA FACULTÉ, HASSAN SALA ALTAOUDA			
Tél. : 06 130 575 77		Total des frais engagés : _____ Dhs	

Cadre réservé au Médecin			
Cachet du médecin			
Dr. Rashid BENZIDI Immeuble RABAT - Rue Mohamed Fakir - Casablanca 20000			
Date de consultation : 09/02/2022	Age: _____		
Nom et prénom du malade : yannene fouatif			
Lien de parenté : Lui-même	<input type="checkbox"/>	Conjoint	<input type="checkbox"/>
Nature de la maladie : Bilan d'AIT			
En cas d'accident préciser les causes et circonstances : _____			
Dans le cas où la maladie aurait un caractère confidentiel, communiquer les renseignements sous pli confidentiel à l'attention du médecin conseil de la Mutuelle.			

J'atteste sur l'honneur l'exactitude des renseignements portés sur la présente déclaration. Je déclare avoir pris connaissance de la clause relative à la protection des données personnelles.

Fait à : **RABAT**

Le : **09/02/2022**

Signature de l'adhérent(e) :

RELEVE DES FRAIS ET HONORAIRES				
Dates des Actes	Natures des Actes	Nombre et Coefficient	Montant détaillé des Honoraires	Cachet et signature du Médecin attestant le Paiement des Actes
09/02/12	CS + ECR		300,0000	INTEGRAL PAYE
22/02/12	Contrôle		Gratuit	B

EXECUTION DES ORDONNANCES

ANALYSES - RADIOGRAPHIES

AUXILIAIRES MEDICAUX

Cachet et signature du Particulier	Date des Soins	Nombre				Montant détaillé des Honoraires
		A M	P C	I M	I V	

CABINET DE CARDIOLOGIE
ET EXPLORATIONS CARDIO-VASCULAIRES

Docteur Rachid BENZIDIA

CARDIOLOGUE

Diplomé de la faculté de Médecine de Paris VI

الدكتور بن الزيديه رشيد
اختصاصي في أمراض القلب و الشرايين
خريج كلية الطب بباريس

Rabat, le : 18/12/2022

Madame YAMOUNE Aouatif

41.80

AVLOCARDYL 40 mg :

1/2 cp 3 fois/jour (matin, midi et soir pendant le repas) x 3 mois

27.70

CARDIOASPIRINE 100 mg :

1 cp 1 fois/jour (à midi pendant le repas) x 3 mois

69.80
P.R.C. 90-06-2022
10 : 21/03/10
AVLOCARDYL 40MG
CP SEC B50
P.P.V : 41DH80

6 118000 010227



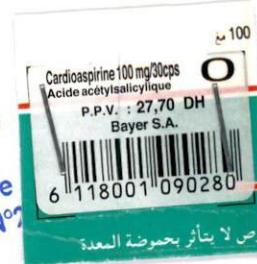

HARMACIE DES FACULTES
Dr. Rachid BENZIDIA
Sala Al Jadida, 204 et 205, Hsaine
ot. Maamora, Rés. Al Jamiba, N°
Tél: 05 37 82 75 92

Dr. Rachid BENZIDIA
Imm. 1 AL CARDIOLOGUE
Agdal, Tel: 05.37.67.10.67
Immeuble 1, App 15
Patente : 25739917 - IF : 34344597 - INP : 101161776 - ICE : 001768820000004

INPE : 101161776

الرباط - أكدال ، عمارة 1 - زاوية زنقة أحد وشارع ميشليفن- شقة 15

Rabat - Agdal, Angle rue Ouhoud et Av Michlifen - Immeuble 1, App 15

FAX: 05.37.67.10.66 - الفاكس: - : TEL 05.37.67.10.67

Patente : 25739917 - IF : 34344597 - INP : 101161776 - ICE : 001768820000004

CABINET DE CARDIOLOGIE
ET EXPLORATIONS CARDIO-VASCULAIRES

Docteur Rachid BENZIDIA

CARDIOLOGUE

Diplômé de la faculté de Médecine de Paris VI

الدكتور بن الزيديه رشيد
اختصاصي في أمراض القلب و الشرايين
خريج كلية الطب بباريس

Rabat, le : 09/02/2022

Facture d'Honoraires

Nom : YAMOUNE

Prenom : Aouatif

Nature de la prestation : Cs + ECG + Echo-Doppler
Cardiaque

Montant : 1000 DH

Mode paiement : Espece

الرباط - أڭادل ، عماره 1 - زاوية زنقة أحد وشارع ميشلين - شقة 15

Rabat - Agdal, Angle rue Ouhoud et Av Michlifen - Immeuble 1, App 15

FAX: 05.37.67.10.66 : TEL 05.37.67.10.67 الهاتف: - الفاكس:

Patente : 25739917 - IF : 34344597 - INP : 101161776 - ICE : 001768820000004

CABINET DE CARDIOLOGIE
ET EXPLORATIONS CARDIO-VASCULAIRES

Docteur Rachid BENZIDIA

CARDIOLOGUE

Diplômé de la faculté de Médecine de Paris VI

الدكتور بن الزيديه رشيد
اختصاصي في أمراض القلب و الشرايين
خريج كلية الطب بباريس

Rabat le

09/02/22

Madame YAMOUNE Aouatif

Faire une ETT (Echo-Doppler cardiaque) :

bilan d'AIT

INPE : 101161776

الرباط - أكادار ، عمارة 1 - زاوية زنقة أحد وشارع ميشلينـ. شقة 15

Rabat - Agdal, Angle rue Ouhoud et Av Michlifen - Immeuble 1, App 15

FAX: 05.37.67.10.66 : - الفاكس: TEL 05.37.67.10.67 : - الهاتف:

INPE : 101161776 - Patente : 25739917 - IF : 34344597 - ICE : 001768820000004

CABINET DE CARDIOLOGIE
ET EXPLORATIONS CARDIO-VASCULAIRES

Docteur Rachid BENZIDIA

CARDIOLOGUE

Diplômé de la faculté de Médecine de Paris VI

الدكتور بن الزيديه رشيد
اختصاصي في أمراض القلب و الشرايين
خريج كلية الطب بباريس

Rabat le :

22/02/92

Madame YAMOUNE Aouatif

Faire un Holter-ECG (de 24 heures) :

Bilan d'AIT

Dr. Rachid BENZIDIA
Cardiologue
Rue Ouhoud - Immeuble 1 - Michlif
101161776
0537971067
0537935517



INPE : 101161776

الرباط - أڭادل ، عماره 1 - زاوية زنقة أحد وشارع ميشيليفن- شقة 15

Rabat - Agdal, Angle rue Ouhoud et Av Michlifen - Immeuble 1, App 15

الهاتف: FAX: 05.37.67.10.66 : الفاكس: TEL 05.37.67.10.67

INPE : 101161776 - Patente : 25739917 - IF : 34344597- ICE : 001768820000004

CABINET DE CARDIOLOGIE
ET EXPLORATIONS CARDIO-VASCULAIRES

Docteur Rachid BENZIDIA

CARDIOLOGUE

Diplômé de la faculté de Médecine de Paris VI

الدكتور بن الزيدي رشيد
أخصاصي في أمراض القلب و الشرايين
خريج كلية الطب بباريس

Rabat, le : 22/02/22

Facture d'Honoraires

Nom : YAMOUNE

Prenom : Aouatif

Nature de la prestation : Holter Rythmique

Montant : 800 DH

Mode paiement : Espece



الرباط - أڭادل ، عمارة 1 - زاوية زنقة أحد وشارع ميشلين- شقة 15

Rabat – Agdal, Angle rue Ouhoud et Av Michlifen – Immeuble 1, App 15

FAX: 05.37.67.10.66 : TEL 05.37.67.10.67 الهاتف:

Patente : 25739917 - IF : 34344597 - INP : 101161776 - ICE : 001768820000004

CABINET DE CARDIOLOGIE ET EXPLORATIONS CARDIO-VASCULAIRES

Echo-Doppler Cardiaque et Vasculaire, Holter-tensionnel et Holter - ECG

Docteur Rachid BENZIDIA

Cardiologue

Diplômé de la Faculté de Médecine de Paris VI



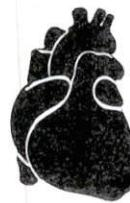

الدكتور رشيد بن الزيدي

أخصائي في أمراض القلب والشرايين

خريج كلية الطب بباريس

Rabat, le

09/02/2022

الرباط، في

ECHOCARDIOGRAPHIE TRANS-THORACIQUE

INFORMATIONS PATIENT

Nom

: Mme **YAMOUNE Aouatif** âge : 43 ans
Poids : 87 kg taille : 171 cm SC : 1.99 m²

Médecin Demandeur

: Dr R. BENZIDIA

Indication de l'examen

: Bilan d'un AIT

RESULTATS :

AORTE :

- Sigmoïdes non remaniées, d'ouverture correcte sans sténose (Vmax à 1.35 m/s) ni fuite.
- Diamètre de l'aorte initiale 31mm, aorte ascendante non dilatée, pas d'anomalie visualisée au niveau de la crosse aortique.

VENTRICULE GAUCHE :

- taille : DTD : 47 mm DTS : 27 mm
- FE : 70% ; contractilité segmentaire : normale.
Épaisseur pariétale : SIV : 9 mm PP : 10 mm
- Profil de remplissage VG : E = 52 cm/s, A = 55 cm/s (rapport E/A < 1), e'-laterale : 15 cm/s et e'-septale : 11 cm/s : rapport E/e' < 8

OREILLETTE GAUCHE :

- Diamètre antéropostérieur : 31 mm ; surface : 19 cm² ; volume : 58 ml.

VALVE PULMONAIRE :

- Normale. Vmax: 1.20 m/s

VALVE MITRALE :

- Feuillets fins ; pas de prolapsus ni ballonisation. Pas d'IM significative.

VALVE TRICUSPIDE :

- Normale. IT minime, Vmax IT= 2.33 m/s, PAPs estimée à 32 mmHg.

CAVITES DROITES :

- Pas de dilatation des cavités droites. Bonne fonction systolique du VD (TAPSE : 24 mm). VCI non dilatée et très compliante.

PERICARDE :

- Sec.

CONCLUSION :

- Pas d'aspect de masse intracardiaque.
- VG non dilaté, à paroi non hypertrophiée, de fonction systolique globale et segmentaire normale. Pas d'aspect de dysfonction diastolique du VG (ni d'élévation des pressions de remplissage VG).
- OG non dilatée (volume indexé = 29 ml/m²).
- Pas de valvulopathie significative, pas de remaniement valvaire, pas de prolapsus mitral.
- Pas de dilatation des cavités cardiaques droites ; bonne fonction systolique du VD. VCI non dilatée et compliante. Pas d'HTAP.
- Pas d'épanchement péricardique.
- Aorte ascendante non dilatée.
- On note une ébauche d'anévrisme du SIA (seule la partie basse du SIA fait protrusion en inspiration vers l'OG avec excursion maximale < 15 mm et sans aspect de shunt à son niveau ni aspect de masse appendue).


Dr R. BENZIDIA

Docteur Rachid BENZIDIA

Cardiologue

Diplômé de la Faculté de Médecine de Paris VI

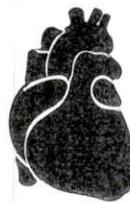

**الدكتور رشيد بن الزيدي**

أخصائي في أمراض القلب والشرايين

خريج كلية الطب بباريس

Rabat, le

الرباط، في

9/02/2022

ECHO-DOPPLER CERVICAL DES TSA**INFORMATIONS PATIENT**

Nom : Mme YAMOUNE Aouatif âge : 43 ans
 Médecin Demandeur : Dr R. BENZIDIA
 Indication de l'examen : Bilan d'un AIT (lourdeur MSD et déviation hémiface droite brève).

RESULTATS :**Carotides :**

- Aspect échographique : pas d'épaississement pariétal au niveau des carotides communes ni au niveau des bifurcations carotidiennes et l'origine des carotides internes, et a fortiori pas de plaque d'athérome
- Courbe vélocimétrique : aspect normal avec vitesses systoliques et présentant des valeurs normales

Vertébrales :

- Permeable et présente une courbe vélocimétrique normale et un sens circulatoire physiologique

CONCLUSION :

- Echo-Doppler des TSA sans anomalie :
 - axes artériels carotidiens (primitifs, internes et externes) et vertébraux perméables, de courbes vélocimétriques normales.
 - Echostructure : pas d'épaississement pariétal des axes carotidiens, pas de plaques d'athérome et a fortiori absence de sténose.

Dr R. BENZIDIA