

RECOMMANDATIONS IMPORTANTES A LIRE POUR ACTIVER LES REMBOURSEMENTS ET EVITER LES REJETS

Conditions générales :

Le cadre réservé à l'adhérent doit être dûment renseigné.

Le cadre réservé au médecin doit être renseigné par le praticien lui-même notamment la nature de la maladie.

La validité de la feuille de soins est limitée à 3 mois à compter de la première consultation.

L'entente préalable est exigée pour toute hospitalisation médicale, chirurgicale, soins dentaires spéciaux, extractions multiples, parodontie orthodontie, prothèses dentaires, prothèses auditives ou orthopédiques ainsi que pour tous les actes effectués en série.

En cas d'accident, une déclaration précisant les causes et circonstances de l'accident est à joindre à la feuille de soins.

Pharmacie :

Les vignettes des médicaments doivent être obligatoirement jointes aux ordonnances.

Pour les médicaments sans vignettes une facture de la pharmacie doit être jointe.

Biologie et Biologie :

La facture ainsi qu'une copie des résultats des analyses ou du compte rendu (sous pli confidentiel) doivent être jointes à l'ordonnance médicale pour toute demande de remboursement.

Un pli confidentiel du médecin prescripteur des analyses ou radios peut être demandé par le médecin conseil de la mutuelle.

Optique :

L'ordonnance du médecin prescripteur et la facture de l'opticien sont à joindre à la feuille de soins.

Educations :

L'entente préalable renseignée par le médecin prescripteur est exigée avant le début des séances de rééducations.

Pour le remboursement, la facture et le calendrier des séances effectuées sont à joindre à la feuille de soins.

Prothèse :

En cas de prothèses ou de traitement canalaires, l'accord préalable renseigné sur la feuille de soins est obligatoire avant le début de traitement.

La facture doit être jointe à la feuille de soins pour toute demande de remboursement.

La radio-après soins est obligatoire en cas de prothèses ou de traitement canalaires.

Maladie et Affection Longue Durée ALD et ALC :

La déclaration de maladie chronique doit être renseignée par le médecin prescripteur et renouvelée tous les 6 mois.

Adresses Mails utiles

Réclamation : contact@mupras.com
Prise en charge : pec@mupras.com
Adhésion et changement de statut : adhesion@mupras.com

MUPRAS garantit le respect de la loi n° 09-08 relative à la protection des personnes physiques à l'égard du traitement des données à caractère personnel.

AS : Centre Allal Ben Abdellah - 6ème Etage Angle Rue Mohamed Fakir et Rue Allal Ben Abdellah - Quartier de l'Horloge
Casablanca 20000 - Tél. : 05 22 20 45 45 (LG) - Fax : 05 22 22 78 18 - www.mupras.com



Déclaration de Maladie

N° M21- 066563

☐ Maladie ☐ Dentaire ☒ Optique ☐ Autres

Cadre réservé à l'adhérent (e)

Matricule : 1234 Société : 108707 ✓

☐ Actif ☐ Pensionné(e) ☐ Autre

Nom & Prénom : SAFRI Abdelkader

Date de naissance : 01/01/1952

Adresse : Bloc 0 - NE 07 - HAY SAADA - HAY HASSANI - CASA

Tél. 06 74 31 58 18 Total des frais engagés : Dhs

Cadre réservé au Médecin

Cachet du médecin :

Date de consultation : 04/02/2022

Nom et prénom du malade : A. BAKKAS ONASSIA

Lien de parenté : ☐ Lui-même ☒ Conjoint ☐ Enfant

Nature de la maladie : affection rhumatologique

En cas d'accident préciser les causes et circonstances :

Dans le cas où la maladie aurait un caractère confidentiel, communiquer les renseignements sous pli confidentiel à l'attention du médecin conseil de la Mutuelle.

J'atteste sur l'honneur l'exactitude des renseignements portés sur la présente déclaration. Je déclare avoir pris connaissance de la clause relative à la protection des données personnelles.

Fait à : CASA Le : 14/03/2022

Signature de l'adhérent(e) :

Autorisation CNDP N° : A-A-215 / 2019



RELEVÉ DES FRAIS ET HONORAIRES

Dates des Actes	Natures des Actes	Nombre et Coefficient	Montant détaillé des Honoraires	Cachet et signature du Médecin attestant le Paiement des Actes
04/02/2022	Consult	200 011		
14/02/2022	Consult			

EXECUTION DES ORDONNANCES

Cachet du Pharmacien ou du Fournisseur	Date	Montant de la Facture
PHARMACIE NASRI Dr. Rachid NASRI 75bis, Bloc 2 Cité Communale Hay Hassani-Casa Tél: 022 93 28 74	04/02/22	447,50
PHARMACIE NASRI Dr. Rachid NASRI 75bis, Bloc 2 Cité Communale Hay Hassani-Casa Tél: 022 93 28 74	14/02/22	484,00

ANALYSES - RADIOGRAPHIES

Cachet et signature du Laboratoire et du Radiologue	Date	Désignation des Coefficients	Montant des Honoraires
Centre de Radiologie Bd. Q. Hassan Cité des Sciences - 20800 Tél: 05 22 93 04 93 Fax: 05 22 93 04 93	07/02/22	B7A7	2100,00

AUXILIAIRES MEDICAUX

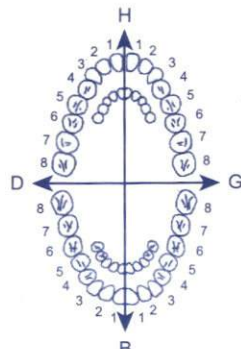
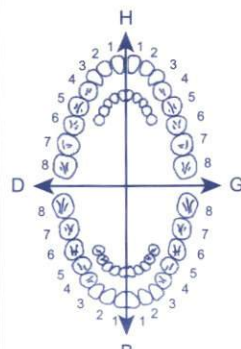
Cachet et signature du Praticien	Date des Soins	Nombre				Montant détaillé des Honoraires
		AM	PC	IM	IV	
solomec 40, Rue des Hôpitaux Quartier des Hôpitaux Tél: 05 22 93 22 40 27 12 13						1279,00

RELEVÉ DES FRAIS ET HONORAIRES

Le praticien est prié de préciser la dent traitée, l'acte pratiqué en indiquant la nature des soins.

Important :

Veillez joindre les radiographies en cas de prothèses ou de traitement canalaires, ainsi que le bilan de l'

SOINS DENTAIRES	Dents Traitées	Nature des Soins	Coefficient															
				COEFFICIENT DES TRAVAUX														
				MONTANTS DES SOINS														
				DEBUT D'EXECUTION														
				FIN D'EXECUTION														
O.D.F PROTHESES DENTAIRES	DETERMINATION DU CœFFICIENT MASTICATOIRE																	
	<table><tr><td colspan="2">H</td></tr><tr><td>25533412</td><td>21433552</td></tr><tr><td>00000000</td><td>00000000</td></tr><tr><td>D</td><td>G</td></tr><tr><td>00000000</td><td>00000000</td></tr><tr><td>35533411</td><td>11433553</td></tr><tr><td colspan="2">B</td></tr></table>			H		25533412	21433552	00000000	00000000	D	G	00000000	00000000	35533411	11433553	B		COEFFICIENT DES TRAVAUX
	H																	
	25533412	21433552																
	00000000	00000000																
	D	G																
	00000000	00000000																
	35533411	11433553																
	B																	
	<p>[Création, remont, adjonction]</p> <p>Fonctionnel, Thérapeutique, nécessaire à la profession</p>			MONTANTS DES SOINS														
				DATE DU DEVIS														
			DATE DE L'EXECUTION															

VISA ET CACHET DU PRATICIEN ATTESTANT LE DEVIS

VISA ET CACHET DU PRATICIEN ATTESTANT L'EXECUTION

Médecin Spécialiste
En Rhumatologie, Maladie de l'Os
Articulations et Rachis
Ancienne Résidente au CHU
Ibno Rochd

طبيبة اختصاصية
الروماتيزم - أمراض العظام
المفاصل و العمود الفقري
طبيبة مقيمة سابقا بالمركز الإستشفائي
الجامعي ابن رشد

Alloxia 90 mg
7 comprimés
P.P.V. : 133,00 DH
Distribué par MSD Maroc
AMM 432/16 DMP/21/NT0

3881

6 118001 160044

70042492/
120916-1

OW ASS2 LA

$$AR \subset O \times I A:$$

50

SV

3700

Dulustan

S.V.

DULASTAN®
Boîte de 20 comprimés

دولستان

Boîte de 20 comprimés

عامة من 20 قوصا

37.00

1577

EXP. 12/2023

PPV 99.00DH

99,00

... and long!

99,00

- Magazine

300

u. + B.



MB783 0724

LOT	PER
-----	-----

Prix	20 00
------	-------

99.00

79.50

- Vorgehen:

DERMATO LOT: 087721004
PER: 03/2024
PPC: 79.50 DH

PHARMACIE NASRI
Rachid NASRI
Che Communal
N°1 Casa
3 20 70

44750

171، شارع المقاومة إقامة الزهراء الطابق 2 شقة 16 (فوق متجر كارفور) الهاتف : 0522 311 779

171, Bd La Résistance Résidence Azzahraa 2^{ème} Etage Appt.16 (Au dessus du magasin Carrefour)

Tél : 0522 311 779 - INPE : 091200485 - ICE : 002069889000032

Docteur Khadija TAMRAOUI

Médecin Spécialiste

En Rhumatologie, Maladie de l'Os

Articulations et Rachis

Ancienne Résidente au CHU

Ibno Rochd

الدكتورة خديجة تمراوي

طبيبة اختصاصية

الروماتيزم - أمراض العظام

المفاصل و العمود الفقري

طبيبة مقيمة سابقا بالمركز الإستشفائي

الجامعي ابن رشد

Date : ... 16/02/2022 ...

M^r BAKRAS

OWACSLA

47,80

- Isome

20



PHARMACIE NASRI
DR. ROCHDI NASRI
Hôpital de la Communauté
Bordj - Casa
22 93 28 74

LOT	200954
EXP	04 2025
PPV	45 80

le matin (10)

18,00 - 22
- Isome

5 mg



LOT	211340	212071	1
EXP	05 2026	09 2026	
PPV	19,00	42,00	19 00

3 cp - 1/2 cp le matin (5)

3 cp le matin (5)

2 cp - 1/2 cp le matin (5)

2 cp le matin (10)

171, شارع المقاومة إقامة الزهراء الطابق 2 شقة 16 (فوق متجر كارفور) الهاتف : 0522 311 779

171, Bd La Résistance Résidence Azzahraa 2^{ème} Etage Apt.16 (Au dessus du magasin Carrefour)

Tél : 0522 311 779 - INPE : 091200485 - ICE : 002069889000032

- Myantalgie
30, x2

S.V

MYANTALGIC® 20 comprimés pelliculés
PPV 30DH00 EXP 06/2023
LOT 16066 3

- chon chon
188, -

S.V

CD060 0424
LOT PER
Prix 199.00

MYANTALGIC® 20 comprimés pelliculés
PPV 30DH00 EXP 06/2023
LOT 16066 3

SS, -

le petit degen

LOT 210584
EXP 12/2023
PPV 99.00DH

- eds 20 y

S.V

42,20
- culpeur il 3
42,20
- culpeur il 3
le p 2

S.V

en dehors des apes (2 mes)

484,00



PHARMACIE NASRI
Dr. Rachid NASRI
19, place O. Ben-El-Mechaieq
50000 Hassani-28
Tél 022 93 28 74

rou: 1 mes

Docteur Khadija TAMRAOUI

Médecin Spécialiste
En Rhumatologie, Maladie de l'Os
Articulations et Rachis
Ancienne Résidente au CHU
Ibno Rochd

الدكتورة خديجة تمراوي

طبيبة اختصاصية
الروماتيزم - أمراض العظام
المفاصل و العمود الفقري
طبيبة مقيمة سابقا بالمركز الإستشفائي
الجامعي ابن رشد

Date : 04/02/2022.....

M^r BAKKAS

OLASSILA

- RX de rachis cervical (FAP)

- RX de deux épaules en vue
neutre

Centre de Radiologie El Outha
Bd. Oum Rabii - Rue 50 N°2 m
Casablanca - 20220
☎ 0522 311 779 Fax 0522 33 14



171, شارع المقاومة إقامة الزهراء الطابق 2 شقة 16 (فوق متجر كارفور) الهاتف : 0522 311 779

171, Bd La Résistance Résidence Azzahraa 2^{ème} Etage Appt.16 (Au dessus du magasin Carrefour)

Tél : 0522 311 779 - INPE : 091200485 - ICE : 002069889000032

Docteur Khadija TAMRAOUI

Médecin Spécialiste

En Rhumatologie, Maladie de l'Os

Articulations et Rachis

Ancienne Résidente au CHU

Ibno Rochd

الدكتورة خديجة تمراوي

طبيبة اختصاصية

الروماتيزم - أمراض العظام

المفاصل و العمود الفقري

طبيبة مقيمة سابقا بالمركز الإستشفائي

الجامعي ابن رشد

Date : 01.10.21...20.22..

A - BAKKAS

OLASSILA



- RX du rachis dorso - Lombo - sacre (F+P)
- RX du bassin face prenant bien sup les sacro-iliaques @ cœco femorals avec focus profil de la queue pour la hanche gauche (suspension sacrothorax)
- RX des deux genoux en chaine (F+P) @ recherche de schuss

Centre de Radiologie El Oute
Bd. Oum Rabii - Rue 50 N° 2
Casablanca - 20220
Tel 0522 311 779 Fax 0522 93 44

171, شارع المقاومة إقامة الزهراء الطابق 2 شقة 16 (فوق متجر كارفور) الهاتف : 0522 311 779

171, Bd La Résistance Résidence Azzahraa 2^{ème} Etage Appt.16 (Au dessus du magasin Carrefour)

Tél : 0522 311 779 - INPE : 091200485 - ICE : 002069889000032

Docteur Khadija TAMRAOUI

Médecin Spécialiste
En Rhumatologie, Maladie de l'Os
Articulations et Rachis
Ancienne Résidente au CHU
Ibno Rochd

الدكتورة خديجة تمراوي

طبيبة اختصاصية
الروماتيزم - أمراض العظام
المفاصل و العمود الفقري
طبيبة مقيمة سابقا بالمركز الإستشفائي
الجامعي ابن رشد

Date : ... 14 / 02 / 2022 ...

M^r BAKKAS

OWASSILA

- collier maousse
- ceinture lasso lombaire
- adapté
- gymnastique

Solamed
49, Rue de l'Hôpital
Quartier des Tonnâux
Tél: 0522 22 88 22 / 0522 27 12 1
Fax: 0522 27 12 12



CENTRE DE RADIOLOGIE EL OULFA

Docteur Fatiha LASRI

Médecin Radiologue

Diplôme National de Spécialité.

Diplôme Inter-Universitaire spcialisé-Nancy II.

Ex médecin attaché des Hôpitaux de Londres & Amsterdam.

Docteur Bouchaib ELMDARI

Médecin Radiologue

Diplôme National de Spécialité.

Diplôme Inter-Universitaire spcialisé-Nancy II

Ex médecin attaché au CHU Ibn Rochd

Casablanca, le 07/02/2022

FACTURE N°01438/2022

NOM & PRENOM: BAKKAS OUASSILA

EXAMEN	MONTANT
RX. RACHIS DORSO-LOMBAIRE F/P RX. DES EPAULES FACE ROTATION NEUTRE RX. DES GENOUX EN SCHUSS RX. DES GENOUX F/P EN CHARGE RX. RACHIS CERVICAL F/P RX. HANCHE GAUCHE PROFIL DE LEQUESNE RX. BASSIN FACE	2100 DH
TOTAL	2100 DH

Arrêtée la présente facture à la somme de :DEUX MILLE CENT DH TTC

Centre de Radiologie EL Oulfa
Bd. Oum Rabii - Rue 50 N°2
Casablanca - 20220
Tél. 05 22 93 04 93 / 05 22 93 05 93 / 05 22 93 32 99 - Fax 05 22 93 56 31

Bd. Oued Oum Rabii - Rue 50, N°2- Oulfa - 20220 Casablanca
Tél. : 0522 93 04 93 / 05 22 93 05 93 / 05 22 93 32 99 - Fax 0522 93 563
Dhs - RC: SCP - TP: 37989156 - IF: 4049398 - ICE: 001581917000057
E-mail: radiologie-oulfa@gmail.com

CASA Le : 14/02/2022

Facture N° : FT1565/22

Mode Régl. : TPE

BAKKAS OUASSILA

TVA	Désignation	Qté.	Prix TTC	U.G	Remise	Mont. TTC
	14/02/2022 BL02342/2					
20	BANDELETTE CODE FREE B/50	1	120.00			120.00
20	GENOUILLERE BALEINEE A SANGLE	2	300.00			600.00
20	REDRESSE DORSO LOMBAIRE T XXL CASE	1	550.00			550.00

Solomed
 40, Rue des Hôpitaux
 Quartier des Hôpitaux
 Tél: 0522 22 88 22 / 0522 27 12 13
 Fax: 0522 27 12 13

HT 20 % : 1058.33
 TVA 20 % : 211.67

TOTAL HT : 1058.33
 T.V.A : 211.67

TOTAL TTC: 1 270.00

Arrêtée la présente facture à la somme de : MILLE DEUX CENT SOIXANTE DIX DIRHAMS ET ZERO CENTIMES ./.

Docteur Fatiha LASRI
Médecin Radiologue

- Diplôme National de Spécialité
- Diplôme Inter-Universitaire de Spécialité - Nancy II
- Ex Médecin attaché des Hôpitaux de Londres & Amsterdam

Dr Bouchaïb EL MDARI
Médecin Radiologue

- Diplôme National de Spécialité
- Diplôme Inter-Universitaire de Spécialité - Nancy II
- Ex-Médecin attaché au CHU Ibn Rochd

- Scanner Spirale Corps Entier
- Dentascanner - Panoramique Dentaire
- Echographie Générale

- Echographie-Doppler Couleur
- Echographie Ostéo Articulaire
- Radiologie Numérisée

- Ostéodensitométrie
- Mammographie Numérisée
- Radiographie Rachis Entier
- Radio - Photo

Casablanca , le 07/02/2022

PATIENT : **BAKKAS OUASSILA**
MEDECIN TRAITANT : **DR. TAMRAOUI Khadija**
EXAMEN(S) REALISE(S) :

RX.RACHIS CERVICAL F/P :

- Déminéralisation osseuse avancée.
- Perte de la lordose cervicale.
- Becs ostéophytiques multiétagés.
- Pincement discal C5-C6.
- Uncarthrose C5-C6 rétrécissant les foramens correspondants.
- Parties molles normales.

Conclusion :

- Déminéralisation osseuse avancée.
- Trouble de la statique.
- Arthrose étagée avec discarthrose C5-C6.
- Uncarthrose C5-C6 rétrécissant les foramens.

RX. DES EPAULES FACE ROTATION NEUTRE :

- Déminéralisation osseuse avancée.
- **À gauche :** Aspect convexe et irrégulier de l'acromion à gauche.
- Pincement modéré de l'interligne gléno-huméral.
- **À droite :** interligne glénohuméral d'aspect normal.
- Parties molles normales des deux côtés.

Conclusion :

- Déminéralisation osseuse avancée.
- Aspect convexe et irrégulier de l'acromion à gauche.
- Omarthrose gauche débutante.

RX. RACHIS DORSO-LOMBAIRE F/P :

- Déminéralisation osseuse avancée.
- Scoliose dorsale droite et lombaire gauche.
- Légère perte de la cyphose dorsale et hyperlordose lombaire.
- Becs ostéophytiques multiétagés.
- Pincement discaux modérés étagés.
- Articulations sacro-iliaques d'aspect normal.
- Parties molles normales.

Conclusion :

- Déminéralisation osseuse avancée.
- Trouble de la statique.
- Arthrose et discarthrose modérées multiétagées.

Docteur LASRI Fatiha
Médecin Radiologue

Confraternellement

DR. LASRI FATIHA

Page 1/2

Docteur Fatiha LASRI
Médecin Radiologue

- Diplôme National de Spécialité
- Diplôme Inter-Universitaire de Spécialité - Nancy II
- Ex Médecin attaché des Hôpitaux de Londres & Amsterdam

Dr Bouchaïb EL MDARI
Médecin Radiologue

- Diplôme National de Spécialité
- Diplôme Inter-Universitaire de Spécialité - Nancy II
- Ex-Médecin attaché au CHU Ibn Rochd

- Scanner Spirale Corps Entier
- Dentascanner - Panoramique Dentaire
- Echographie Générale

- Echographie-Doppler Couleur
- Echographie Ostéo Articulaire
- Radiologie Numérisée

- Ostéodensitométrie
- Mammographie Numérisée
- Radiographie Rachis Entier
- Radio - Photo

Casablanca , le 07/02/2022

PATIENT : **BAKKAS OUASSILA**
MEDECIN TRAITANT : **DR. TAMRAOUI Khadija**
EXAMEN(S) REALISE(S) :

RX.BASSIN FACE + HANCHE GAUCHE PROFIL DE LEQUESNE :

- Déminéralisation osseuse modérée.
- Aspect dense des toits des cotyles ostéophytes.
- Pincement postéro-inférieur de l'interligne coxofémoral à gauche.
- Aspect dense des berges iliaques et sacrées des articulations sacro-iliaques sans atteinte de l'interligne.
- Parties molles normales.

Conclusion :

- Déminéralisation osseuse modérée.
- Coxarthrose gauche modérée.
- Remaniements d'allure arthrosique des articulations sacro-iliaques.

RX.DES GENOUX F/P EN CHARGE EN SCHUSS :

- Déminéralisation osseuse avancée.
- Ostéophytes fémorotibiaux et patellaires.
- Aspect dense des plateaux tibiaux.
- Pincement modéré des compartiments internes des articulations fémorotibiales prédominant au niveau des compartiments internes.
- Parties molles normales.

Conclusion :

- Déminéralisation osseuse avancée.
- Gonarthrose bilatérale modérée prédominant à gauche.

I.S

Page 2/2
Confraternellement
DR. LASRI FATIHA
Docteur LASRI Fatiha
Médecin Radiologue
Centre de Radiologie El Oulfa
Bd. Oum Rabii - Rue 50 N° 2
Casablanca - 20220
Tél 05 22 93 04 93 Fax 05 22 93 56 37