

RECOMMANDATIONS IMPORTANTES A LIRE POUR OBTENIR LES REMBOURSEMENTS ET EVITER LES REJETS

Conditions générales :

Le cadre réservé à l'adhérent doit être dûment renseigné.

Le cadre réservé au médecin doit être renseigné par le praticien lui-même notamment la nature de la maladie.

La validité de la feuille de soins est limitée à 3 mois à compter de la première consultation.

L'entente préalable est exigée pour toute hospitalisation médicale, chirurgicale, soins dentaires spéciaux, extractions multiples, parodontie orthodontie, prothèses dentaires, prothèses auditives ou orthopédiques ainsi que pour tous les actes effectués en série.

En cas d'accident, une déclaration précisant les causes et circonstances de l'accident est à joindre à la feuille de soins.

Pharmacie :

Les vignettes des médicaments doivent être obligatoirement jointes aux ordonnances.

Pour les médicaments sans vignettes une facture de la pharmacie doit être jointe.

Biologie et Biologie :

La facture ainsi qu'une copie des résultats des analyses ou du compte rendu (sous pli confidentiel) doivent être jointes à l'ordonnance médicale pour toute demande de remboursement.

Un pli confidentiel du médecin prescripteur des analyses ou radios peut être demandé par le médecin conseil de la mutuelle.

Optique :

L'ordonnance du médecin prescripteur et la facture de l'opticien sont à joindre à la feuille de soins.

Rééducation :

L'entente préalable renseignée par le médecin prescripteur est exigée avant le début des séances de rééducations.

Pour le remboursement, la facture et le calendrier des séances effectuées sont à joindre à la feuille de soins.

Dentaire :

En cas de prothèses ou de traitement canalaires, l'accord préalable renseigné sur la feuille de soins est obligatoire avant le début de traitement.

La facture doit être jointe à la feuille de soins pour toute demande de remboursement.

La radio-après soins est obligatoire en cas de prothèses ou de traitement canalaires.

Maladie et Affection Longue Durée ALD et ALC :

La déclaration de maladie chronique doit être renseignée par le médecin prescripteur et renouvelée tous les 6 mois.

Adresses Mails utiles

Réclamation : contact@mupras.com
Prise en charge : pec@mupras.com
Adhésion et changement de statut : adhesion@mupras.com

MUPRAS garantit le respect de la loi n° 09-08 relative à la protection des personnes physiques à l'égard du traitement des données à caractère personnel.

MUPRAS : Centre Allal Ben Abdellah - 6ème Etage Angle Rue Mohamed Fakir et Rue Allal Ben Abdellah - Quartier de l'Horloge
Casablanca 20000 - Tél. : 05 22 20 45 45 (LG) - Fax : 05 22 22 78 18 - www.mupras.com



Déclaration de Maladie

N° M21- 061397

☒ Maladie

☐ Dentaire

☐ Optique

☐ Autres

Cadre réservé à l'adhérent (e)

Matricule : 3410 Société : R. A. M

☐ Actif ☒ Pensionné(e) ☐ Autre :

Nom & Prénom : ZOUI M. HAMB

Date de naissance : 03/02/1960

Adresse : 24 rue de Tabors Oasis

Tél. : 0661181840

Total des frais engagés : 4089,00 Dhs

Cadre réservé au Médecin

Cachet du médecin :

Date de consultation : 24/03/2022

Nom et prénom du malade : BOUAMACHA Agé :

Lien de parenté : ☐ Lui-même ☐ Conjoint ☒ Enfant

Nature de la maladie : Nécroplexie Sin

En cas d'accident préciser les causes et circonstances :

Dans le cas où la maladie aurait un caractère confidentiel, communiquer les renseignements sous pli confidentiel à l'attention du médecin conseil de la Mutuelle.

J'atteste sur l'honneur l'exactitude des renseignements portés sur la présente déclaration. Je déclare avoir pris connaissance de la clause relative à la protection des données personnelles.

Fait à : Casablanca Le : 24/03/2022

Signature de l'adhérent(e) :

RELEVÉ DES FRAIS ET HONORAIRES

Dates des Actes	Natures des Actes	Nombre et Coefficient	Montant détaillé des Honoraires	Cachet et signature du médecin attestant le Paiement des Actes
24/03/22			6	

DR AIT EL HAJ MEYYEN
Chirurgien Dentiste
256 - Bd. Ghandi - 1ère Etage - 7
Offices : 0522 23 01 13

EXECUTION DES ORDONNANCES

Cachet du Pharmacien ou du Fournisseur Date Montant de la Facture

24/03/22 609,00 DH

ANALYSES - RADIOGRAPHIES

Cachet et signature du Laboratoire et du Radiologue Date Désignation des Coefficients Montant des Honoraires

24/03/22 360 3600 DH

AUXILIAIRES MEDICAUX

Cachet et signature du Praticien Date des Soins Nombre Montant détaillé des Honoraires

AM PC IM IV

RELEVÉ DES FRAIS ET HONORAIRES

Le praticien est prié de préciser la dent traitée, l'acte pratiqué en indiquant la nature des soins.

Important :

Veuillez joindre les radiographies en cas de prothèses ou de traitement canaux, ainsi que le bilan de

SOINS DENTAIRES

Dents Traitées Nature des Soins Coefficient

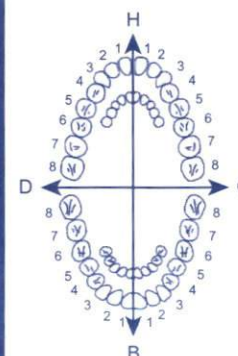

COEFFICIENT DES TRAVAUX

MONTANTS DES SOINS

DEBUT D'EXECUTION

FIN D'EXECUTION

O.D.F PROTHESES DENTAIRES

DETERMINATION DU COEFFICIENT MASTICATOIRE

H
25533412 21433552
00000000 00000000
D G
00000000 00000000
35533411 11433553
B

COEFFICIENT DES TRAVAUX

MONTANTS DES SOINS

DATE DU DEVIS

DATE DE L'EXECUTION

(Création, remont, adjonction)
Fonctionnel, Thérapeutique, nécessaire à la profession

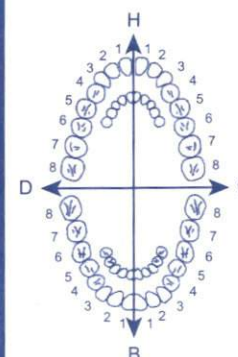

VISA ET CACHET DU PRATICIEN ATTESTANT LE DEVIS

VISA ET CACHET DU PRATICIEN ATTESTANT L'EXECUTION



Ghandi Oncology

Oncologie médicale - Radiothérapie

Docteur AIT EL HAJ Meryem

الدكتورة أيت الحاج مريم

Oncologue Médical

Traitement et prise en charge des cancers - Dépistage - Prévention - Radiothérapie conformationnelle 3D - Radiothérapie par modulation d'intensité IMRT - Radiothérapie stéréotaxique - Radiochirurgie - Curiethérapie - Oncologie médicale - Chimiothérapie - Hormonothérapie - Thérapie ciblée - Immunothérapie - Traitement de la douleur - Soins palliatifs

24/03/2022

M. Braam Achou

RC: ceinture
cervicale

IR N mammaire

Echo mammographie

RADIOLOGIE Abou Madi
27, Rue Ilyas Abou Madi
Appt N° 3 Gauthier - Casablanca
Tél: 0522 20 34 57 / 0522 20 34 58
Fax: 0522 47 40 09

RADIOLOGIE Abou Madi
27, Rue Ilyas Abou Madi
Appt N° 3 Gauthier - Casablanca
Tél: 0522 20 34 57 / 0522 20 34 58
Fax: 0522 47 40 09

Dr. AIT EL HAJ Meryem
Ghandi Oncology
Oncologue Médical
236, Bd. Ghandi, 2ème étage
Casablanca - Maroc



236, Bd. Ghandi, Imm Ghandi Offices,
2ème étage N°7, Casablanca
(Au dessus de la Visite Technique Ghandi)



ghandioncology@gmail.com



05 22 23 01 13
06 62 51 02 51



CASABLANCA

24/03/2022

DR. AKIKI Mustapha

Spécialiste en Radiologie
Lauréat de la Faculté de
Médecine de Nancy
Ex. Enseignant à la Faculté de
Médecine

DR. BERRADA M. AZ El-Arab

Spécialiste en Radiologie
Ex Enseignant à la Faculté de
Médecine

Dr. BENKIRANE Hakima

Spécialiste en Radiologie
Lauréate de la Faculté de
Médecine de Nancy.
Ex attachée au CHU Ibnou Rochd

Dr. HANAFI Imad

Spécialiste en Radiologie
de la Faculté de
de médecine de bruxelles

BORAAN AICHA GPZm So

CLARISCAN[®] 0,5 mmol/ml
SOLUTION INJECTABLE 1x20ml

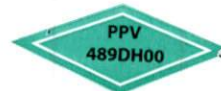

CLARISCAN 0,5 mmol / ml flacon 20 ml

489,00DH

PHARMACIE DERB EL KHEIR
Docteur Adil ABOUMADI
Rue 23-N° 83
Casablanca
Tél: 0522 20 34 57 / 0522 20 34 58

RADIOLOGIE ABOUMADI
27, Rue Ilyia Abou Madi
Apprt N° 3 Gauthier - Casablanca
Tél: 0522 20 34 57 / 0522 20 34 58

- IRM Haut champ (1 Tesla)
- Scanner Spirale Multi-barettes
- Radiologie Générale Numérique
- Mammographie Numérique
- Echographie-Doppler Couleur
- Echo-Doppler 3D, 4D
- Panoramique Dentaire Numérique
- Denta-scanner
- Téléradiologie 4 mètres Numérique
- Ostéo-densitométrie Biphotonique
- Radiologie Interventionnelle

27, Rue Ilyia Abou Madi - Quartier Gauthier
Casablanca 20000 MAROC
Tél : 05 22 50 34 57 / 58 / 06 61 43 74 28 / 06 69 77 65 14
Fax : 05 22 47 20 09 - Email : contact@c-radiologie.ma
Patente : 35509523 - I.F : 01086163 - CNSS : 2623884



Casablanca le 24/03/2022

Dr. Mustapha AKIKI

Spécialiste en Radiologie
Lauréat de la Faculté de
Médecine de Nancy
Ex Enseignant à la Faculté de
Médecine

Dr. M. AZ El-Arab BERRADA

Spécialiste en Radiologie
Ex Enseignant à la Faculté de
Médecine

**Dr. Hakima BENKIRANE
Ep. Benjelloun**

Spécialiste en Radiologie
Lauréate de la Faculté de
Médecine de Nancy
Ex attachée au CHU Ibnou Rochd
Diplômée de Paris
en Imagerie de la femme

Dr. Imad HANAFI

Spécialiste en Radiologie
Lauréat de la Faculté
de Médecine de Bruxelles
Ex. Praticien hospitalier
des hôpitaux de Paris
Radiologie Conventionnelle
et Interventionnelle

PATIENT : BORAAM AICHA EP ZOUIFI
MEDECIN TRAITANT : DR. AIT EL HAJ MERYEM
EXAMEN(S) REALISE(S) : ECHOGRAPHIE MAMMAIRE

Sein droit :

Aspect stable du nodule à cheval des quadrants externes par rapport aux examens antérieurs, ovale bien limité, d'échostructure hypoéchogène homogène, sans atténuation postérieure des échos, mesurant 10 x 6,5 mm.

Absence d'autres nodules tissulaires ou kystiques notables.

Absence d'adénopathie axillaire.

Sein gauche :

Absence de nodule tissulaire ou kystique notable.

Absence d'adénopathie axillaire.

Au total :

Sein droit : Aspect stable du nodule retrouvé sur les examens antérieurs. ACR :

Sein gauche sans anomalie. ACR1.

ACR1 : Mammographie normale.

- . IRM Haut champ
- . Scanner Spirale Multi-barettes
- . Imagerie Cardio-Vasculaire
- . Radiologie Générale Numérique
- . Mammographie/Tomosynthèse
- . Echographie-Doppler Couleur
- . Echo-Doppler 3D, 4D
- . Echographie Morphologique
- . Cone Beam
- . Panoramique Dentaire Numérique
- . Denta-scanner
- . Téléradiologie 4 mètres Numérique
- . Ostéo-densitométrie Biphotonique
- . Radiologie Interventionnelle

Contrat radiologie Abou Madi
RADIOLOGIE Abou Madi
DR HANAFI I.
INPE : 091202275



Nom & prénom : BORAAM AICHA EP ZOUFFI

FACTURE N° : 22/006203

Date : 24/03/2022

<u>Examen</u>	<u>Montant</u>
I.R.M MAMMAIRE	3 000,00
ECHOGRAPHIE MAMMAIRE	600,00
	<u>Total Montant</u>
	3 600,00

RADIOLOGIE ABOUMADI
27, Rue Ilya Abou Madi
App't N° 3 Gautier - Casablanca
Tél: 0522 20 34 57 / 0522 20 34 58
Fax: 0522 47 40 09

Arrêtée la présente Facture à la somme de:
TROIS MILLE SIX CENT DIRHAMS

REGLEMENT : TPE Le 24/03/2022

Relevé d'identité bancaire
Banque Centrale Populaire
Agence Massira
88, bd massira el khadra Casablanca
Compte n°: 190 780 21211 9307191 000 7 73



Casablanca le 24/03/2022

Dr. Mustapha AKIKI

Spécialiste en Radiologie
Lauréat de la Faculté de
Médecine de Nancy
Ex Enseignant à la Faculté de
Médecine

Dr. M. AZ El-Arab BERRADA

Spécialiste en Radiologie
Ex Enseignant à la Faculté de
Médecine

**Dr. Hakima BENKIRANE
Ep. Benjelloun**

Spécialiste en Radiologie
Lauréate de la Faculté de
Médecine de Nancy
Ex attachée au CHU Ibnou Rochd
Diplômée de Paris
en Imagerie de la femme

Dr. Imad HANAFI

Spécialiste en Radiologie
Lauréat de la Faculté
de Médecine de Bruxelles
Ex. Praticien hospitalier
des hôpitaux de Paris
Radiologie Conventionnelle
et Interventionnelle

PATIENT : BORAAM AICHA EP ZOUI
MEDECIN TRAITANT : DR. AIT EL HAJ MERYEM
EXAMEN(S) REALISE(S) : IRM / ECHOGRAPHIE MAMMAIRE
A

TECHNIQUE :

T1-T2 axial sans injection.
T2 STIR axiales.
T1 avec injection (en séquences dynamiques étalées sur 10 mn.
Post-traitement des images avec soustraction et calcul des
différentes courbes de prise de contraste.
T1 fat sat sagittal avec injection

RESULTATS :

On retrouve le nodule du sein droit stable mesuré à 8 mm sans
rehaussement après injection.
Absence de toute masse suspecte ou de rehaussement pathologique.
Mamelon en place non rétracté.
Pas d'épaississement cutané.
Respect du muscle pectoral.
Pas d'adénopathie axillaire.
Respect de la paroi thoracique gauche.

Conclusion :

Contrôle satisfaisant sans lésion suspecte évidente notamment
après injection.

- IRM Haut champ
- Scanner Spirale Multi-barettes
- Imagerie Cardio-Vasculaire
- Radiologie Générale Numérique
- Mammographie/Tomosynthèse
- Echographie-Doppler Couleur
- Echo-Doppler 3D, 4D
- Echographie Morphologique
- Cone Beam
- Panoramique Dentaire Numérique
- Denta-scanner
- Téléradiologie 4 mètres Numérique
- Ostéo-densitométrie Biphotonique
- Radiologie Interventionnelle

Contratuellement
DR HANAFI I.
INPE : 091202275