

RECOMMANDATIONS IMPORTANTES A LIRE POUR ACTIVER LES REMBOURSEMENTS ET EVITER LES REJETS

Conditions générales :

- Le cadre réservé à l'adhérent doit être dûment renseigné.
- Le cadre réservé au médecin doit être renseigné par le praticien lui-même notamment la nature de la maladie.
- La validité de la feuille de soins est limitée à 3 mois à compter de la première consultation.
- L'entente préalable est exigée pour toute hospitalisation médicale, chirurgicale, soins dentaires spéciaux, extractions multiples, parodontie orthodontie, prothèses dentaires, prothèses auditives ou orthopédiques ainsi que pour tous les actes effectués en série.
- En cas d'accident, une déclaration précisant les causes et circonstances de l'accident est à joindre à la feuille de soins.

Pharmacie :

- Les vignettes des médicaments doivent être obligatoirement jointes aux ordonnances.
- Pour les médicaments sans vignettes une facture de la pharmacie doit être jointe.

Radiologie et Biologie :

- La facture ainsi qu'une copie des résultats des analyses ou du compte rendu (sous pli confidentiel) doivent être jointes à l'ordonnance médicale pour toute demande de remboursement.
- Un pli confidentiel du médecin prescripteur des analyses ou radios peut être demandé par le médecin conseil de la mutuelle.

Optique :

- L'ordonnance du médecin prescripteur et la facture de l'opticien sont à joindre à la feuille de soins.

Rééducation :

- L'entente préalable renseignée par le médecin prescripteur est exigée avant le début des séances de rééducations.
- Pour le remboursement, la facture et le calendrier des séances effectuées sont à joindre à la feuille de soins.

Dentaire :

- En cas de prothèses ou de traitement canalaires, l'accord préalable renseigné sur la feuille de soins est obligatoire avant le début de traitement.
- La facture doit être jointe à la feuille de soins pour toute demande de remboursement.
- La radio-après soins est obligatoire, en cas de prothèses ou de traitement canalaires.

Maladie et Affection Longue Durée ALD et ALC :

- La déclaration de maladie chronique doit être renseignée par le médecin prescripteur et renouvelée tous les 6 mois.

Adresses Mails utiles

- | | |
|------------------------------------|-----------------------|
| 0 Réclamation | : contact@mupras.com |
| 0 Prise en charge | : pec@mupras.com |
| 0 Adhésion et changement de statut | : adhesion@mupras.com |

La MUPRAS garantit le respect de la loi n° 09-08 relative à la protection des personnes physiques à l'égard du traitement des données à caractère personnel.

Maladie

Dentaire

Optique

Autres

Cadre réservé à l'adhérent (e)

Matricule : 6992

Société : RAM

Actif

Pensionné(e)

Autre :

Nom & Prénom : JISMANI AHMED

218759

Date de naissance : 25-01-1959

Adresse : RES EL FAJR

Tél. : 0675592651 Total des frais engagés : 2400.0H + 350.0H + 250.0H = 3000 Dhs

Cadre réservé au Médecin

Cachet du médecin :

Date de consultation : 30/05/22

Nom et prénom du malade : ATTIAOU BAHIJAH

Age : 1985

Lien de parenté : Lui-même

Conjoint

Enfant

Nature de la maladie :

En cas d'accident préciser les causes et circonstances :

Dans le cas où la maladie aurait un caractère confidentiel, communiquer les renseignements sous pli confidentiel à l'attention du médecin conseil de la Mutuelle.

J'atteste sur l'honneur l'exactitude des renseignements portés sur la présente déclaration. Je déclare avoir pris connaissance de la clause relative à la protection des données personnelles.

Fait à :

Le : 13/06/22

Signature de l'adhérent(e) : A.B



Dr.SEMMAR Abdemourhit

GASTRO - ENTEROLOGUE

Diplômé de la Faculté de Médecine de Paris
Ancien Médecin Spécialiste à la Polyclinique
CNSS Sidi Bernoussi

SPECIALISTE

Maladies de l'Appareil Digestif
(Estomac - Foie - Intestin)

PROCTOGIE

Hemorroïdes , Fissures , Fistule Anale
Endoscopie Digestives
Echographie Abdominale

الدكتور السمار عبد المغيث

خريج كلية الطب بباريس

طبيب اختصاصي سابق بمصحة
الضمان الاجتماعي سيدى البرنوصي

اختصاصي

في أمراض الجهاز الهضمي
(المعدة - الأمعاء - الكبد)

أمراض المخرج و جراحة البواسير
الكشف بالصدى

Casablanca , le : 20 - 05 - 22 الدار البيضاء, في :

M. ATMOURI BATHJA

988
- 2 Neb forte 160 x 2
- P 14 X 8h

126,30 Augment 18h X 8

113,8 Freogr 1 CV a 24

Ranitidine 2

PHARMACIE GIAFRANE

Dr. HRIOUA LAILA

Rue 2 N° 116 Bloc (C)

Quartier Al Qods Sidi Bernoussi
Casablanca

Dr. SEMMAR ABDEMOURHIT

Spécialiste de l'appareil digestif

Rés. Yassine N° 2, Angle Bd. Mbarek Ben Boubker Hammadi et Rue H - Sidi Bernoussi

Pharmacie GHOFRAN

Dr. HRIOUA LAILA

Rue 2 N° 116 Bloc (C)

Quartier Al Qods Sidi Bernoussi

Casablanca

حي مبارك الفاسي ماسين رقم 2 - زاوية شارع مبارك بن بوبكر حمادي و زقة H سيدى البرنوصي ، أمام صيدلية يافا - الدار البيضاء
Quartier Moubaraka Rés . Yassine N° 2 , Angle Bd . Mbarek Ben Boubker Hammadi et Rue H - Sidi Bernoussi
الهاتف: 05 22 76 78 25
en Face de la pharmacie YAFA - Casablanca - Tél : 05 22 76 78 25

7022
Carbone
1 + M'

532,50

PHARMACIE GHOFRAINE
Dr. HRIQUA LAILA
Rue 2 N° 116 Bloc (C)
Quartier Al wods Sidi Bernoussi
Casablanca

Dr. SEMIMAKI ~~au bureau~~
Spécialiste de l'appareil Digestif
Rés. Yassine N° 2 Hay Moubaraka
Bermoulli Tél. 02 27 76 78 25



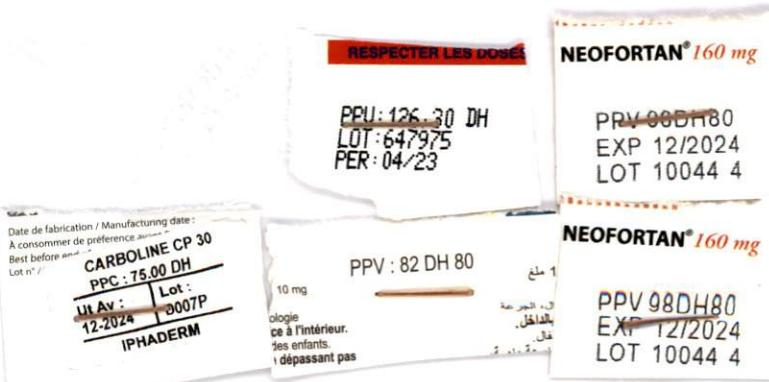

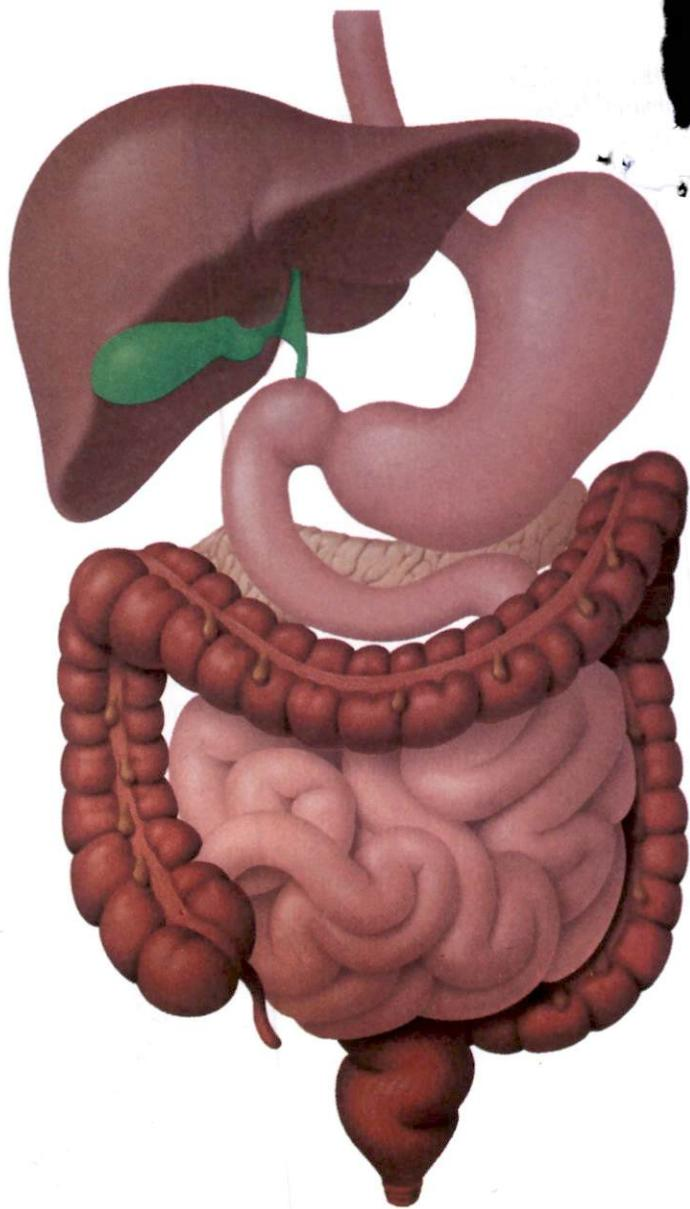

Dr. SEMMAM D'ELMOURHIT
Spécialiste de l'appareil Digestif
Rés. Yassine N° 2, Hay Moubarka
Bernoussi Tél: 05 22 76 78 25

30 - 05 - 22

H¹. ATT¹ ou BANJA

- facture honoraire
- glycémie AOD = 350,-
- Dix cent cinquante DH



M U P R A S

N° Admission : 22005689

N° Facture : 22005534 Date facturati 31/05/2022

Nom et prénom du patient : Mme ATTIOUI BAHIJA

PRESTATIONS	Nombre	Prix unitaire	Montant
BILI-IRM	1.00	2 400.00	2 400.00
		Sous-Total	2 400.00 DH

arrêtée la présente facture à la somme de :

Deux mille quatre cents dirhams

Total : 2 400.00DH

Adhérent :	Part organisme :	0.00 DH
Mle :	Part patient :	2400.00 DH
PC N° :		



Dr. SEMMAR Abdemourhit

GASTRO - ENTEROLOGUE

Diplômé de la Faculté de Médecine de Paris
 Ancien Médecin Spécialiste à la Polyclinique
 CNSS Sidi Bernoussi

SPECIALISTE

Maladies de l'Appareil Digestif
 (Estomac - Foie - Intestin)

PROCTOLOGIE

Hemorroïdes, Fissures, Fistule Anale
 Endoscopie Digestives
 Echographie Abdominale

الدكتور السمار عبد المغيث

خريج كلية الطب بباريس

طبيب اختصاصي سابق بمصحة
 الضمان الاجتماعي سيدى البرنوصي

اختصاصي

في أمراض الجهاز الهضمي
 (المعدة - الأمعاء - الكبد)

أمراض المخرج وجراحة البواسير
 الكشف بالصدى

Casablanca, le :

30-05-22

الدار البيضاء، في:

M. ATT' Oui BAMITA

Bil PRM
 Cmihli Hist Vesiculere }

Dr. SEMMAR ABDELMOURHIT
 Spécialiste de l'Appareil Digestif
 Rés. Yassine N°2, Hay Moubaraka
 Boul. Mbarek Ben Boubker Hammadi et Rue H - Sidi Bernoussi,
 en Face de la Pharmacie YAFA - Casablanca - Tél.: 05 22 76 78 25

حي مبارك إقامة ياسين رقم 2 - زاوية شارع مبارك بن بوبكر حمادي وزنقة H سيدى البرنوصي، أمام صيدلية يafa - الدار البيضاء
 Quartier Moubaraka Rés. Yassine N°2, Angle Bd. Mbarek Ben Boubker Hammadi et Rue H - Sidi Bernoussi,
 en Face de la Pharmacie YAFA - Casablanca - Tél.: 05 22 76 78 25

Casablanca, le 31 Mai 2022

DR. SEMMAR ABDEMOURHIT

MME. ATTIOUI BAHIJA

COMPTE RENDU

BILI IRM

Technique :

- Séquences axiales en T1 IPOP.
- Séquences axiales en T2 TE long et TE court.
- Séquences coronales T2.
- Séquences axiales à diffusion B0, B200 et B600 et B1000.

Résultat :

- Le foie est de taille normale, de contours réguliers, de signal homogène sans lésion focale décelable.
- Absence de dilatation des VBIH
- La VB est distendue mesurant 41 mm de grand diamètre transversal, à parois épaissies et feuillettées par endroits mesurant 7,2 mm de grande épaisseur, siège de quelque micro-calculs fundiques, réalisant un aspect de Sludge.
- Le canal cystique mesure 4,2 mm de grand diamètre, sans calcul endoluminal nettement individualisable.
- La voie biliaire principale est non dilatée, alithiasique, libre, mesurant 4,7 mm de grand diamètre.
- Le TP et les veines sus-hépatiques sont de calibre normal, perméables.
- Absence d'anomalie morphologique ou de signal notable au niveau de la rate, du pancréas, les reins et les surrénales.
- Pas d'adénopathie profonde.
- Pas d'épanchement péritonéal notable à l'étage sus-méso-colique.

Au total :

- Aspect IRM pouvant concorder avec une hydrocholécystite microlithiasique, toutefois à confronter au bilan biologique.
- Absence de dilatation des voies biliaires intra et extra hépatiques.

DR. L. EL OUARDIGHI

Dr SEMMAR Abdelmourhit

GASTRO – ENTEROLOGIE

Diplômé de la faculté de Médecine de Paris
Ancien Médecin Spécialiste à la Polyclinique
CNSS Sidi Bernoussi

الدكتور السمار عبد المغيث

خريج كلية الطب بباريس

اختصاصي سابق بمصحة الضمان الاجتماعي

سيدي البرنوسي

اختصاصي

في أمراض الجهاز الهضمي
(المعدة-الأمعاء-الكبد)

SPECIALISTE

Maladie de l'Appareil Digestif
(Estomac – Foie – Intestin)

PROCTOLOGIE

Hémorroïdes, Fissures, Fistule Anale

Endoscopie Digestive

Echographie Abdominale

أمراض المخرج وجراحة البواسير
الكشف بالصدى

ECHORAPHIE ABDOMINALE

DATE : 05 - 05 - 22



Nom : ATTIOUI

Prénom : BAHIJA

Foie homogène de taille normale et de contours réguliers,

La vésicule biliaire est de taille normale et micro-lithiasique. La paroi est fine.

La VBP et la VP sont normaux.

Les deux reins présentent une bonne différenciation cortico- Sinusale.

Le pancréas est normal.

La rate est normale.

Pas d'épanchement intra péritonéal.

Météorisme colique important.

A compléter par BILI IRM.

Dr. SEMMAR ABDELMOURHIT
Spécialiste de l'appareil Digestif
Rés. Yassine N° 2, Hay Moubarak
Bernoussi - Tél 05 22 76 78 25



Hay Moubarak Résidence Yassine 2 1^{er} étage N° 3 Sidi Bernoussi

Tel : 022 76 78 25

Dr. A. SEMMAR
GASTRO-ENTEROLOGUE

IDIATTIOUI
[BAHJA]

YJ : 11 30-MAY-22
12:21:25

22/24Hz
13Hz

17/24Hz
13Hz



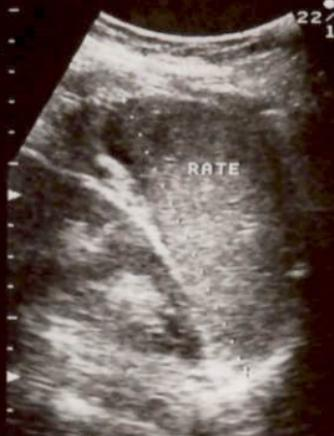

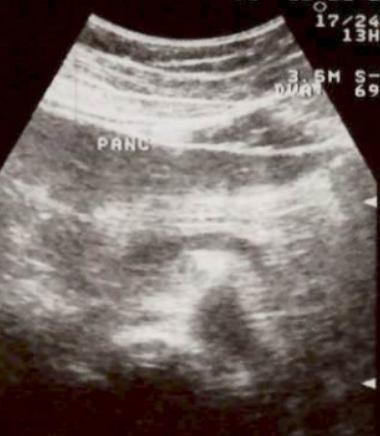

MEASUREMENT R17 G40 C4 +DIST
B-1 1 Data 2 3 4 5 6 cm
DIST. Area Angle Next
Clear Trace Ellipse Page

Dr. A. SEMMAR
GASTRO-ENTEROLOGUE

IDIATTIOUI
[BAHJA]

YJ : 11 30-MAY-22
12:19:04

23/24Hz
13Hz

1.5M S-H
DURI 69%



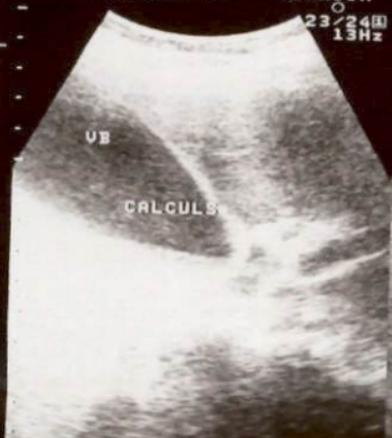

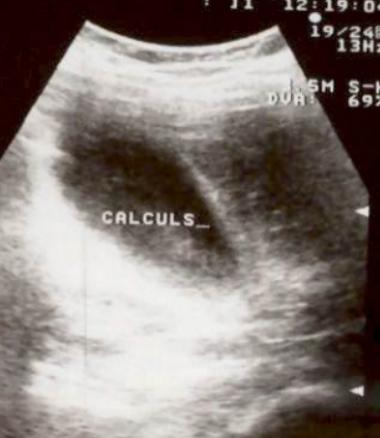

R17 G40 C4

R17 G40 C4

1:Abdomen

