

RECOMMANDATIONS IMPORTANTES A LIRE POUR ACTIVER LES REMBOURSEMENTS ET EVITER LES REJETS

Conditions générales :

- Le cadre réservé à l'adhérent doit être dûment renseigné.
- Le cadre réservé au médecin doit être renseigné par le praticien lui-même notamment la nature de la maladie.
- La validité de la feuille de soins est limitée à 3 mois à compter de la première consultation.
- L'entente préalable est exigée pour toute hospitalisation médicale, chirurgicale, soins dentaires spéciaux, extractions multiples, parodontie orthodontie, prothèses dentaires, prothèses auditives ou orthopédiques ainsi que pour tous les actes effectués en série.
- En cas d'accident, une déclaration précisant les causes et circonstances de l'accident est à joindre à la feuille de soins.

Pharmacie :

- Les vignettes des médicaments doivent être obligatoirement jointes aux ordonnances.
- Pour les médicaments sans vignettes une facture de la pharmacie doit être jointe.

Radiologie et Biologie :

- La facture ainsi qu'une copie des résultats des analyses ou du compte rendu (sous pli confidentiel) doivent être jointes à l'ordonnance médicale pour toute demande de remboursement.
- Un pli confidentiel du médecin prescripteur des analyses ou radios peut être demandé par le médecin conseil de la mutuelle.

Optique :

- L'ordonnance du médecin prescripteur et la facture de l'opticien sont à joindre à la feuille de soins.

Rééducation :

- L'entente préalable renseignée par le médecin prescripteur est exigée avant le début des séances de rééducations.
- Pour le remboursement, la facture et le calendrier des séances effectuées sont à joindre à la feuille de soins.

Dentaire :

- En cas de prothèses ou de traitement canalaire, l'accord préalable renseigné sur la feuille de soins est obligatoire avant le début de traitement.
- La facture doit être jointe à la feuille de soins pour toute demande de remboursement.
- La radio-après soins est obligatoire en cas de prothèses ou de traitement canalaire.

Maladie et Affection Longue Durée ALD et ALC :

- La déclaration de maladie chronique doit être renseignée par le médecin prescripteur et renouvelée tous les 6 mois.

Adresses Mails utiles

- Reclamation : contact@mupras.com
- Prise en charge : pec@mupras.com
- Adhésion et changement de statut : adhesion@mupras.com

La MUPRAS garantit le respect de la loi n° 09-08 relative à la protection des personnes physiques à l'égard du traitement des données à caractère personnel.

Maladie

Dentaire

Optique

Autres

Cadre réservé à l'adhérent (e)

Matricule : 28814 Société :

Actif Pensionné(e) Autre :

Nom & Prénom : DRISSI KATTOUNI ZAHIDA

Date de naissance : 05/07/1996

Adresse : 52, RUE TERMI, MAARIF CASA

Tél. : 06 56 00 63 52 Total des frais engagés : 819,92 Dhs

Cadre réservé au Médecin

Cachet du médecin :

Date de consultation : 27/02/2022

Nom et prénom du malade : DRISSI - KATTOUNI ZAHIDA Age : 1996

Lien de parenté : Lui-même Conjoint Enfant

Nature de la maladie :

En cas d'accident préciser les causes et circonstances :

Dans le cas où la maladie aurait un caractère confidentiel, communiquer les renseignements sous pli confidentiel à l'attention du médecin conseil de la Mutuelle.

J'atteste sur l'honneur l'exactitude des renseignements portés sur la présente déclaration. Je déclare avoir pris connaissance de la clause relative à la protection des données personnelles.

Le : 27/02/2022

à l'adhérent(e) :

CASA

La MUPRAS garantit le respect de la loi n° 09-08 relative à la protection des personnes physiques à l'égard du traitement des données à caractère personnel.

MUPRAS : Centre Allal Ben Abdellah - 6ème Etage Angle Rue Mohamed Fakir et Rue Allal Ben Abdellah - Quartier de l'Horloge Casablanca 20000 - Tél. : 05 22 20 45 45 (LG) - Fax : 05 22 22 78 18 - www.mupras.com

RELEVE DES FRAIS ET HONORAIRES

Dates des Actes	Natures des Actes	Nombre et Coefficient	Montant détaillé des Honoraires	Cachet et signature du Médecin attestant le Paiement des Actes
27/05/2022	Consultation	300		DOCTEUR RAFFIA BENZERKOUNI Spécialiste des Maladies du Foie, Tube Digestif et Pancréas - Proctologie Bâtiment Etage 1, N° 1, Bourgogne - Casablanca Téléphone : 0522 433 303 - 0564 29
	Echographie abdominale	100		

EXECUTION DES ORDONNANCES

Cachet du Pharmacien ou du Fournisseur	Date	Montant de la Facture
SOCIETE DES PHARMACIES TOULAMI KARIM Mansour Nekha Casablanca Fax : 05 22 23 40 33	28/08/97	M 9, 93

ANALYSES - RADIOGRAPHIES

AUXILIAIRES MEDICAUX

Cachet et signature du Praticien	Date des Soins	Nombre				Montant détaillé des Honoraires
		A M	P C	I M	I V	

RELEVE DES FRAIS ET HONORAIRES

Le praticien est prié de préciser la dent traitée, l'acte pratiqué en indiquant la nature des soins.

Important

Veuillez joindre les radiographies en cas de prothèses ou de traitement canalaires, ainsi que le bilan de l'ODF.

SOINS DENTAIRES	Dents Traitées	Nature des Soins	Coefficient													
				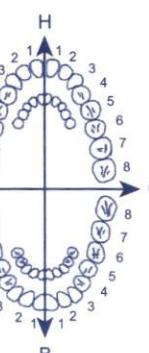 COEFFICIENT DES TRAVAUX <input type="text"/>												
				MONTANTS DES SOINS <input type="text"/>												
				DEBUT D'EXECUTION <input type="text"/>												
				FIN D'EXECUTION <input type="text"/>												
O.D.F PROTHESES DENTAIRES	DETERMINATION DU COEFFICIENT MASTICATOIRE															
	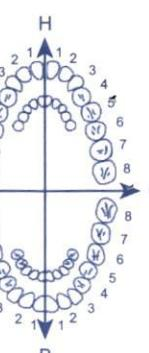 <table border="1" data-bbox="1575 898 1824 1061"> <tr> <td>H</td><td>25533412</td><td>21433552</td> </tr> <tr> <td>D</td><td>00000000</td><td>00000000</td> </tr> <tr> <td>B</td><td>00000000</td><td>11433553</td> </tr> <tr> <td>G</td><td>35533411</td><td></td> </tr> </table> <p>[Création, remont, adjonction] Fonctionnel, Thérapeutique, nécessaire à la profession</p>				H	25533412	21433552	D	00000000	00000000	B	00000000	11433553	G	35533411	
H	25533412	21433552														
D	00000000	00000000														
B	00000000	11433553														
G	35533411															
				COEFFICIENT DES TRAVAUX <input type="text"/>												
				MONTANTS DES SOINS <input type="text"/>												
				DATE DU DEVIS <input type="text"/>												
				DATE DE L'EXECUTION <input type="text"/>												

DOCTEUR

Spécialiste des Maladies du Foie,
Tube Digestif et Pancréas

BENCHEROUN



الدكتورة ربيعة بنشرoron

الخصائية في أمراض الكبد،
الجهاز الهضمي والبنكرياس

One Drim KAITOUNI

zoutiha



yogh

Nettoyez

2 gélules 3x1/2 x 3-4 fois



lait de coco

2x1/2 3x1/2 x 4 fois

mi 100 3x1/2 x 3



choufoud

2x1/2 2x1/2 MG 9

Casablanca, le

27/05/2022

DOCTEUR RABIA BENCHEROUN
الدكتورة ربيعة بنشرoronSpécialiste des Maladies du Foie,
Tube Digestif et Pancréas - Proctologie
554, Bd. Goulimima, Etage 1, N°1 - Bourgogne - Casablanca
bencheroungastro@gmail.com - 05 22 430 363 / 06 64 292 293

PHARMACIE DES PRÉLÉS
TOUHAMI KARIM
OUAZZANI
18, Rue Brahim Nekhai
El Mansour - Casablanca
Tél/Fax : 05 22 23 40 33



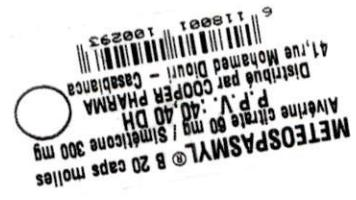

DOCTEUR RABIA BENCHEROUN

Spécialiste des Maladies du Foie,
Tube Digestif et Pancréas

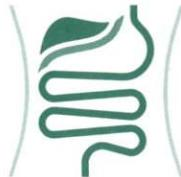

الدكتورة ربيعة بنشرoron

أخصائية في أمراض الكبد،
الجهاز الهضمي والبنكرياس

Casablanca, le

27/05/2022

Note d'honoraires**Mme DRISSI KAITOUNI
ZOUBIDA**52 RUE TARMIDI B 21 MAARIF
Casablanca Maroc

Désignation	Montant
Consultation	300,00
ECHOGRAPHIE ABDOMINALE	400,00
TOTAL	700,00

Arrêtée la présente honoraire à la somme de : Somme arrêtée à : sept cents dirhams

Mode de règlement

Espèces

Signature :

DOCTEUR RABIA BENCHEROUN
دكتورة ربيعة بنشرoron
Spécialiste des Maladies du Foie,
Tube Digestif et Pancréas - Proctologie
554, Bd Goulimma, Etage 1, N°1, Bourgogne - Casablanca
bencheroungastro@gmail.com - 05 22 430 363 - 06 64 292 293

DOCTEUR RABIA BENCHEROUN

Spécialiste des Maladies du Foie,
Tube Digestif et Pancréas

الدكتورة ربيعة بنشرoron

أخصائية في أمراض الكبد،
الجهاز الهضمي والبنكرياس

Mlle DRISSI KAITOUNI ZOUBIDA

28/05/2022

Casablanca, le

COMPTE RENDU D'ECHOGRAPHIE ABDOMINALE

CLINIQUE :

patiente âgée de 26 ans; aucun ATCD. Crises épisodiques douloureuses abdominales.

EXAMEN Examen réalisé avec l'échographe ARIETTA 50 de Fuji Film Hitachi, par sonde abdominale convexe de basse fréquence (2-5 MHz).

FOIE : taille normale, échostructure homogène, contours réguliers.

TRONC PORTE et ses branches : calibre normal : perméables et de sens physiologique.

VOIE BILIAIRE PRINCIPALE ET VOIES BILIAIRES EXTRAHEPATIQUES : non dilatées.

VEINES HEPATIQUES : calibre normal, perméables, bien modulées au doppler pulsé.

VESICULE BILIAIRE : volume normal, bien remplie, à contenu transonique, à paroi fine, ne contenant pas de calcul (s).

RATE : taille normale (13 cm de grand axe), les 2 faces sont d'aspect normal (face diaphragmatique costale arrondie et face interne concave à bord crénelé), échostructure homogène, contours réguliers.

PANCREAS : bien exploré, taille normale, échostructure homogène, contours réguliers ; canal de Wirsung et cholédoque non dilatés.

REINS DROIT et GAUCHE : situés dans les fosses lombaires, taille normale, échostructure homogène, contours réguliers; absence de dilatation pyélo-calicielle; bonne différenciation cortico-médullaire; pas de calu(s) visible (s).

ABSENCE d'ADP profondes

ABSENCE d'épanchement intra-péritonéal

Aérocolie +.

DOCTEUR RABIA BENCHEROUN
 الدكتورة ربيعة بنشرoron
 Spécialiste des Maladies du Foie,
 Tube Digestif et Pancréas - Proctologie
 554, Bd. Goulimima, Etage 1, N° 1 - Bourgogne - Casablanca
 bencheroungastro@gmail.com - 05 22 430 363 / 06 64 292 293

CONCLUSION :

Aérocolie modérée.

Echographie abdominale par ailleurs sans autre anomalie.