

RECOMMANDATIONS IMPORTANTES A LIRE POUR ACTIVER LES REMBOURSEMENTS ET EVITER LES REJETS

Conditions générales :

- Le cadre réservé à l'adhérent doit être dûment renseigné.
- Le cadre réservé au médecin doit être renseigné par le praticien lui-même notamment la nature de la maladie.
- La validité de la feuille de soins est limitée à 3 mois à compter de la première consultation.
- L'entente préalable est exigée pour toute hospitalisation médicale, chirurgicale, soins dentaires spéciaux, extractions multiples, parodontie orthodontie, prothèses dentaires, prothèses auditives ou orthopédiques ainsi que pour tous les actes effectués en série.
- En cas d'accident, une déclaration précisant les causes et circonstances de l'accident est à joindre à la feuille de soins.

Pharmacie :

- Les vignettes des médicaments doivent être obligatoirement jointes aux ordonnances.
- Pour les médicaments sans vignettes une facture de la pharmacie doit être jointe.

Radiologie et Biologie :

- La facture ainsi qu'une copie des résultats des analyses ou du compte rendu (sous pli confidentiel) doivent être jointes à l'ordonnance médicale pour toute demande de remboursement.
- Un pli confidentiel du médecin prescripteur des analyses ou radios peut être demandé par le médecin conseil de la mutuelle.

Optique :

- L'ordonnance du médecin prescripteur et la facture de l'opticien sont à joindre à la feuille de soins.

Rééducation :

- L'entente préalable renseignée par le médecin prescripteur est exigée avant le début des séances de rééducations.
- Pour le remboursement, la facture et le calendrier des séances effectuées sont à joindre à la feuille de soins.

Dentaire :

- En cas de prothèses ou de traitement canalaires, l'accord préalable renseigné sur la feuille de soins est obligatoire avant le début de traitement.
- La facture doit être jointe à la feuille de soins pour toute demande de remboursement.
- La radio-après soins est obligatoire en cas de prothèses ou de traitement canalaires.

Maladie et Affection Longue Durée ALD et ALC :

- La déclaration de maladie chronique doit être renseignée par le médecin prescripteur et renouvelée tous les 6 mois.

Adresses Mails utiles

- Réclamation : contact@mupras.com
- Prise en charge : pec@mupras.com
- Adhésion et changement de statut : adhesion@mupras.com

La MUPRAS garantit le respect de la loi n° 09-08 relative à la protection des personnes physiques à l'égard du traitement des données à caractère personnel.

Maladie

Dentaire

Optique

Autres

Cadre réservé à l'adhérent (e)

Matricule : 6062

Société :

Actif Pensionné(e)

Autre :

Nom & Prénom : HARAKAT SAMIR

Date de naissance :

Adresse :

Tél. : 0661 16 3899

Total des frais engagés : 21 000 Dhs

Cadre réservé au Médecin

Cachet du médecin :

Pr. BENJELLOUN Abdelaziz
O.R.I.
CHIRURGIE MAXILLO-FACIALE
416, Bd. Abdelmoumen
Tél : 0522 25 47 29 - 0661 09 95 95
Fax : 0522 25 47 29 - 0661 09 95 95

Date de consultation : 12 AVR 2022

Nom et prénom du malade : Age:

Lien de parenté : Lui-même Conjoint Enfant

Nature de la maladie : Kyste cervical

En cas d'accident préciser les causes et circonstances :

Dans le cas où la maladie aurait un caractère confidentiel, communiquer les renseignements sous pli confidentiel à l'attention du médecin conseil de la Mutuelle.

J'atteste sur l'honneur l'exactitude des renseignements portés sur la présente déclaration. Je déclare avoir pris connaissance de la clause relative à la protection des données personnelles.

Fait à : Casablanca / / /

Signature de l'adhérent(e) : 

RELEVE DES FRAIS ET HONORAIRES

Dates des Actes	Natures des Actes	Nombre et Coefficient	Montant détaillé des Honoraires	Cachet et signature du Médecin attestant le Paiement des Actes
AVR 2024	U20	C	1500,-	PI. BENJELLOUN Abdellatif CHIRURGIE O.R.L. 416, Bd. Abdelmalek Amamen Tél : 0322 25 67 29 - 0661 09 95 95 N.P.E : 091146035

EXECUTION DES ORDONNANCES

ANALYSES - RADIOGRAPHIES

Cachet et signature du Laboratoire et du Radiologue	Date	Désignation des Coefficients	Montant des Honoraires
LABORATOIRE MOSTAFA ELNANI ANATOMIE PATHOLOGIQUE Dr. Lamine El Nani 227, Rue Mouloudji - Casablanca Tél: 05 22 26 21 33	13/01/2014 2014 2014	P.RB	600,-

AUXILIAIRES MEDICAUX

Cachet et signature du Praticien	Date des Soins	Nombre				Montant détaillé des Honoraires
		A M	P C	I M	I V	

RELEVE DES FRAIS ET HONORAIRES

Le praticien est prié de préciser la dent traitée, l'acte pratiqué en indiquant la nature des soins.

Important :

Veuillez joindre les radiographies en cas de prothèses ou de traitement canalaires, ainsi que le bilan de l'ODF.

SOINS DENTAIRES	Dents Traitées	Nature des Soins	Coefficient	
				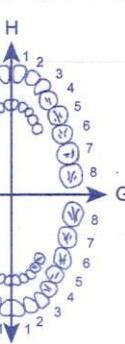 COEFFICIENT DES TRAVAUX
				MONTANTS DES SOINS
				DEBUT D'EXECUTION
				FIN D'EXECUTION
O.D.F PROTHESES DENTAIRES	DETERMINATION DU COEFFICIENT MASTICATOIRE			
	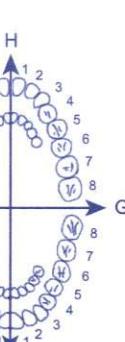 H 25533412 00000000 D 00000000 35533411	21433552 00000000 G 00000000 11433553	B	COEFFICIENT DES TRAVAUX
	[Création, remont, adjonction] Fonctionnel, Thérapeutique, nécessaire à la profession			MONTANTS DES SOINS
				DATE DU DEVIS
				DATE DE L'EXECUTION

VISA ET CACHET DU PRATICIEN ATTESTANT LE DEVIS

VISA ET CACHET DU PRATICIEN ATTESTANT L'EXECUTION



CENTRE BENJELLOUN D'ORL & CHIRURGIE MAXILLO FACIALE

Professeur BENJELLOUN Abdelaziz

Ancien Professeur de l'Enseignement Supérieur

Facultés de Médecine de Rabat et Casablanca

Diplômé de la Faculté de Médecine de Nancy (France)

CENTRE BENJELLOUN D'ORL & CHIRURGIE MAXILLO FACIALE

Casablanca, le 11 2 AVR 2022

Harakat Samir

85,80

(1) Fluxam 500 SV

22,00 \rightarrow gel - x 21) x 07 r

(2) Molgaum 200 SV

25,00 \rightarrow cp x 21 pour. x 03 jours

(3) Eoccidyn PD

A = pp. x 218 . x 07 jours

LOT: 210434
PER: 03-2024
PPV: 25,00DH

T = 132,80

Pr. BENJELLOUN Abdelaziz
O.R.L.
CHIRURGIE MAXILLO-FACIALE
416, Bd. Abdelmoumen
Tel: 0522 25 67 29 - 0661 09 95 95
INPE: 091146033

Molgam®

ACIDE TIAPROFENIQUE

200 mg

10 comprimés

Anti-inflammatoire

LOT : 4816
UT. AV : 11-24
P.P.V : 22 DH 00

Laboratoires Pharmaceutiques Pharma 5

Molgam® 200mg 10 comprimés

A16161

ጥናፋይ

ੴ ਪ੍ਰਸਾਦਿ

٦٩



005 የ?

תְּבִ�ָה

ଗୁଣ କାମ

6

PPV 85DH80

LOT 16036 2

EXP 10/2023

FLOXAM®

Flucloxacilline

500 mg

16 gélules

Voie orale



CENTRE BENJELLOUN D'ORL & CHIRURGIE MAXILLO FACIALE

CENTRE BENJELLOUN D'ORL & CHIRURGIE MAXILLO FACIALE

Professeur BENJELLOUN Abdelaziz

Ancien Professeur de l'Enseignement Supérieur

Facultés de Médecine de Rabat et Casablanca

Diplômé de la Faculté de Médecine de Nancy (France)

Casablanca, le

12 AVR 2022

CRO de Dr Hassoun

- SIAL
- Tumor cutane latéro-cervical AV
- Direction de kyste sous-cutané
(A contenu graisseux)
- Exostose + kyste + hémangiome
- Tumeur cutanée.
- Passer sur cervical

Pr. BENJELLOUN Abdelaziz
CHIRURGIE ORL
416, Bd. Abdelmoumen
Tél : 0522 25 07 29 - 0661 09 95 95
INPE : 091146031

• Oto-Rhino-Laryngologie

• Chirurgie Orale

• Chirurgie MaxilloFaciale

• Chirurgie Plastique

et Esthétique de la Face

• Troubles du Sommeil

et Ronflements

Professeur BENJELLOUN Abdelaziz

Ancien Professeur de l'Enseignement Supérieur

Facultés de Médecine de Rabat et Casablanca

Diplômé de la Faculté de Médecine de Nancy (France)

الدكتور عبد العزيز بن جلون

أستاذ التعليم العالي سابقا بكليات الطب الرباط و الدار البيضاء

حاصل على شهادة جراحة تقويم و تجميل الوجه بكلية الطب تانسي (فرنسا)

أمراض الأنف و الأنف و الحنجرة

جراحة تقويم و تجميل الوجه

أمراض النوم و الشخير

Oto-Rhino-Laryngologie

Chirurgie Orale - Chirurgie MaxilloFaciale

Chirurgie Plastique et Esthétique de la Face

Troubles du Sommeil et Ronflements

NOTE D'HONORAIRES

Casablanca, le 12/10/2022

Le Docteur **BENJELLOUN ABDELAZIZ**

a l'honneur de présenter ses compliments à

MR HARAKAT SANIR

et lui adresse selon l'usage sa note d'honoraires.

Soit la somme de :

#15 00,00 #

Mille cinq cent

DHS

Cachet et Signature

Pr. BENJELLOUN **Abdelaziz**

O.R.L

CHIRURGIE MAXILLO-FACIALE

*16, Bd Abdelmoumen

Tél : 05 22 25 67 29 - 06 61 09 95 95

INSP : 09 11 44 99 99



LABORATOIRE MOSTAFA EL MAANI
Anatomie Pathologique - Cytopathologie
Examens Extemporanés - Immunomarquage



Dr. Ali LEMSEFFER

Casablanca, le ..13 ou 2022

NOTE D'HONORAIRES

Facture N° : 22/1674

M^{me} - M^r HARA KAT Sami.

Veuillez trouver la note d'honoraire concernant les analyses médicales d'examens Histocytopathologiques faits au laboratoire et demandées par Dr. B.W.J. Elouad A.

Réf. Anapath. 22.0169

Le montant s'élève à 6000 Dhs. Dh.

Arrêtée la présente facture à la somme de :

Six cent s. dhs.

LABORATOIRE MOSTAFA EL MAANI
ANATOMIE PATHOLOGIQUE
Dr. I. LEMSEFFER Ali
227, Rue Mostafa El Maani
Casablanca

227, Rue Mostafa El Maâni - 20130 Casablanca -

Tél. : 05.22.20.21.33/91 Fax : 05.22.20.21.91 Patente N° : 34301344 I.F : 41901344

ICE : 001676430000082

E-mail : laboratoiremaani@gmail.com



LABORATOIRE MOSTAFA EL MAANI

Dr. Ali LEMSEFFER
Anatomopathologiste



220169
LABORATOIRE MOSTAFA EL MAANI
Dr. L. LEMSEFFER
ANATOMOPATHOLOGISTE
Tél: 05 22 20 21 33 - Casablanca
INPB: 091146035

DEMANDE D'EXAMEN HISTO - CYTOPATHOLOGIQUE

Nom et prénom : Hesakat Samir Age :

Ordonnance du Docteur : Pr. BENJELLOUN Abdelaziz
O.R.L.
CHIRURGIE MAXILLO-FACIALE

Référence :
416, Bd. Abdelmoumen
Tél: 0522 25 67 29 - 0661 09 95 95
INPB: 091146035

Siège et nature du prélèvement : Sous-cutané

Renseignements cliniques et paracliniques : Kyste

Sebace ? Latex- cervical Dr ?

Frottis de dépistage : Vagin Exocol Endocol Endometre

- Date des dernières règles :

- Parités :

Date : 12 AVR 2021

Pr. BENJELLOUN Abdelaziz
Signature :
CHIRURGIE MAXILLO-FACIALE
416 Bd. Abdelmoumen
Tél: 0522 25 67 29 - 0661 09 95 95
INPB: 091146035



LABORATOIRE MOSTAFA EL MAANI



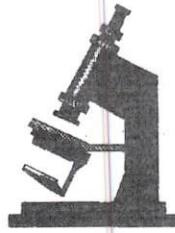

Anatomie Pathologique - Cytopathologie
Examens Extemporanés - Immunomarquage

Casablanca, le 18/04/2022

Date de naissance : -
Date d'arrivée : 13/04/2022
Organe : Cou.
V. Réf : -

Identité : HARAKAT Samir
Adressé par : Pr. BENJELLOUN A.
Réf. Anapath. : 22.D.169

Renseignements Cliniques :

Sous cutané.

Kyste sébacé ? latéro-cervical droit ?

PROTOCOLE MACROSCOPIQUE :

On reçoit fixé, un fragment kystique mesurant 1 cm de plus grande dimension.

Prélèvements : intoto.1c

PROTOCOLE MICROSCOPIQUE :

Prélèvement montrant une paroi kystique revêtue d'un épithélium de type malpighien dénué de couches de cellules granuleuses. Il est composé de cellules ne montrant aucune anomalie nucléocytoplasmique.

La lumière du kyste est comblée de matériel éosinophile amorphe.

Pas de malignité décelée.

CONCLUSION :

KYSTE TRICHILEMMAL "PILAIRE".
ABSENCE DE SIGNES DE MALIGNITE.

Signé : Dr Ali LEMSEFFER

Dr. LEMSEFFER Ali
Anatomopathologiste
227, Rue Mostafa El Maâni
Tél: 0522 20 21 33 - Casablanca